

Exame n.º :794960

CPF :063.076.601-04
CNPJ :24.259.274/0001-68
Nascimento :17/09/2002
Motivo :Demissional
Repouso :14h
Data do Exame : 26/01/2026

Paciente :Paulo Sergio Almeida da Silva
Razão :V L B INDUSTRIA E COMERCIO DE CLIMATIZADORES LTDA
Idade : 23 anos
Setor :LINHA DE MONTAGEM
Função :AUXILIAR DE MONTAGEM

RG :/

Orelha Direita



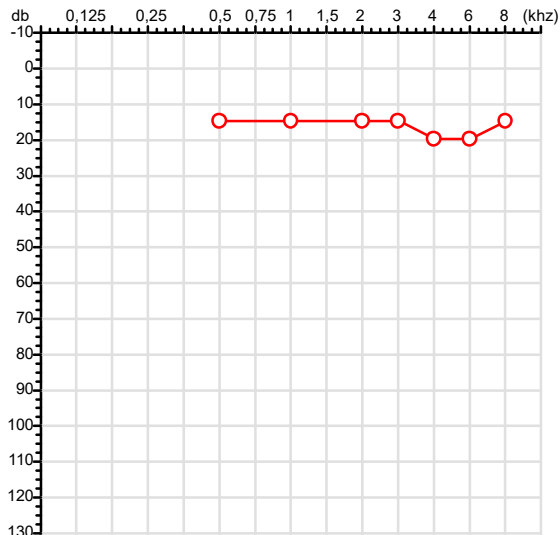

Aérea

Khaz	0,25	0,5	1	2	3	4	6	8
OD db	NDG	15	15	15	15	20	20	15

Ossea

Khaz	0,25	0,5	1	2	3	4	6
OD db	NDG	NDG	NDG	NDG	NDG	NDG	NDG

Médias Tritonais

Khaz	0,5	1	2	=	3	4	6	=
OD db	15	15	15	15	15	20	20	18

Laudo Clínico OD

Audição normal

Classificações: tipo de perda auditiva (Silman e Silvermam - 1997), grau de perda auditiva média 500khz, 1000khz e 2000khz (Lloyd e Kaplan - 1978) e configuração audiométrica (Silman e Silverman - 1997 - adaptada de Carhart, 1945 e Lloyd e Kaplan, 1978)

Audiometria

Orelha Esquerda



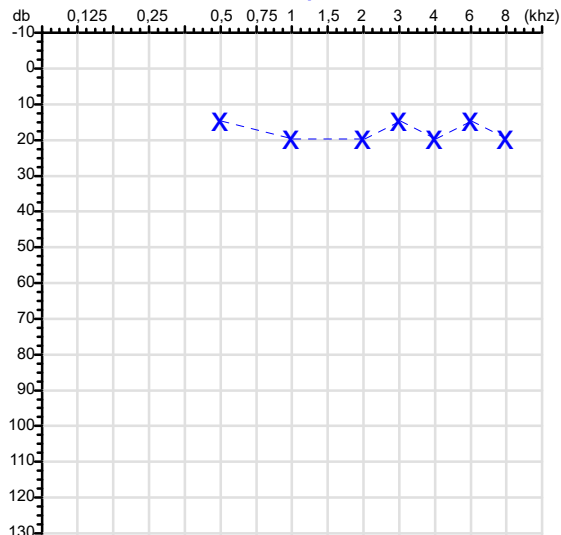

Khaz	0,25	0,5	1	2	3	4	6	8
OE db	NDG	15	20	20	15	20	15	20

Khaz	0,25	0,5	1	2	3	4	6
OE db	NDG	NDG	NDG	NDG	NDG	NDG	NDG

Khaz	0,5	1	2	=	3	4	6	=
OE db	15	20	20	18	15	20	15	17

Laudo Clínico OE

Audição normal

Classificações: tipo de perda auditiva (Silman e Silvermam - 1997), grau de perda auditiva média 500khz, 1000khz e 2000khz (Lloyd e Kaplan - 1978) e configuração audiométrica (Silman e Silverman - 1997 - adaptada de Carhart, 1945 e Lloyd e Kaplan, 1978)

Dr. Ericki A. Cenedese
Médico
CRM - MT 16240

Dr. Ericki Augusto Cenedese
CRM-MT 16240
NIS : 14302194355

Assinatura eletrônica :A18AFDB0A61D6D51EC499C28500FCF9B

Para validar a assinatura : <https://sistema.hismet.com.br/validacao.php>

Paulo Sergio Almeida da Silva

** Assinado por biometria **

Modelo do Audiometro :AS-60 - AUDITEC

Última Aferição :12/08/2025



Nome: PAULO SERGIO ALMEIDA DA SILVA

Data Nasc.: 17/09/2002

Médico: HISMET

CRM: 175069-MT

Data: 26/01/2026

Protocolo: 1033714

Exame: RX COLUNA LOMBO-SACRA - 3 INCIDENCIAS

Senha: 672630

RAIO-X COLUNA LOMBO-SACRA

Exame radiográfico evidenciou:

Textura óssea normal.

Corpos vertebrais íntegros e alinhados.

Espaços discais conservados.

ID: Dentro de padrões de normalidades.

rbe

Dr. Raul Bernardo Paniagua Eljach

CRM-MT 8230 RQE N° 4157

**Título de Especialista em Radiologia
e Diagnóstico por Imagem.**

Para sua maior comodidade, acesse seu exame pelo site www.ceico.com.br com o **Protocolo** e **Senha** disponíveis no cabeçalho do laudo.

Responsável Técnico: Dr. Raul Bernardo P. Eljach CRM 8230-MT
Inscrição Pessoa Jurídica CRM 437-MT

1/1