



ATESTADO DE SAÚDE OCUPACIONAL N.º 567074

Médico do Trabalho Coordenador - Dr. Rafael Corrêa da Costa - CRM N.º CRM-MT N.º 8885 RQE N.º 6179 MT

CNPJ : 37.457.942/0001-03

Fantasia : TRAEI TRANSFORMADORES ELETRICOS

Razão Social : TRAEI TRANSFORMADORES ELETRICOS LTDA

Endereço : RUA N N.º 244

Complemento : QUADRA 17

Cidade / UF : CUIABÁ/MT

CEP : 78.098-400

Funcionário

Nome : RICHARD DIAS DE SOUZA

Sector : CALDEIRARIA - TRACO, CORTE E DOBRA

CPF : 066.544.171-19

Cargo : AUXILIAR DE PRODUCAO

RG : /

Nascimento : 18/10/2002

Em cumprimento às portarias N.ºS 3214/78,3164/82,12/83, 24/94 E 08/96 NR7 do Ministério do Trabalho e emprego para fins de exame:

Admissional

Riscos

Cód eSocial	Risco	Agente	Cód eSocial	Risco	Agente
02.01.014	FISICO	CALOR	01.08.001	QUIMICO	CHUMBO E SEUS COMPOSTOS TÓXICOS
---	ERGONÔMICO	LEVANTAMENTO E TRANSPORTE MANUAL DE CARGAS, POSTURAL	01.14.001	QUIMICO	MANGANÊS E SEUS COMPOSTOS
---	MECANICO/ACIDENTES	PARTICULAS PROJETADAS	02.01.001	FISICO	RUÍDO

Exames

Cód. eSocial	Data	Descrição	Cód. eSocial	Data	Descrição
296	24/02/2023	ACUIDADE VISUAL	693	24/02/2023	HEMOGRAMA COM CONTAGEM DE PLAQUETAS
281	24/02/2023	AUDIOMETRIA TONAL	1075	24/02/2023	RX COLUNA LOMBO SACRA AP/PERFIL
387	24/02/2023	CHUMBO URINARIO	9999	24/02/2023	RX DE TORAX PA
1057	24/02/2023	ESPIROMETRIA	0	24/02/2023	USG CANAL INGUINAL DIREITO
295	24/02/2023	EXAME CLINICO	0	24/02/2023	USG CANAL INGUINAL ESQUERDO

Parecer

Inapto

Observações:

24 de fevereiro de 2023

João Vitor S. Cavalcante
Médico
CRM/MT 11.728

RICHARD DIAS DE SOUZA

**** Assinado por biometria ****

Dr. João Vitor Santin Cavalcante
CRM-MT N.º 11728
NIS 2.689.087.685-5

Autenticação Assinatura :8940F5F5B565CD8F9091B56CE1814BA6
Para validar a assinatura : <https://sistema.hismet.com.br/validacao.php>



ATESTADO DE ACUIDADE VISUAL

CNPJ : 37457942000103 Fantasia : TRAEI TRANSFORMADORES ELETRICOS (MATRIZ)
Razão Social : TRAEI TRANSFORMADORES ELETRICOS LTDA
Endereço : RUA N N.º 220 Complemento : QUADRA 17
Cidade / UF : CUIABÁ / MT CEP : 78098400

Funcionário

Nome : RICHARD DIAS DE SOUZA Setor: CALDEIRARIA - TRACO, CORTE E DOBRA
CPF : 06654417119 Cargo: AUXILIAR DE PRODUCAO
RG : / Nascimento: 18/10/2002

Ficha de Acuidade Visual

Longe

Método de avaliação : Escala Optométrica de Snellen

SEM CORREÇÃO

OD: 20/10

OE: 20/10

COM CORREÇÃO

OD: /

OE: /

Perto

Método de avaliação : Tabela de Jaeger

CORREÇÃO : NÃO

RESULTADO OLHO DIREITO : J1

RESULTADO OLHO ESQUERDO : J1

Teste Cromático

Visão Cromatica: NORMAL

Usa lente/óculos: Não

Cuiabá 24 de fevereiro de 2023

Resultado: NORMAL

Dra. Letícia T. D. Araki
Médica
CRM-MT 11724

Dra Letícia Terumi Duarte Araki
CRM-MT Nº 11724
NIS 26892696390

Autenticação Assintatura :E230EAC1E5A7774564520F2A95DE3C9A

RICHARD DIAS DE SOUZA
 Empresa : TRAEI TRANSFORMADORES ELETRICOS LTDA
 Data do Exame : 24/02/2023
 Setor : CALDEIRARIA - TRACO, CORTE E DOBRA
 Motivo : Admissional

CPF : 06654417119 RG : /
 Próx. Exame : 24/02/2024
 Função : AUXILIAR DE PRODUCAO
 Repouso : 14h

Exame n.º : 567074

Audiometria

Orelha Direita



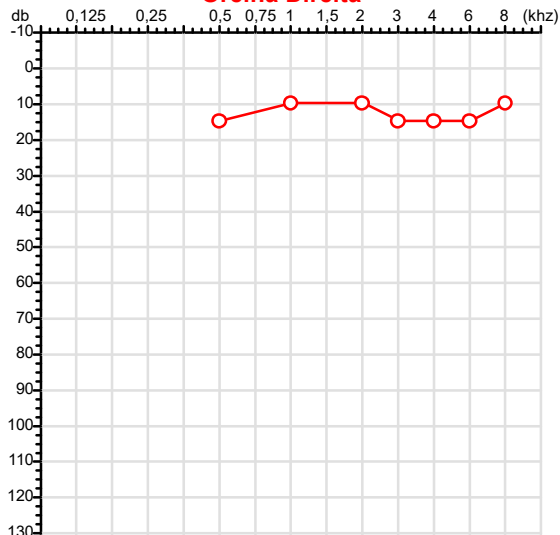

Aérea

Khz	0,25	0,5	1	2	3	4	6	8
OD db	NDG	15	10	10	15	15	15	10

Óssea

Khz	0,25	0,5	1	2	3	4	6
OD db	NDG	NDG	NDG	NDG	NDG	NDG	NDG

Médias Tritonais

Khz	0,5	1	2	=	3	4	6	=
OD db	15	10	10	12	15	15	15	15

Laudo Clínico OD

Audição normal

Classificações: tipo de perda auditiva (Silman e Silverman - 1997), grau de perda auditiva média 500khz, 1000khz e 2000khz (Lloyd e Kaplan - 1978) e configuração audiométrica (Silman e Silverman - 1997 - adaptada de Carhart, 1945 e Lloyd e Kaplan, 1978)

Emanuel Sempio
 Fonoaudiólogo
 Audiologia Clínica e Ocupacional
 CRFa 5-5297-8

Emanuel Sempio
 Fonoaudiólogo
 CRFa 5 - 5297 - 8

Assinatura eletrônica :951F689BB2FC5C7F4812309B94B96844

Richard Dias de Souza

** Assinado por biometria **

Modelo do Audiometro :AVS500 - VIBRASOM
 Última Aferição :16/08/2022

Orelha Esquerda



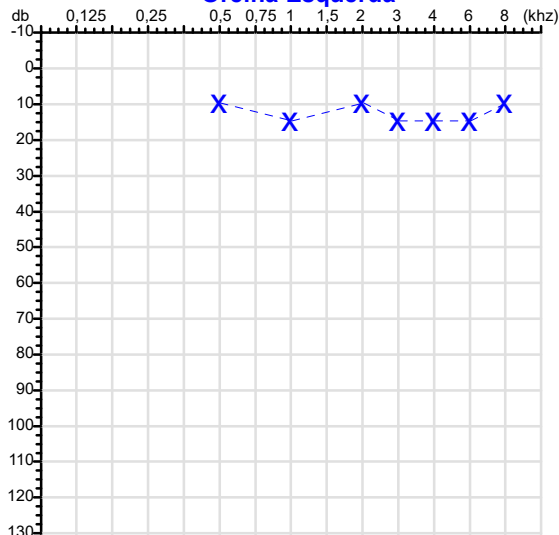

Khz	0,25	0,5	1	2	3	4	6	8
OE db	NDG	10	15	10	15	15	15	10

Khz	0,25	0,5	1	2	3	4	6
OE db	NDG	NDG	NDG	NDG	NDG	NDG	NDG

Khz	0,5	1	2	=	3	4	6	=
OE db	10	15	10	12	15	15	15	15

Laudo Clínico OE

Audição normal

Classificações: tipo de perda auditiva (Silman e Silverman - 1997), grau de perda auditiva média 500khz, 1000khz e 2000khz (Lloyd e Kaplan - 1978) e configuração audiométrica (Silman e Silverman - 1997 - adaptada de Carhart, 1945 e Lloyd e Kaplan, 1978)

Cod.: 417793	Paciente: Richard Dias de Souza	Sexo: Masculino	Idade: 20 (A)
Atendido em: 24/02/2023	Profissional Solicitante: Dr.(a) Rafael Correa da Costa	Cadastro de Pessoas Físicas: CPF: 06654417119	Convênio: Hismet

CHUMBO - URINA

1,4 ug/L

Método: ESPECTROMETRIA DE MASSAS COM PLASMA INDUTIVAMENTE ACOPLADO - ICP/MS Material: Urina pré-jornada de trabalho Co-
letado em: 24/02/2023 Liberado em: 01/03/2023 08:20

Valores de Referência:
Até 50,0 ug/L

A NR-7, não estabelece valores específicos de IBE/EE para Início de Jornada.

*IBE/EE: Indicadores Biológicos de Exposição Excessiva, segundo NR7.

"Metodologia desenvolvida e validada in house seguindo protocolos de validação nacionais e internacionais."

Nota: *ATENÇÃO PARA NOVOS VALORES DE REFERÊNCIA A PARTIR DE 17/02/202
Resultado transcrito do Laboratório Diagnósticos do Brasil.



Assinado Digitalmente

Dra. Amanda G. Bastos Pecini
Biomédica
CRBM - 15892

HISMET - HIGIENE SEGURANÇA E MEDICINA DO TRABALHO LTDA
AV. GENERAL MELLO, 227. POÇÃO CUIABÁ - MT
TEL.: (65)3321-7051 www.hismet.com.br

Data: 24/02/2023
Primeiro Nome: RICHARD DIAS DE
Sobrenome: SOUZA
Altura (cm): 190.0
Peso (kg): 87.0

Data de nascimento: 18/10/2002
Sexo : Macho
Descrição: AUX DE PRODUÇÃO
Empresa: TRAEI
Fuma: Não

Capacidade Vital Forçada



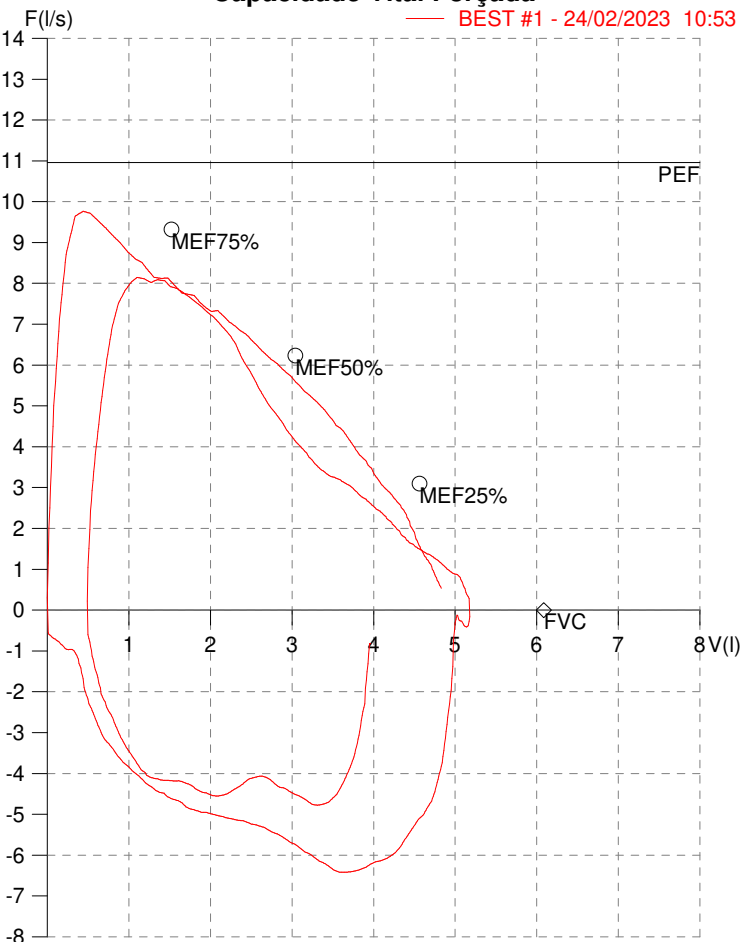

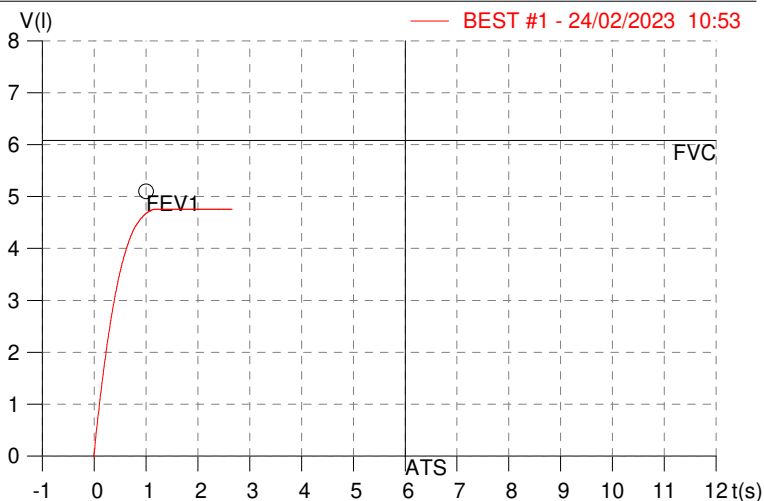

Parâmetro	UM	Descrição	Prev.	BEST#1	% Prev.
Best FVC	l(btps)	Melhor Capacidade Vital Forçada	6.08	4.85	79.8
FVC	l(btps)	Capacidade Vital Forçada	6.08	4.85	79.8
FEV1	l(btps)	Volume Exp Forçada em 1 seg	5.10	4.76	93.4
PEF	l/sec	Pico de Fluxo expiratório	10.96	9.77	89.1
FEV1/FVC%	%	FEV1 em % da FVC	83.6	98.1	117.3
FEF25-75%	l/sec	Fluxo expiratório médio forçado	5.53	6.32	114.4
MEF75%	l/sec	Fluxo Exp Máx @ 25% FVC	9.32	8.31	89.1
MEF50%	l/sec	Fluxo Exp Máx @ 50% FVC	6.23	6.75	108.4
MEF25%	l/sec	Fluxo Exp Máx @ 75% FVC	3.10	4.38	141.3
FET100%	sec	Tempo de Expiração forçada		1.2	
PEFr	l/min	Pico de Fluxo expiratório (l/min)	657.4	586.0	89.1

Diagnóstico:

Anormalidade restritiva suspeita: Anormalidade restritiva: Macio

HEMOGRAMA

Eritrograma

Leucograma

Plaquetas




Dr. Juverson Junior da Silva Moraes
Biomédico
CRBM: 6757

Protocolo:2302241405059 Data:24/02/2023

Paciente:RICHARD DIAS DE SOUZA

Nasc.:18/10/2002 RG :

CPF:06654417119

Exame :RX COLUNA LOMBO SACRA AP / PERFIL

Resultado

CORPOS VERTEBRAIS VISUALIZADOS COM MORFOLOGIA E TEXTURA HABITUAIS.
APÓFISES ESPINHOSAS, TRANSVERSAS E PEDÍCULOS SEM ANORMALIDADES.
TRANSIÇÃO LOMBOSSACRA DE ASPECTO NORMAL.
ESPAÇOS DISCAIS DENTRO DOS LIMITES DA NORMALIDADE.
AUSÊNCIA DE ASSIMETRIAS EVIDENTES OU ESCOLIOSE DA COLUNA.



Dr. Leandro M. Colmanetti

Médico Radiologista CRM 5995 MT RQE 4585 MT

Chave:<http://sistema.imaggi.com.br/validar.php?chave=729673417052554878778209260745>



Protocolo :2302241409019 Data:24/02/2023

Paciente:RICHARD DIAS DE SOUZA

Nasc.:18/10/2002 RG :

CPF:06654417119

Exame :RX TORAX PA

Resultado

OSSOS COM MORFOLOGIA E TEXTURA NORMAIS.
MEDIASTINO CENTRADO E SEM MASSAS VISÍVEIS NA SUA TOPOGRAFIA.
HILOS E TRAMA VASCULAR PULMONAR DE ASPECTO HABITUAL.
CAMPOS PLEUROPULMONARES COM TRANSPARÊNCIA SATISFATÓRIA.
CÚPULAS DIAFRAGMÁTICAS DE CONTORNOS NÍTIDOS E SEIOS COSTOFRÊNICOS LIVRES.
ÁREA CARDÍACA NOS LIMITES DA NORMALIDADE.



Dr. Leandro M. Colmanetti

Médico Radiologista CRM 5995 MT RQE 4585 MT

Chave:<http://sistema.imaggi.com.br/validar.php?chave=458676976600146812233230922665>



Paciente: RICHARD DIAS DE SOUZA
Data Nasc.: 18/10/2002
Convênio: HISMET - Seg e Medic Trabal
Pedido Dr(a): HISMET
Exame: US ESTRUTURAS - INGUINAL

Idade.: 20a 4m 14d

ID: 774125
Sexo: Masculino
Realizado: 28/02/2023
CRM: 5660-S
Usuário:

ULTRASSONOGRAFIA REGIÃO INGUINAL DIREITA

Estudo ecográfico realizado utilizando transdutor multifrequencial, evidencia:

Pele e tecido celular subcutâneo com espessura e distribuição normais.
Ausência de protrusão de alças intestinais através do canal inguinal direita com a manobra de Valsalva.
Ausência de coleção ou tumoração de partes moles detectável ao método.

CONCLUSÃO:

* Exame ecográfico dentro da normalidade.



Dra. Cintia Pires dos Santos
MEDICA
CRM 6289

RESPONSÁVEL TÉCNICO

Dr. Pedro José Assunção Magalhães CRM 1326
Nº Registro CRM MT 000434

Paciente: RICHARD DIAS DE SOUZA
Data Nasc.: 18/10/2002
Convênio: HISMET - Seg e Medic Trabal
Pedido Dr(a): HISMET
Exame: US ESTRUTURAS - INGUINAL

Idade.: 20a 4m 16d

ID: 774125
Sexo: Masculino
Realizado: 28/02/2023
CRM: 5660-S
Usuário:

ULTRASSONOGRAFIA REGIÃO INGUINAL ESQUERDA

Estudo ecográfico realizado utilizando transdutor multifrequencial, evidencia:

Nota-se em região inguinal esquerda de lateral para medial presença de conteúdo gorduroso com colo de comunicação de 0,3 cm.

Pele e tecido celular subcutâneo com espessura e distribuição normais.

Ausência de coleção ou tumoração de partes moles detectável ao método.

CONCLUSÃO:

* Hérnia inguinal indireta a esquerda.



Dra. Cintia Pires dos Santos
MEDICA
CRM 6289

RESPONSÁVEL TÉCNICO

Dr. Pedro José Assunção Magalhães CRM 1326
Nº Registro CRM MT 000434