



ATESTADO DE ACUIDADE VISUAL

CNPJ : 12106914000110 Fantasia : PIRAJU TRANSPORTES
Razão Social : PIRAJU TRANSPORTES LTDA
Endereço : RUA FREI COIMBRA (LOT R N.º 5665 Complemento :
Cidade / UF : VARZEA GRANDE / MT CEP : 78132033

Funcionário

Nome : Rogerio Fernandes de Salles Setor: TRANSPORTE
CPF : 00959737103 Cargo: MOTORISTA DE CARRETA
RG : / Nascimento: 31/08/1975

Ficha de Acuidade Visual

Longe

Método de avaliação : Escala Optométrica de Snellen

SEM CORREÇÃO

OD: 20/10

OE: 20/13

COM CORREÇÃO

OD: /

OE: /

Perto

Método de avaliação : Tabela de Jaeger

CORREÇÃO : NÃO

RESULTADO OLHO DIREITO : J1

RESULTADO OLHO ESQUERDO : J1

Teste Cromático

Visão Cromatica: NORMAL

Usa lente/óculos: Não

Várzea Grande 26 de dezembro de 2024

Resultado: NORMAL

Amanda B. Costa
Dra. Amanda Bejamim da Costa
Médica
CRM-MT 15466

Drª Amanda Bejamim da Costa
CRM-MT Nº 15466
NIS 20211764080

Autenticação Assintatura : 7AAD77D578D637477AC9B2B8C61B0970
Para validar a assinatura : <https://sistema.hismet.com.br/validacao.php>

Exame n.º :705732

CPF :009.597.371-03
CNPJ :12.106.914/0001-10
Nascimento :31/08/1975
Motivo :Periódico
Repouso :14h
Data do Exame : 26/12/2024

Paciente :ROGERIO FERNANDES DE SALLES
Razão :PIRAJU TRANSPORTES LTDA
Idade : 49 anos
Setor :TRANSPORTE
Função :MOTORISTA DE CARRETA

RG :/

Orelha Direita



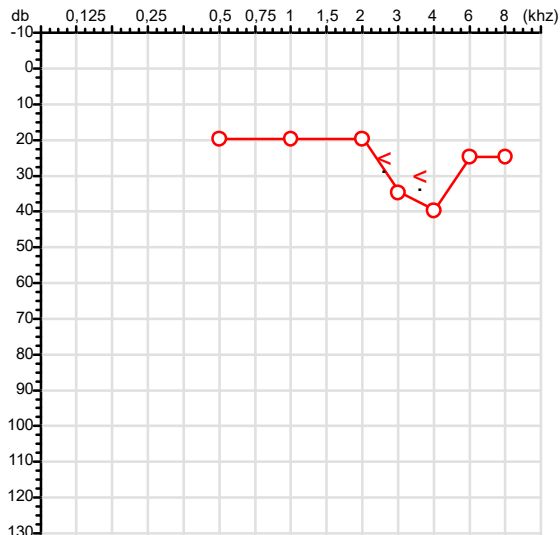

Aérea

KhZ	0,25	0,5	1	2	3	4	6	8
OD db	NDG	20	20	20	35	40	25	25

Óssea

KhZ	0,25	0,5	1	2	3	4	6
OD db	NDG	NDG	NDG	NDG	25	30	NDG

Médias Tritonais

KhZ	0,5	1	2	=	3	4	6	=
OD db	20	20	20	20	35	40	25	33

Laudo Clínico OD

Alteração auditiva neurosensorial

Classificações: tipo de perda auditiva (Silman e Silverman - 1997), grau de perda auditiva média 500khz, 1000khz e 2000khz (Lloyd e Kaplan - 1978) e configuração audiométrica (Silman e Silverman - 1997 - adaptada de Carhart, 1945 e Lloyd e Kaplan, 1978)

Amanda B. Costa
Dra. Amanda Bejamim da Costa
Médica
CRM-MT N° 15466
NIS : 20211764080

Assinatura eletrônica :08381772E33AD50002C446BB57F92305

Para validar a assinatura : <https://sistema.hismet.com.br/validacao.php>

Rogério Fernandes de Salles

** Assinado por biometria **

Modelo do Audiometro :AS-60 - AUDITEC

Última Aferição :12/08/2024

Audiometria

Orelha Esquerda



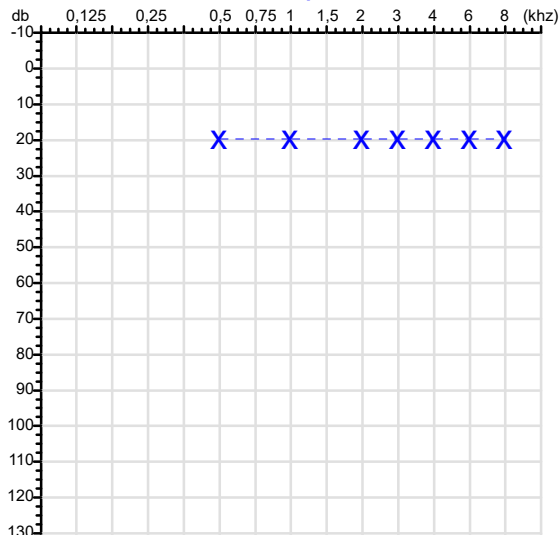

KhZ	0,25	0,5	1	2	3	4	6	8
OE db	NDG	20	20	20	20	20	20	20

KhZ	0,25	0,5	1	2	3	4	6
OE db	NDG	NDG	NDG	NDG	NDG	NDG	NDG

KhZ	0,5	1	2	=	3	4	6	=
OE db	20	20	20	20	20	20	20	20

Laudo Clínico OE

Audição normal

Classificações: tipo de perda auditiva (Silman e Silverman - 1997), grau de perda auditiva média 500khz, 1000khz e 2000khz (Lloyd e Kaplan - 1978) e configuração audiométrica (Silman e Silverman - 1997 - adaptada de Carhart, 1945 e Lloyd e Kaplan, 1978)

Protocolo : 24122611420537 Data : 26/12/2024
Paciente : ROGERIO FERNANDES DE SALLES
Nasc. : 31/08/1975 RG : CPF : 00959737103
Exame : ELETROCARDIOGRAMA ECG

Resultado

FC = 73BPM (VARIA DE 50 A 100BPM, DE ACORDO COM AS ÚLTIMAS DIRETRIZES DE ECG DA SBC).

P-R = 0,12_S (NORMAL = 0,10 A 0,20S), P SINUSAL (ONDA P SINUSAL SE POSITIVA E, D1, D2, D3, AVF).

QRS = 0,09_S (NORMAL = 0,07 A 0,11S) OBS: Q PATOLÓGICA SE AMPLITUDE FOR PELO MENOS 25% DA ONDA R.

QTC = 0,39S (NORMAL = 0,34 A 0,45S P/ HOMENS A 0,47S P/ MULHERES).

RITMO SINUSAL.

SÂQRS = 0° (NORMAL = 0 A 90°, ALGUNS AUTORES CONSIDERAM NORMAL = -30 A +110°).

Impressão diagnóstica

DENTRO DOS PARÂMETROS NORMAIS.

DRA. JAMILA LEITE XAVIER
Cardiologista CRM MT 6422 RQE 4016 MT

Dr.ª Jamila L. Xavier
34021255385910744507023

v1.0 Chave: <http://sistema.imaggi.com.br/validar.php?chave=179095734021255385910744507023>

CRM-MT 6422

AV. GENERAL MELLO, 227 - POÇÃO - CEP 78015-300 - CUIABÁ - MT
FONE: (65) 3055-2051 - IMAGGI@IMAGGI.COM.BR



Protocolo : 25032814441237 Data : 28/03/2025
Paciente : ROGERIO FERNANDES DE SALLES
Nasc. : 31/08/1975 RG : CPF : 00959737103
Exame : ELETROENCEFALOGRAMA CLINICO

Resultado

A ATIVIDADE ELÉTRICA CEREBRAL DE REPOUSO MOSTROU-SE SIMÉTRICA ENTRE ÁREAS HOMÓLOGAS, ORGANIZADA, CONSTITUÍDA POR UM RITMO ALFA DOMINANTE, 09-10HZ DE MÉDIA AMPLITUDE, COM PREDOMÍNIO NAS REGIÕES POSTERIO.
AUSÊNCIA DE ATIVIDADE EPILEPTIFORME.
DURANTE TODO O DECORRER DO EXAME, MESMO COM A ATIVAÇÃO PELA HIPERPNÉIA, NÃO FORAM REGISTRADOS GRAFOELEMENTOS PATOLÓGICOS.
ELETROENCEFALOGRAMA DIGITAL, REALIZADO DURANTE VIGÍLIA, EM CONDIÇÕES TÉCNICAS SATISFATÓRIAS.

Impressão diagnóstica

DENTRO DOS PARÂMETROS NORMAIS.

DR. CESAR ANDROLAGE
Neurologista CRM 7432 MT RQE 4011 MT
CRM-MT 7432

v1.0 Chave: <http://sistema.imaggi.com.br/validar.php?chave=898440085019895677822328777756>



Cod.: 509427	Paciente: Rogério Fernandes de Salles		Sexo: Masculino	Idade: 49 (A)
Atendido em: 26/12/2024	Profissional Solicitante: Dr.(a) Rafael Correa da Costa	Cadastro de Pessoas Físicas: CPF: 00959737103	Convênio: Hismet	

HEMOGRAMA

Método: Automação VIDACOUNT 860 Material: PLASMA EDTA Coletado em: 26/12/2024 Liberado em: 28/12/2024
09:16

Eritrograma

Hemácias em milhões/ mm ³:	5,09	4,30 a 5,70/mm ³
Hemoglobina em g/dL.....:	13,2	13,5 a 17,5g/dL
Hematócrito em %.....:	41,5	39,0 a 50,0%
Vol. Glob. Média em fl.....:	81,5	80,0 a 95,0fl
Hem. Glob. Média em pg.....:	25,9	26,0 a 34,0pg
C.H. Glob. Média em g/dL.....:	31,8	31,0 a 36,0g/dL
RDW.....:	13,5	11,0 a 15,0%

Leucograma

Leucócitos.....:	6.050/mm ³		3.500 a 10.000/mm ³
		%	/mm ³
Neutrófilos.....:	72,1%	4.362/mm ³	50 a 70 2000 a 7000
Blastos.....:	0,0%	0/mm ³	0 0
Promielocitos.....:	0,0%	0/mm ³	0 0
Mielocitos.....:	0,0%	0/mm ³	0 0
Metamielocitos.....:	0,0%	0/mm ³	0 0
Bastões.....:	0,0%	0/mm ³	0 a 6 0 a 600
Segmentados.....:	72,1%	4.362/mm ³	50 a 70 2000 a 7000
Eosinófilos.....:	2,6%	157/mm ³	2 a 4 80 a 600
Basófilos.....:	0,1%	6/mm ³	0 a 2 0 a 200
Linfócitos típicos....:	24,2%	1.464/mm ³	25 a 35 1000 a 3500
Linfócitos atípicos...:	0,0%	0/mm ³	0 0
Monócitos.....:	1,0%	61/mm ³	2 a 10 400 a 1000

Plaquetas

Plaquetas.....	217.000 /mm ³	150.000 a 450.000/mm ³
VPM.....	11,3 /fl	6,7 a 10,0fl
Plaquetócrito.....	0,246 %	0,10 a 0,50%
PDW.....	16.0	15,0 a 17,9%



Assinado Digitalmente


Dr. Bruno Bini Napoleão
Biomédico
CRBM - 2121



Nome: ROGERIO FERNANDES DE SALLES

Data Nasc.: 31/08/1975

Médico: HISMET

CRM: 175069-MT

Data: 26/12/2024

Protocolo: 893786

Exame: RX COLUNA LOMBO-SACRA - 3 INCIDENCIAS

Senha: 655643

RAIO-X COLUNA LOMBO-SACRA

Exame radiográfico evidenciou:

Textura óssea normal.

Alterações degenerativas com osteófitos nas margens de corpos vertebrais.

Redução dos espaços discais.

rbe

Dr. Raul Bernardo Paniagua Eljach
CRM-MT 8230 RQE N° 4157
Título de Especialista em Radiologia
e Diagnóstico por Imagem.

Para sua maior comodidade, acesse seu exame pelo site www.ceico.com.br com o **Protocolo** e **Senha** disponíveis no cabeçalho do laudo.

Responsável Técnico: Dr. Raul Bernardo P. Eljach CRM 8230-MT
Inscrição Pessoa Jurídica CRM 437-MT

1/1