



ATESTADO DE SAÚDE OCUPACIONAL N.º 722242

Médico do Trabalho Coordenador do PCMSO- Dr. Rafael Corrêa da Costa - CRM N.º CRM-MT 8885 RQE 6179 MT

CNPJ : 37.457.942/0001-03

Fantasia : TRAEI TRANSFORMADORES ELETRICOS

Razão Social : TRAEI TRANSFORMADORES ELETRICOS LTDA

Endereço : RUA N N.º 244

Complemento : QUADRA 17

Cidade / UF : CUIABÁ/MT

CEP : 78.098-400

Funcionário

Nome : Jonathan Cardozo Rodrigues de Araujo

Sector: SETORES DE APOIO ADM E PRODUCAO - CENTRO DE USINAGEM

CPF : 391.769.378-01

Cargo: TORNEIRO MECANICO PLENO

RG : /

Nascimento: 28/05/1993

Em cumprimento às portarias N.ºS 3214/78, 3164/82, 12/83, 24/94 E 08/96 NR7 do Ministério do Trabalho e emprego para fins de exame:

Admissional

Riscos

Cód eSocial	Risco	Agente	Cód eSocial	Risco	Agente
02.01.014	FISICO	CALOR		ERGONÔMICO	POSTURAL, POSTURA DE PÉ POR LONGOS PERÍODOS, POSTURAS INCOMODAS, LEVANTAMENTO E TRANSPORTE MANUAL DE CARGAS
---	MECANICO/ACIDENTES	QUEDA DE OBJETOS/MATERIAIS, SUPERFÍCIES E/OU MATERIAIS AQUECIDOS EXPOSTOS	02.01.001	FISICO	RUÍDO

Exames

Cód. eSocial	Data	Descrição	Cód. eSocial	Data	Descrição
296	27/02/2025	ACUIDADE VISUAL	693	27/02/2025	HEMOGRAMA COM CONTAGEM DE PLAQUETAS
281	27/02/2025	AUDIOMETRIA TONAL	1075	27/02/2025	RX COLUNA LOMBO SACRA AP/PERFIL
387	27/02/2025	CHUMBO URINARIO	0	27/02/2025	USG CANAL INGUINAL DIREITO
1057	27/02/2025	ESPIROMETRIA	0	27/02/2025	USG CANAL INGUINAL ESQUERDO
295	27/02/2025	EXAME CLINICO			

Parecer

Inapto

Observações:



Jonathan Cardozo Rodrigues de Araujo

**** Assinado por biometria ****

27 de fevereiro de 2025

Alexandra Fonseca de Anunciação
Médica
CRM-MT 14029

Drª Alexandra Fonseca de Anunciação

CRM-MT N.º 14029

Autenticação Assinatura : 9443a3118bc2d1ae21ae919eee53ca89
Para validar a assinatura : <https://sistema.hismet.com.br/validacao.php>

Paciente: JONATHAN CARDOZO RODRIGUES DE ARAUJO

Data Nasc.: 28/05/1993

Idade.: 31a 9m 9d

Convênio: HISMET - Seg e Medic Trabal

Pedido Dr(a): HISMET

Exame: US ESTRUTURAS - INGUINAL

ID: 788286

Sexo: Masculino

Realizado: 06/03/2025

CRM: 5660-S

Usuário:

ULTRASSONOGRAFIA REGIAO INGUINAL ESQUERDA

INDICAÇÃO:

Admissional

TÉCNICA:

Exame ecográfico realizado utilizando transdutor linear multifrequencial.

DESCRIÇÃO:

Pele e tecido celular subcutâneo com espessura e ecotextura preservadas.

Ausência de formações expansivas císticas e/ou sólidas detectáveis ao método.

Ausência de protrusão de alças intestinais através do canal inguinal com a manobra de Valsalva.

IMPRESSÃO DIAGNÓSTICA:

* Exame ecográfico dentro da normalidade.



Dra. Adriana Costa Carreto Parda

MEDICA

CRM-MT 3110

RESPONSÁVEL TÉCNICO

Dra. Cintia Pires Santos CRM 6289

Nº Registro CRM MT 000434

Paciente: JONATHAN CARDOZO RODRIGUES DE ARAUJO

Data Nasc.: 28/05/1993

Idade.: 31a 9m 9d

Convênio: HISMET - Seg e Medic Trabal

Pedido Dr(a): HISMET

Exame: US ESTRUTURAS - INGUINAL

ID: 788286

Sexo: Masculino

Realizado: 06/03/2025

CRM: 5660-S

Usuário:

ULTRASSONOGRAFIA REGIAO INGUINAL DIREITA

INDICAÇÃO:

Admissional

TÉCNICA:

Exame ecográfico realizado utilizando transdutor linear multifrequencial.

DESCRIÇÃO:

Pele e tecido celular subcutâneo com espessura e ecotextura preservadas.

Ausência de formações expansivas císticas e/ou sólidas detectáveis ao método.

Com a manobra de Valsalva nota-se protrusão de pequena quantidade conteúdo abdominal (gordura) em direção ao canal inguinal direito, lateralmente à artéria epigástrica inferior. Com retorno à situação de repouso nota-se regressão completa da mesma. O óstio herniário mede 0,35 cm

IMPRESSÃO DIAGNÓSTICA:

* Achados ecográficos sugestivos de pequena hérnia na região inguinal a direita, indireta e redutível.



Dra. Adriana Costa Carreto Pardal
MEDICA
CRM-MT 3110

RESPONSÁVEL TÉCNICO

Dra. Cintia Pires Santos CRM 6289
Nº Registro CRM MT 000434

Protocolo : 2502271006319 Data : 27/02/2025
Paciente : JONATHAN CARDOZO RODRIGUES DE ARAUJO
Nasc. : 28/05/1993 RG : CPF : 39176937801
Exame : RX COLUNA LOMBO SACRA AP / PERFIL

Resultado

CORPOS VERTEBRAIS VISUALIZADOS COM MORFOLOGIA E TEXTURA HABITUAIS.
APÓFISES ESPINHOSAS, TRANSVERSAS E PEDÍCULOS SEM ANORMALIDADES.
TRANSIÇÃO LOMBOSSACRA DE ASPECTO NORMAL.
ESPAÇOS DISCAIS DENTRO DOS LIMITES DA NORMALIDADE.
AUSÊNCIA DE ASSIMETRIAS EVIDENTES OU ESCOLIOSE DA COLUNA.
OSTEOFITOS MARGINAIS INCIPIENTES EM CORPOS VERTEBRAIS.
LINHA DE PESO PROJETADO ANTERIOR A BASE DO SACRO.



Dr. Leandro M. Colmanetti
Médico Radiologista CRM 5995 MT RQE 4585 MT

v1.0 Chave: <http://sistema.imaggi.com.br/validar.php?chave=450097550063835299786113266074>



Cod.: 518191	Paciente: Jonathan Cardozo Rodrigues de Araujo	Sexo: Masculino	Idade: 31 (A)
Atendido em: 27/02/2025	Profissional Solicitante: Dr.(a) Rafael Correa da Costa	Cadastro de Pessoas Físicas: CPF: 39176937801	Convênio: Hismet

HEMOGRAMA

Método: Automação VIDACOUNT 860 Material: PLASMA EDTA Coletado em: 27/02/2025 Liberado em: 27/02/2025 14:40

Eritrograma

Hemácias em milhões/ mm³.....: **5,76**
Hemoglobina em g/dL.....: **16,8**
Hematócrito em %.....: **50,4**
Vol. Glob. Média em fl.....: **87,5**
Hem. Glob. Média em pg.....: **29,2**
C.H. Glob. Média em g/dL.....: **33,3**
RDW.....: **12,6**

Valores de Referência

4,30 a 5,70/mm³
13,5 a 17,5g/dL
39,0 a 50,0%
80,0 a 95,0fl
26,0 a 34,0pg
31,0 a 36,0g/dL
11,0 a 15,0%

Leucograma

Leucócitos.....: **6.190/mm³**

3.500 a 10.000/mm³

			%	/mm ³
Neutrófilos.....:	56,4%	3.491/mm³	50 a 70	2000 a 7000
Blastos.....:	0,0%	0/mm³	0	0
Promielocitos.....:	0,0%	0/mm³	0	0
Mielocitos.....:	0,0%	0/mm³	0	0
Metamielocitos.....:	0,0%	0/mm³	0	0
Bastões.....:	0,0%	0/mm³	0 a 6	0 a 600
Segmentados.....:	56,4%	3.491/mm³	50 a 70	2000 a 7000
Eosinófilos.....:	6,9%	427/mm³	2 a 4	80 a 600
Basófilos.....:	0,1%	6/mm³	0 a 2	0 a 200
Linfócitos típicos.....:	33,0%	2.043/mm³	25 a 35	1000 a 3500
Linfócitos atípicos.....:	0,0%	0/mm³	0	0
Monócitos.....:	3,6%	223/mm³	2 a 10	400 a 1000

Plaquetas

Plaquetas.....: **202.000/mm³**
VPM.....: **10,5/fl**
Plaquetócrito.....: **0,211%**
PDW.....: **15,1**

150.000 a 450.000/mm³
6,7 a 10,0fl
0,10 a 0,50%
15,0 a 17,9%



Assinado Digitalmente


Dra. Julia Cristina da Silva
Biomédica
CRBM - 24963

A interpretação de qualquer teste com finalidade diagnóstica ou prognóstica depende de avaliação conjunta dos dados clínicos e da história médica do paciente.
Responsável Técnico: Bruno Bini Napoleão - CRBM 2121

Endereço: Av. General Vale,350, Bandeirantes.
Telefone:65-99295 3662
CNES: 3055612

HISMET - MEDICINA DO TRABALHO
AV. GENERAL MELLO, 227. POÇÃO. CUIABÁ MT
Tel. (65)3321-7051

ID: 722242
Primeiro Nome: JONATHAN CARDOZO
Sobrenome: RODRIGUES DE ARAUJO
Data: 27/02/2025

Data de nascimento: 28/05/1993
Sexo: Macho
Peso (kg): 93.0
Altura (cm): 172.0

Capacidade Vital Forçada




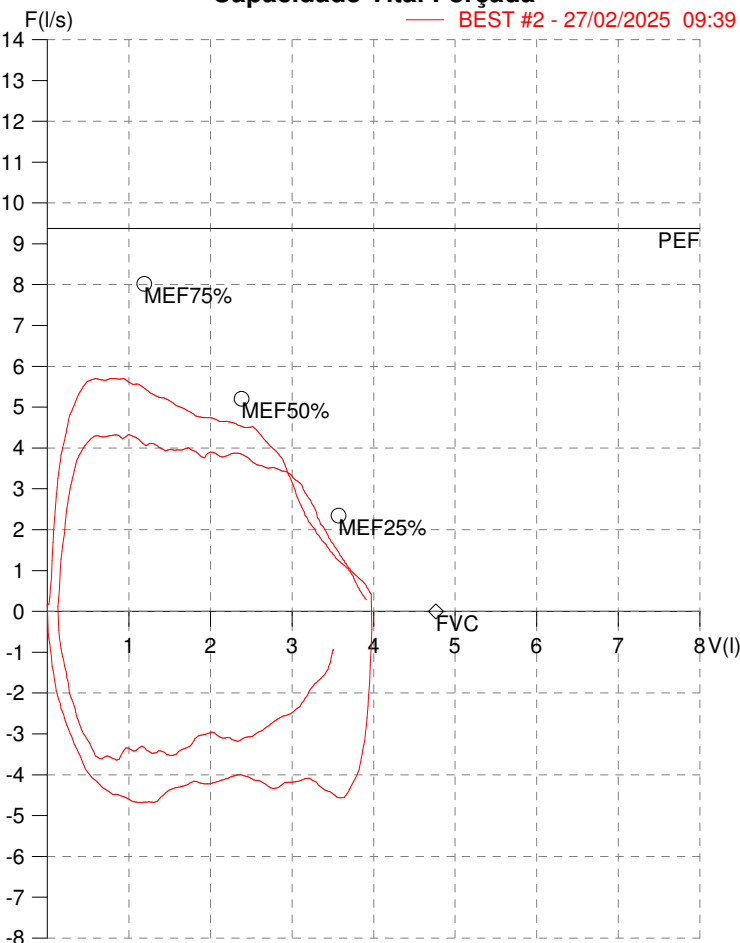

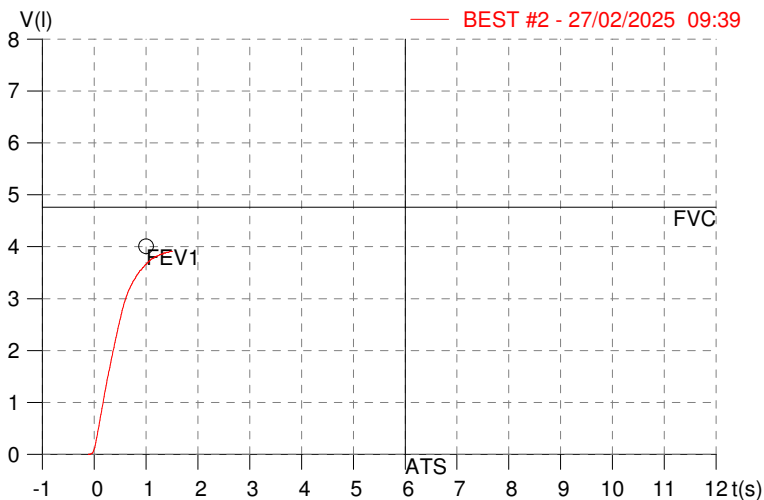

Alexandra Fonseca de Anunciação
Médica
CRM-MT 14029

Parâmetro	UM	Descrição
Best FVC	l(btps)	Melhor Capacidade Vital Forçada
FVC	l(btps)	Capacidade Vital Forçada
FEV1	l(btps)	Volume Exp Forçada em 1 seg
PEF	l/sec	Pico de Fluxo expiratório
FEV1/FVC%	%	FEV1 em % da FVC
FEF25-75%	l/sec	Fluxo expiratório médio forçado
MEF75%	l/sec	Fluxo Exp Máx @ 25% FVC
MEF50%	l/sec	Fluxo Exp Máx @ 50% FVC
MEF25%	l/sec	Fluxo Exp Máx @ 75% FVC
FET100%	sec	Tempo de Expiração forçada
PEFr	l/min	Pico de Fluxo expiratório (l/min)

Prev.	BEST#2	% Prev.
4.76	3.93	82.5
4.76	3.93	82.5
4.01	3.66	91.4
9.38	5.70	60.8
81.6	93.3	114.3
4.70	4.71	100.2
8.02	5.61	70.0
5.21	4.75	91.1
2.34	3.38	144.2
	1.5	
562.7	342.1	60.8

Diagnóstico:
Anormalidade MODERADO

Impresso 27/02/2025

Cod.: 518191	Paciente: Jonathan Cardozo Rodrigues de Araujo	Sexo: Masculino	Idade: 31 (A)
Atendido em: 27/02/2025	Profissional Solicitante: Dr.(a) Rafael Correa da Costa	Cadastro de Pessoas Físicas: CPF: 39176937801	Convênio: Hismet

CHUMBO - URINA**1,7 ug/L**

Método: ESPECTROMETRIA DE MASSAS COM PLASMA INDUTIVAMENTE ACOPLADO - ICP/MS Material: Urina pré-jornada de trabalho Co-
letado em: 27/02/2025 Liberado em: 03/03/2025 17:07

Valores de Referência:

*A NR-7 não estabelece valores de IBE/EE para início de Jornada.

"Metodologia desenvolvida e validada in house seguindo protocolos de validação nacionais e internacionais."

Nota: *ATENÇÃO PARA NOVOS VALORES DE REFERÊNCIA A PARTIR DE 17/02/202

Resultado transcrito do Laboratório Diagnósticos do Brasil.



Assinado Digitalmente


Dra. Amália Bruna Dias Pinto
Biomédica
CRBM - 18723

A interpretação de qualquer teste com finalidade diagnóstica ou prognóstica depende de avaliação conjunta dos dados clínicos e da história médica do paciente.
Responsável Técnico: Bruno Bini Napoleão - CRBM 2121

Endereço: Av. General Vale,350, Bandeirantes.
Telefone:65-99295 3662
CNES: 3055612



ATESTADO DE ACUIDADE VISUAL

CNPJ : 37457942000103 Fantasia : TRAEI TRANSFORMADORES ELETRICOS
Razão Social : TRAEI TRANSFORMADORES ELETRICOS LTDA
Endereço : RUA N N.º 244 Complemento : QUADRA 17
Cidade / UF : CUIABÁ / MT CEP : 78098400

Funcionário

Nome : Jonathan Cardozo Rodrigues de Araujo Setor: SETORES DE APOIO ADM E PRODUCAO - CENTRO DE
CPF : 39176937801 Cargo: ^{USINAGEM} TORNEIRO MECANICO PLENO
RG : / Nascimento: 28/05/1993

Ficha de Acuidade Visual

Longe

Método de avaliação : Escala Optométrica de Snellen

SEM CORREÇÃO

OD: 20/10

OE: 20/10

COM CORREÇÃO

OD: /

OE: /

Perto

Método de avaliação : Tabela de Jaeger

CORREÇÃO : NÃO

RESULTADO OLHO DIREITO : J1

RESULTADO OLHO ESQUERDO : J1

Teste Cromático

Visão Cromatica: NORMAL

Usa lente/óculos: Não

Resultado: NORMAL

Cuiabá 27 de fevereiro de 2025


Alexandra Fonseca de Anunciação
Médica
CRM-MT 14029

Drª Alexandra Fonseca de Anunciação

CRM-MT Nº 14029

Autenticação Assintatura : 77982419CE10CAC3D148A1E02E86EFD0
Para validar a assinatura : <https://sistema.hismet.com.br/validacao.php>