



Cod.: 519518	Paciente: Elvis Amarante da Silva	Sexo: Masculino	Idade: 36 (A)
Atendido em: 11/03/2025	Profissional Solicitante: Dr.(a) Rafael Correa da Costa	Cadastro de Pessoas Físicas: CPF: 02335699105	Convênio: Hismet

MANGANES - SERICO**0,4** µg/L

Método: ESPECTROMETRIA DE MASSAS COM PLASMA INDUTIVAMENTE ACOPLADO - ICP/MS Material: soro - tubo Trace Coletado em: 11/03/2025 Liberado em: 14/03/2025 08:00

Valores de Referência:

Até 2,0 µg/L

"Metodologia desenvolvida e validada in house seguindo protocolos de validação nacionais e internacionais."

Resultado transcrito do Laboratório Diagnósticos do Brasil.


Dra. Julia Cristina da Silva
Biomédica
CRBM - 24963

A interpretação de qualquer teste com finalidade diagnóstica ou prognóstica depende de avaliação conjunta dos dados clínicos e da história médica do paciente.

Responsável Técnico: Bruno Bini Napoleão - CREM 2121

Endereço: Av. General Vale, 350, Bandeirantes.

Telefone: 65-99295 3662

CNES: 3055612



Nome	ELVIS AMARANTE DA SILVA		ID1	724403	Sexo	Masculino	Idade	36,2	Peso (kg)	110,00	Altura (cm)	175,0
Agrupamento	--	D.O.B.	07/12/1988	--	BMI (kg/m2)	35,9	Fumante	Sim	Anos de Tabag...	10	Cig/Dia	10
Técnico	--	Médico	--	--	Classe 2	--	Etnia	--	Outros/Não Especificado			

CAPACIDADE VITAL FORÇADA	Imprimir Resultado dos testes	Definir previsão	Posição do Teste
	09:11	GLI	SENTADO

		Meas.	Pred	% Pred	z score	
FVC	L	3,06	4,72	65		
FEV1	L	2,89	3,89	74		
FEV1/FVC%	%	94,5	82,6	114		
FEV1/Vcmax%	%	94,5	82,6	114		



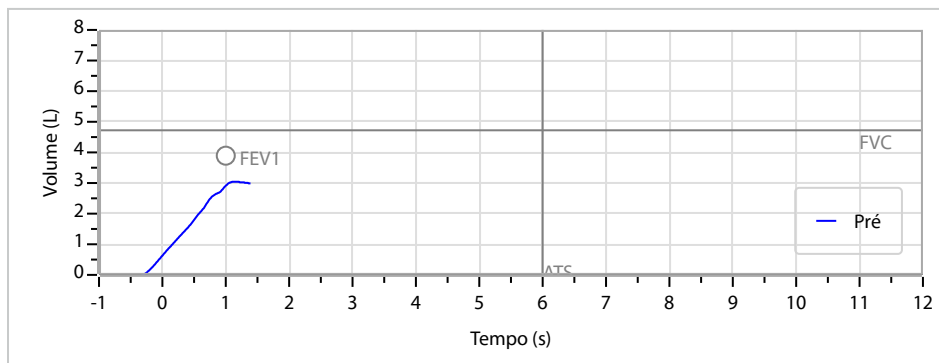

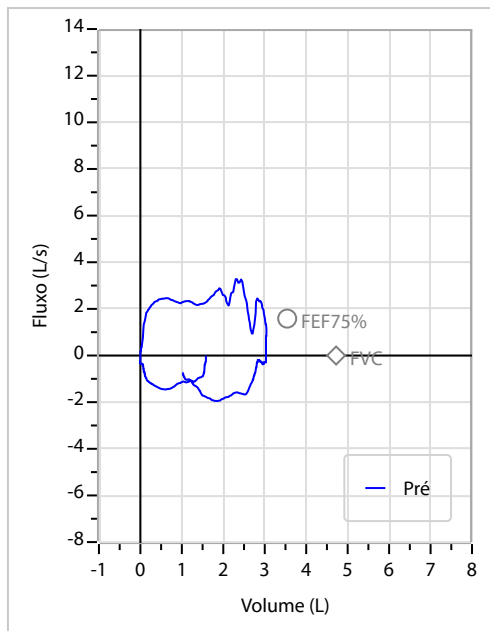

Interpretação

O indivíduo tem uma relação FEV1/FVC% de 94,5% que está dentro do limite normal e um valor FVC de 3,06 L que está abaixo de LLN. Os resultados do teste indicam uma POSSÍVEL RESTRIÇÃO.

Assinatura: _____

IMAGGI

RADIOLOGIA

IMAGGI CLINICA DE RADIOLOGIA POR IMAGEM

Avenida General Melo , n.º 227

Dom Aquino - Cuiabá - MT (65) 3055-5926

WXPM



FOLHA DE LEITURA RADIOLÓGICA — CLASSIFICAÇÃO INTERNACIONAL DE RADIOGRAFIAS DE PNEUMOCONIOSE - OIT

Nome: ELVIS AMARANTE DA SILVA

RG: NÃO INFORMADO

Sexo: MASCULINO

Nascimento: 07/12/1988 36 a. 3 m.

CPF: 023.356.991-05

Controle: 1741700516

Data exame: 11/03/2025

Empresa: IMAGGI CLINICA DE RADIOLOGIA E DIAG POR

Indicação: NÃO INFORMADO

Função: NAO INFORMADO

Raio-X digital: ☒ Sim ☐ Não

Leitura em negatoscópio: ☐ Sim ☒ Não

1A - Qualidade técnica: ☒ 1 ☐ 2 ☐ 3 ☐ 4

Comentário:

1B - Radiografia normal: ☒ Sim (finalizar a leitura)

☐ Não (passe para a seção 2)

2A - Alguma anormalidade de parênquima consistente de com pneumoconiose?

☐ Sim (complete 2B e 2C)

☐ Não (passe para a seção 3)

2B - Pequenas opacidades

A) Formas e tamanhos

b) Zonas

c) Profusão

Primárias Secundárias

D E

0/- ☐ 0/0 ☐ 0/1 ☐

p ☐ s ☐ p ☐ s ☐

1/0 ☐ 1/1 ☐ 1/2 ☐

q ☐ t ☐ q ☐ t ☐

2/1 ☐ 2/2 ☐ 2/3 ☐

r ☐ u ☐ r ☐ u ☐

3/2 ☐ 3/3 ☐ 3/+ ☐

2C - Grandes opacidades

0 ☐

A ☐

B ☐

C ☐

3A - Alguma anormalidade pleural consistente com pneumoconiose?

☐ Sim (complete 3B, 3C e 3D)

☐ Não (passe para a seção 4)

3B - Placas

☐ Sim ☐ Não

Local

Calcificação

Extensão da parede (combinado perfil e frontal)

Largura (opcional) (mínimo de 3mm para

Parede em perfil

0 ☐ D ☐ E ☐

0 ☐ D ☐ E ☐

0 ☐ D ☐ 1 ☐ 2 ☐ 3 ☐

D ☐ A ☐ B ☐ C ☐

Frontal

0 ☐ D ☐ E ☐

0 ☐ D ☐ E ☐

0 ☐ E ☐ 1 ☐ 2 ☐ 3 ☐

E ☐ A ☐ B ☐ C ☐

Diafragma

0 ☐ D ☐ E ☐

0 ☐ D ☐ E ☐

Até 1/4 da parede lateral = 1

Até 1/4 da parede lateral = 1

Outros locais

0 ☐ D ☐ E ☐

0 ☐ D ☐ E ☐

1/4 à 1/2 da parede lateral = 2

1/4 à 1/2 da parede lateral = 2

> 1/2 da parede lateral = 3

> 1/2 da parede lateral = 3

3C - Obliteração do seio

0 ☐ D ☐ E ☐

3D - Espessamento pleural

☐ Sim ☐ Não

Local

Calcificação

Extensão da parede (combinado perfil e frontal)

Largura (opcional) (mínimo de 3mm para

Parede em perfil

0 ☐ D ☐ E ☐

0 ☐ D ☐ E ☐

0 ☐ D ☐ 1 ☐ 2 ☐ 3 ☐

D ☐ A ☐ B ☐ C ☐

Frontal

0 ☐ D ☐ E ☐

0 ☐ D ☐ E ☐

0 ☐ E ☐ 1 ☐ 2 ☐ 3 ☐

E ☐ A ☐ B ☐ C ☐

Até 1/4 da parede lateral = 1

Até 1/4 da parede lateral = 1

1/4 à 1/2 da parede lateral = 2

1/4 à 1/2 da parede lateral = 2

> 1/2 da parede lateral = 3

> 1/2 da parede lateral = 3

3 à 5 mm = a

5 à 10 mm = b

> 10 mm = c

4A - Outras anormalidades?

☐ Sim (complete 4B) ☐ Não (finalizar leitura)

4B - Símbolos: (*) od: Necessário um comentário.

aa at ax bu ca cg cn co cp cv di ef em es fr hi ho id ih kl me pa pb pi px ra rp tb od

Descrição do item 4B: aa = Aorta aterosclerótica | at = Espessamento pleural apical significativo | ax = Coalescência de pequenas opacidades | bu = Bolhas | ca = Câncer | cg = Nódulos não pneumoconióticos calcificados | cn = Calcificação de pequenas opacidades pneumoconióticas | co = Anormalidade de forma e tamanho do coração | cp = Cor pulmonale | cv = Cavidade | di = Distorção significativa de estrutura intratorácica | ef = Derrame pleural | em = Enfisema | es = Calcificações em casca de ovo | fr = Fratura(s) de costela(s) recente(s) ou consolidada(s) | hi = Aumento de gânglios hilares e/ou mediastinais | ho = Faveolamento | id = Borda diafragmática mal definida | ih = Borda cardíaca mal definida | kl = Linhas septais (kerley) | me = Mesotelioma | od = Outras doenças | pa = Atelectasia laminar | pb — Banda(s) parenquimatosa(s) | pi = Espessamento pleural de cisura(s) interlobar(es) | px = Pneumotórax | ra = Atelectasia redonda | rp — Pneumoconiose reumatóide | tb = Tuberculose

4C - Comentários:

Belo Horizonte, terça-feira, 11 de março de 2025

11:31:58

Página 1 de 1



Dra. Susana Trigo Bianchessi

CRM 97179

Assinatura eletrônica

DRA SUSANA TRIGO BIANCHESSI

97179 - Radiologista

Acesse <https://wmilaudos.com.br/validacao-de-laudos> e informe o TOKEN

R2D5QL4TUAEHV7PZ