



ATESTADO DE SAÚDE OCUPACIONAL N.º 724408

Médico do Trabalho Coordenador do PCMSO- -

CNPJ : 01.637.895/0184-22

Fantasia : VOTORANTIM CUIABA

Razão Social : VOTORANTIM CIMENTOS SA

Endereço : ROD. MT 401 N.º S/N

Complemento : KM 14,4 ZONA RURAL FAZ. BELA VISTA

Cidade / UF : CUIABÁ/MT

CEP : 78.108-000

Funcionário

Nome : Ronaldo Alves da Silva

Setor: ARGAMASSA

CPF : 062.899.411-78

Cargo: OPERADOR DE MANTENEDOR II

RG : /

Nascimento: 02/01/1998

Em cumprimento às portarias N.ºS 3214/78,3164/82,12/83, 24/94 E 08/96 NR7 do Ministério do Trabalho e emprego para fins de exame:

Admissional

Riscos

Cód eSocial	Risco	Agente	Cód eSocial	Risco	Agente
09.01.001	AUSÊNCIA DE AGENTES NOCIVOS	A.A.N			---

Exames

Cód. eSocial	Data	Descrição	Cód. eSocial	Data	Descrição
296	11/03/2025	ACUIDADE VISUAL	658	11/03/2025	GLICEMIA DE JEJUM
281	11/03/2025	AUDIOMETRIA TONAL	693	11/03/2025	HEMOGRAMA COM CONTAGEM DE PLAQUETAS
530	11/03/2025	ELETROCARDIOGRAMA ECG	1073	11/03/2025	RX COLUNA CERVICAL AP / PERFIL
536	11/03/2025	ELETROENCEFALOGRAMA EEG	1075	11/03/2025	RX COLUNA LOMBAR AP/P
1057	11/03/2025	ESPIROMETRIA	1415	11/03/2025	RX DE TORAX PA (PADRAO OIT)
295	11/03/2025	EXAME CLINICO			

Parecer

Apto

Observações:



Ronaldo Alves da Silva

**** Assinado por biometria ****

11 de março de 2025

Amanda B. Costa
Dra. Amanda Bejamim da Costa
Médica
CRM-MT 15466

Drª Amanda Bejamim da Costa
CRM-MT N.º 15466
NIS 20211764080

Autenticação Assinatura :b31b2f28b462d45b06c1ee51085115d3
Para validar a assinatura : <https://sistema.hismet.com.br/validacao.php>

	 IMAGGI CLINICA DE RADIOLOGIA POR IMAGEM Avenida General Melo , n.º 227 Dom Aquino - Cuiabá - MT (65) 3055-5926	3CUZ 																										

FOLHA DE LEITURA RADIOLÓGICA — CLASSIFICAÇÃO INTERNACIONAL DE RADIOGRAFIAS DE PNEUMOCONIOSE - OIT																												
Nome: RONALDO ALVES DA SILVA RG: NÃO INFORMADO Sexo: MASCULINO																												
Nascimento: 02/01/1998 27 a. 2 m. CPF: 062.899.411-78 Controle: 1741700247 Data exame: 11/03/2025																												
Empresa: IMAGGI CLINICA DE RADIOLOGIA E DIAG POR Indicação: NÃO INFORMADO Função: NAO INFORMADO																												
Raio-X digital: ☒ Sim ☐ Não		Leitura em negatoscópio: ☐ Sim ☒ Não																										
1A - Qualidade técnica: ☒ 1 ☐ 2 ☐ 3 ☐ 4 Comentário:		1B - Radiografia normal: ☒ Sim (finalizar a leitura) ☐ Não (passe para a seção 2)																										
2A - Alguma anormalidade de parênquima consistente de com pneumoconiose? ☐ Sim (complete 2B e 2C) ☐ Não (passe para a seção 3)																												
2B - Pequenas opacidades		2C - Grandes opacidades																										
A) Formas e tamanhos b) Zonas c) Profusão		0 ☐ A ☐ B ☐ C ☐																										
Primárias Secundárias D E 0/- ☐ 0/0 ☐ 0/1 ☐																												
p ☐ s ☐ p ☐ s ☐ ☐ ☐ 1/0 ☐ 1/1 ☐ 1/2 ☐																												
q ☐ t ☐ q ☐ t ☐ ☐ ☐ 2/1 ☐ 2/2 ☐ 2/3 ☐																												
r ☐ u ☐ r ☐ u ☐ ☐ ☐ 3/2 ☐ 3/3 ☐ 3/+ ☐																												
3A - Alguma anormalidade pleural consistente com pneumoconiose? ☐ Sim (complete 3B, 3C e 3D) ☐ Não (passe para a seção 4)																												
3B - Placas ☐ Sim ☐ Não																												
Local Calcificação Extensão da parede (combinado perfil e frontal) Largura (opcional) (mínimo de 3mm para																												
Parede em perfil	0 ☐ D ☐ E ☐	0 ☐ D ☐ E ☐	0 ☐ D ☐ 1 ☐ 2 ☐ 3 ☐	D ☐ A ☐ B ☐ C ☐																								
Frontal	0 ☐ D ☐ E ☐	0 ☐ D ☐ E ☐	0 ☐ E ☐ 1 ☐ 2 ☐ 3 ☐	E ☐ A ☐ B ☐ C ☐																								
Diafragma	0 ☐ D ☐ E ☐	0 ☐ D ☐ E ☐	Até 1/4 da parede lateral = 1	Até 1/4 da parede lateral = 1																								
Outros locais	0 ☐ D ☐ E ☐	0 ☐ D ☐ E ☐	1/4 à 1/2 da parede lateral = 2	1/4 à 1/2 da parede lateral = 2																								
			> 1/2 da parede lateral = 3	> 1/2 da parede lateral = 3																								
3C - Obliteração do seio 0 ☐ D ☐ E ☐																												
3D - Espessamento pleural ☐ Sim ☐ Não																												
Local Calcificação Extensão da parede (combinado perfil e frontal) Largura (opcional) (mínimo de 3mm para																												
Parede em perfil	0 ☐ D ☐ E ☐	0 ☐ D ☐ E ☐	0 ☐ D ☐ 1 ☐ 2 ☐ 3 ☐	D ☐ A ☐ B ☐ C ☐																								
Frontal	0 ☐ D ☐ E ☐	0 ☐ D ☐ E ☐	0 ☐ E ☐ 1 ☐ 2 ☐ 3 ☐	E ☐ A ☐ B ☐ C ☐																								
			Até 1/4 da parede lateral = 1	3 à 5 mm = a																								
			1/4 à 1/2 da parede lateral = 2	5 à 10 mm = b																								
			> 1/2 da parede lateral = 3	> 10 mm = c																								
4A - Outras anormalidades? ☐ Sim (complete 4B) ☐ Não (finalizar leitura)																												
4B - Símbolos: (*) od: Necessário um comentário.																												
aa	at	ax	bu	ca	cg	cn	co	cp	cv	di	ef	em	es	fr	hi	ho	id	ih	kl	me	pa	pb	pi	px	ra	rp	tb	od
Descrição do item 4B: aa = Aorta aterosclerótica at = Espessamento pleural apical significativo ax = Coalescência de pequenas opacidades bu = Bolhas ca = Câncer cg = Nódulos não pneumoconióticos calcificados cn = Calcificação de pequenas opacidades pneumoconióticas co = Anormalidade de forma e tamanho do coração cp = Cor pulmonale cv = Cavidade di = Distorção significativa de estrutura intratorácica ef = Derrame pleural em = Enfisema es = Calcificações em casca de ovo fr = Fratura(s) de costela(s) recente(s) ou consolidada(s) hi = Aumento de gânglios hilares e/ou mediastinais ho = Faveolamento id = Borda diafragmática mal definida ih = Borda cardíaca mal definida kl = Linhas septais (kerley) me = Mesotelioma od = Outras doenças pa = Atelectasia laminar pb — Banda(s) parenquimatosa(s) pi = Espessamento pleural de cisura(s) interlobar(es) px = Pneumotórax ra = Atelectasia redonda rp — Pneumoconiose reumatóide tb = Tuberculose																												
4C - Comentários:																												

Belo Horizonte, terça-feira, 11 de março de 2025
11:30:50


Dra. Susana Trigo Bianchessi
CRM 97179
Assinatura eletrônica

DRA SUSANA TRIGO BIANCHESSI
97179 - Radiologista

HISMET - MEDICINA DO TRABALHO
AV. GENERAL MELLO, 227. POÇÃO. CUIABÁ MT
Tel. (65)3321-7051

ID: 724408
Primeiro Nome: RONALDO ALVES
Sobrenome: DA SILVA
Data: 11/03/2025

Data de nascimento: 02/01/1998
Sexo: Macho
Peso (kg): 86.0
Altura (cm): 171.0

Capacidade Vital Forçada



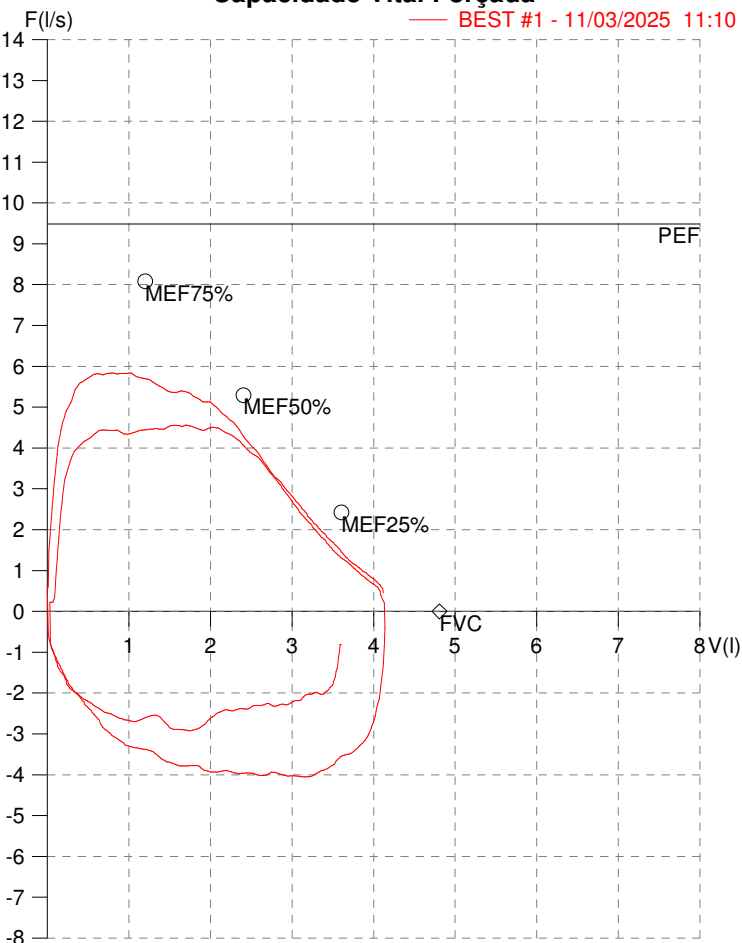

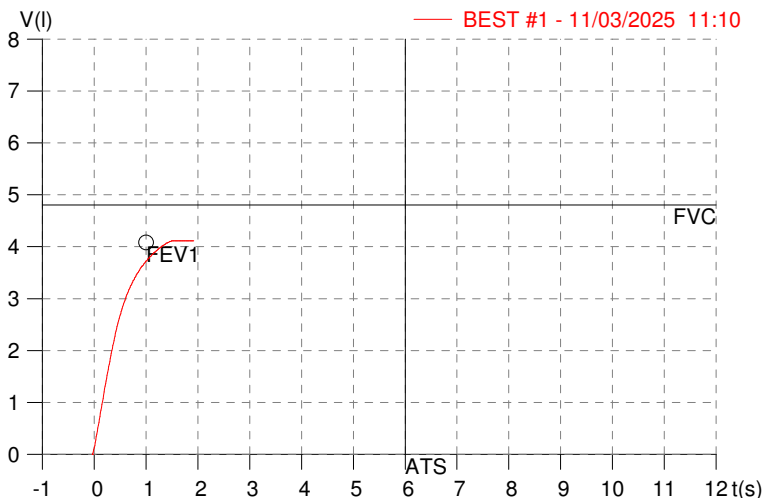

Amanda B. Costa
Dra. Amanda Bejamim da Costa
Médica
CRM-MT 15466

Parâmetro	UM	Descrição
Best FVC	l(btps)	Melhor Capacidade Vital Forçada
FVC	l(btps)	Capacidade Vital Forçada
FEV1	l(btps)	Volume Exp Forçada em 1 seg
PEF	l/sec	Pico de Fluxo expiratório
FEV1/FVC%	%	FEV1 em % da FVC
FEF25-75%	l/sec	Fluxo expiratório médio forçado
MEF75%	l/sec	Fluxo Exp Máx @ 25% FVC
MEF50%	l/sec	Fluxo Exp Máx @ 50% FVC
MEF25%	l/sec	Fluxo Exp Máx @ 75% FVC
FET100%	sec	Tempo de Expiração forçada
PEFr	l/min	Pico de Fluxo expiratório (l/min)

Prev.	BEST#1	% Prev.
4.81	4.14	86.2
4.81	4.14	86.2
4.08	3.73	91.3
9.49	5.84	61.5
82.3	89.9	109.2
4.86	4.38	90.1
8.08	5.84	72.2
5.29	4.95	93.5
2.42	2.57	106.1
	1.5	
569.3	350.2	61.5

Diagnóstico:
Espirometria normal
Impresso 11/03/2025

Protocolo:2503111029449 Data:11/03/2025
Paciente:Ronaldo Alves da Silva
Nasc.:02/01/1998 RG : CPF:06289941178
Exame :RX COLUNA CERVICAL AP / PERFIL

Resultado

CORPOS VERTEBRAIS VISUALIZADOS COM MORFOLOGIA E TEXTURA HABITUAIS.
APÓFISES ESPINHOSAS, TRANSVERSAS E PEDÍCULOS SEM ANORMALIDADES.
ESPAÇOS DISCAIS DENTRO DOS LIMITES DA NORMALIDADE.
AUSÊNCIA DE ASSIMETRIAS EVIDENTES OU ESCOLIOSE DA COLUNA.



Dr. Leandro M. Colmanetti
Médico Radiologista CRM 5995 MT RQE 4585 MT

v1.0 Chave:<http://sistema.imaggi.com.br/validar.php?chave=892752887765912940639706076384>



Protocolo : 25031112044748 Data : 11/03/2025
Paciente : Ronaldo Alves da Silva
Nasc. : 02/01/1998 RG : CPF : 06289941178
Exame : ELETROENCEFALOGRAMA CLINICO

Resultado

A ATIVIDADE ELÉTRICA CEREBRAL DE REPOUSO MOSTROU-SE SIMÉTRICA ENTRE ÁREAS HOMÓLOGAS, ORGANIZADA, CONSTITUÍDA POR UM RITMO ALFA DOMINANTE, 09-10HZ DE MÉDIA AMPLITUDE, COM PREDOMÍNIO NAS REGIÕES POSTERIO.
AUSÊNCIA DE ATIVIDADE EPILEPTIFORME.
DURANTE TODO O DECORRER DO EXAME, MESMO COM A ATIVAÇÃO PELA HIPERPNÉIA, NÃO FORAM REGISTRADOS GRAFOELEMENTOS PATOLÓGICOS.
ELETROENCEFALOGRAMA DIGITAL, REALIZADO DURANTE VIGÍLIA, EM CONDIÇÕES TÉCNICAS SATISFATÓRIAS.

Impressão diagnóstica

DENTRO DOS PARÂMETROS NORMAIS.

DR. CESAR ANDROLAGE
Neurologista CRM 7432 MT RQE 4011 MT
CRM-MT 7432

v1.0 Chave: <http://sistema.imaggi.com.br/validar.php?chave=704786021047696067884831881484>





Cod.: 519506	Paciente: Ronaldo Alves da Silva	Sexo: Masculino	Idade: 27 (A)
Atendido em: 11/03/2025	Profissional Solicitante: Dr.(a) Rafael Correa da Costa	Cadastro de Pessoas Físicas: CPF: 06289941178	Convênio: Hismet

GLICOSE EM JEJUM

95 mg/dL

Método: Enzimático Colorimétrico Material: Soro Coletado em: 11/03/2025 Liberado em: 11/03/2025 13:14

Valores de Referência:

70 a 99 mg/dL



Assinado Digitalmente


Dra. Ana Caroline Nascimento de Oliveira
Farmacêutica
CRF - 583247

A interpretação de qualquer teste com finalidade diagnóstica ou prognóstica depende de avaliação conjunta dos dados clínicos e da história médica do paciente.
Responsável Técnico: Bruno Bini Napoleão - CRBM 2121

Endereço: Av. General Vale, 350, Bandeirantes.
Telefone: 65-99295 3662
CNES: 3055612

Protocolo:2503111034469

Data:11/03/2025

Paciente:Ronaldo Alves da Silva

Nasc.:02/01/1998 RG :

CPF:06289941178

Exame :RX COLUNA LOMBAR AP/P

Resultado

CORPOS VERTEBRAIS VISUALIZADOS COM MORFOLOGIA E TEXTURA HABITUAIS.
APÓFISES ESPINHOSAS, TRANSVERSAS E PEDÍCULOS SEM ANORMALIDADES.
TRANSIÇÃO LOMBOSSACRA DE ASPECTO NORMAL.
ESPAÇOS DISCAIS DENTRO DOS LIMITES DA NORMALIDADE.
AUSÊNCIA DE ASSIMETRIAS EVIDENTES OU ESCOLIOSE DA COLUNA.
RETIFICAÇÃO DA LORDOSE LOMBAR.



Dr. Leandro M. Colmanetti

Médico Radiologista CRM 5995 MT RQE 4585 MT

v1.0 Chave:<http://sistema.imaggi.com.br/validar.php?chave=425597359730765503185825882868>



Cod.: 519506	Paciente: Ronaldo Alves da Silva	Sexo: Masculino	Idade: 27 (A)
Atendido em: 11/03/2025	Profissional Solicitante: Dr.(a) Rafael Correa da Costa	Cadastro de Pessoas Físicas: CPF: 06289941178	Convênio: Hismet

HEMOGRAMA

Método: Automação VIDACOUNT 860 Material: PLASMA EDTA Coletado em: 11/03/2025 Liberado em: 12/03/2025 10:15

Eritrograma

Hemácias em milhões/ mm³.....: **5,11**
Hemoglobina em g/dL.....: **14,3**
Hematócrito em %.....: **42,9**
Vol. Glob. Média em fl.....: **84,0**
Hem. Glob. Média em pg.....: **28,0**
C.H. Glob. Média em g/dL.....: **33,3**
RDW.....: **13,9**

Valores de Referência

4,30 a 5,70/mm³
13,5 a 17,5g/dL
39,0 a 50,0%
80,0 a 95,0fl
26,0 a 34,0pg
31,0 a 36,0g/dL
11,0 a 15,0%

Leucograma

Leucócitos.....: **10.130/mm³**

3.500 a 10.000/mm³

			%	/mm ³
Neutrófilos.....:	56,5%	5.723/mm³	50 a 70	2000 a 7000
Blastos.....:	0,0%	0/mm³	0	0
Promielocitos.....:	0,0%	0/mm³	0	0
Mielocitos.....:	0,0%	0/mm³	0	0
Metamielocitos.....:	0,0%	0/mm³	0	0
Bastões.....:	0,0%	0/mm³	0 a 6	0 a 600
Segmentados.....:	56,5%	5.723/mm³	50 a 70	2000 a 7000
Eosinófilos.....:	5,3%	537/mm³	2 a 4	80 a 600
Basófilos.....:	0,4%	41/mm³	0 a 2	0 a 200
Linfócitos típicos.....:	35,4%	3.586/mm³	25 a 35	1000 a 3500
Linfócitos atípicos.....:	0,0%	0/mm³	0	0
Monócitos.....:	2,4%	243/mm³	2 a 10	400 a 1000

Plaquetas

Plaquetas.....: **302.000/mm³**
VPM.....: **9,9/fl**
Plaquetócrito.....: **0,299%**
PDW.....: **14,9**

150.000 a 450.000/mm³
6,7 a 10,0fl
0,10 a 0,50%
15,0 a 17,9%



Assinado Digitalmente


Dra. Julia Cristina da Silva
Biomédica
CRBM - 24963

A interpretação de qualquer teste com finalidade diagnóstica ou prognóstica depende de avaliação conjunta dos dados clínicos e da história médica do paciente.
Responsável Técnico: Bruno Bini Napoleão - CRBM 2121

Endereço: Av. General Vale,350, Bandeirantes.
Telefone:65-99295 3662
CNES: 3055612

Protocolo:25031111450248

Data:11/03/2025

Paciente:Ronaldo Alves da Silva

Nasc.:02/01/1998 RG :

CPF:06289941178

Exame :ELETROCARDIOGRAMA ECG

Resultado

FC = 73BPM (VARIA DE DE 50 A 100BPM, DE ACORDO COM AS ÚLTIMAS DIRETRIZES DE ECG DA SBC).

P-R = 0,12_S (NORMAL = 0,10 A 0,20S), P SINUSAL (ONDA P SINUSAL SE POSITIVA E, D1, D2, D3, AVF).

QRS = 0,08S (NORMAL = 0,07 A 0,11S) OBS: Q PATOLÓGICA SE AMPLITUDE FOR PELO MENOS 25% DA ONDA R.

QTC = 0,39S (NORMAL = 0,34 A 0,45S P/ HOMENS A 0,47S P/ MULHERES).

RITMO SINUSAL.

SÂQRS = +30° (NORMAL = 0 A 90°, ALGUNS AUTORES CONSIDERAM NORMAL = -30 A +110°).

Impressão diagnóstica

DENTRO DOS PARÂMETROS NORMAIS.

DRA. JAMILA LEITE XAVIER
Cardiologista CRM MT 6422 RQE 4016 MT

Dr. Jamila L. Xavier

v1.0 Chave:<http://sistema.imaggi.com.br/validar.php?chave=665334036678643381114065360428>

CRM-MT 6422

AV. GENERAL MELLO, 227 - POÇÃO - CEP 78015-300 - CUIABÁ - MT

FONE: (65) 3055-2051 - IMAGGI@IMAGGI.COM.BR





ATESTADO DE ACUIDADE VISUAL

CNPJ : 01637895018422 Fantasia : VOTORANTIM CUIABA
Razão Social : VOTORANTIM CIMENTOS SA
Endereço : ROD. MT 401 N.º S/N Complemento : KM 14,4 ZONA RURAL FAZ. BELA VISTA
Cidade / UF : CUIABÁ / MT CEP : 78108000

Funcionário

Nome : Ronaldo Alves da Silva Setor: ARGAMASSA
CPF : 06289941178 Cargo: OPERADOR DE MANTENEDOR II
RG : / Nascimento: 02/01/1998

Ficha de Acuidade Visual

Longe

Método de avaliação : Escala Optométrica de Snellen

SEM CORREÇÃO

OD: 20/30

OE: 20/30

COM CORREÇÃO

OD: 20/10

OE: 20/10

Perto

Método de avaliação : Tabela de Jaeger

CORREÇÃO : NÃO

RESULTADO OLHO DIREITO : J1

RESULTADO OLHO ESQUERDO : J1

Teste Cromático

Visão Cromatica: NORMAL

Usa lente/óculos: Sim

Cuiabá 11 de março de 2025

Resultado: NORMAL

Amanda B. Costa
Dra. Amanda Bejamim da Costa
Médica
CRM-MT 15466

Drª Amanda Bejamim da Costa
CRM-MT Nº 15466
NIS 20211764080

Autenticação Assintatura : F7CEA70987828C62D69404748671EA87
Para validar a assinatura : <https://sistema.hismet.com.br/validacao.php>

Exame n.º :724408

CPF :062.899.411-78
CNPJ :01.637.895/0184-22
Nascimento :02/01/1998
Motivo :Admissional
Repouso :14h
Data do Exame : 11/03/2025

Paciente :Ronaldo Alves da Silva
Razão :VOTORANTIM CIMENTOS SA
Idade : 27 anos
Setor :ARGAMASSA
Função :OPERADOR DE MANTENEDOR II

RG :/

Audiometria

Orelha Direita



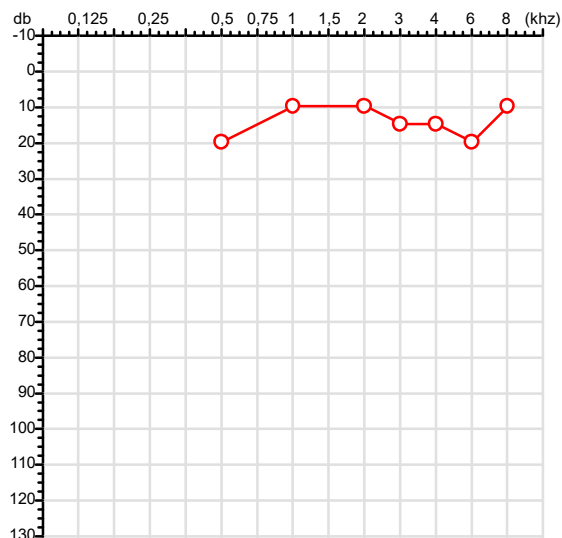

Aérea

KhZ	0,25	0,5	1	2	3	4	6	8
OD db	NDG	20	10	10	15	15	20	10

Óssea

KhZ	0,25	0,5	1	2	3	4	6
OD db	NDG	NDG	NDG	NDG	NDG	NDG	NDG

Médias Tritonais

KhZ	0,5	1	2	=	3	4	6	=
OD db	20	10	10	13	15	15	20	17

Laudo Clínico OD

Audição normal

Classificações: tipo de perda auditiva (Silman e Silvermam - 1997), grau de perda auditiva média 500khz, 1000khz e 2000khz (Lloyd e Kaplan - 1978) e configuração audiométrica (Silman e Silverman - 1997 - adaptada de Carhart, 1945 e Lloyd e Kaplan, 1978)

Orelha Esquerda



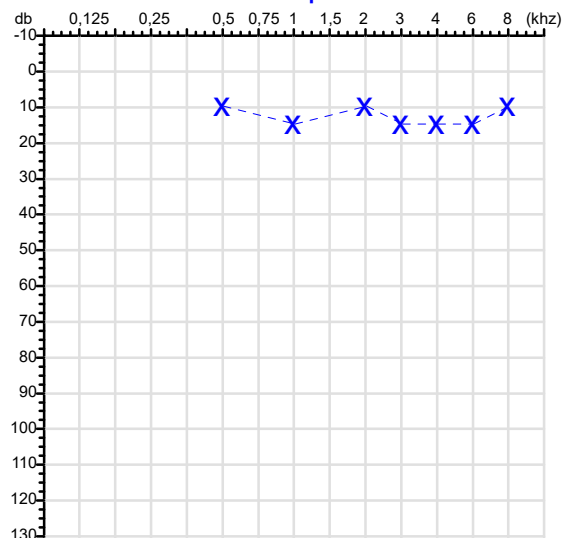

KhZ	0,25	0,5	1	2	3	4	6	8
OE db	NDG	10	15	10	15	15	15	10

KhZ	0,25	0,5	1	2	3	4	6
OE db	NDG	NDG	NDG	NDG	NDG	NDG	NDG

KhZ	0,5	1	2	=	3	4	6	=
OE db	10	15	10	12	15	15	15	15

Laudo Clínico OE

Audição normal

Classificações: tipo de perda auditiva (Silman e Silvermam - 1997), grau de perda auditiva média 500khz, 1000khz e 2000khz (Lloyd e Kaplan - 1978) e configuração audiométrica (Silman e Silverman - 1997 - adaptada de Carhart, 1945 e Lloyd e Kaplan, 1978)

Emanuel Sempio
Fonoaudiólogo
Audiologia Clínica e Ocupacional
CRFa 5-5297-8

Emanuel Sempio
Fonoaudiólogo
CRFa 5 - 5297 - 8

Assinatura eletrônica :33F71DB74FF61AA0A18384F65A00D460

Para validar a assinatura : <https://sistema.hismet.com.br/validacao.php>*Ronaldo Alves da Silva*

** Assinado por biometria **

Modelo do Audiometro :AVS500 - VIBRASOM

Última Aferição :12/08/2024