



ATESTADO DE SAÚDE OCUPACIONAL N.º 724694

Médico do Trabalho Coordenador do PCMSO- ALBERTO CABRAL DE ALMEIDA - CRM N.º 6167 MS

CNPJ : 00.988.303/0007-50

Fantasia : REAL E CIA LTDA - MT

Razão Social : REAL E CIA LTDA

Endereço : RUA K N.º 1398

Complemento :

Cidade / UF : CAMPO GRANDE/MS

CEP : 78.098-370

Funcionário

Nome : Bruno Augusto Santos Oliveira

Setor: CARGA E DESCARGA

CPF : 060.533.305-07

Cargo: AUXILIAR DE CARGA E DESCARGA JR VII

RG : /

Nascimento: 31/10/1989

Em cumprimento às portarias N.ºS 3214/78,3164/82,12/83, 24/94 E 08/96 NR7 do Ministério do Trabalho e emprego para fins de exame:

Demissional

Riscos

Cód eSocial	Risco	Agente	Cód eSocial	Risco	Agente
02.01.014	FISICO	CALOR	02.01.001	FISICO	RUÍDO
01.18.001	QUIMICO	SÍLICA LIVRE			---

Exames

Cód. eSocial	Data	Descrição	Cód. eSocial	Data	Descrição
1057	12/03/2025	ESPIROMETRIA	1075	12/03/2025	RX COLUNA LOMBO SACRA AP/PERFIL
295	12/03/2025	EXAME CLINICO	9999	12/03/2025	RX DE TORAX PA/PERFIL

Parecer

Apto

Observações:



Bruno Augusto Santos Oliveira

**** Assinado por biometria ****

12 de março de 2025

Alexandra Fonseca de Anunciação
Médica
CRM-MT 14029

Drª Alexandra Fonseca de Anunciação

CRM-MTNº 14029

Autenticação Assinatura :90c1ba3de8b837c78a43d7631424ddda
Para validar a assinatura : <https://sistema.hismet.com.br/validacao.php>

HISMET - MEDICINA DO TRABALHO
AV. GENERAL MELLO, 227. POÇÃO. CUIABÁ MT
Tel. (65)3321-7051

ID: 724694
Primeiro Nome: BRUNO AUGUSTO
Sobrenome: SANTOS OLIVEIRA
Data: 12/03/2025

Data de nascimento: 31/10/1989
Sexo: Macho
Peso (kg): 68.0
Altura (cm): 185.0

Capacidade Vital Forçada



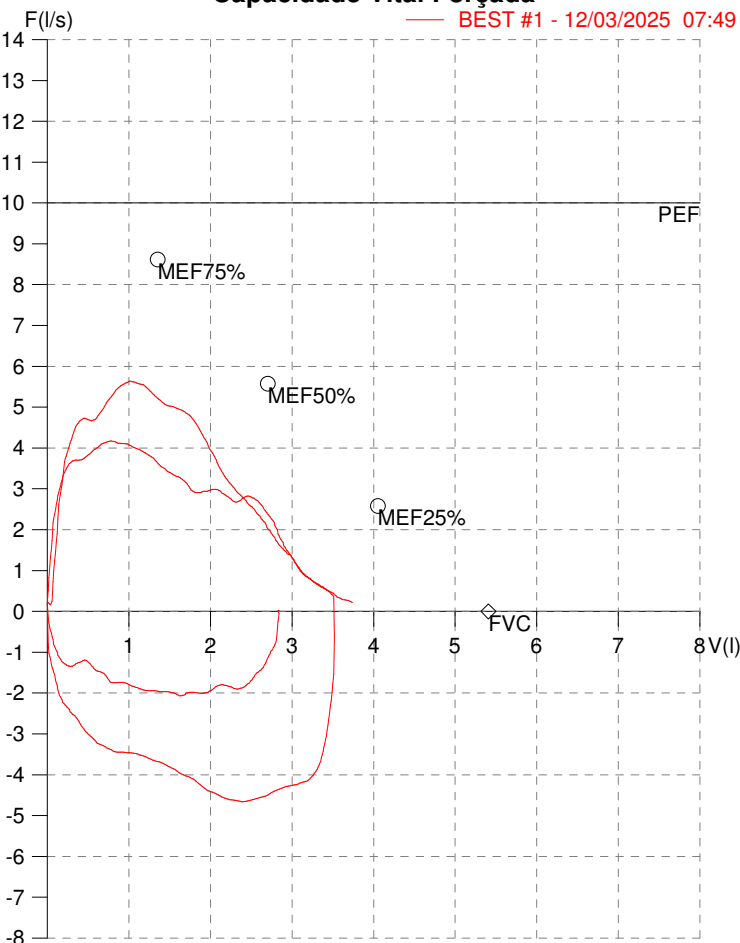

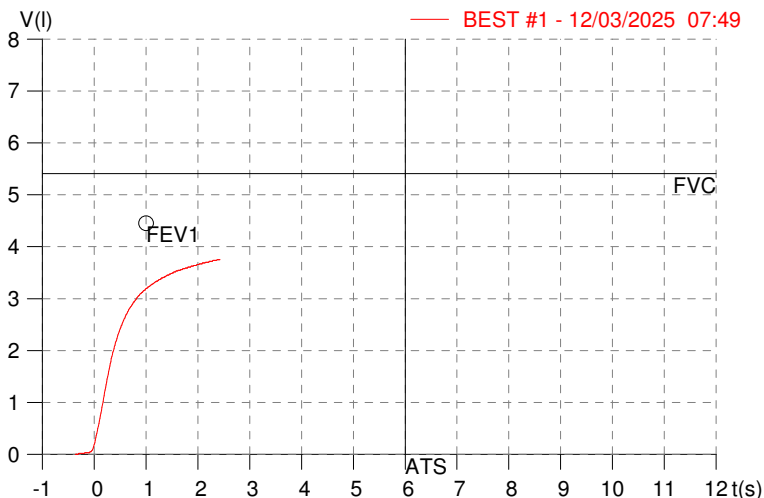

Alexandra Fonseca de Anunciação
Médica
CRM-MT 14029

Parâmetro	UM	Descrição
Best FVC	l(btps)	Melhor Capacidade Vital Forçada
FVC	l(btps)	Capacidade Vital Forçada
FEV1	l(btps)	Volume Exp Forçada em 1 seg
PEF	l/sec	Pico de Fluxo expiratório
FEV1/FVC%	%	FEV1 em % da FVC
FEF25-75%	l/sec	Fluxo expiratório médio forçado
MEF75%	l/sec	Fluxo Exp Máx @ 25% FVC
MEF50%	l/sec	Fluxo Exp Máx @ 50% FVC
MEF25%	l/sec	Fluxo Exp Máx @ 75% FVC
FET100%	sec	Tempo de Expiração forçada
PEFr	l/min	Pico de Fluxo expiratório (l/min)

Prev.	BEST#1	% Prev.
5.41	3.77	69.7
5.41	3.77	69.7
4.45	3.18	71.5
10.00	5.64	56.3
80.9	84.5	104.4
4.78	3.58	74.8
8.62	5.58	64.8
5.58	4.41	79.0
2.58	1.74	67.4
	2.4	
600.2	338.2	56.3

Diagnóstico:
Anormalidade MODERADO

Impresso 12/03/2025

Protocolo:2503120858119 Data:12/03/2025
Paciente:BRUNO AUGUSTO SANTOS OLIVEIRA
Nasc.:31/10/1989 RG : CPF:06053330507
Exame :RX COLUNA LOMBO SACRA AP / PERFIL

Resultado

CORPOS VERTEBRAIS VISUALIZADOS COM MORFOLOGIA E TEXTURA HABITUAIS.
APÓFISES ESPINHOSAS, TRANSVERSAS E PEDÍCULOS SEM ANORMALIDADES.
TRANSIÇÃO LOMBOSSACRA DE ASPECTO NORMAL.
ESPAÇOS DISCAIS DENTRO DOS LIMITES DA NORMALIDADE.
AUSÊNCIA DE ASSIMETRIAS EVIDENTES OU ESCOLIOSE DA COLUNA.
LINHA DE PESO PROJETADO ANTERIOR A BASE DO SACRO.



Dr. Leandro M. Colmanetti
Médico Radiologista CRM 5995 MT RQE 4585 MT

v1.0 Chave:<http://sistema.imaggi.com.br/validar.php?chave=382857161393216056365554126847>



Protocolo :2503120903559

Data:12/03/2025

Paciente:BRUNO AUGUSTO SANTOS OLIVEIRA

Nasc.:31/10/1989 RG :

CPF:06053330507

Exame :RX TORAX PA / PERFIL

Resultado

OSSOS COM MORFOLOGIA E TEXTURA NORMAIS.

MEDIASTINO CENTRADO E SEM MASSAS VISÍVEIS NA SUA TOPOGRAFIA.

HILOS E TRAMA VASCULAR PULMONAR DE ASPECTO HABITUAL.

CAMPOS PLEUROPULMONARES COM TRANSPARÊNCIA SATISFATÓRIA.

CÚPULAS DIAFRAGMÁTICAS DE CONTORNOS NÍTIDOS E SEIOS COSTOFRÊNICOS LIVRES.

ÁREA CARDÍACA NOS LIMITES DA NORMALIDADE.



Dr. Leandro M. Colmanetti

Médico Radiologista CRM 5995 MT RQE 4585 MT

v1.0 Chave:<http://sistema.imaggi.com.br/validar.php?chave=105276043698027410781255181681>

