

Protocolo :2503210830049 Data:21/03/2025
Paciente:PEDRO ANTONIO DOS SANTOS
Nasc.:18/08/1962 RG : CPF:31521681104
Exame :RX COLUNA LOMBO SACRA AP / PERFIL

Resultado

CORPOS VERTEBRAIS VISUALIZADOS COM MORFOLOGIA E TEXTURA HABITUAIS.
APÓFISES ESPINHOSAS, TRANSVERSAS E PEDÍCULOS SEM ANORMALIDADES.
AUSÊNCIA DE ASSIMETRIAS EVIDENTES OU ESCOLIOSE DA COLUNA.
OSTEOFITOS MARGINAIS INCIPIENTES EM CORPOS VERTEBRAIS.
LINHA DE PESO PROJETADO ANTERIOR A BASE DO SACRO.
REDUÇÃO DO ESPAÇO DISCAL NO NÍVEL L5-S1, COM OSTEÓFITOS MARGINAIS ADJACENTES.
DEMAIS ESPAÇOS DISCAIS DENTRO DOS LIMITES DA NORMALIDADE.
ALTERAÇÕES DEGENERATIVAS DAS INTERAPOFISÁRIAS EM L5-S1.



Dr. Leandro M. Colmanetti
Médico Radiologista CRM 5995 MT RQE 4585 MT

v1.0 Chave:<http://sistema.imaggi.com.br/validar.php?chave=670511830062102716240783413479>





Nome	PEDRO ANTONIO DOS SANTOS			ID1	726957	Sexo	Masculino	Idade	62,5	Peso (kg)	75,00	Altura (cm)	168,0
Agrupamento	--	D.O.B.	18/08/1962	ID2	--	BMI (kg/m2)	26,6	Fumante	Ex-fumante	Anos de Tabag...	3	Cig/Dia	1
Técnico	--	Médico	--	Classe 2	--	Etnia	Outros/Não Especificado						

CAPACIDADE VITAL FORÇADA

Imprimir Resultado dos testes

07:40

Definir previsão

Posição do Teste

GLI

SENTADO

		Meas.	Pred	% Pred	z score
FVC	L	3,15	3,65	86	
FEV1	L	2,80	2,87	98	
FEV1/FVC%	%	89,0	78,6	113	
FEV1/Vcmax%	%	89,0	78,6	113	



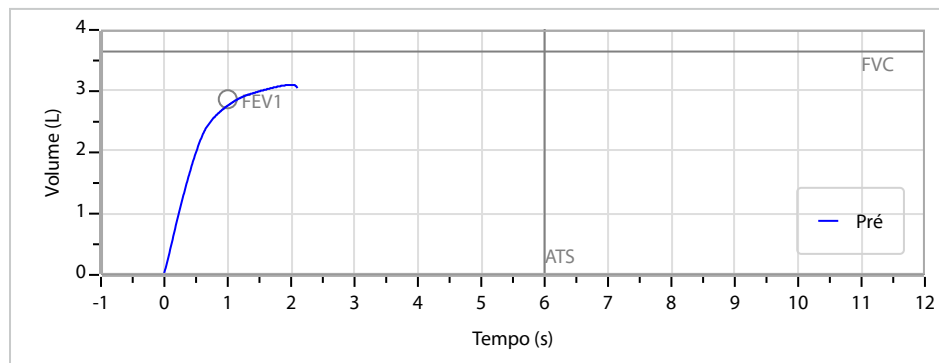

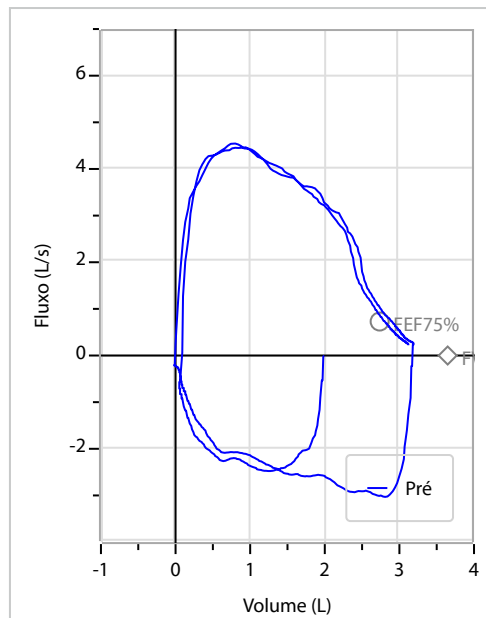

Interpretação

O indivíduo tem uma relação FEV1/FVC% de 89,0% e um valor FVC de 3,15 L que estão dentro dos limites normais. Os resultados do teste indicam uma ESPIROMETRIA NORMAL

Assinatura: _____