Nome	TAGILA SILVA LEITAO		ID1	727108	Sexo	Feminino	Idade	21,1	Peso (kg)	85,00	Altura (cm)	151,0
Agrupamento	--	D.O.B.	15/01/2004	--	BMI (kg/m2)	37,3	Fumante	Não	Anos de Tabag...	--	Cig/Dia	--
Técnico	--	Médico	--	--	Classe 2	--	Etnia	--	Outros/Não Especificado			

CAPACIDADE VITAL FORÇADA	Imprimir Resultado dos testes	Definir previsão	Posição do Teste
	10:04	GLI	SENTADO

		Meas.	Pred	% Pred	z score	
FVC	L	3,04	2,96	103	</	



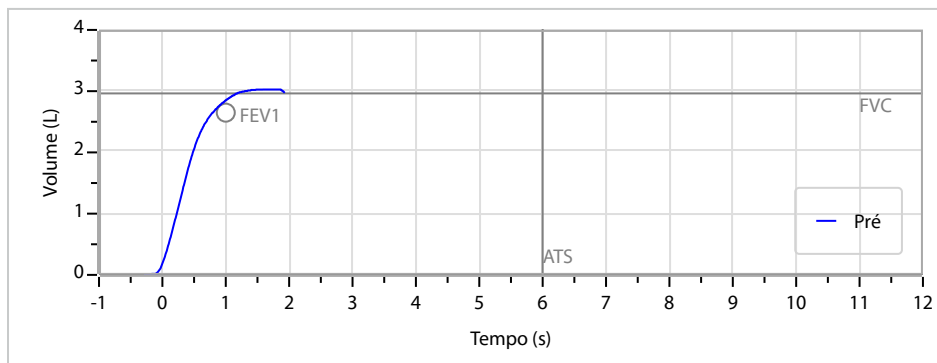

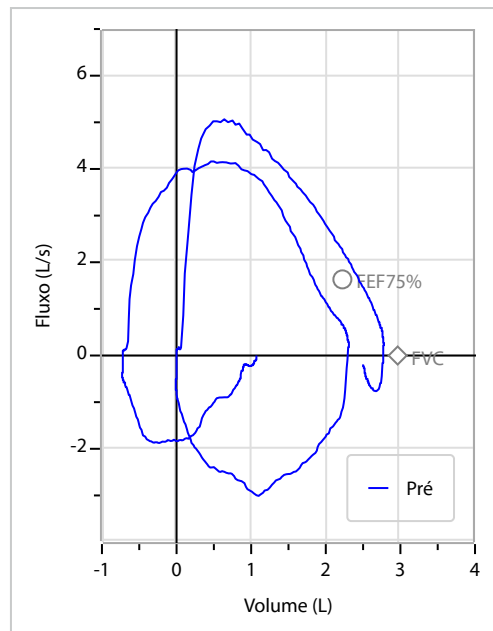

Interpretação

O indivíduo tem uma relação FEV1/FVC% de 93,6% e um valor FVC de 3,04 L que estão dentro dos limites normais. Os resultados do teste indicam uma ESPIROMETRIA NORMAL

Assinatura: _____

Protocolo :25032111262947

Data :21/03/2025

Paciente:TAGILA SILVA LEITAO

Nasc.:15/01/2004 RG :

CPF:62298532303

Exame :RX COLUNA LOMBO SACRA AP / PERFIL

Resultado

CORPOS VERTEBRAIS VISUALIZADOS COM MORFOLOGIA E TEXTURA HABITUAIS.
APÓFISES ESPINHOSAS, TRANSVERSAS E PEDÍCULOS SEM ANORMALIDADES.
TRANSIÇÃO LOMBOSSACRA DE ASPECTO NORMAL.
ESPAÇOS DISCAIS DENTRO DOS LIMITES DA NORMALIDADE.
AUSÊNCIA DE ASSIMETRIAS EVIDENTES OU ESCOLIOSE DA COLUNA.
LINHA DE PESO PROJETADO ANTERIOR A BASE DO SACRO.



Dr. Leandro M. Colmanetti

Médico Radiologista CRM 5995 MT RQE 4585 MT

v1.0 Chave:<http://sistema.imaggi.com.br/validar.php?chave=756922830879233761797453874450>





ATESTADO DE ACUIDADE VISUAL

CNPJ : 57590454000187 Fantasia : MUNDO DA OBRA
Razão Social : OBRATUDO ATACAREJO DA CONSTRUCAO LTDA
Endereço : ROD PALMIRO PAES DE BARROS N.º 290 Complemento : LOTE A
Cidade / UF : CUIABÁ / MT CEP : 78085702

Funcionário

Nome : Tagila Silva Leitaó Setor: GERAL
CPF : 62298532303 Cargo: ASSESSOR DE LOJA
RG : / Nascimento: 15/01/2004

Ficha de Acuidade Visual

Longe

Método de avaliação : Escala Optométrica de Snellen

SEM CORREÇÃO

OD: 20/10

OE: 20/10

COM CORREÇÃO

OD: /

OE: /

Perto

Método de avaliação : Tabela de Jaeger

CORREÇÃO : NÃO

RESULTADO OLHO DIREITO : J1

RESULTADO OLHO ESQUERDO : J1

Teste Cromático

Visão Cromatica: NORMAL

Usa lente/óculos: Não

Resultado: NORMAL

Cuiabá 21 de março de 2025


Alexandra Fonseca de Anunciação
Médica
CRM-MT 14029

Drª Alexandra Fonseca de Anunciação

CRM-MT N° 14029

Autenticação Assintatura :66A9BBE97B5E6811C4BC48952931505F
Para validar a assinatura : <https://sistema.hismet.com.br/validacao.php>

Protocolo : 25032111325147
Paciente : TAGILA SILVA LEITAO
Nasc. : 15/01/2004 RG :
Exame : RX TORAX PA

Data : 21/03/2025
CPF : 62298532303

Resultado

OSSOS COM MORFOLOGIA E TEXTURA NORMAIS.
MEDIASTINO CENTRADO E SEM MASSAS VISÍVEIS NA SUA TOPOGRAFIA.
HILOS E TRAMA VASCULAR PULMONAR DE ASPECTO HABITUAL.
CAMPOS PLEUROPULMONARES COM TRANSPARÊNCIA SATISFATÓRIA.
CÚPULAS DIAFRAGMÁTICAS DE CONTORNOS NÍTIDOS E SEIOS COSTOFRÊNICOS LIVRES.
ÁREA CARDÍACA NOS LIMITES DA NORMALIDADE.



Dr. Leandro M. Colmanetti
Médico Radiologista CRM 5995 MT RQE 4585 MT

v1.0 Chave: <http://sistema.imaggi.com.br/validar.php?chave=024065818800815223047978291618>

