

Paciente: MATEUS ALMEIDA DE PAULA

Data Nasc.: 09/03/2002

Idade.: 23a 0m 15d

Convênio: HISMET - Seg e Medic Trabal

Pedido Dr(a): HISMET

Exame: US ESTRUTURAS - INGUINAL

ID: 788790

Sexo: Masculino

Realizado: 24/03/2025

CRM: 5660-S

Usuário:

ULTRASSONOGRAFIA REGIAO INGUINAL ESQUERDA

INDICAÇÃO:

Admissional

TÉCNICA:

Exame ecográfico realizado utilizando transdutor linear multifrequencial.

DESCRIÇÃO:

Pele e tecido celular subcutâneo com espessura e ecotextura preservadas.

Ausência de formações expansivas císticas e/ou sólidas detectáveis ao método.

Ausência de protrusão de alças intestinais através do canal inguinal com a manobra de Valsalva.

IMPRESSÃO DIAGNÓSTICA:

* Exame ecográfico dentro da normalidade.



Dra. Adriana Costa Carreto Pardal

MEDICA

CRM-MT 3110

RESPONSÁVEL TÉCNICO

Dra. Cintia Pires Santos CRM 6289

Nº Registro CRM MT 000434

Paciente: MATEUS ALMEIDA DE PAULA

Data Nasc.: 09/03/2002

Idade.: 23a 0m 15d

Convênio: HISMET - Seg e Medic Trabal

Pedido Dr(a): HISMET

Exame: US ESTRUTURAS - INGUINAL

ID: 788790

Sexo: Masculino

Realizado: 24/03/2025

CRM: 5660-S

Usuário:

ULTRASSONOGRAFIA REGIAO INGUINAL DIREITA

INDICAÇÃO:

Admissional

TÉCNICA:

Exame ecográfico realizado utilizando transdutor linear multifrequencial.

DESCRIÇÃO:

Com a manobra de Valsalva nota-se protrusão de conteúdo abdominal (alças e gordura) em direção ao canal inguinal direito, medialmente à artéria epigástrica inferior. Com retorno à situação de repouso nota-se regressão completa da mesma.

Musculatura adjacente com espessura e ecotextura preservadas.

Ausência de formações expansivas císticas e/ou sólidas detectáveis ao método.

IMPRESSÃO DIAGNÓSTICA:

* Achados ecográficos sugestivos de hérnia na região inguinal direita, direta, redutível.

Dra. Adriana Costa Carreto Parda

MEDICA

CRM-MT 3110

RESPONSÁVEL TÉCNICO

Dra. Cintia Pires Santos CRM 6289

Nº Registro CRM MT 000434

Protocolo : 2503240849559 Data : 24/03/2025
Paciente : MATEUS ALMEIDA DE PAULA
Nasc. : 09/03/2002 RG : CPF : 09009600270
Exame : RX COLUNA LOMBO SACRA AP / PERFIL

Resultado

CORPOS VERTEBRAIS VISUALIZADOS COM MORFOLOGIA E TEXTURA HABITUAIS.
APÓFISES ESPINHOSAS, TRANSVERSAS E PEDÍCULOS SEM ANORMALIDADES.
TRANSIÇÃO LOMBOSSACRA DE ASPECTO NORMAL.
ESPAÇOS DISCAIS DENTRO DOS LIMITES DA NORMALIDADE.
AUSÊNCIA DE ASSIMETRIAS EVIDENTES OU ESCOLIOSE DA COLUNA.



Dr. Leandro M. Colmanetti
Médico Radiologista CRM 5995 MT RQE 4585 MT

v1.0 Chave: <http://sistema.imaggi.com.br/validar.php?chave=341204756323693439587737870257>

Nome	MATEUS ALMEIDA DE PAULA		ID1	727314	Sexo	Masculino	Idade	23,0	Peso (kg)	58,00	Altura (cm)	168,0	
Agrupamento	--	D.O.B.	09/03/2002	ID2	--	BMI (kg/m2)	20,5	Fumante	Ex-fumante	Anos de Tabag...	1	Cig/Dia	2
Técnico	--	Médico	--	Classe 2	--	Etnia	Outros/Não Especificado						

CAPACIDADE VITAL FORÇADA	Imprimir Resultado dos testes	Definir previsão	Posição do Teste
	07:57	GLI	SENTADO

		Meas.	Pred	% Pred	z score	
FVC	L	4,21	4,45	94		
FEV1	L	3,91	3,83	102		
FEV1/FVC%	%	93,0	86,5	108		
FEV1/Vcmax%	%	93,0	86,5	108		



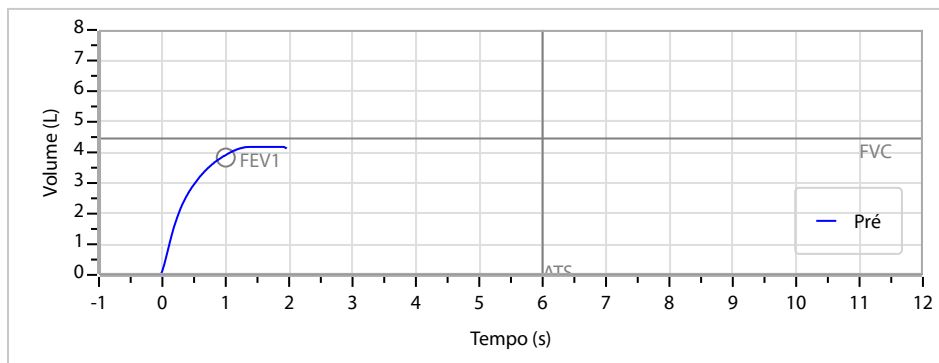

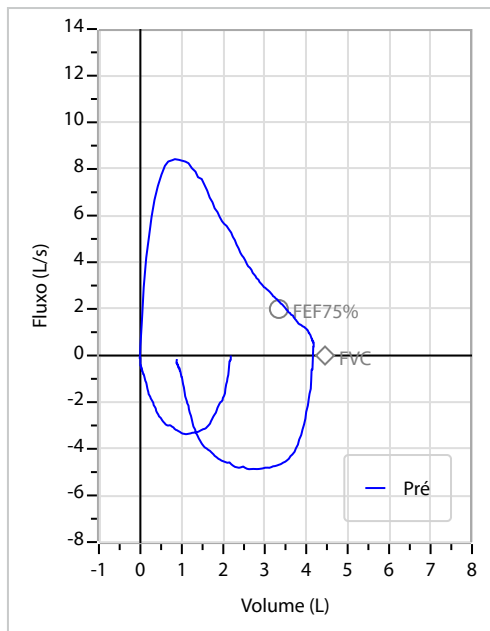

Interpretação

O indivíduo tem uma relação FEV1/FVC% de 93,0% e um valor FVC de 4,21 L que estão dentro dos limites normais. Os resultados do teste indicam uma ESPIROMETRIA NORMAL

Assinatura: _____

Cod.: 521277	Paciente: Mateus Almeida de Paula	Sexo: Masculino	Idade: 23 (A)
Atendido em: 24/03/2025	Profissional Solicitante: Dr.(a) Rafael Correa da Costa	Cadastro de Pessoas Físicas: CPF: 09009600270	Convênio: Hismet

CHUMBO - URINA**2,2 ug/L**

Método: ESPECTROMETRIA DE MASSAS COM PLASMA INDUTIVAMENTE ACOPLADO - ICP/MS Material: Urina pré-jornada de trabalho Co-
letado em: 24/03/2025 Liberado em: 29/03/2025 08:53

Valores de Referência:

*A NR-7 não estabelece valores de IBE/EE para início de Jornada.

"Metodologia desenvolvida e validada in house seguindo protocolos de validação nacionais e internacionais."

Nota: *ATENÇÃO PARA NOVOS VALORES DE REFERÊNCIA A PARTIR DE 17/02/202

Resultado transcrito do Laboratório Diagnósticos do Brasil.



Assinado Digitalmente



Leticia Rodrigues Souza
Biomédica
CRBM 25498

A interpretação de qualquer teste com finalidade diagnóstica ou prognóstica depende de avaliação conjunta dos dados clínicos e da história médica do paciente.
Responsável Técnico: Bruno Bini Napoleão - CRBM 2121

Endereço: Av. General Vale,350, Bandeirantes.
Telefone:65-99295 3662
CNES: 3055612

Exame n.º :727314

CPF :090.096.002-70
CNPJ :37.457.942/0001-03
Nascimento :09/03/2002
Motivo :Admissional
Repouso :14h
Data do Exame : 24/03/2025

Paciente :Mateus Almeida de Paula
Razão :TRAEL TRANSFORMADORES ELETRICOS LTDA
Idade : 23 anos
Setor :MEDIA FORCA - CORTE, TRACO E DOBRA - MEDIA FORCA
Função :AUXILIAR DE PRODUCAO

RG :/

Audiometria

Orelha Direita



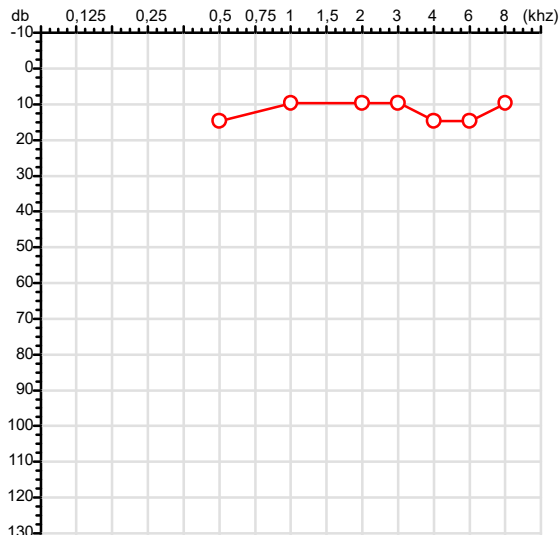

Orelha Esquerda



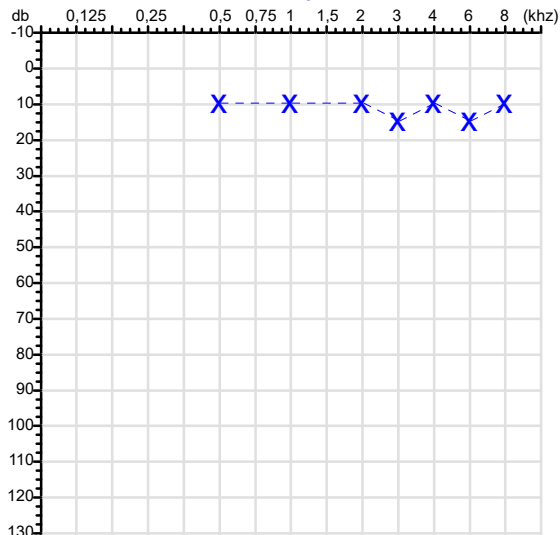

Aérea

Khz	0,25	0,5	1	2	3	4	6	8
OD db	NDG	15	10	10	10	15	15	10

Ossea

Khz	0,25	0,5	1	2	3	4	6
OD db	NDG	NDG	NDG	NDG	NDG	NDG	NDG

Médias Tritonais

Khz	0,5	1	2	=	3	4	6	=
OD db	15	10	10	12	10	15	15	13

Laudo Clínico OD

Audição normal

Classificações: tipo de perda auditiva (Silman e Silvermam - 1997), grau de perda auditiva média 500khz, 1000khz e 2000khz (Lloyd e Kaplan - 1978) e configuração audiométrica (Silman e Silverman - 1997 - adaptada de Carhart, 1945 e Lloyd e Kaplan, 1978)

Emanuel Sempio
Fonoaudiólogo
Audiologia Clínica e Ocupacional
CRFa 5-5297-8

Emanuel Sempio
Fonoaudiólogo
CRFa 5 - 5297 - 8

Assinatura eletrônica :2C8129039BCF08823245ABBEA124C551

Para validar a assinatura : <https://sistema.hismet.com.br/validacao.php>*Mateus Almeida de Paula*

** Assinado por biometria **

Modelo do Audiometro :AVS500 - VIBRASOM

Última Aferição :12/08/2024



ATESTADO DE ACUIDADE VISUAL

CNPJ : 37457942000103 Fantasia : TRAEI TRANSFORMADORES ELETRICOS
Razão Social : TRAEI TRANSFORMADORES ELETRICOS LTDA
Endereço : RUA N N.º 244 Complemento : QUADRA 17
Cidade / UF : CUIABÁ / MT CEP : 78098400

Funcionário

Nome : Mateus Almeida de Paula Setor: MEDIA FORCA - CORTE, TRACO E DOBRA - MEDIA
CPF : 09009600270 Cargo: FORCA
RG : / AUXILIAR DE PRODUCAO
Nascimento: 09/03/2002

Ficha de Acuidade Visual

Longe

Método de avaliação : Escala Optométrica de Snellen

SEM CORREÇÃO

OD: 20/10

OE: 20/10

COM CORREÇÃO

OD: /

OE: /

Perto

Método de avaliação : Tabela de Jaeger

CORREÇÃO : NÃO

RESULTADO OLHO DIREITO : J1

RESULTADO OLHO ESQUERDO : J1

Teste Cromático

Visão Cromatica: NORMAL

Usa lente/óculos: Não

Resultado: NORMAL

Cuiabá 24 de março de 2025


Alexandra Fonseca de Anunciação
Médica
CRM-MT 14029

Drª Alexandra Fonseca de Anunciação

CRM-MT Nº 14029

Autenticação Assintatura :0C24B3EE2B28BECFE02CAA4F9F6FECDA
Para validar a assinatura : <https://sistema.hismet.com.br/validacao.php>