

Protocolo:2503260950019 Data:26/03/2025
Paciente:LUAN CARLLO DE LARA BRITO
Nasc.:04/09/2003 RG : CPF:07169796163
Exame :RX COLUNA LOMBO SACRA AP / PERFIL

Resultado

CORPOS VERTEBRAIS VISUALIZADOS COM MORFOLOGIA E TEXTURA HABITUAIS.
APÓFISES ESPINHOSAS, TRANSVERSAS E PEDÍCULOS SEM ANORMALIDADES.
TRANSIÇÃO LOMBOSSACRA DE ASPECTO NORMAL.
ESPAÇOS DISCAIS DENTRO DOS LIMITES DA NORMALIDADE.
AUSÊNCIA DE ASSIMETRIAS EVIDENTES OU ESCOLIOSE DA COLUNA.
OSTEOFITOS MARGINAIS INCIPIENTES EM CORPOS VERTEBRAIS.



Dr. Leandro M. Colmanetti
Médico Radiologista CRM 5995 MT RQE 4585 MT

v1.0 Chave:<http://sistema.imaggi.com.br/validar.php?chave=653638845770118860548664042533>





Nome	LUAN CARLO DE LARA BRITO		ID1	728065	Sexo	Masculino	Idade	21,5	Peso (kg)	111,00	Altura (cm)	175,0
Agrupamento	--	D.O.B.	04/09/2003	--	BMI (kg/m2)	36,2	Fumante	Não	Anos de Tabag...	--	Cig/Dia	--
Técnico	--	Médico	--	--	Classe 2	--	Etnia	--	Outros/Não Especificado			

CAPACIDADE VITAL FORÇADA

Imprimir Resultado dos testes

08:47

Definir previsão

Posição do Teste

GLI

SENTADO

		Meas.	Pred	% Pred	z score	
FVC	L	3,77	4,90	77		
FEV1	L	3,56	4,20	85		
FEV1/FVC%	%	94,5	86,4	109		
FEV1/Vcmax%	%	94,5	86,4	109		



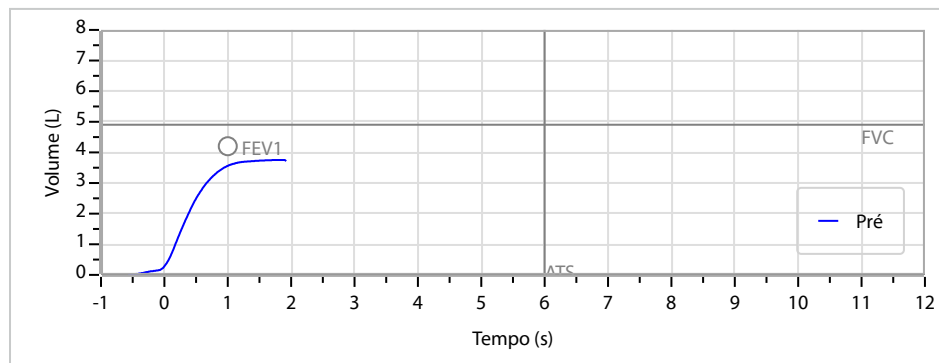

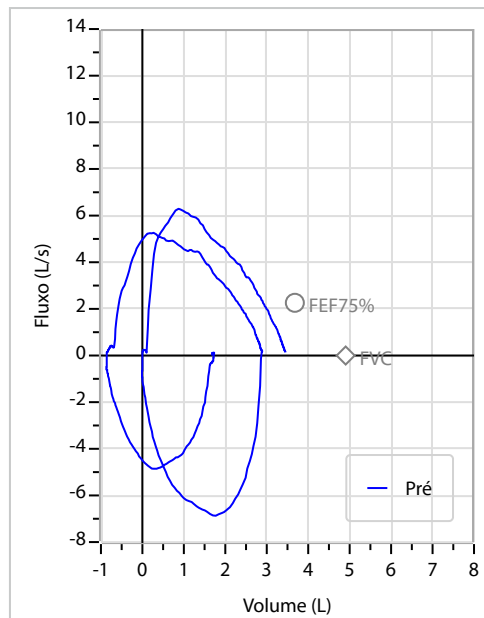

Interpretação

O indivíduo tem uma relação FEV1/FVC% de 94,5% que está dentro do limite normal e um valor FVC de 3,77 L que está abaixo de LLN. Os resultados do teste indicam uma POSSÍVEL RESTRIÇÃO.

Assinatura: _____