

Cod.: 522040	Paciente: Genesio Szulek	Sexo: Masculino	Idade: 46 (A)
Atendido em: 27/03/2025	Profissional Solicitante: Dr.(a) Rafael Correa da Costa	Cadastro de Pessoas Físicas: CPF: 02798513910	Convênio: Hismet

HEMOGRAMA

Método: Automação VIDACOUNT 860 Material: PLASMA EDTA Coletado em: 27/03/2025 Liberado em: 27/03/2025 15:39

Eritrograma

Hemácias em milhões/ mm³.....: **4,40**
Hemoglobina em g/dL.....: **13,2**
Hematócrito em %.....: **42,2**
Vol. Glob. Média em fl.....: **95,9**
Hem. Glob. Média em pg.....: **30,0**
C.H. Glob. Média em g/dL.....: **31,3**
RDW.....: **14,3**

Valores de Referência

4,30 a 5,70/mm³
13,5 a 17,5g/dL
39,0 a 50,0%
80,0 a 95,0fl
26,0 a 34,0pg
31,0 a 36,0g/dL
11,0 a 15,0%

Leucograma

Leucócitos.....: **7.660/mm³**

3.500 a 10.000/mm³

			%	/mm ³
Neutrófilos.....:	67,7%	5.186/mm³	50 a 70	2000 a 7000
Blastos.....:	0,0%	0/mm³	0	0
Promielocitos.....:	0,0%	0/mm³	0	0
Mielocitos.....:	0,0%	0/mm³	0	0
Metamielocitos.....:	0,0%	0/mm³	0	0
Bastões.....:	0,0%	0/mm³	0 a 6	0 a 600
Segmentados.....:	67,7%	5.186/mm³	50 a 70	2000 a 7000
Eosinófilos.....:	4,0%	306/mm³	2 a 4	80 a 600
Basófilos.....:	0,2%	15/mm³	0 a 2	0 a 200
Linfócitos típicos.....:	21,5%	1.647/mm³	25 a 35	1000 a 3500
Linfócitos atípicos.....:	0,0%	0/mm³	0	0
Monócitos.....:	6,6%	506/mm³	2 a 10	400 a 1000

Plaquetas

Plaquetas.....: **307.000/mm³**
VPM.....: **10,8/fl**
Plaquetócrito.....: **0,332%**
PDW.....: **16,9**

150.000 a 450.000/mm³
6,7 a 10,0fl
0,10 a 0,50%
15,0 a 17,9%



Assinado Digitalmente


Dra. Julia Cristina da Silva
Biomédica
CRBM - 24963

A interpretação de qualquer teste com finalidade diagnóstica ou prognóstica depende de avaliação conjunta dos dados clínicos e da história médica do paciente.
Responsável Técnico: Bruno Bini Napoleão - CRBM 2121

Endereço: Av. General Vale,350, Bandeirantes.
Telefone:65-99295 3662
CNES: 3055612



ATESTADO DE ACUIDADE VISUAL

CNPJ : 35963427000170 Fantasia : POSTO DE MOLAS COMERCIO E SERVICOS
Razão Social : POSTO DE MOLAS COMERCIO E SERVICOS LTDA
Endereço : ROD DOS IMIGRANTES N.º SN Complemento : GALPAO02 QUADRA160 LOTE 01 E 19
Cidade / UF : VÁRZEA GRANDE / MT CEP : 78152135

Funcionário

Nome : Genesio Szulek Setor: GERAL
CPF : 02798513910 Cargo: SOLDADOR
RG : 84929069 / SESP-PR Nascimento: 02/01/1979

Ficha de Acuidade Visual

Longe

Método de avaliação : Escala Optométrica de Snellen

SEM CORREÇÃO

OD: 20/10

OE: 20/40

COM CORREÇÃO

OD: /

OE: /

Perto

Método de avaliação : Tabela de Jaeger

CORREÇÃO : NÃO

RESULTADO OLHO DIREITO : J1

RESULTADO OLHO ESQUERDO : J4

Teste Cromático

Visão Cromatica: NORMAL

Usa lente/óculos: Não

Várzea Grande 27 de março de 2025

Resultado: ALTERADO

Amanda B. Costa
Dra. Amanda Bejamim da Costa
Médica
CRM-MT 15466

Drª Amanda Bejamim da Costa
CRM-MT Nº 15466
NIS 20211764080

Autenticação Assinatura :E711C3BADEBF9C3A4D8F49B249BB0889
Para validar a assinatura : <https://sistema.hismet.com.br/validacao.php>

HISMET - HIGIENE SEGURANÇA E MEDICINA DO TRABALHO LTDA
AV. GENERAL MELLO, 227. POÇÃO CUIABÁ - MT
TEL.: (65)3321-7051 www.hismet.com.br

Data: 27/03/2025
Primeiro Nome: GENESIO SZULEWK
Sobrenome:
Altura (cm): 160.0
Peso (kg): 78.0

Data de nascimento: 02/01/1979
Sexo : Macho
Descrição:
Empresa:
Fuma: Não



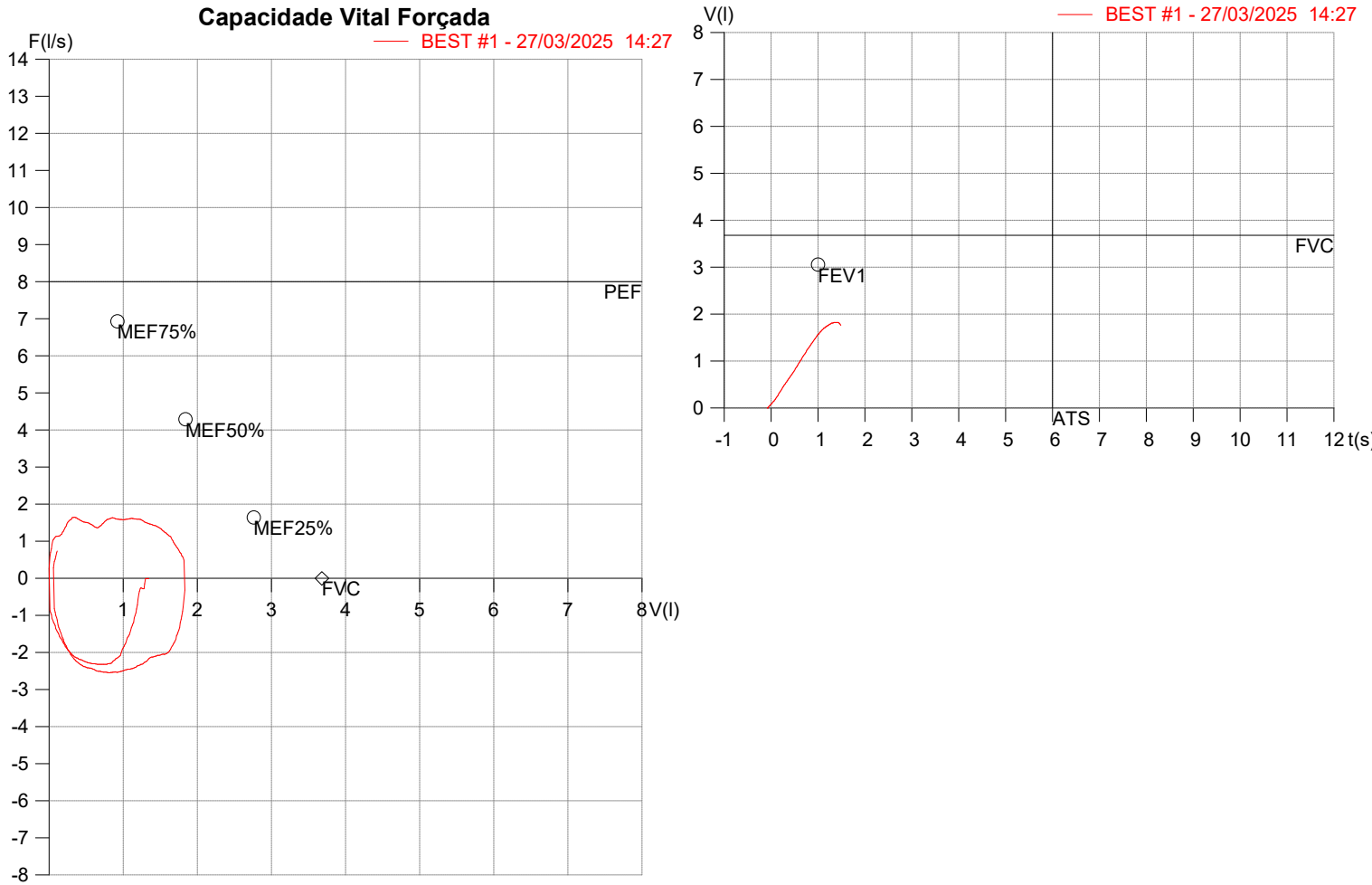

Parâmetro	UM	Descrição	Prev.	BEST#1	% Prev.
Best FVC	l(btps)	Melhor Capacidade Vital Forçada	3.68	1.84	49.9
FVC	l(btps)	Capacidade Vital Forçada	3.68	1.84	49.9
FEV1	l(btps)	Volume Exp Forçada em 1 seg	3.06	1.55	50.9
PEF	l/sec	Pico de Fluxo expiratório	8.00	1.65	20.6
PIF	l/sec	Pico de Fluxo Inspiratório		2.55	
FEV1/FVC%	%	FEV1 em % da FVC	78.9	84.7	107.3
FEF25-75%	l/sec	Fluxo expiratório médio forçado	3.83	1.53	40.0
MEF75%	l/sec	Fluxo Exp Máx @ 25% FVC	6.93	1.54	22.3
MEF50%	l/sec	Fluxo Exp Máx @ 50% FVC	4.29	1.60	37.3
MEF25%	l/sec	Fluxo Exp Máx @ 75% FVC	1.64	1.46	89.2
FET100%	sec	Tempo de Expiração forçada		1.3	
PEFr	l/min	Pico de Fluxo expiratório (l/min)	479.8	98.7	20.6

Diagnóstico:
Anormalidade Moderada

Exame n.º :728349

CPF :027.985.139-10
CNPJ :35.963.427/0001-70
Nascimento :02/01/1979
Motivo :Periódico
Repouso :14h
Data do Exame : 27/03/2025

Paciente :GENESIO SZULEK
Razão :POSTO DE MOLAS COMERCIO E SERVICOS LTDA
Idade : 46 anos
Setor :GERAL
Função :SOLDADOR

RG :84929069/SESP-PR

Orelha Direita



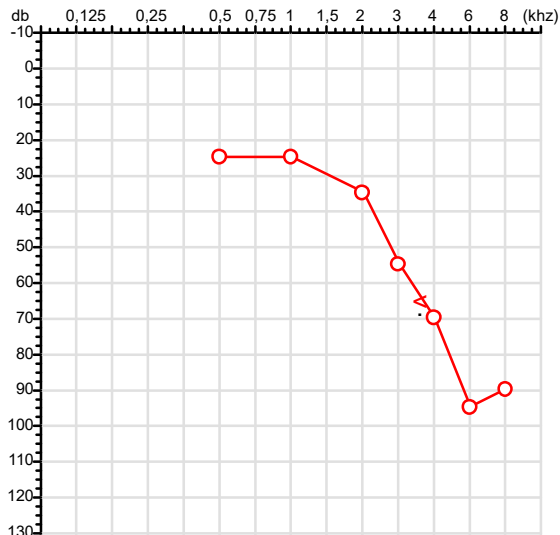

Aérea

KhZ	0,25	0,5	1	2	3	4	6	8
OD db	NDG	25	25	35	55	70	95	90

Ossea

KhZ	0,25	0,5	1	2	3	4	6
OD db	NDG	NDG	NDG	NDG	NDG	65	NDG

Médias Tritonais

KhZ	0,5	1	2	=	3	4	6	=
OD db	25	25	35	28	55	70	95	73

Laudo Clínico OD

Perda auditiva neurossensorial de grau leve

Classificações: tipo de perda auditiva (Silman e Silvermam - 1997), grau de perda auditiva média 500khz, 1000khz e 2000khz (Lloyd e Kaplan - 1978) e configuração audiométrica (Silman e Silverman - 1997 - adaptada de Carhart, 1945 e Lloyd e Kaplan, 1978)

Amanda B. Costa
Dra. Amanda Bejamim da Costa
Médica
CRM-MT N° 15466
NIS : 20211764080

Assinatura eletrônica :6C51C405DC5E92393D46AE10BAFE4BC8

Para validar a assinatura : <https://sistema.hismet.com.br/validacao.php>

Genesio Szulek

** Assinado por biometria **

Modelo do Audiometro :AS-60 - AUDITEC

Última Aferição :12/08/2024

Audiometria

Orelha Esquerda



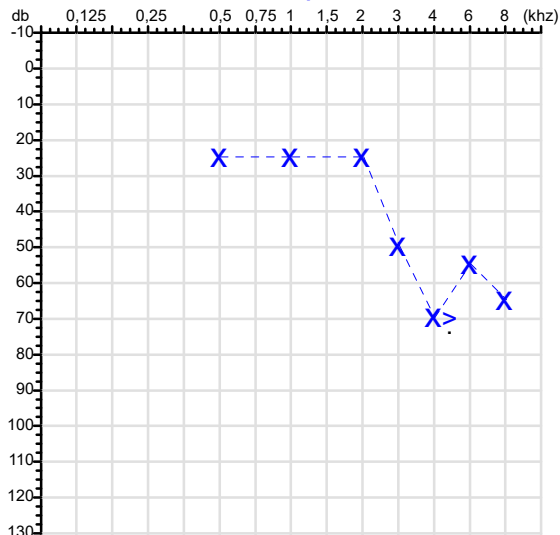

KhZ	0,25	0,5	1	2	3	4	6	8
OE db	NDG	25	25	25	50	70	55	65

KhZ	0,25	0,5	1	2	3	4	6
OE db	NDG	NDG	NDG	NDG	NDG	70	NDG

KhZ	0,5	1	2	=	3	4	6	=
OE db	25	25	25	25	50	70	55	58

Laudo Clínico OE

Alteração auditiva neurossensorial

Classificações: tipo de perda auditiva (Silman e Silvermam - 1997), grau de perda auditiva média 500khz, 1000khz e 2000khz (Lloyd e Kaplan - 1978) e configuração audiométrica (Silman e Silverman - 1997 - adaptada de Carhart, 1945 e Lloyd e Kaplan, 1978)



Nome: GENESIO SZULEK

Médico: HISMET

Data: 27/03/2025

Exame: RX COLUNA LOMBO-SACRA - 3 INCIDENCIAS

Data Nasc.: 02/01/1979

CRM: 175069-MT

Protocolo: 921391

Senha: 465320

RAIO-X COLUNA LOMBO-SACRA

Exame radiográfico evidenciou:

Textura óssea normal.

Incipientes alterações degenerativas.

Espaços discais conservados.

rbe

Dr. Raul Bernardo Paniagua Eljach

CRM-MT 8230 RQE N° 4157

**Título de Especialista em Radiologia
e Diagnóstico por Imagem.**

Para sua maior comodidade, acesse seu exame pelo site www.ceico.com.br com o **Protocolo** e **Senha** disponíveis no cabeçalho do laudo.

Responsável Técnico: Dr. Raul Bernardo P. Eljach CRM 8230-MT
Inscrição Pessoa Jurídica CRM 437-MT

1/1



Nome: GENESIO SZULEK

Médico: HISMET

Data: 27/03/2025

Exame: RX TORAX - 2 INCIDENCIAS

Data Nasc.: 02/01/1979

CRM: 175069-MT

Protocolo: 921391

Senha: 465320

RAIO-X TÓRAX

Exame radiográfico evidenciou:

Arcabouço ósseo íntegro.

Campos pulmonares bem expandidos com transparência e vascularidade conservada.

Seios costo-frênicos livres.

Área cardíaca normal.

ID: Tórax radiologicamente normal.

rbe

Dr. Raul Bernardo Paniagua Eljach
CRM-MT 8230 RQE N° 4157
Título de Especialista em Radiologia
e Diagnóstico por Imagem.

Para sua maior comodidade, acesse seu exame pelo site www.ceico.com.br com o **Protocolo** e **Senha** disponíveis no cabeçalho do laudo.

Responsável Técnico: Dr. Raul Bernardo P. Eljach CRM 8230-MT
Inscrição Pessoa Jurídica CRM 437-MT