



ATESTADO DE ACUIDADE VISUAL

CNPJ : 37457942000103 Fantasia : TRAEI TRANSFORMADORES ELETRICOS
Razão Social : TRAEI TRANSFORMADORES ELETRICOS LTDA
Endereço : RUA N N.º 244 Complemento : QUADRA 17
Cidade / UF : CUIABÁ / MT CEP : 78098400

Funcionário

Nome : Matheus Ferreira de Amorim Setor: MEDIA FORÇA - MONTAGEM ELETRICA - MEDIA FORÇA
CPF : 06001239100 Cargo: AUXILIAR DE PRODUCAO
RG : / Nascimento: 30/08/1998

Ficha de Acuidade Visual

Longe

Método de avaliação : Escala Optométrica de Snellen

SEM CORREÇÃO

OD: 20/10

OE: 20/13

COM CORREÇÃO

OD: /

OE: /

Perto

Método de avaliação : Tabela de Jaeger

CORREÇÃO : NÃO

RESULTADO OLHO DIREITO : J1

RESULTADO OLHO ESQUERDO : J1

Teste Cromático

Visão Cromatica: NORMAL

Usa lente/óculos: Não

Resultado: NORMAL

Cuiabá 28 de março de 2025


Alexandra Fonseca de Anunciação
Médica
CRM-MT 14029

Drª Alexandra Fonseca de Anunciação

CRM-MT Nº 14029

Autenticação Assintatura : FD42CF6A80BB227B7E85C808D661F918
Para validar a assinatura : <https://sistema.hismet.com.br/validacao.php>

Exame n.º :728651

CPF :060.012.391-00
CNPJ :37.457.942/0001-03
Nascimento :30/08/1998
Motivo :Admissional
Repouso :14h
Data do Exame : 28/03/2025

Paciente :Matheus Ferreira de Amorim
Razão :TRAEL TRANSFORMADORES ELETRICOS LTDA
Idade : 26 anos
Setor :MEDIA FORCA - MONTAGEM ELETRICA - MEDIA FORCA
Função :AUXILIAR DE PRODUCAO

RG :/

Audiometria

Orelha Direita



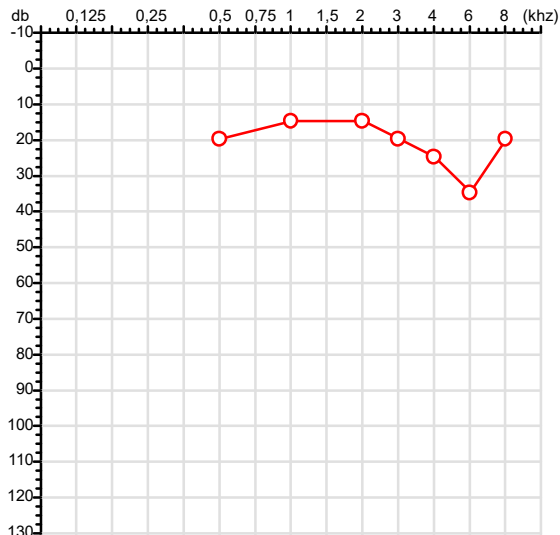

Aérea

KhZ	0,25	0,5	1	2	3	4	6	8
OD db	NDG	20	15	15	20	25	35	20

Óssea

KhZ	0,25	0,5	1	2	3	4	6
OD db	NDG	NDG	NDG	NDG	NDG	NDG	NDG

Médias Tritonais

KhZ	0,5	1	2	=	3	4	6	=
OD db	20	15	15	17	20	25	35	27

Laudo Clínico OD

Alteração auditiva com configuração em entalhe

Classificações: tipo de perda auditiva (Silman e Silvermam - 1997), grau de perda auditiva média 500khz, 1000khz e 2000khz (Lloyd e Kaplan - 1978) e configuração audiométrica (Silman e Silverman - 1997 - adaptada de Carhart, 1945 e Lloyd e Kaplan, 1978)

Orelha Esquerda



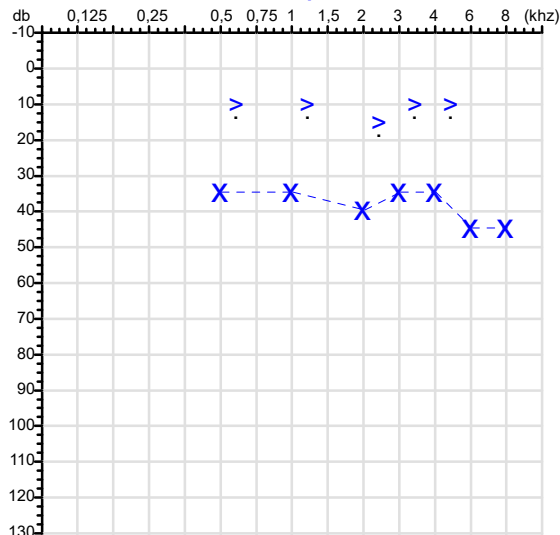

KhZ	0,25	0,5	1	2	3	4	6	8
OE db	NDG	35	35	40	35	35	45	45

KhZ	0,25	0,5	1	2	3	4	6
OE db	NDG	10	10	15	10	10	NDG

KhZ	0,5	1	2	=	3	4	6	=
OE db	35	35	40	37	35	35	45	38

Laudo Clínico OE

Perda auditiva condutiva de grau leve

Classificações: tipo de perda auditiva (Silman e Silvermam - 1997), grau de perda auditiva média 500khz, 1000khz e 2000khz (Lloyd e Kaplan - 1978) e configuração audiométrica (Silman e Silverman - 1997 - adaptada de Carhart, 1945 e Lloyd e Kaplan, 1978)

Emanuel Sempio
Fonoaudiólogo
Audiologia Clínica e Ocupacional
CRFa 5-5297-8

Emanuel Sempio
Fonoaudiólogo
CRFa 5 - 5297 - 8

Assinatura eletrônica :482CE373DA6990CADA50F1ABB791C808

Para validar a assinatura : <https://sistema.hismet.com.br/validacao.php>*Matheus Ferreira de Amorim*

** Assinado por biometria **

Modelo do Audiometro :AVS500 - VIBRASOM

Última Aferição :12/08/2024



Nome	MATHEUS FERREIRA DE AMORIM		ID1	728651	Sexo	Masculino	Idade	26,5	Peso (kg)	76,00	Altura (cm)	168,0
Agrupamento	--	D.O.B.	30/08/1998	--	BMI (kg/m2)	26,9	Fumante	Não	Anos de Tabag...	--	Cig/Dia	--
Técnico	--	Médico	--	--	Classe 2	--	Etnia	--	Outros/Não Especificado			

CAPACIDADE VITAL FORÇADA		Imprimir Resultado dos testes	Definir previsão	Posição do Teste
		09:05	GLI	SENTADO

		Meas.	Pred	% Pred	z score	
FVC	L	2,13	4,43	48		

FEV1	L	1,70	3,77	45		

FEV1/FVC%	%	79,9	85,3	94		

FEV1/Vcmax%	%	79,9	85,3	94		



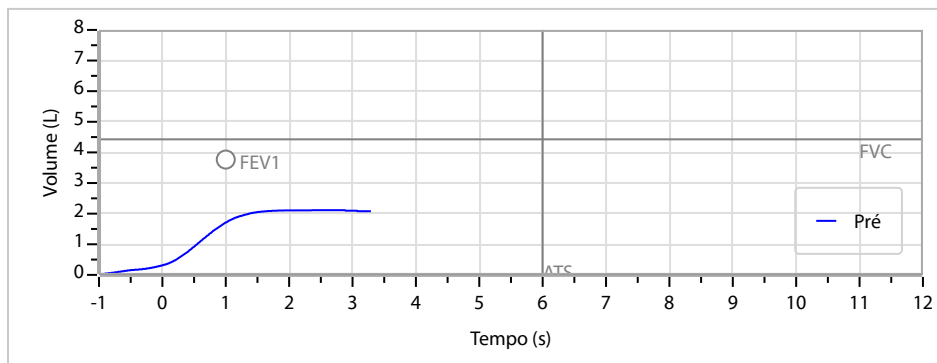

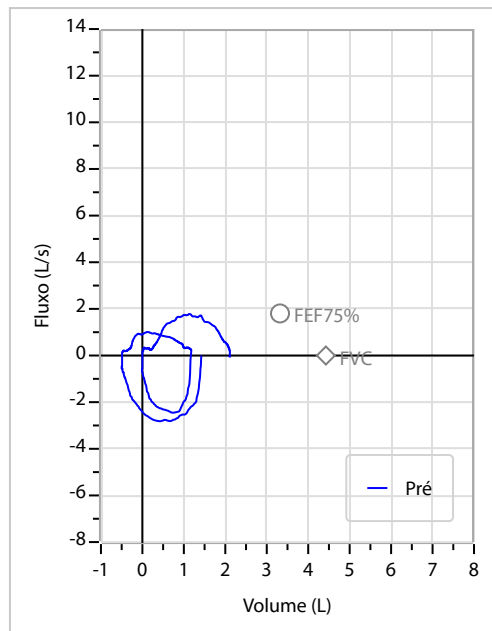

Interpretação

O indivíduo tem uma relação FEV1/FVC% de 79,9% que está dentro do limite normal e um valor FVC de 2,13 L que está abaixo de LLN. Os resultados do teste indicam uma POSSÍVEL RESTRIÇÃO.

Assinatura: _____

Cod.: 522219	Paciente: Matheus Ferreira de Amorim	Sexo: Masculino	Idade: 26 (A)
Atendido em: 28/03/2025	Profissional Solicitante: Dr.(a) Rafael Correa da Costa	Cadastro de Pessoas Físicas: CPF: 06001239100	Convênio: Hismet

HEMOGRAMA

Método: Automação VIDACOUNT 860 Material: PLASMA EDTA Coletado em: 28/03/2025 Liberado em: 28/03/2025 14:50

Eritrograma

Hemácias em milhões/ mm³.....: **4,63**
Hemoglobina em g/dL.....: **14,0**
Hematócrito em %.....: **43,8**
Vol. Glob. Média em fl.....: **94,6**
Hem. Glob. Média em pg.....: **30,2**
C.H. Glob. Média em g/dL.....: **32,0**
RDW.....: **14,3**

Valores de Referência

4,30 a 5,70/mm³
13,5 a 17,5g/dL
39,0 a 50,0%
80,0 a 95,0fl
26,0 a 34,0pg
31,0 a 36,0g/dL
11,0 a 15,0%

Leucograma

Leucócitos.....: **6.090/mm³**

3.500 a 10.000/mm³

			%	/mm ³
Neutrófilos.....:	72,7%	4.427/mm³	50 a 70	2000 a 7000
Blastos.....:	0,0%	0/mm³	0	0
Promielocitos.....:	0,0%	0/mm³	0	0
Mielocitos.....:	0,0%	0/mm³	0	0
Metamielocitos.....:	0,0%	0/mm³	0	0
Bastões.....:	0,0%	0/mm³	0 a 6	0 a 600
Segmentados.....:	72,7%	4.427/mm³	50 a 70	2000 a 7000
Eosinófilos.....:	1,6%	97/mm³	2 a 4	80 a 600
Basófilos.....:	0,0%	0/mm³	0 a 2	0 a 200
Linfócitos típicos.....:	21,3%	1.297/mm³	25 a 35	1000 a 3500
Linfócitos atípicos.....:	0,0%	0/mm³	0	0
Monócitos.....:	4,4%	268/mm³	2 a 10	400 a 1000

Plaquetas

Plaquetas.....: **228.000/mm³**
VPM.....: **10,6/fl**
Plaquetócrito.....: **0,241%**
PDW.....: **16,2**

150.000 a 450.000/mm³
6,7 a 10,0fl
0,10 a 0,50%
15,0 a 17,9%



Assinado Digitalmente


Dr. Bruno Bini Napoleão
Biomédico
CRBM - 2121

A interpretação de qualquer teste com finalidade diagnóstica ou prognóstica depende de avaliação conjunta dos dados clínicos e da história médica do paciente.
Responsável Técnico: Bruno Bini Napoleão - CRBM 2121

Endereço: Av. General Vale,350, Bandeirantes.
Telefone:65-99295 3662
CNES: 3055612

Protocolo : 2503280953219 Data : 28/03/2025
Paciente : MATHEUS FERREIRA DE AMORIM
Nasc. : 30/08/1998 RG : CPF : 06001239100
Exame : RX COLUNA LOMBO SACRA AP / PERFIL

Resultado

CORPOS VERTEBRAIS VISUALIZADOS COM MORFOLOGIA E TEXTURA HABITUAIS.
APÓFISES ESPINHOSAS, TRANSVERSAS E PEDÍCULOS SEM ANORMALIDADES.
TRANSIÇÃO LOMBOSSACRA DE ASPECTO NORMAL.
ESPAÇOS DISCAIS DENTRO DOS LIMITES DA NORMALIDADE.
AUSÊNCIA DE ASSIMETRIAS EVIDENTES OU ESCOLIOSE DA COLUNA.
OSTEOFITOS MARGINAIS INCIPIENTES EM CORPOS VERTEBRAIS.
LINHA DE PESO PROJETADO ANTERIOR A BASE DO SACRO.



Dr. Leandro M. Colmanetti
Médico Radiologista CRM 5995 MT RQE 4585 MT

v1.0 Chave: <http://sistema.imaggi.com.br/validar.php?chave=465210204943725607837476159902>



Protocolo :2503280949559

Data :28/03/2025

Paciente :MATHEUS FERREIRA DE AMORIM

Nasc. :30/08/1998 RG :

CPF :06001239100

Exame :RX TORAX PA

Resultado

OSSOS COM MORFOLOGIA E TEXTURA NORMAIS.
MEDIASTINO CENTRADO E SEM MASSAS VISÍVEIS NA SUA TOPOGRAFIA.
HILOS E TRAMA VASCULAR PULMONAR DE ASPECTO HABITUAL.
CAMPOS PLEUROPULMONARES COM TRANSPARÊNCIA SATISFATÓRIA.
CÚPULAS DIAFRAGMÁTICAS DE CONTORNOS NÍTIDOS E SEIOS COSTOFRÊNICOS LIVRES.
ÁREA CARDÍACA NOS LIMITES DA NORMALIDADE.



Dr. Leandro M. Colmanetti

Médico Radiologista CRM 5995 MT RQE 4585 MT

v1.0 Chave:<http://sistema.imaggi.com.br/validar.php?chave=043068272641197738988617291641>

