

Exame n.º :728676

CPF :013.355.361-24
CNPJ :03.788.312/0001-08
Nascimento :09/12/1983
Motivo :Periódico
Repouso :14h
Data do Exame : 28/03/2025

Paciente :Elias Mauricio de Carvalho
Razão :SOMATEM SOCIEDADE MATOGROSSENSE DE EMPREENDIMENTOS LTDA
Idade : 41 anos
Setor :MANUTENCAO
Função :OFICIAL DE MANUTENCAO

RG :/

Audiometria

Orelha Direita



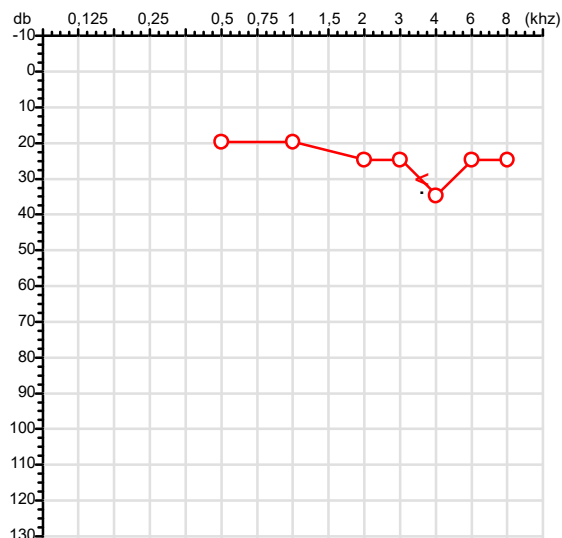

Aérea

KhZ	0,25	0,5	1	2	3	4	6	8
OD db	NDG	20	20	25	25	35	25	25

Ossea

KhZ	0,25	0,5	1	2	3	4	6
OD db	NDG	NDG	NDG	NDG	NDG	30	NDG

Médias Tritonais

KhZ	0,5	1	2	=	3	4	6	=
OD db	20	20	25	22	25	35	25	28

Laudo Clínico OD

Alteração auditiva neurossensorial com configuração em entalhe

Classificações: tipo de perda auditiva (Silman e Silverman - 1997), grau de perda auditiva média 500khz, 1000khz e 2000khz (Lloyd e Kaplan - 1978) e configuração audiométrica (Silman e Silverman - 1997 - adaptada de Carhart, 1945 e Lloyd e Kaplan, 1978)

Orelha Esquerda



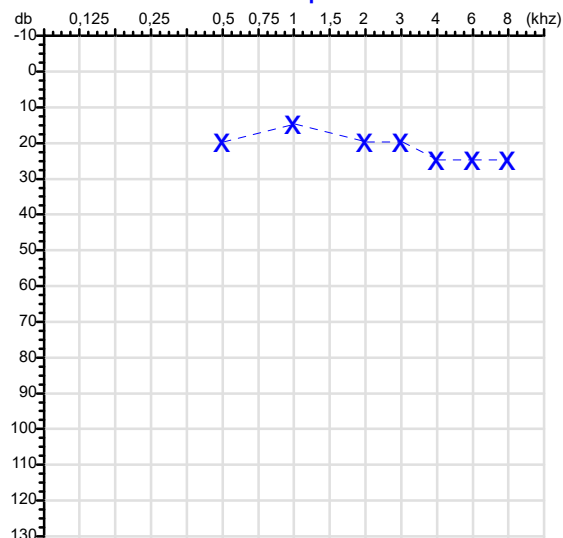

KhZ	0,25	0,5	1	2	3	4	6	8
OE db	NDG	20	15	20	20	25	25	25

KhZ	0,25	0,5	1	2	3	4	6
OE db	NDG	NDG	NDG	NDG	NDG	NDG	NDG

KhZ	0,5	1	2	=	3	4	6	=
OE db	20	15	20	18	20	25	25	23

Laudo Clínico OE

Audição normal

Classificações: tipo de perda auditiva (Silman e Silverman - 1997), grau de perda auditiva média 500khz, 1000khz e 2000khz (Lloyd e Kaplan - 1978) e configuração audiométrica (Silman e Silverman - 1997 - adaptada de Carhart, 1945 e Lloyd e Kaplan, 1978)

Emanuel Sempio
Fonoaudiólogo
Audiologia Clínica e Ocupacional
CRFa 5-5297-8

Emanuel Sempio
Fonoaudiólogo
CRFa 5 - 5297 - 8

Assinatura eletrônica :92F8769E1EAF3B6C99527808DDBC86F

Para validar a assinatura : <https://sistema.hismet.com.br/validacao.php>*Elias Mauricio de Carvalho*

** Assinado por biometria **

Modelo do Audiometro :AVS500 - VIBRASOM

Última Aferição :12/08/2024



Nome	ELIAS MAURICIO DE CARVALHO		ID1	728676	Sexo	Masculino	Idade	41,2	Peso (kg)	96,00	Altura (cm)	168,0
Agrupamento	--	D.O.B.	09/12/1983	--	BMI (kg/m2)	34,0	Fumante	Sim	Anos de Tabag...	7	Cig/Dia	10
Técnico	--	Médico	--	--	Classe 2	--	Etnia	--	Outros/Não Especificado			

CAPACIDADE VITAL FORÇADA	Imprimir Resultado dos testes	Definir previsão	Posição do Teste
	09:17	GLI	SENTADO

		Meas.	Pred	% Pred	z score	
FVC	L	3,93	4,19	94		



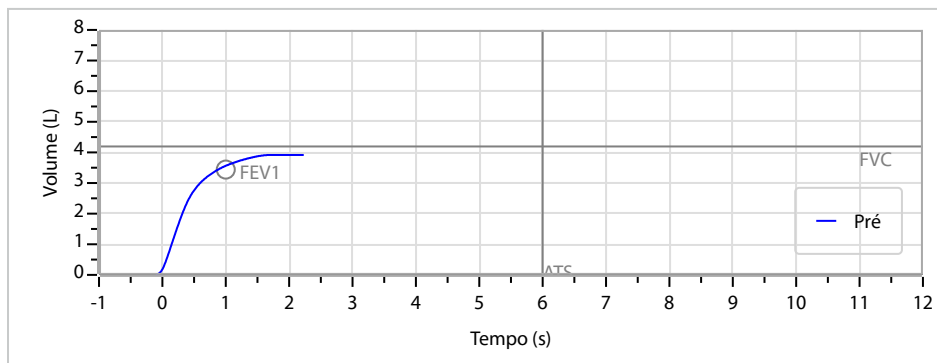

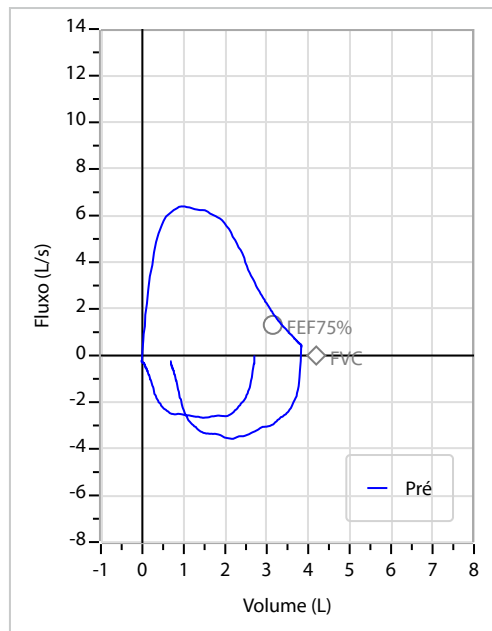

Interpretação

O indivíduo tem uma relação FEV1/FVC% de 90,7% e um valor FVC de 3,93 L que estão dentro dos limites normais. Os resultados do teste indicam uma ESPIROMETRIA NORMAL

Assinatura: _____

Cod.: 522245	Paciente: Elias Mauricio de Carvalho	Sexo: Masculino	Idade: 41 (A)
Atendido em: 28/03/2025	Profissional Solicitante: Dr.(a) Rafael Correa da Costa	Cadastro de Pessoas Físicas: CPF: 01335536124	Convênio: Hismet

HEMOGRAMA

Método: Automação VIDACOUNT 860 Material: PLASMA EDTA Coletado em: 28/03/2025 Liberado em: 28/03/2025 14:07

Eritrograma

		Valores de Referência
Hemácias em milhões/ mm ³	4,75	4,30 a 5,70/mm ³
Hemoglobina em g/dL.....	14,0	13,5 a 17,5g/dL
Hematócrito em %.....	43,5	39,0 a 50,0%
Vol. Glob. Média em fl.....	91,6	80,0 a 95,0fl
Hem. Glob. Média em pg.....	29,5	26,0 a 34,0pg
C.H. Glob. Média em g/dL.....	32,2	31,0 a 36,0g/dL
RDW.....	12,8	11,0 a 15,0%

Leucograma

Leucócitos.....	9.790/mm³	3.500 a 10.000/mm ³
		% /mm ³
Neutrófilos.....	71,0%	6.951/mm³ 50 a 70 2000 a 7000
Blastos.....	0,0%	0/mm³ 0 0
Promielocitos.....	0,0%	0/mm³ 0 0
Mielocitos.....	0,0%	0/mm³ 0 0
Metamielocitos.....	0,0%	0/mm³ 0 0
Bastões.....	0,0%	0/mm³ 0 a 6 0 a 600
Segmentados.....	71,0%	6.951/mm³ 50 a 70 2000 a 7000
Eosinófilos.....	0,8%	78/mm³ 2 a 4 80 a 600
Basófilos.....	0,4%	39/mm³ 0 a 2 0 a 200
Linfócitos típicos....	23,4%	2.291/mm³ 25 a 35 1000 a 3500
Linfócitos atípicos....	0,0%	0/mm³ 0 0
Monócitos.....	4,4%	431/mm³ 2 a 10 400 a 1000

Plaquetas

Plaquetas.....	238.000/mm³	150.000 a 450.000/mm ³
VPM.....	11,2/fl	6,7 a 10,0fl
Plaquetócrito.....	0,265%	0,10 a 0,50%
PDW.....	17,0	15,0 a 17,9%



Assinado Digitalmente


Dra. Julia Cristina da Silva
Biomédica
CRBM - 24963

A interpretação de qualquer teste com finalidade diagnóstica ou prognóstica depende de avaliação conjunta dos dados clínicos e da história médica do paciente.
Responsável Técnico: Bruno Bini Napoleão - CRBM 2121

Endereço: Av. General Vale,350, Bandeirantes.
Telefone:65-99295 3662
CNES: 3055612

Protocolo:2503281012279 Data:28/03/2025
Paciente:ELIAS MAURICIO DE CARVALHO
Nasc.:09/12/1983 RG : CPF:01335536124
Exame :RX COLUNA LOMBO SACRA AP / PERFIL

Resultado

CORPOS VERTEBRAIS VISUALIZADOS COM MORFOLOGIA E TEXTURA HABITUAIS.
APÓFISES ESPINHOSAS, TRANSVERSAS E PEDÍCULOS SEM ANORMALIDADES.
ESPAÇOS DISCAIS DENTRO DOS LIMITES DA NORMALIDADE.
AUSÊNCIA DE ASSIMETRIAS EVIDENTES OU ESCOLIOSE DA COLUNA.
OSTEOFITOS MARGINAIS INCIPIENTES EM CORPOS VERTEBRAIS.
LINHA DE PESO PROJETADO ANTERIOR A BASE DO SACRO.
ALTERAÇÕES DEGENERATIVAS DAS INTERAPOFISÁRIAS EM L5-S1.
ANTEROLISTESE GRAU I DE L5 SOBRE S1. TRAÇO RADIOLUCENTE NOS ISTMOS INTERAPOFISÁRIOS DE L5
INFERINDO LISE OU IMAGEM FORMADA.



Dr. Leandro M. Colmanetti
Médico Radiologista CRM 5995 MT RQE 4585 MT

v1.0 Chave:<http://sistema.imaggi.com.br/validar.php?chave=768464807908320595220768597165>

