

Exame n.º :728840

CPF :059.826.571-66
CNPJ :28.211.542/0001-22
Nascimento :06/06/1996
Motivo :Admissional
Repouso :14h
Data do Exame : 28/03/2025

Paciente :Viviane Fernandes Godoy
Razão :NEOPLASTIC FABRICACAO E RECUPERACAO DE MATERIAL PLASTICO LTDA
Idade : 28 anos
Setor :GERAL
Função :AUXILIAR PRODUCAO

RG :/

Audiometria

Orelha Direita



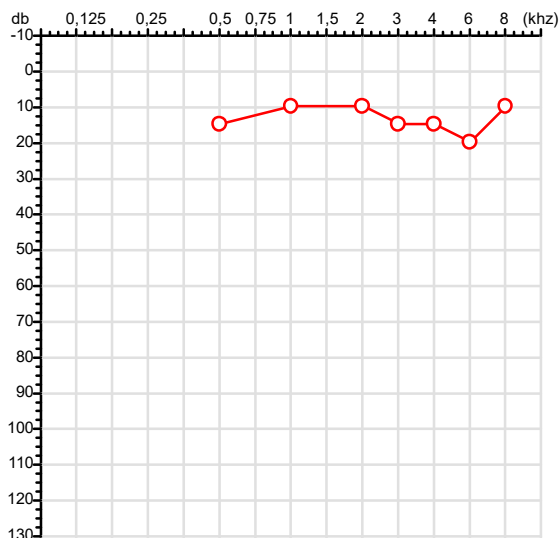

Aérea

KhZ	0,25	0,5	1	2	3	4	6	8
OD db	NDG	15	10	10	15	15	20	10

Óssea

KhZ	0,25	0,5	1	2	3	4	6
OD db	NDG	NDG	NDG	NDG	NDG	NDG	NDG

Médias Tritonais

KhZ	0,5	1	2	=	3	4	6	=
OD db	15	10	10	12	15	15	20	17

Laudo Clínico OD

Audição normal

Classificações: tipo de perda auditiva (Silman e Silvermam - 1997), grau de perda auditiva média 500khz, 1000khz e 2000khz (Lloyd e Kaplan - 1978) e configuração audiométrica (Silman e Silverman - 1997 - adaptada de Carhart, 1945 e Lloyd e Kaplan, 1978)

Orelha Esquerda



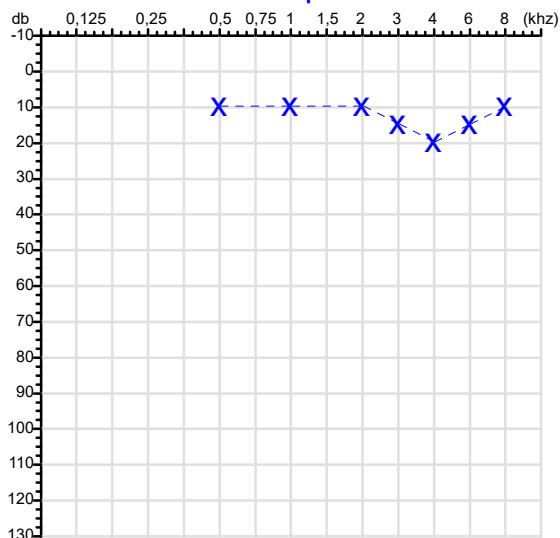

KhZ	0,25	0,5	1	2	3	4	6	8
OE db	NDG	10	10	10	15	20	15	10

KhZ	0,25	0,5	1	2	3	4	6
OE db	NDG	NDG	NDG	NDG	NDG	NDG	NDG

KhZ	0,5	1	2	=	3	4	6	=
OE db	10	10	10	10	15	20	15	17

Laudo Clínico OE

Audição normal

Classificações: tipo de perda auditiva (Silman e Silvermam - 1997), grau de perda auditiva média 500khz, 1000khz e 2000khz (Lloyd e Kaplan - 1978) e configuração audiométrica (Silman e Silverman - 1997 - adaptada de Carhart, 1945 e Lloyd e Kaplan, 1978)

Emanuel Sempio
Fonoaudiólogo
Audiologia Clínica e Ocupacional
CRFa 5-5297-8

Emanuel Sempio
Fonoaudiólogo
CRFa 5 - 5297 - 8

Assinatura eletrônica :E20ED8D617226D37930A6A4CBBD60F1B

Para validar a assinatura : <https://sistema.hismet.com.br/validacao.php>*Viviane Fernandes Godoy*

** Assinado por biometria **

Modelo do Audiometro :AVS500 - VIBRASOM

Última Aferição :12/08/2024

HISMET - MEDICINA DO TRABALHO
AV. GENERAL MELLO, 227. POÇÃO. CUIABÁ MT
Tel. (65)3321-7051

ID: 728840
Primeiro Nome: VIVIANE FERNANDES
Sobrenome: GODOY
Data: 28/03/2025

Data de nascimento: 06/06/1996
Sexo : Fêmea
Peso (kg): 75.0
Altura (cm): 165.0



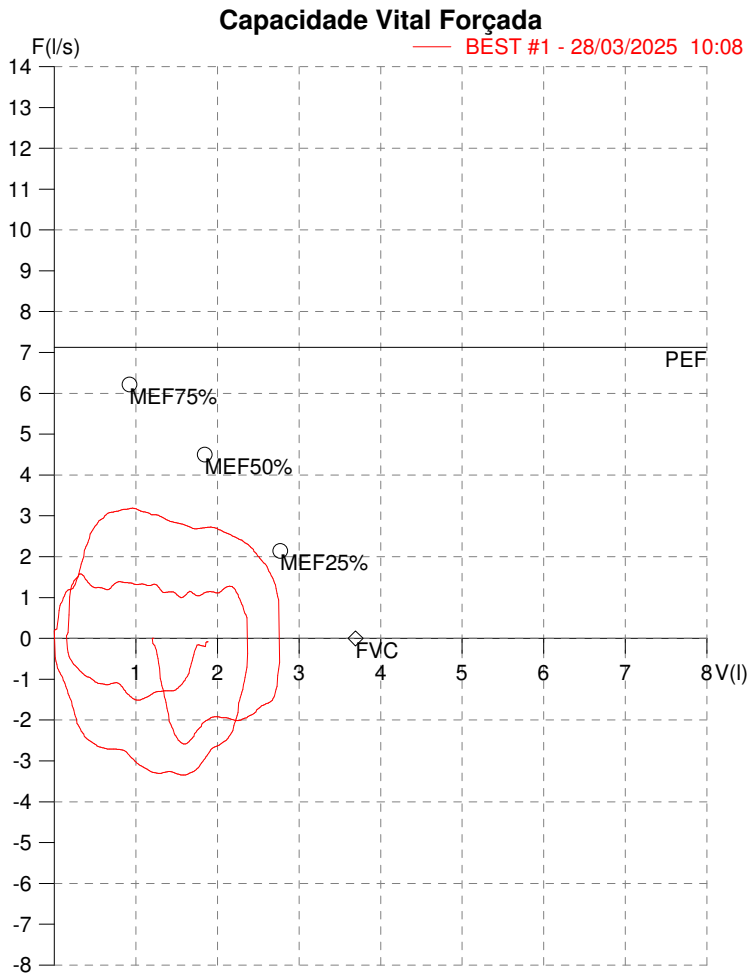

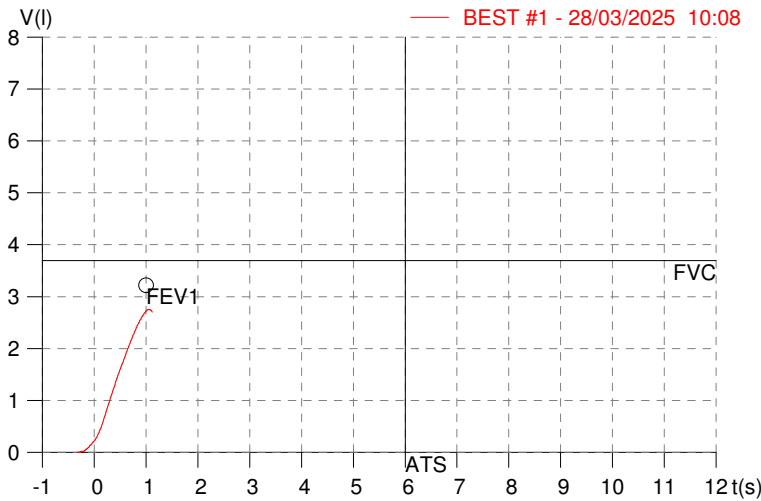

Parâmetro	UM	Descrição	Prev.	BEST#1	% Prev.
Best FVC	l(btps)	Melhor Capacidade Vital Forçada	3.69	2.88	78.1
FVC	l(btps)	Capacidade Vital Forçada	3.69	2.77	75.0
FEV1	l(btps)	Volume Exp Forçada em 1 seg	3.22	2.71	84.3
PEF	l/sec	Pico de Fluxo expiratório	7.13	3.19	44.8
PIF	l/sec	Pico de Fluxo Inspiratório		2.59	
FEV1/FVC%	%	FEV1 em % da FVC	83.8	97.9	116.9
FEF25-75%	l/sec	Fluxo expiratório médio forçado	4.03	2.90	71.9
MEF75%	l/sec	Fluxo Exp Máx @ 25% FVC	6.21	3.08	49.6
MEF50%	l/sec	Fluxo Exp Máx @ 50% FVC	4.50	2.91	64.6
MEF25%	l/sec	Fluxo Exp Máx @ 75% FVC	2.14	2.61	122.0
FET100%	sec	Tempo de Expiração forçada		1.0	
PEFr	l/min	Pico de Fluxo expiratório (l/min)	427.5	191.4	44.8

Diagnóstico:
Anormalidade MODERADO

Impresso 28/03/2025

Cod.: 522361	Paciente: Viviane Fernandes Godoy	Sexo: Feminino	Idade: 28 (A)
Atendido em: 28/03/2025	Profissional Solicitante: Dr.(a) Rafael Correa da Costa	Cadastro de Pessoas Físicas: CPF: 05982657166	Convênio: Hismet

HEMOGRAMA

Método: Automação VIDACOUNT 860 Material: PLASMA EDTA Coletado em: 28/03/2025 Liberado em: 29/03/2025 09:31

Eritrograma

		Valores de Referência
Hemácias em milhões/ mm ³	3,76	3,9 a 5,0/mm ³
Hemoglobina em g/dL.....	10,5	11,5 a 15,5g/dL
Hematócrito em %.....	35,3	35,0 a 45,0%
Vol. Glob. Média em fl.....	93,9	80,0 a 96,0fl
Hem. Glob. Média em pg.....	27,9	26,0 a 34,0pg
C.H. Glob. Média em g/dL.....	29,7	31,0 a 36,0g/dL
RDW.....	14,5	11,0 a 15,0%

Leucograma

Leucócitos.....	7.040/mm³	3.500 a 10.000/mm ³
		% /mm ³
Neutrófilos.....	62,6%	4.407/mm³ 50 a 70 2000 a 7000
Blastos.....	0,0%	0/mm³ 0 0
Promielocitos.....	0,0%	0/mm³ 0 0
Mielocitos.....	0,0%	0/mm³ 0 0
Metamielocitos.....	0,0%	0/mm³ 0 0
Bastões.....	0,0%	0/mm³ 0 a 6 0 a 600
Segmentados.....	62,6%	4.407/mm³ 50 a 70 2000 a 7000
Eosinófilos.....	3,7%	260/mm³ 2 a 4 80 a 600
Basófilos.....	0,2%	14/mm³ 0 a 2 0 a 200
Linfócitos típicos....	31,4%	2.211/mm³ 25 a 35 1000 a 3500
Linfócitos atípicos....	0,0%	0/mm³ 0 0
Monócitos.....	2,1%	148/mm³ 2 a 10 400 a 1000

Plaquetas

Plaquetas.....	182.000/mm³	150.000 a 450.000/mm ³
VPM.....	11,7/fl	6,7 a 10,0
Plaquetócrito.....	0,21%	0,10 a 0,50%
PDW.....	15,9	15,0 a 17,9%



Assinado Digitalmente


Letícia Rodrigues Souza
Biomédica
CRBM 25498

A interpretação de qualquer teste com finalidade diagnóstica ou prognóstica depende de avaliação conjunta dos dados clínicos e da história médica do paciente.
Responsável Técnico: Bruno Bini Napoleão - CRBM 2121

Endereço: Av. General Vale,350, Bandeirantes.
Telefone:65-99295 3662
CNES: 3055612

Protocolo:250328142923

Data:28/03/2025

Paciente:Viviane Fernandes Godoy

Nasc.:06/06/1996 RG :

CPF:05982657166

Exame :RX COLUNA TOTAL

Resultado

RX DA COLUNA CERVICAL:

CORPOS VERTEBRAIS VISUALIZADOS COM MORFOLOGIA E TEXTURA HABITUAIS.
APÓFISES ESPINHOSAS, TRANSVERSAS E PEDÍCULOS SEM ANORMALIDADES.
ESPAÇOS DISCAIS DENTRO DOS LIMITES DA NORMALIDADE.

RX DA COLUNA DORSAL:

CORPOS VERTEBRAIS VISUALIZADOS COM MORFOLOGIA E TEXTURA HABITUAIS.
APÓFISES ESPINHOSAS, TRANSVERSAS E PEDÍCULOS SEM ANORMALIDADES.
ESPAÇOS DISCAIS DENTRO DOS LIMITES DA NORMALIDADE.
AUSÊNCIA DE ASSIMETRIAS EVIDENTES OU ESCOLIOSE DA COLUNA.

RX DA COLUNA LOMBOSSACRA:

CORPOS VERTEBRAIS VISUALIZADOS COM MORFOLOGIA E TEXTURA HABITUAIS.
APÓFISES ESPINHOSAS, TRANSVERSAS E PEDÍCULOS SEM ANORMALIDADES.
TRANSIÇÃO LOMBOSSACRA DE ASPECTO NORMAL.
ESPAÇOS DISCAIS DENTRO DOS LIMITES DA NORMALIDADE.
AUSÊNCIA DE ASSIMETRIAS EVIDENTES OU ESCOLIOSE DA COLUNA.
LINHA DE PESO PROJETADO ANTERIOR A BASE DO SACRO.



Dr. Leandro M. Colmanetti

Médico Radiologista CRM 5995 MT RQE 4585 MT

v1.0 Chave:<http://sistema.imaggi.com.br/validar.php?chave=395060378032554193748361031968>

