



ATESTADO DE ACUIDADE VISUAL

CNPJ : 07860115000103 Fantasia : JR MATERIAIS DE CONSTRUCAO LTDA
Razão Social : JR MATERIAIS DE CONSTRUCAO LTDA
Endereço : RUA 13 N.º 20 Complemento :
Cidade / UF : CUIABÁ / MT CEP : 78088548

Funcionário

Nome : Nivaldo Santana da Silva Setor: OPERACIONAL
CPF : 31859518168 Cargo: ARMADOR
RG : 033866 / SSPMT Nascimento: 04/08/1957

Ficha de Acuidade Visual

Longe

Método de avaliação : Escala Optométrica de Snellen

SEM CORREÇÃO

OD: 20/30

OE: 20/20

COM CORREÇÃO

OD: 20/15

OE: 20/13

Perto

Método de avaliação : Tabela de Jaeger

CORREÇÃO : NÃO

RESULTADO OLHO DIREITO : J2

RESULTADO OLHO ESQUERDO : J2

Teste Cromático

Visão Cromatica: NORMAL

Usa lente/óculos: Sim

Resultado: NORMAL

Cuiabá 31 de março de 2025

Dr. João Batista de Almeida
Médico
CRM-MT 15709

Dr. João Batista de Almeida Junior

CRM-MT 15809

Autenticação Assinatura :3D2E6911DC9A5F91E4098B49D8138883
Para validar a assinatura : <https://sistema.hismet.com.br/validacao.php>

Exame n.º :728963

CPF :318.595.181-68
CNPJ :07.860.115/0001-03
Nascimento :04/08/1957
Motivo :Demissional
Repouso :14h
Data do Exame : 31/03/2025

Paciente :NIVALDO SANTANA DA SILVA
Razão :JR MATERIAIS DE CONSTRUCAO LTDA
Idade : 67 anos
Setor :OPERACIONAL
Função :ARMADOR

RG :033866/SSPMT

Orelha Direita



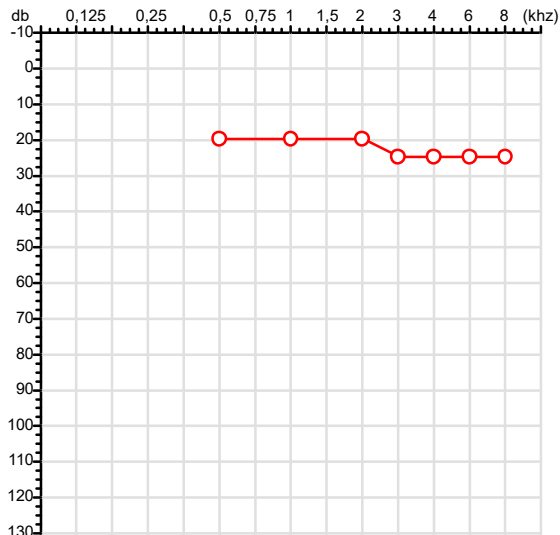

Aérea

Khz	0,25	0,5	1	2	3	4	6	8
OD db	NDG	20	20	20	25	25	25	25

Ossea

Khz	0,25	0,5	1	2	3	4	6
OD db	NDG	NDG	NDG	NDG	NDG	NDG	NDG

Médias Tritonais

Khz	0,5	1	2	=	3	4	6	=
OD db	20	20	20	20	25	25	25	25

Laudo Clínico OD

Audição normal

Classificações: tipo de perda auditiva (Silman e Silvermam - 1997), grau de perda auditiva média 500khz, 1000khz e 2000khz (Lloyd e Kaplan - 1978) e configuração audiométrica (Silman e Silverman - 1997 - adaptada de Carhart, 1945 e Lloyd e Kaplan, 1978)

Audiometria

Orelha Esquerda



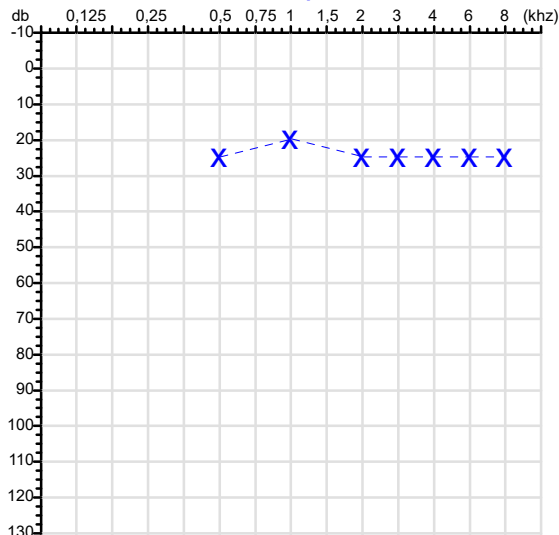

Khz	0,25	0,5	1	2	3	4	6	8
OE db	NDG	25	20	25	25	25	25	25

Khz	0,25	0,5	1	2	3	4	6
OE db	NDG	NDG	NDG	NDG	NDG	NDG	NDG

Khz	0,5	1	2	=	3	4	6	=
OE db	25	20	25	23	25	25	25	25

Laudo Clínico OE

Audição normal

Classificações: tipo de perda auditiva (Silman e Silvermam - 1997), grau de perda auditiva média 500khz, 1000khz e 2000khz (Lloyd e Kaplan - 1978) e configuração audiométrica (Silman e Silverman - 1997 - adaptada de Carhart, 1945 e Lloyd e Kaplan, 1978)

Emanuel Sempio
Fonoaudiólogo
Audiologia Clínica e Ocupacional
CRFa 5-5297-8

Emanuel Sempio
Fonoaudiólogo
CRFa 5 - 5297 - 8

Assinatura eletrônica :847E27F577B9A6C25C9F2BE6B71B6ED8

Para validar a assinatura : <https://sistema.hismet.com.br/validacao.php>
Nivaldo Santana da Silva

** Assinado por biometria **

Modelo do Audiometro :AVS500 - VIBRASOM

Última Aferição :12/08/2024

HISMET - MEDICINA DO TRABALHO
AV. GENERAL MELLO, 227. POÇÃO. CUIABÁ MT
Tel. (65)3321-7051

ID: 728963
Primeiro Nome: NIVALDO SANTANA DA
Sobrenome: SILVA
Data: 31/03/2025

Data de nascimento: 04/08/1957
Sexo : Macho
Peso (kg): 67.0
Altura (cm): 158.0



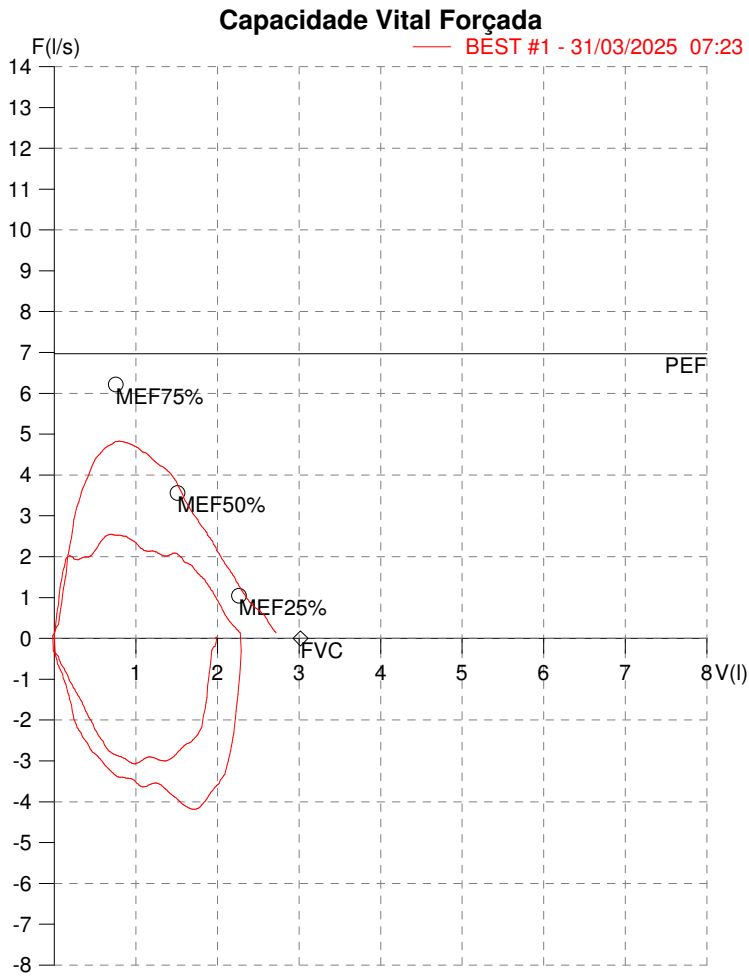

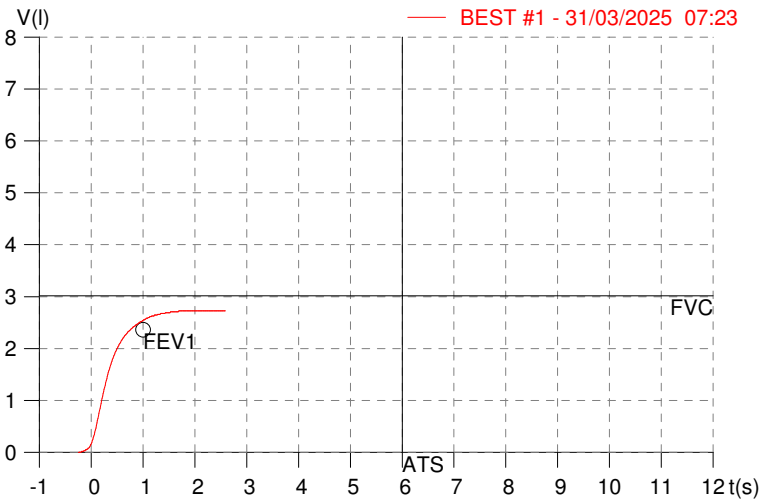

Parâmetro	UM	Descrição	Prev.	BEST#1	% Prev.
Best FVC	l(btps)	Melhor Capacidade Vital Forçada	3.02	2.74	90.9
FVC	l(btps)	Capacidade Vital Forçada	3.02	2.74	90.9
FEV1	l(btps)	Volume Exp Forçada em 1 seg	2.36	2.54	107.7
PEF	l/sec	Pico de Fluxo expiratório	6.97	4.83	69.3
FEV1/FVC%	%	FEV1 em % da FVC	75.1	92.7	123.3
FEF25-75%	l/sec	Fluxo expiratório médio forçado	2.88	3.54	122.7
MEF75%	l/sec	Fluxo Exp Máx @ 25% FVC	6.21	4.76	76.6
MEF50%	l/sec	Fluxo Exp Máx @ 50% FVC	3.56	4.12	115.8
MEF25%	l/sec	Fluxo Exp Máx @ 75% FVC	1.04	2.01	193.2
FET100%	sec	Tempo de Expiração forçada		1.7	
PEFr	l/min	Pico de Fluxo expiratório (l/min)	418.2	289.7	69.3

Diagnóstico:
Espirometria normal
Impresso 31/03/2025

Protocolo:2503310826379 Data:31/03/2025
Paciente:NIVALDO SANTANA DA SILVA
Nasc.:04/08/1957 RG :033866 CPF:31859518168
Exame :RX COLUNA LOMBO SACRA AP / PERFIL

Resultado

CORPOS VERTEBRAIS VISUALIZADOS COM MORFOLOGIA E TEXTURA HABITUAIS.
APÓFISES ESPINHOSAS, TRANSVERSAS E PEDÍCULOS SEM ANORMALIDADES.
AUSÊNCIA DE ASSIMETRIAS EVIDENTES OU ESCOLIOSE DA COLUNA.
OSTEOFITOS MARGINAIS INCIPIENTES EM CORPOS VERTEBRAIS.
LINHA DE PESO PROJETADO ANTERIOR A BASE DO SACRO.
ASPECTO DE SACRALIZAÇÃO DE L5 COM REDUÇÃO DO ESPAÇO DISCAL NO NÍVEL L5-S1.
DEMAIS ESPAÇOS DISCAIS DENTRO DOS LIMITES DA NORMALIDADE.
FOI CONSIDERADO ARCOS COSTAIS HIPOPLÁSICOS EM T12.
MEGAPOFISE TRANSVERSA BILATERAL DE L5 ARTICULADA COM O SACRO.
ANTEROLISTESE GRAU I DE L4 SOBRE L5
ALTERAÇÕES DEGENERATIVAS DAS INTERAPOFISÁRIAS EM L4-L5 E L5-S1.



Dr. Leandro M. Colmanetti
Médico Radiologista CRM 5995 MT RQE 4585 MT

v1.0 Chave:<http://sistema.imaggi.com.br/validar.php?chave=167770161832580685214752972578>

