



ATESTADO DE ACUIDADE VISUAL

CNPJ : 10395411000187 Fantasia : CLARIMAR MATERIAIS DE CONSTRUCAO
Razão Social : CLARIMAR MATERIAIS PARA CONSTRUCAO LTDA
Endereço : RUA 76 N.º 02 Complemento : QUADRA02 CPA III SETOR I
Cidade / UF : CUIABÁ / MT CEP : 78058000

Funcionário

Nome : Ronival da Costa Nunes Setor: OPERACIONAL
CPF : 04873489156 Cargo: MOTORISTA
RG : / Nascimento: 16/08/1992

Ficha de Acuidade Visual

Longe

Método de avaliação : Escala Optométrica de Snellen

SEM CORREÇÃO

OD: 20/10

OE: 20/10

COM CORREÇÃO

OD: /

OE: /

Perto

Método de avaliação : Tabela de Jaeger

CORREÇÃO : NÃO

RESULTADO OLHO DIREITO : J1

RESULTADO OLHO ESQUERDO : J1

Teste Cromático

Visão Cromatica: NORMAL

Usa lente/óculos: Não

Resultado: NORMAL

Cuiabá 31 de março de 2025

Dr. João Batista de Almeida
Médico
CRM-MT 15709

Dr. João Batista de Almeida Junior

CRM-MT 15809

Autenticação Assintatura :6BEF0CAC88A16BF268B14382F070C14B
Para validar a assinatura : <https://sistema.hismet.com.br/validacao.php>

Exame n.º :729004

CPF :048.734.891-56
CNPJ :10.395.411/0001-87
Nascimento :16/08/1992
Motivo :Admissional
Repouso :14h
Data do Exame : 31/03/2025

Paciente :Ronival da Costa Nunes
Razão :CLARIMAR MATERIAIS PARA CONSTRUCAO LTDA
Idade : 32 anos
Setor :OPERACIONAL
Função :MOTORISTA

RG :/

Orelha Direita



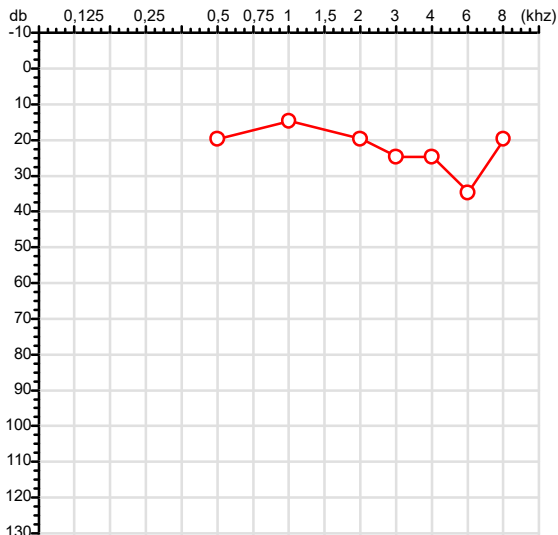

Aérea

KhZ	0,25	0,5	1	2	3	4	6	8
OD db	NDG	20	15	20	25	25	35	20

Ossea

KhZ	0,25	0,5	1	2	3	4	6
OD db	NDG	NDG	NDG	NDG	NDG	NDG	NDG

Médias Tritonais

KhZ	0,5	1	2	=	3	4	6	=
OD db	20	15	20	18	25	25	35	28

Laudo Clínico OD

Alteração auditiva com configuração em entalhe

Classificações: tipo de perda auditiva (Silman e Silvermam - 1997), grau de perda auditiva média 500khz, 1000khz e 2000khz (Lloyd e Kaplan - 1978) e configuração audiométrica (Silman e Silverman - 1997 - adaptada de Carhart, 1945 e Lloyd e Kaplan, 1978)

Audiometria

Orelha Esquerda



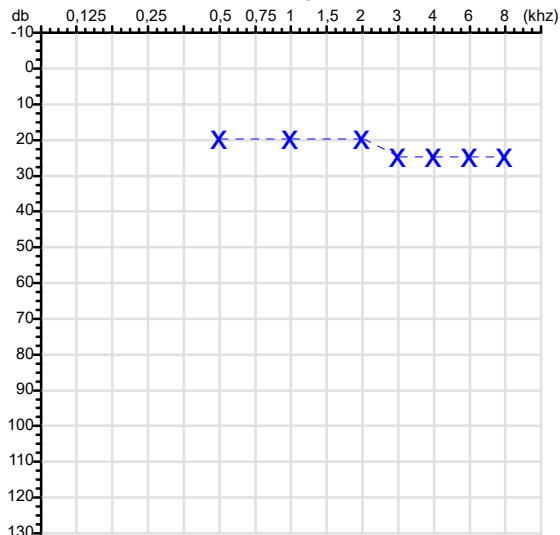

KhZ	0,25	0,5	1	2	3	4	6	8
OE db	NDG	20	20	20	25	25	25	25

KhZ	0,25	0,5	1	2	3	4	6
OE db	NDG	NDG	NDG	NDG	NDG	NDG	NDG

KhZ	0,5	1	2	=	3	4	6	=
OE db	20	20	20	20	25	25	25	25

Laudo Clínico OE

Audição normal

Classificações: tipo de perda auditiva (Silman e Silvermam - 1997), grau de perda auditiva média 500khz, 1000khz e 2000khz (Lloyd e Kaplan - 1978) e configuração audiométrica (Silman e Silverman - 1997 - adaptada de Carhart, 1945 e Lloyd e Kaplan, 1978)

Emanuel Sempio
Fonoaudiólogo
Audiologia Clínica e Ocupacional
CRFa 5-5297-8

Emanuel Sempio
Fonoaudiólogo
CRFa 5 - 5297 - 8

Assinatura eletrônica :A955402BA863393F871739D43C0F6743

Para validar a assinatura : <https://sistema.hismet.com.br/validacao.php>

Ronival da Costa Nunes

** Assinado por biometria **

Modelo do Audiometro :AVS500 - VIBRASOM

Última Aferição :12/08/2024

Protocolo : 25033109582432

Data : 31/03/2025

Paciente : RONIVAL DA COSTA NUNES

Nasc. : 16/08/1992 RG :

CPF : 04873489156

Exame : ELETROCARDIOGRAMA ECG

Resultado

FC = 73BPM (VARIA DE 50 A 100BPM, DE ACORDO COM AS ÚLTIMAS DIRETRIZES DE ECG DA SBC).

P-R = 0,12_S (NORMAL = 0,10 A 0,20S), P SINUSAL (ONDA P SINUSAL SE POSITIVA E, D1, D2, D3, AVF).

QRS = 0,08S (NORMAL = 0,07 A 0,11S) OBS: Q PATOLÓGICA SE AMPLITUDE FOR PELO MENOS 25% DA ONDA R.

QTC = 0,39S (NORMAL = 0,34 A 0,45S P/ HOMENS A 0,47S P/ MULHERES).

RITMO SINUSAL.

SÂQRS = +60° (NORMAL = 0 A 90°, ALGUNS AUTORES CONSIDERAM NORMAL = -30 A +110°).

Impressão diagnóstica

DENTRO DOS PARÂMETROS NORMAIS.

DRA. JAMILA LEITE XAVIER
Cardiologista CRM MT 6422 RQE 4016 MT

Dr. Jamila L. Xavier
Sociedade Brasileira de Cardiologia

v1.0 Chave: <http://sistema.imaggi.com.br/validar.php?chave=513449959504332941376916593231>

CRM-MT 6422

AV. GENERAL MELLO, 227 - POÇÃO - CEP 78015-300 - CUIABÁ - MT

FONE: (65) 3055-2051 - IMAGGI@IMAGGI.COM.BR



Protocolo : 25033110095432 Data : 31/03/2025
Paciente : RONIVAL DA COSTA NUNES
Nasc. : 16/08/1992 RG : CPF : 04873489156
Exame : ELETROENCEFALOGRAMA CLINICO

Resultado

A ATIVIDADE ELÉTRICA CEREBRAL DE REPOUSO MOSTROU-SE SIMÉTRICA ENTRE ÁREAS HOMÓLOGAS, ORGANIZADA, CONSTITUÍDA POR UM RITMO ALFA DOMINANTE, 09-10HZ DE MÉDIA AMPLITUDE, COM PREDOMÍNIO NAS REGIÕES POSTERIO.
AUSÊNCIA DE ATIVIDADE EPILEPTIFORME.
DURANTE TODO O DECORRER DO EXAME, MESMO COM A ATIVAÇÃO PELA HIPERPNÉIA, NÃO FORAM REGISTRADOS GRAFOELEMENTOS PATOLÓGICOS.
ELETROENCEFALOGRAMA DIGITAL, REALIZADO DURANTE VIGÍLIA, EM CONDIÇÕES TÉCNICAS SATISFATÓRIAS.

Impressão diagnóstica

DENTRO DOS PARÂMETROS NORMAIS.

DR. CESAR ANDROLAGE
Neurologista CRM 7432 MT RQE 4011 MT
CRM-MT 7432

v1.0 Chave: <http://sistema.imaggi.com.br/validar.php?chave=899141925243462717835006392084>





Cod.: 522451	Paciente: Ronival da Costa Nunes	Sexo: Masculino	Idade: 32 (A)
Atendido em: 31/03/2025	Profissional Solicitante: Dr.(a) Rafael Correa da Costa	Cadastro de Pessoas Físicas: CPF: 04873489156	Convênio: Hismet

GLICOSE EM JEJUM

92 mg/dL

Método: Enzimático Colorimétrico Material: Soro Coletado em: 31/03/2025 Liberado em: 31/03/2025 11:42

Valores de Referência:

70 a 99 mg/dL

Histórico de Resultados

87 mg/dL

03/07/2023



Assinado Digitalmente


Dra. Julia Cristina da Silva
Biomédica
CRBM - 24963

A interpretação de qualquer teste com finalidade diagnóstica ou prognóstica depende de avaliação conjunta dos dados clínicos e da história médica do paciente.
Responsável Técnico: Bruno Bini Napoleão - CRBM 2121

Endereço: Av. General Vale, 350, Bandeirantes.
Telefone: 65-99295 3662
CNPJ: 3055612

Cod.: 522451	Paciente: Ronival da Costa Nunes	Sexo: Masculino	Idade: 32 (A)
Atendido em: 31/03/2025	Profissional Solicitante: Dr.(a) Rafael Correa da Costa	Cadastro de Pessoas Físicas: CPF: 04873489156	Convênio: Hismet

HEMOGRAMA

Método: Automação VIDACOUNT 860 Material: PLASMA EDTA Coletado em: 31/03/2025 Liberado em: 31/03/2025 13:54

Eritrograma

		Valores de Referência
Hemácias em milhões/ mm ³	5,33	4,30 a 5,70/mm ³
Hemoglobina em g/dL.....	14,8	13,5 a 17,5g/dL
Hematócrito em %.....	47,9	39,0 a 50,0%
Vol. Glob. Média em fl.....	89,9	80,0 a 95,0fl
Hem. Glob. Média em pg.....	27,8	26,0 a 34,0pg
C.H. Glob. Média em g/dL.....	30,9	31,0 a 36,0g/dL
RDW.....	13,7	11,0 a 15,0%

Leucograma

Leucócitos.....	6.160/mm³	3.500 a 10.000/mm ³
		% /mm ³
Neutrófilos.....	68,0%	4.189/mm³ 50 a 70 2000 a 7000
Blastos.....	0,0%	0/mm³ 0 0
Promielocitos.....	0,0%	0/mm³ 0 0
Mielocitos.....	0,0%	0/mm³ 0 0
Metamielocitos.....	0,0%	0/mm³ 0 0
Bastões.....	0,0%	0/mm³ 0 a 6 0 a 600
Segmentados.....	68,0%	4.189/mm³ 50 a 70 2000 a 7000
Eosinófilos.....	1,1%	68/mm³ 2 a 4 80 a 600
Basófilos.....	0,8%	49/mm³ 0 a 2 0 a 200
Linfócitos típicos....	24,8%	1.528/mm³ 25 a 35 1000 a 3500
Linfócitos atípicos....	0,0%	0/mm³ 0 0
Monócitos.....	5,3%	326/mm³ 2 a 10 400 a 1000

Plaquetas

Plaquetas.....	204.000/mm³	150.000 a 450.000/mm ³
VPM.....	10,7/fl	6,7 a 10,0fl
Plaquetócrito.....	0,219%	0,10 a 0,50%
PDW.....	16,7	15,0 a 17,9%



Assinado Digitalmente


Dra. Julia Cristina da Silva
Biomédica
CRBM - 24963

A interpretação de qualquer teste com finalidade diagnóstica ou prognóstica depende de avaliação conjunta dos dados clínicos e da história médica do paciente.
Responsável Técnico: Bruno Bini Napoleão - CRBM 2121

Endereço: Av. General Vale,350, Bandeirantes.
Telefone:65-99295 3662
CNES: 3055612

Protocolo : 2503310944499

Data : 31/03/2025

Paciente : RONIVAL DA COSTA NUNES

Nasc. : 16/08/1992 RG :

CPF : 04873489156

Exame : RX COLUNA LOMBO SACRA AP / PERFIL

Resultado

CORPOS VERTEBRAIS VISUALIZADOS COM MORFOLOGIA E TEXTURA HABITUAIS.
APÓFISES ESPINHOSAS, TRANSVERSAS E PEDÍCULOS SEM ANORMALIDADES.
TRANSIÇÃO LOMBOSSACRA DE ASPECTO NORMAL.
ESPAÇOS DISCAIS DENTRO DOS LIMITES DA NORMALIDADE.
AUSÊNCIA DE ASSIMETRIAS EVIDENTES OU ESCOLIOSE DA COLUNA.
OSTEOFITOS MARGINAIS INCIPIENTES EM CORPOS VERTEBRAIS.
LINHA DE PESO PROJETADO ANTERIOR A BASE DO SACRO.



Dr. Leandro M. Colmanetti

Médico Radiologista CRM 5995 MT RQE 4585 MT

v1.0 Chave: <http://sistema.imaggi.com.br/validar.php?chave=504942599479492283643977995563>

