



ATESTADO DE ACUIDADE VISUAL

CNPJ : 13363025000100 Fantasia : BRAVO METAL CIA
Razão Social : BRAVO METAL COMERCIO E TRANSPORTES LTDA
Endereço : R PARAGUAI (LOT JD N MUNDO) N.º S/N Complemento : LOTE 09 E 28 QUADRA77
Cidade / UF : VÁRZEA GRANDE / MT CEP : 78149088

Funcionário

Nome : Mauro Sergio Rabello Pinto Setor: PATIO
CPF : 46058362768 Cargo: MOTORISTA
RG : / Nascimento: 03/07/1957

Ficha de Acuidade Visual

Longe

Método de avaliação : Escala Optométrica de Snellen

SEM CORREÇÃO

OD: 20/30

OE: 20/30

COM CORREÇÃO

OD: 20/15

OE: 20/15

Perto

Método de avaliação : Tabela de Jaeger

CORREÇÃO : SIM

RESULTADO OLHO DIREITO : J2

RESULTADO OLHO ESQUERDO : J2

Teste Cromático

Visão Cromatica: NORMAL

Usa lente/óculos: Sim

Resultado: NORMAL

Várzea Grande 31 de março de 2025

Amanda B. Costa
Dra. Amanda Bejamim da Costa
Médica
CRM-MT 15466

Drª Amanda Bejamim da Costa
CRM-MT Nº 15466
NIS 20211764080

Autenticação Assinatura :3B3229A197326363436E4D50FB9CBCAC
Para validar a assinatura : <https://sistema.hismet.com.br/validacao.php>

Exame n.º :729029

CPF :460.583.627-68
CNPJ :13.363.025/0001-00
Nascimento :03/07/1957
Motivo :Admissional
Repouso :14h
Data do Exame : 31/03/2025

Paciente :MAURO SERGIO RABELLO PINTO
Razão :BRAVO METAL COMERCIO E TRANSPORTES LTDA
Idade : 67 anos
Setor :PATIO
Função :MOTORISTA

RG :/

Orelha Direita



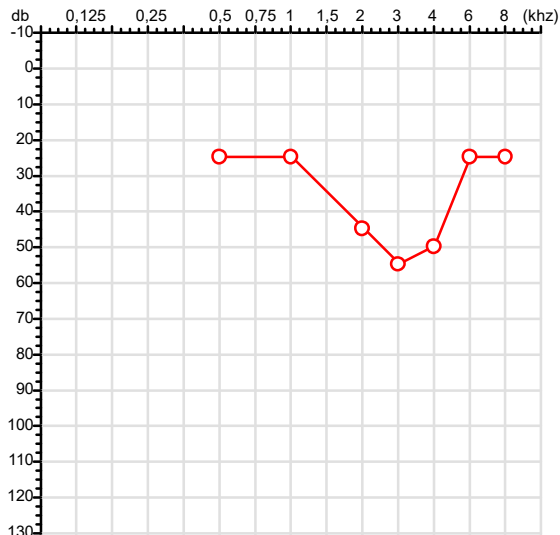

Aérea

Khkz	0,25	0,5	1	2	3	4	6	8
OD db	NDG	25	25	45	55	50	25	25

Ossea

Khkz	0,25	0,5	1	2	3	4	6
OD db	NDG	NDG	NDG	NDG	NDG	NDG	NDG

Médias Tritonais

Khkz	0,5	1	2	=	3	4	6	=
OD db	25	25	45	32	55	50	25	43

Laudo Clínico OD

Perda auditiva de grau leve com configuração em U

Classificações: tipo de perda auditiva (Silman e Silvermam - 1997), grau de perda auditiva média 500khz, 1000khz e 2000khz (Lloyd e Kaplan - 1978) e configuração audiométrica (Silman e Silverman - 1997 - adaptada de Carhart, 1945 e Lloyd e Kaplan, 1978)

Amanda B. Costa
Dra. Amanda Bejamim da Costa
Médica
CRM-MT N° 15466
NIS : 20211764080

Assinatura eletrônica :EC2A40A4122822803378D59239C2E1FD

Para validar a assinatura : <https://sistema.hismet.com.br/validacao.php>

Mauro Sergio Rabello Pinto

** Assinado por biometria **

Modelo do Audiometro :AS-60 - AUDITEC

Última Aferição :12/08/2024

Audiometria

Orelha Esquerda



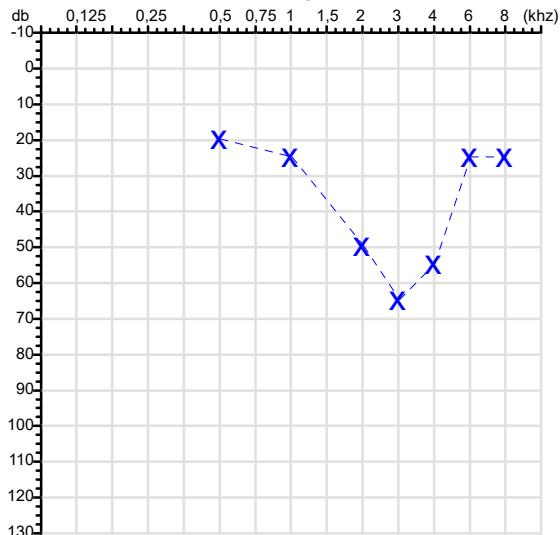

Khkz	0,25	0,5	1	2	3	4	6	8
OE db	NDG	20	25	50	65	55	25	25

Khkz	0,25	0,5	1	2	3	4	6
OE db	NDG	NDG	NDG	NDG	NDG	NDG	NDG

Khkz	0,5	1	2	=	3	4	6	=
OE db	20	25	50	32	65	55	25	48

Laudo Clínico OE

Perda auditiva de grau leve com configuração em U

Classificações: tipo de perda auditiva (Silman e Silvermam - 1997), grau de perda auditiva média 500khz, 1000khz e 2000khz (Lloyd e Kaplan - 1978) e configuração audiométrica (Silman e Silverman - 1997 - adaptada de Carhart, 1945 e Lloyd e Kaplan, 1978)

Protocolo : 25033114285837 Data : 31/03/2025
Paciente : MAURO SERGIO RABELLO PINTO
Nasc. : 03/07/1957 RG : CPF : 46058362768
Exame : ELETROCARDIOGRAMA ECG

Resultado

FC = 51BPM (VARIA DE DE 50 A 100BPM, DE ACORDO COM AS ÚLTIMAS DIRETRIZES DE ECG DA SBC).
P-R = 0,12S (NORMAL = 0,10 A 0,20S), P SINUSAL (ONDA P SINUSAL SE POSITIVA E, D1, D2, D3, AVF).
QRS = 0,08S (NORMAL = 0,07 A 0,11S) OBS: Q PATOLÓGICA SE AMPLITUDE FOR PELO MENOS 25% DA ONDA R.
RITMO SINUSAL.
SÂQRS = 0° (NORMAL = 0 A 90°, ALGUNS AUTORES CONSIDERAM NORMAL = -30 A +110°).

Impressão diagnóstica

DENTRO DOS PARÂMETROS NORMAIS.

DRA. JAMILA LEITE XAVIER
Cardiologista CRM MT 6422 RQE 4016 MT

v1.0 Chave: <http://sistema.imaggi.com.br/validar.php?chave=742708556107760945714204997888>

CRM-MT 6422

AV. GENERAL MELLO, 227 - POÇÃO - CEP 78015-300 - CUIABÁ - MT
FONE: (65) 3055-2051 - IMAGGI@IMAGGI.COM.BR



Protocolo : 25033114222737 Data : 31/03/2025
Paciente : MAURO SERGIO RABELLO PINTO
Nasc. : 03/07/1957 RG : CPF : 46058362768
Exame : ELETROENCEFALOGRAMA CLINICO

Resultado

A ATIVIDADE ELÉTRICA CEREBRAL DE REPOUSO MOSTROU-SE SIMÉTRICA ENTRE ÁREAS HOMÓLOGAS, ORGANIZADA, CONSTITUÍDA POR UM RITMO ALFA DOMINANTE, 09-10HZ DE MÉDIA AMPLITUDE, COM PREDOMÍNIO NAS REGIÕES POSTERIO.
AUSÊNCIA DE ATIVIDADE EPILEPTIFORME.
DURANTE TODO O DECORRER DO EXAME, MESMO COM A ATIVAÇÃO PELA HIPERPNÉIA, NÃO FORAM REGISTRADOS GRAFOELEMENTOS PATOLÓGICOS.
ELETROENCEFALOGRAMA DIGITAL, REALIZADO DURANTE VIGÍLIA, EM CONDIÇÕES TÉCNICAS SATISFATÓRIAS.

Impressão diagnóstica

DENTRO DOS PARÂMETROS NORMAIS.

DR. CESAR ANDROLAGE
Neurologista CRM 7432 MT RQE 4011 MT
CRM-MT 7432

v1.0 Chave: <http://sistema.imaggi.com.br/validar.php?chave=920495269995404483096480942988>





Cod.: 522522	Paciente: Mauro Sergio Rabello Pinto	Sexo: Masculino	Idade: 67 (A)
Atendido em: 31/03/2025	Profissional Solicitante: Dr.(a) Rafael Correa da Costa	Cadastro de Pessoas Físicas: CPF: 46058362768	Convênio: Hismet

GLICOSE EM JEJUM**92 mg/dL**

Método: Enzimático Colorimétrico Material: Soro Coletado em: 31/03/2025 Liberado em: 31/03/2025 14:06

Valores de Referência:

70 a 99 mg/dL



Assinado Digitalmente

Dra. Julia Cristina da Silva
Biomédica
CRBM - 24963

A interpretação de qualquer teste com finalidade diagnóstica ou prognóstica depende de avaliação conjunta dos dados clínicos e da história médica do paciente.

Responsável Técnico: Bruno Bini Napoleão - CRBM 2121

Endereço: Av. General Vale, 350, Bandeirantes.
Telefone: 65-99295 3662
CNES: 3055612

Cod.: 522522	Paciente: Mauro Sergio Rabello Pinto	Sexo: Masculino	Idade: 67 (A)
Atendido em: 31/03/2025	Profissional Solicitante: Dr.(a) Rafael Correa da Costa	Cadastro de Pessoas Físicas: CPF: 46058362768	Convênio: Hismet

HEMOGRAMA

Método: Automação VIDACOUNT 860 Material: PLASMA EDTA Coletado em: 31/03/2025 Liberado em: 31/03/2025 17:11

Eritrograma

		Valores de Referência
Hemácias em milhões/ mm ³	4,51	4,30 a 5,70/mm ³
Hemoglobina em g/dL.....	14,8	13,5 a 17,5g/dL
Hematócrito em %.....	40,7	39,0 a 50,0%
Vol. Glob. Média em fl.....	90,2	80,0 a 95,0fl
Hem. Glob. Média em pg.....	32,8	26,0 a 34,0pg
C.H. Glob. Média em g/dL.....	36,4	31,0 a 36,0g/dL
RDW.....	16,8	11,0 a 15,0%

Leucograma

Leucócitos.....	6.300/mm³	3.500 a 10.000/mm ³
		% /mm ³
Neutrófilos.....	75,3%	4.744/mm³ 50 a 70 2000 a 7000
Blastos.....	0,0%	0/mm³ 0 0
Promielocitos.....	0,0%	0/mm³ 0 0
Mielocitos.....	0,0%	0/mm³ 0 0
Metamielocitos.....	0,0%	0/mm³ 0 0
Bastões.....	0,0%	0/mm³ 0 a 6 0 a 600
Segmentados.....	75,3%	4.744/mm³ 50 a 70 2000 a 7000
Eosinófilos.....	1,3%	82/mm³ 2 a 4 80 a 600
Basófilos.....	0,0%	0/mm³ 0 a 2 0 a 200
Linfócitos típicos....	15,5%	977/mm³ 25 a 35 1000 a 3500
Linfócitos atípicos....	0,0%	0/mm³ 0 0
Monócitos.....	7,9%	498/mm³ 2 a 10 400 a 1000

Plaquetas

Plaquetas.....	209.000/mm³	150.000 a 450.000/mm ³
VPM.....	12,1/fl	6,7 a 10,0fl
Plaquetócrito.....	0,253%	0,10 a 0,50%
PDW.....	18,0	15,0 a 17,9%



Assinado Digitalmente


Dr. Bruno Bini Napoleão
Biomédico
CRBM - 2121

A interpretação de qualquer teste com finalidade diagnóstica ou prognóstica depende de avaliação conjunta dos dados clínicos e da história médica do paciente.
Responsável Técnico: Bruno Bini Napoleão - CRBM 2121

Endereço: Av. General Vale,350, Bandeirantes.
Telefone:65-99295 3662
CNES: 3055612



Nome: MAURO SERGIO RABELLO PINTO

Data Nasc.: 03/07/1957

Médico: HISMET

CRM: 175069-MT

Data: 31/03/2025

Protocolo: 922385

Exame: RX COLUNA LOMBO-SACRA - 3 INCIDENCIAS

Senha: 626659

RAIO-X COLUNA LOMBO-SACRA

Exame radiográfico evidenciou:

Textura óssea normal.

Alterações degenerativas com osteófitos nas margens de corpos vertebrais.

Espaços discais conservados.

Obs: ateromatose aórtica.

rbe

Dr. Raul Bernardo Paniagua Eljach

CRM-MT 8230 RQE N° 4157

**Título de Especialista em Radiologia
e Diagnóstico por Imagem.**

Para sua maior comodidade, acesse seu exame pelo site www.ceico.com.br com o **Protocolo** e **Senha** disponíveis no cabeçalho do laudo.

Responsável Técnico: Dr. Raul Bernardo P. Eljach CRM 8230-MT
Inscrição Pessoa Jurídica CRM 437-MT

1/1