



ATESTADO DE ACUIDADE VISUAL

CNPJ : 24053106000111 Fantasia : PACTUS TRANSPORTES
Razão Social : PACTUS TRANSPORTES LTDA
Endereço : AV HISTORIADOR RUBENS DE MENDONÇA N.º 1894 Complemento : EDIF EMPRESARIAL MARUANA SALA 1705 A 1708
Cidade / UF : CUIABÁ / MT CEP : 78050000

Funcionário

Nome : Cesar Augusto Martins de Siqueira Setor: FROTA DE CAMINHOES
CPF : 00902192108 Cargo: MOTORISTA RODOTREM
RG : / Nascimento: 20/07/1983

Ficha de Acuidade Visual

Longe

Método de avaliação : Escala Optométrica de Snellen

SEM CORREÇÃO

OD: 20/10

OE: 20/10

COM CORREÇÃO

OD: /

OE: /

Perto

Método de avaliação : Tabela de Jaeger

CORREÇÃO : NÃO

RESULTADO OLHO DIREITO : J0

RESULTADO OLHO ESQUERDO : J0

Teste Cromático

Visão Cromatica: NORMAL

Usa lente/óculos: Não

Resultado: NORMAL

Cuiabá 1 de abril de 2025

Dr. João Batista de Almeida
Médico
CRM-MT 15709

Dr. João Batista de Almeida Junior

CRM-MT 15809

Autenticação Assintatura :886B4E607824D93C3EA2750E95572524
Para validar a assinatura : <https://sistema.hismet.com.br/validacao.php>

Exame n.º :729501

CPF :009.021.921-08
CNPJ :24.053.106/0001-11
Nascimento :20/07/1983
Motivo :Admissional
Repouso :14h
Data do Exame : 01/04/2025

Paciente :Cesar Augusto Martins de Siqueira
Razão :PACTUS TRANSPORTES LTDA
Idade : 41 anos
Setor :FROTA DE CAMINHÕES
Função :MOTORISTA RODOTREM

RG :/

Audiometria

Orelha Direita



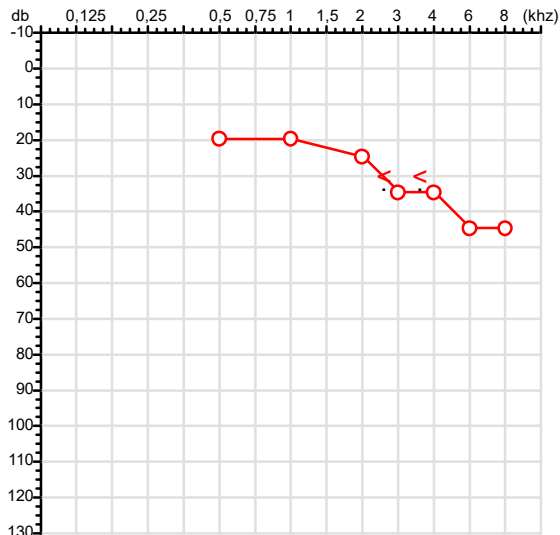

Aérea

KhZ	0,25	0,5	1	2	3	4	6	8
OD db	NDG	20	20	25	35	35	45	45

Ossea

KhZ	0,25	0,5	1	2	3	4	6
OD db	NDG	NDG	NDG	NDG	30	30	NDG

Médias Tritonais

KhZ	0,5	1	2	=	3	4	6	=
OD db	20	20	25	22	35	35	45	38

Laudo Clínico OD

Alteração auditiva neurossensorial com configuração descendente leve

Classificações: tipo de perda auditiva (Silman e Silverman - 1997), grau de perda auditiva média 500khz, 1000khz e 2000khz (Lloyd e Kaplan - 1978) e configuração audiométrica (Silman e Silverman - 1997 - adaptada de Carhart, 1945 e Lloyd e Kaplan, 1978)

Orelha Esquerda



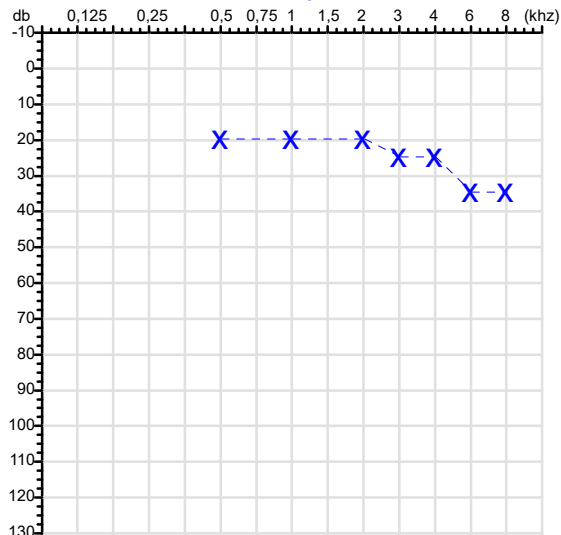

KhZ	0,25	0,5	1	2	3	4	6	8
OE db	NDG	20	20	20	25	25	35	35

KhZ	0,25	0,5	1	2	3	4	6
OE db	NDG	NDG	NDG	NDG	NDG	NDG	NDG

KhZ	0,5	1	2	=	3	4	6	=
OE db	20	20	20	20	25	25	35	28

Laudo Clínico OE

Alteração auditiva com configuração descendente leve

Classificações: tipo de perda auditiva (Silman e Silverman - 1997), grau de perda auditiva média 500khz, 1000khz e 2000khz (Lloyd e Kaplan - 1978) e configuração audiométrica (Silman e Silverman - 1997 - adaptada de Carhart, 1945 e Lloyd e Kaplan, 1978)

Emanuel Sempio
Fonoaudiólogo
Audiologia Clínica e Ocupacional
CRFa 5-5297-8

Emanuel Sempio
Fonoaudiólogo
CRFa 5 - 5297 - 8

Assinatura eletrônica :76CC9D7DCDD9E246B6C42FEF6CE1B9A1

Para validar a assinatura : <https://sistema.hismet.com.br/validacao.php>*Cesar Augusto Martins de Siqueira*

** Assinado por biometria **

Modelo do Audiometro :AVS500 - VIBRASOM

Última Aferição :12/08/2024



ATENDIMENTO CLÍNICO
EXAME N.º 729501

Paciente

Nome : CESAR AUGUSTO MARTINS DE SIQUEIRA

CPF : 00902192108

Cargo : MOTORISTA RODOTREM

RG : /

Nascimento : 20/07/1983

AVALIAÇÃO PSICOLÓGICA

DESCRIÇÃO DE DEMANDA

A presente avaliação teve por objetivo cumprir o regimento do processo seletivo com uso de uma entrevista e um teste psicométrico. _____

PROCEDIMENTO

Para atender a demanda proposta foi realizada a aplicação do teste palográfico que é considerado um teste expressivo de personalidade. _____

ANÁLISE

No geral obteve-se um resultado dentro do esperado. Apresentou NOR baixo, o que denota estabilidade no ritmo de produção, que permite desenvolver tarefas com certa uniformidade. Apresentando indícios de autocontrole, equilíbrio, ponderação, domínio da conduta, afetividade estável e adaptação ao meio. Com o estado mental aparentemente conservado. _____

CONCLUSÃO

Em relação aos dados apresentados e analisados, somados às observações, há indícios de que o sujeito tem condições de exercer sua função. _____

PRAZO DE VALIDADE DA AVALIAÇÃO

Considerando que a personalidade é dinâmica e multideterminada, esta avaliação será válida para o presente momento.

Cuiabá-MT, 01 de abril de 2025

Psicóloga
CRP 18103850

Juliany Karoline dos Santos Faccenda

CRP-MT N.º 1803950

Autenticação Assinatura :366118ECFA98F1FC37198FA668A6F117

Para validar a assinatura : <https://sistema.hismet.com.br/validacao.php>

Protocolo : 25040109163148 Data : 01/04/2025
Paciente : CESAR AUGUSTO MARTINS DE SIQUEIRA
Nasc. : 20/07/1983 RG : CPF : 00902192108
Exame : ELETROCARDIOGRAMA ECG

Resultado

FC = 88BPM (VARIA DE 50 A 100BPM, DE ACORDO COM AS ÚLTIMAS DIRETRIZES DE ECG DA SBC).
P-R = 0,16S (NORMAL = 0,10 A 0,20S), P SINUSAL (ONDA P SINUSAL SE POSITIVA E, D1, D2, D3, AVF).
QRS = 0,08S (NORMAL = 0,07 A 0,11S) OBS: Q PATOLÓGICA SE AMPLITUDE FOR PELO MENOS 25% DA ONDA R.
QTC = 0,43S (NORMAL = 0,34 A 0,45S P/ HOMENS A 0,47S P/ MULHERES).
RITMO SINUSAL.
SÂQRS = +60° (NORMAL = 0 A 90°, ALGUNS AUTORES CONSIDERAM NORMAL = -30 A +110°).

Impressão diagnóstica

DENTRO DOS PARÂMETROS NORMAIS.

DRA. JAMILA LEITE XAVIER
Cardiologista CRM MT 6422 RQE 4016 MT

v1.0 Chave: <http://sistema.imaggi.com.br/validar.php?chave=052158750010501046617855081513>

CRM-MT 6422

AV. GENERAL MELLO, 227 - POÇÃO - CEP 78015-300 - CUIABÁ - MT
FONE: (65) 3055-2051 - IMAGGI@IMAGGI.COM.BR



Protocolo : 25040109172148 Data : 01/04/2025
Paciente : CESAR AUGUSTO MARTINS DE SIQUEIRA
Nasc. : 20/07/1983 RG : CPF : 00902192108
Exame : ELETROENCEFALOGRAMA CLINICO

Resultado

A ATIVIDADE ELÉTRICA CEREBRAL DE REPOUSO MOSTROU-SE SIMÉTRICA ENTRE ÁREAS HOMÓLOGAS, ORGANIZADA, CONSTITUÍDA POR UM RITMO ALFA DOMINANTE, 09-10HZ DE MÉDIA AMPLITUDE, COM PREDOMÍNIO NAS REGIÕES POSTERIO.
AUSÊNCIA DE ATIVIDADE EPILEPTIFORME.
DURANTE TODO O DECORRER DO EXAME, MESMO COM A ATIVAÇÃO PELA HIPERPNÉIA, NÃO FORAM REGISTRADOS GRAFOELEMENTOS PATOLÓGICOS.
ELETROENCEFALOGRAMA DIGITAL, REALIZADO DURANTE VIGÍLIA, EM CONDIÇÕES TÉCNICAS SATISFATÓRIAS.

Impressão diagnóstica

DENTRO DOS PARÂMETROS NORMAIS.

DR. CESAR ANDROLAGE
Neurologista CRM 7432 MT RQE 4011 MT
CRM-MT 7432

v1.0 Chave: <http://sistema.imaggi.com.br/validar.php?chave=150694248050258021346697402942>



Cod.: 522708	Paciente: Cesar Augusto Martins de Siqueira	Sexo: Masculino	Idade: 41 (A)
Atendido em: 01/04/2025	Profissional Solicitante: Dr.(a) Rafael Correa da Costa	Cadastro de Pessoas Físicas: CPF: 00902192108	Convênio: Hismet

GLICOSE EM JEJUM**123 mg/dL**

Método: Enzimático Colorimétrico Material: Soro Coletado em: 01/04/2025 Liberado em: 01/04/2025 16:28

Sugere-se repetição, se necessário**Exame repetido e confirmado na mesma amostra.**

Valores de Referência:

70 a 99 mg/dL

Histórico de Resultados

89 mg/dL

17/01/2024



Assinado Digitalmente

**Dra. Julia Cristina da Silva**
Biomédica
CRBM - 24963

A interpretação de qualquer teste com finalidade diagnóstica ou prognóstica depende de avaliação conjunta dos dados clínicos e da história médica do paciente.
Responsável Técnico: Bruno Bini Napoleão - CRBM 2121

Endereço: Av. General Vale, 350, Bandeirantes.
Telefone: 65-99295 3662
CNES: 3055612

Cod.: 522708	Paciente: Cesar Augusto Martins de Siqueira	Sexo: Masculino	Idade: 41 (A)
Atendido em: 01/04/2025	Profissional Solicitante: Dr.(a) Rafael Correa da Costa	Cadastro de Pessoas Físicas: CPF: 00902192108	Convênio: Hismet

HEMOGRAMA

Método: Automação VIDACOUNT 860 Material: PLASMA EDTA Coletado em: 01/04/2025 Liberado em: 01/04/2025 14:29

Eritrograma

Hemácias em milhões/ mm³.....: **4,30**
Hemoglobina em g/dL.....: **13,5**
Hematócrito em %.....: **40,2**
Vol. Glob. Média em fl.....: **93,5**
Hem. Glob. Média em pg.....: **31,4**
C.H. Glob. Média em g/dL.....: **33,6**
RDW.....: **15,8**

Valores de Referência

4,30 a 5,70/mm³
13,5 a 17,5g/dL
39,0 a 50,0%
80,0 a 95,0fl
26,0 a 34,0pg
31,0 a 36,0g/dL
11,0 a 15,0%

Leucograma

Leucócitos.....: **10.680/mm³**

3.500 a 10.000/mm³

			%	/mm ³
Neutrófilos.....:	59,7%	6.376/mm³	50 a 70	2000 a 7000
Blastos.....:	0,0%	0/mm³	0	0
Promielocitos.....:	0,0%	0/mm³	0	0
Mielocitos.....:	0,0%	0/mm³	0	0
Metamielocitos.....:	0,0%	0/mm³	0	0
Bastões.....:	0,0%	0/mm³	0 a 6	0 a 600
Segmentados.....:	59,7%	6.376/mm³	50 a 70	2000 a 7000
Eosinófilos.....:	5,7%	609/mm³	2 a 4	80 a 600
Basófilos.....:	0,1%	11/mm³	0 a 2	0 a 200
Linfócitos típicos....:	24,8%	2.649/mm³	25 a 35	1000 a 3500
Linfócitos atípicos...:	0,0%	0/mm³	0	0
Monócitos.....:	9,7%	1.036/mm³	2 a 10	400 a 1000

Plaquetas

Plaquetas.....: **277.000/mm³**
VPM.....: **10,3/fl**
Plaquetócrito.....: **0,286%**
PDW.....: **14,2**

150.000 a 450.000/mm³
6,7 a 10,0fl
0,10 a 0,50%
15,0 a 17,9%



Assinado Digitalmente


Dr. Bruno Bini Napoleão
Biomédico
CRBM - 2121

A interpretação de qualquer teste com finalidade diagnóstica ou prognóstica depende de avaliação conjunta dos dados clínicos e da história médica do paciente.
Responsável Técnico: Bruno Bini Napoleão - CRBM 2121

Endereço: Av. General Vale,350, Bandeirantes.
Telefone:65-99295 3662
CNES: 3055612

Protocolo : 2504010924529 Data : 01/04/2025
Paciente : CESAR AUGUSTO MARTINS DE SIQUEIRA
Nasc. : 20/07/1983 RG : CPF : 00902192108
Exame : RX COLUNA LOMBO SACRA AP / PERFIL

Resultado

CORPOS VERTEBRAIS VISUALIZADOS COM MORFOLOGIA E TEXTURA HABITUAIS.
APÓFISES ESPINHOSAS, TRANSVERSAS E PEDÍCULOS SEM ANORMALIDADES.
TRANSIÇÃO LOMBOSSACRA DE ASPECTO NORMAL.
ESPAÇOS DISCAIS DENTRO DOS LIMITES DA NORMALIDADE.
AUSÊNCIA DE ASSIMETRIAS EVIDENTES OU ESCOLIOSE DA COLUNA.
OSTEOFITOS MARGINAIS INCIPIENTES EM CORPOS VERTEBRAIS.
LINHA DE PESO PROJETADO ANTERIOR A BASE DO SACRO.
RETIFICAÇÃO DA LORDOSE LOMBAR.



Dr. Leandro M. Colmanetti
Médico Radiologista CRM 5995 MT RQE 4585 MT

v1.0 Chave: <http://sistema.imaggi.com.br/validar.php?chave=102776644793134470360909513144>

