

Exame n.º :729945

CPF :023.252.862-40
CNPJ :28.211.542/0001-22
Nascimento :13/07/1993
Motivo :Admissional
Repouso :14h
Data do Exame : 02/04/2025

Paciente :Jossenilson da Silva Alves
Razão :NEOPLASTIC FABRICACAO E RECUPERACAO DE MATERIAL PLASTICO LTDA
Idade : 31 anos
Setor :GERAL
Função :MECANICO INDUSTRIAL

RG :/

Audiometria

Orelha Direita



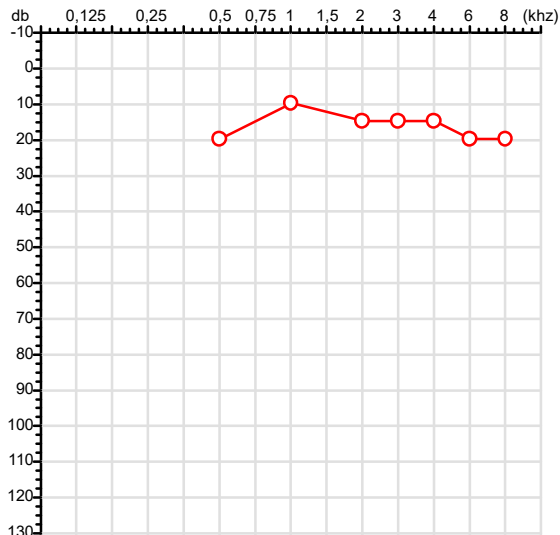

Aérea

KhZ	0,25	0,5	1	2	3	4	6	8
OD db	NDG	20	10	15	15	15	20	20

Ossea

KhZ	0,25	0,5	1	2	3	4	6
OD db	NDG	NDG	NDG	NDG	NDG	NDG	NDG

Médias Tritonais

KhZ	0,5	1	2	=	3	4	6	=
OD db	20	10	15	15	15	15	20	17

Laudo Clínico OD

Audição normal

Classificações: tipo de perda auditiva (Silman e Silvermam - 1997), grau de perda auditiva média 500khz, 1000khz e 2000khz (Lloyd e Kaplan - 1978) e configuração audiométrica (Silman e Silverman - 1997 - adaptada de Carhart, 1945 e Lloyd e Kaplan, 1978)

Orelha Esquerda



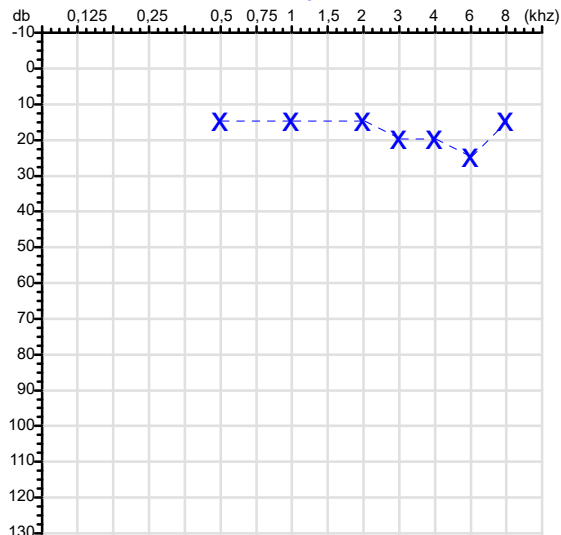

KhZ	0,25	0,5	1	2	3	4	6	8
OE db	NDG	15	15	15	20	20	25	15

KhZ	0,25	0,5	1	2	3	4	6
OE db	NDG	NDG	NDG	NDG	NDG	NDG	NDG

KhZ	0,5	1	2	=	3	4	6	=
OE db	15	15	15	15	20	20	25	22

Laudo Clínico OE

Audição normal

Classificações: tipo de perda auditiva (Silman e Silvermam - 1997), grau de perda auditiva média 500khz, 1000khz e 2000khz (Lloyd e Kaplan - 1978) e configuração audiométrica (Silman e Silverman - 1997 - adaptada de Carhart, 1945 e Lloyd e Kaplan, 1978)

Emanuel Sempio
Fonoaudiólogo
Audiologia Clínica e Ocupacional
CRFa 5-5297-8

Emanuel Sempio
Fonoaudiólogo
CRFa 5 - 5297 - 8

Assinatura eletrônica :FF6365D44854A4120741BF699D64F313

Para validar a assinatura : <https://sistema.hismet.com.br/validacao.php>

Jossenilson da Silva Alves

** Assinado por biometria **

Modelo do Audiometro :AVS500 - VIBRASOM

Última Aferição :12/08/2024



Nome	Jossenilson da Silva Alves			ID1	729945	Sexo	Masculino	Idade	31,7	Peso (kg)	83,00	Altura (cm)	174,0
Agrupamento	--	D.O.B.	13/07/1993	ID2	--	BMI (kg/m2)	27,4	Fumante	Não	Anos de Tabag...	--	Cig/Dia	--
Técnico	--	Médico	--	Classe 2	--	Etnia	Outros/Não Especificado						

CAPACIDADE VITAL FORÇADA	Imprimir Resultado dos testes	Definir previsão	Posição do Teste
	09:36	GLI	SENTADO

		Meas.	Pred	% Pred	z score
FVC	L	4,52	4,73	96	
FEV1	L	3,86	3,95	98	
FEV1/FVC%	%	85,4	83,6	102	
FEV1/Vcmax%	%	85,4	83,6	102	



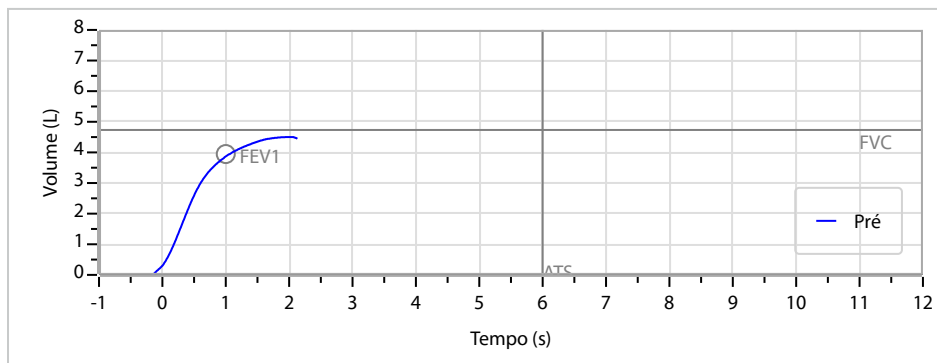

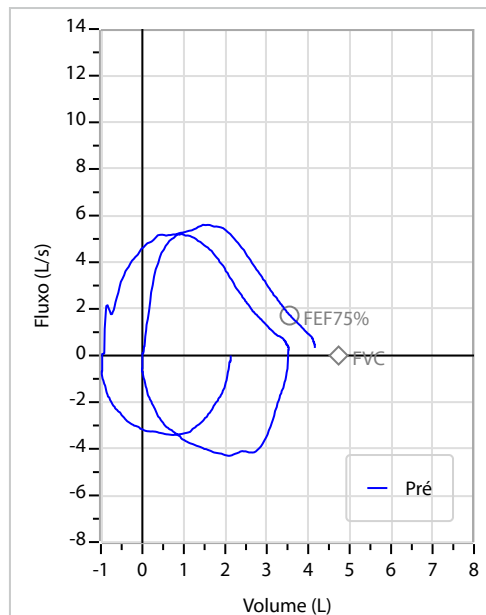

Interpretação

O indivíduo tem uma relação FEV1/FVC% de 85,4% e um valor FVC de 4,52 L que estão dentro dos limites normais. Os resultados do teste indicam uma ESPIROMETRIA NORMAL

Assinatura: _____

Cod.: 522936	Paciente: Jossenilson da Silva Alves	Sexo: Masculino	Idade: 31 (A)
Atendido em: 02/04/2025	Profissional Solicitante: Dr.(a) Rafael Correa da Costa	Cadastro de Pessoas Físicas: CPF: 02325286240	Convênio: Hismet

HEMOGRAMA

Método: Automação VIDACOUNT 860 Material: PLASMA EDTA Coletado em: 02/04/2025 Liberado em: 02/04/2025 12:44

Eritrograma

Hemácias em milhões/ mm³.....: **4,36**
Hemoglobina em g/dL.....: **13,9**
Hematócrito em %.....: **42,8**
Vol. Glob. Média em fl.....: **98,2**
Hem. Glob. Média em pg.....: **31,9**
C.H. Glob. Média em g/dL.....: **32,5**
RDW.....: **13,5**

Valores de Referência

4,30 a 5,70/mm³
13,5 a 17,5g/dL
39,0 a 50,0%
80,0 a 95,0fl
26,0 a 34,0pg
31,0 a 36,0g/dL
11,0 a 15,0%

Leucograma

Leucócitos.....: **6.380/mm³**

3.500 a 10.000/mm³

		%	/mm ³
Neutrófilos.....:	71,6%	4.568/mm³	50 a 70
Blastos.....:	0,0%	0/mm³	0
Promielocitos.....:	0,0%	0/mm³	0
Mielocitos.....:	0,0%	0/mm³	0
Metamielocitos.....:	0,0%	0/mm³	0
Bastões.....:	0,0%	0/mm³	0 a 6
Segmentados.....:	71,6%	4.568/mm³	50 a 70
Eosinófilos.....:	1,5%	96/mm³	2 a 4
Basófilos.....:	0,6%	38/mm³	0 a 2
Linfócitos típicos.....:	18,5%	1.180/mm³	25 a 35
Linfócitos atípicos.....:	0,0%	0/mm³	0
Monócitos.....:	7,8%	498/mm³	2 a 10

Plaquetas

Plaquetas.....: **349.000/mm³**
VPM.....: **10,2/fl**
Plaquetócrito.....: **0,356%**
PDW.....: **14,8**

150.000 a 450.000/mm³
6,7 a 10,0fl
0,10 a 0,50%
15,0 a 17,9%



Assinado Digitalmente


Dr. Bruno Bini Napoleão
Biomédico
CRBM - 2121

A interpretação de qualquer teste com finalidade diagnóstica ou prognóstica depende de avaliação conjunta dos dados clínicos e da história médica do paciente.
Responsável Técnico: Bruno Bini Napoleão - CRBM 2121

Endereço: Av. General Vale,350, Bandeirantes.
Telefone:65-99295 3662
CNES: 3055612

Protocolo: 2504021045209

Data: 02/04/2025

Paciente: JOSSENILSON DA SILVA ALVES

Nasc.: 13/07/1993 RG :

CPF: 02325286240

Exame: RX COLUNA TOTAL

Resultado

RX DA COLUNA CERVICAL:

CORPOS VERTEBRAIS VISUALIZADOS COM MORFOLOGIA E TEXTURA HABITUAIS.
APÓFISES ESPINHOSAS, TRANSVERSAS E PEDÍCULOS SEM ANORMALIDADES.
REDUÇÃO LEVE DO ESPAÇO DISCAL NO NÍVEL C5-C6, COM OSTEÓFITOS MARGINAIS ADJACENTES.
DEMAIS ESPAÇOS DISCAIS DENTRO DOS LIMITES DA NORMALIDADE.

RX DA COLUNA DORSAL:

CORPOS VERTEBRAIS VISUALIZADOS COM MORFOLOGIA E TEXTURA HABITUAIS.
APÓFISES ESPINHOSAS, TRANSVERSAS E PEDÍCULOS SEM ANORMALIDADES.
ESPAÇOS DISCAIS DENTRO DOS LIMITES DA NORMALIDADE.
ASSIMETRIA DO EIXO LONGITUDINAL DA COLUNA DORSAL COM CONVEXIDADE à DIREITA

RX DA COLUNA LOMBOSSACRA:

CORPOS VERTEBRAIS VISUALIZADOS COM MORFOLOGIA E TEXTURA HABITUAIS.
APÓFISES ESPINHOSAS, TRANSVERSAS E PEDÍCULOS SEM ANORMALIDADES.
TRANSIÇÃO LOMBOSSACRA DE ASPECTO NORMAL.
ESPAÇOS DISCAIS DENTRO DOS LIMITES DA NORMALIDADE.
AUSÊNCIA DE ASSIMETRIAS EVIDENTES OU ESCOLIOSE DA COLUNA.
OSTEOFITOS MARGINAIS INCIPIENTES EM CORPOS VERTEBRAIS.
RETIFICAÇÃO DA LORDOSE LOMBAR.



Dr. Leandro M. Colmanetti

Médico Radiologista CRM 5995 MT RQE 4585 MT

v1.0 Chave: <http://sistema.imaggi.com.br/validar.php?chave=450994367080254803715199167782>

