



ATESTADO DE ACUIDADE VISUAL

CNPJ : 37462769000131 Fantasia : VIAJAR TRANSPORTES
Razão Social : VIAJAR TRANSPORTES RODOVIARIOS LTDA
Endereço : R LUIZ CARLOS BISPO DE CAMARGO N.º 76 Complemento : 2432 SALA 01 LOTE 19 QUADRAJ
Cidade / UF : RONDÔNÓPOLIS / MT CEP : 78740610

Funcionário

Nome : Everton Dias Setor: OPERACIONAL
CPF : 99860147191 Cargo: MOTORISTA ENTREGADOR TRUCK
RG : / Nascimento: 09/06/1984

Ficha de Acuidade Visual

Longe

Método de avaliação : Escala Optométrica de Snellen

SEM CORREÇÃO

OD: 20/20

OE: 20/15

COM CORREÇÃO

OD: /

OE: /

Perto

Método de avaliação : Tabela de Jaeger

CORREÇÃO : NÃO

RESULTADO OLHO DIREITO : J0

RESULTADO OLHO ESQUERDO : J0

Teste Cromático

Visão Cromatica: NORMAL

Usa lente/óculos: Não

Resultado: NORMAL

Cuiabá 2 de abril de 2025

Dr. João Batista de Almeida
Médico
CRM-MT 15709

Dr. João Batista de Almeida Junior

CRM-MT 15809

Autenticação Assintatura :882C925E0B6C5F9471F3CC2516CA75FB
Para validar a assinatura : <https://sistema.hismet.com.br/validacao.php>

Exame n.º :729972

CPF :998.601.471-91
CNPJ :37.462.769/0001-31
Nascimento :09/06/1984
Motivo :Periódico
Repouso :14h
Data do Exame : 02/04/2025

Paciente :Everton Dias
Razão :VIAJAR TRANSPORTES RODOVIARIOS LTDA
Idade : 40 anos
Setor :OPERACIONAL
Função :MOTORISTA ENTREGADOR TRUCK

RG :/

Audiometria

Orelha Direita



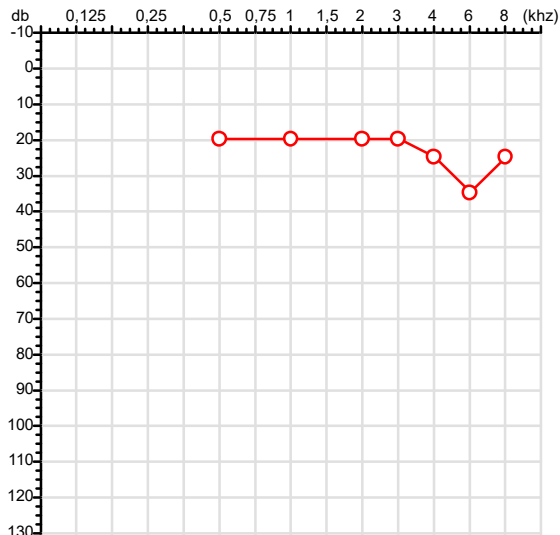

Aérea

KhZ	0,25	0,5	1	2	3	4	6	8
OD db	NDG	20	20	20	20	25	35	25

Ossea

KhZ	0,25	0,5	1	2	3	4	6
OD db	NDG	NDG	NDG	NDG	NDG	NDG	NDG

Médias Tritonais

KhZ	0,5	1	2	=	3	4	6	=
OD db	20	20	20	20	20	25	35	27

Laudo Clínico OD

Alteração auditiva com configuração em entalhe

Classificações: tipo de perda auditiva (Silman e Silverman - 1997), grau de perda auditiva média 500khz, 1000khz e 2000khz (Lloyd e Kaplan - 1978) e configuração audiométrica (Silman e Silverman - 1997 - adaptada de Carhart, 1945 e Lloyd e Kaplan, 1978)

Orelha Esquerda



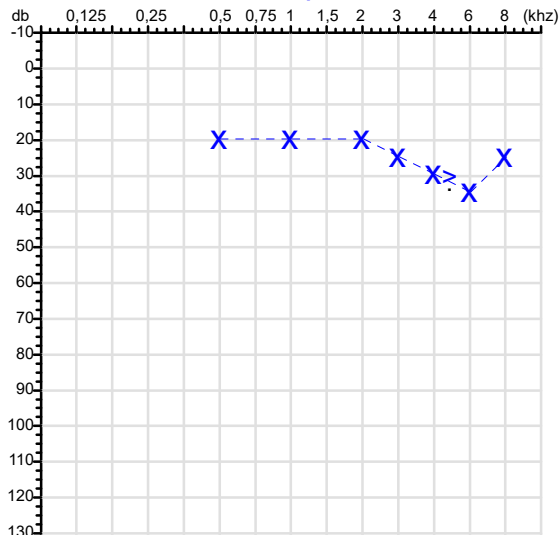

KhZ	0,25	0,5	1	2	3	4	6	8
OE db	NDG	20	20	20	25	30	35	25

KhZ	0,25	0,5	1	2	3	4	6
OE db	NDG	NDG	NDG	NDG	NDG	30	NDG

KhZ	0,5	1	2	=	3	4	6	=
OE db	20	20	20	20	25	30	35	30

Laudo Clínico OE

Alteração auditiva neurosensorial com configuração em entalhe

Classificações: tipo de perda auditiva (Silman e Silverman - 1997), grau de perda auditiva média 500khz, 1000khz e 2000khz (Lloyd e Kaplan - 1978) e configuração audiométrica (Silman e Silverman - 1997 - adaptada de Carhart, 1945 e Lloyd e Kaplan, 1978)

Emanuel Sempio
Fonoaudiólogo
Audiologia Clínica e Ocupacional
CRFa 5-5297-8

Emanuel Sempio
Fonoaudiólogo
CRFa 5 - 5297 - 8

Assinatura eletrônica :75CEE384664DC42F250425DFF3AADA60

Para validar a assinatura : <https://sistema.hismet.com.br/validacao.php>*Everton Dias*

** Assinado por biometria **

Modelo do Audiometro :AVS500 - VIBRASOM

Última Aferição :12/08/2024

Protocolo : 25040211110848

Data : 02/04/2025

Paciente : EVERTON DIAS

Nasc. : 09/06/1984 RG :

CPF : 99860147191

Exame : ELETROCARDIOGRAMA ECG

Resultado

FC = 55BPM (VARIA DE DE 50 A 100BPM, DE ACORDO COM AS ÚLTIMAS DIRETRIZES DE ECG DA SBC).

P-R = 0,12S (NORMAL = 0,10 A 0,20S), P SINUSAL (ONDA P SINUSAL SE POSITIVA E, D1, D2, D3, AVF).

QRS = 0,08S (NORMAL = 0,07 A 0,11S) OBS: Q PATOLÓGICA SE AMPLITUDE FOR PELO MENOS 25% DA ONDA R.

RITMO SINUSAL.

SÂQRS = +60° (NORMAL = 0 A 90°, ALGUNS AUTORES CONSIDERAM NORMAL = -30 A +110°).

Impressão diagnóstica

DENTRO DOS PARÂMETROS NORMAIS.

DRA. JAMILA LEITE XAVIER
Cardiologista CRM MT 6422 RQE 4016 MT

Dr. Jamila L. Xavier

v1.0 Chave: <http://sistema.imaggi.com.br/validar.php?chave=130010035239491604934616311682>

CRM-MT 6422

AV. GENERAL MELLO, 227 - POÇÃO - CEP 78015-300 - CUIABÁ - MT

FONE: (65) 3055-2051 - IMAGGI@IMAGGI.COM.BR



Protocolo : 25040211314548

Data : 02/04/2025

Paciente : EVERTON DIAS

Nasc. : 09/06/1984 RG :

CPF : 99860147191

Exame : ELETROENCEFALOGRAMA CLINICO

Resultado

A ATIVIDADE ELÉTRICA CEREBRAL DE REPOUSO MOSTROU-SE SIMÉTRICA ENTRE ÁREAS HOMÓLOGAS, ORGANIZADA, CONSTITUÍDA POR UM RITMO ALFA DOMINANTE, 09-10HZ DE MÉDIA AMPLITUDE, COM PREDOMÍNIO NAS REGIÕES POSTERIO.
AUSÊNCIA DE ATIVIDADE EPILEPTIFORME.
DURANTE TODO O DECORRER DO EXAME, MESMO COM A ATIVAÇÃO PELA HIPERPNÉIA, NÃO FORAM REGISTRADOS GRAFOELEMENTOS PATOLÓGICOS.
ELETROENCEFALOGRAMA DIGITAL, REALIZADO DURANTE VIGÍLIA, EM CONDIÇÕES TÉCNICAS SATISFATÓRIAS.

Impressão diagnóstica

DENTRO DOS PARÂMETROS NORMAIS.

DR. CESAR ANDROLAGE
Neurologista CRM 7432 MT RQE 4011 MT
CRM-MT 7432

v1.0 Chave: <http://sistema.imaggi.com.br/validar.php?chave=082119241573352934765598197480>



Cod.: 522956	Paciente: Everton Dias	Sexo: Masculino	Idade: 40 (A)
Atendido em: 02/04/2025	Profissional Solicitante: Dr.(a) Rafael Correa da Costa	Cadastro de Pessoas Físicas: CPF: 99860147191	Convênio: Hismet

GLICOSE EM JEJUM**78 mg/dL**

Método: Enzimático Colorimétrico Material: Soro Coletado em: 02/04/2025 Liberado em: 02/04/2025 14:45

Valores de Referência:

70 a 99 mg/dL

Histórico de Resultados

79 mg/dL
30/06/2023**83 mg/dL**
03/04/2024

Assinado Digitalmente

**Dra. Julia Cristina da Silva**
Biomédica
CRBM - 24963

A interpretação de qualquer teste com finalidade diagnóstica ou prognóstica depende de avaliação conjunta dos dados clínicos e da história médica do paciente.
Responsável Técnico: Bruno Bini Napoleão - CRBM 2121

Endereço: Av. General Vale,350, Bandeirantes.
Telefone:65-99295 3662
CNES: 3055612

Cod.: 522956	Paciente: Everton Dias	Sexo: Masculino	Idade: 40 (A)
Atendido em: 02/04/2025	Profissional Solicitante: Dr.(a) Rafael Correa da Costa	Cadastro de Pessoas Físicas: CPF: 99860147191	Convênio: Hismet

HEMOGRAMA

Método: Automação VIDACOUNT 860 Material: PLASMA EDTA Coletado em: 02/04/2025 Liberado em: 02/04/2025 14:50

Eritrograma

		Valores de Referência
Hemácias em milhões/ mm ³	4,88	4,30 a 5,70/mm ³
Hemoglobina em g/dL.....	15,6	13,5 a 17,5g/dL
Hematócrito em %.....	49,1	39,0 a 50,0%
Vol. Glob. Média em fl.....	100,6	80,0 a 95,0fl
Hem. Glob. Média em pg.....	32,0	26,0 a 34,0pg
C.H. Glob. Média em g/dL.....	31,8	31,0 a 36,0g/dL
RDW.....	13,7	11,0 a 15,0%

Leucograma

Leucócitos.....	7.130/mm³	3.500 a 10.000/mm ³
		% /mm ³
Neutrófilos.....	71,5%	5.098/mm³ 50 a 70 2000 a 7000
Blastos.....	0,0%	0/mm³ 0 0
Promielocitos.....	0,0%	0/mm³ 0 0
Mielocitos.....	0,0%	0/mm³ 0 0
Metamielocitos.....	0,0%	0/mm³ 0 0
Bastões.....	0,0%	0/mm³ 0 a 6 0 a 600
Segmentados.....	71,5%	5.098/mm³ 50 a 70 2000 a 7000
Eosinófilos.....	4,0%	285/mm³ 2 a 4 80 a 600
Basófilos.....	0,3%	21/mm³ 0 a 2 0 a 200
Linfócitos típicos....	16,5%	1.176/mm³ 25 a 35 1000 a 3500
Linfócitos atípicos....	0,0%	0/mm³ 0 0
Monócitos.....	7,7%	549/mm³ 2 a 10 400 a 1000

Plaquetas

Plaquetas.....	289.000/mm³	150.000 a 450.000/mm ³
VPM.....	10,7/fl	6,7 a 10,0fl
Plaquetócrito.....	0,308%	0,10 a 0,50%
PDW.....	15,5	15,0 a 17,9%



Assinado Digitalmente


Dra. Julia Cristina da Silva
Biomédica
CRBM - 24963

A interpretação de qualquer teste com finalidade diagnóstica ou prognóstica depende de avaliação conjunta dos dados clínicos e da história médica do paciente.
Responsável Técnico: Bruno Bini Napoleão - CRBM 2121

Endereço: Av. General Vale,350, Bandeirantes.
Telefone:65-99295 3662
CNES: 3055612

Protocolo : 2504021121079

Data : 02/04/2025

Paciente : EVERTON DIAS

Nasc. : 09/06/1984 RG :

CPF : 99860147191

Exame : RX COLUNA LOMBO SACRA AP / PERFIL

Resultado

CORPOS VERTEBRAIS VISUALIZADOS COM MORFOLOGIA E TEXTURA HABITUAIS.
APÓFISES ESPINHOSAS, TRANSVERSAS E PEDÍCULOS SEM ANORMALIDADES.
TRANSIÇÃO LOMBOSSACRA DE ASPECTO NORMAL.
ESPAÇOS DISCAIS DENTRO DOS LIMITES DA NORMALIDADE.
AUSÊNCIA DE ASSIMETRIAS EVIDENTES OU ESCOLIOSE DA COLUNA.
OSTEOFITOS MARGINAIS INCIPIENTES EM CORPOS VERTEBRAIS.
LINHA DE PESO PROJETADO ANTERIOR A BASE DO SACRO.



Dr. Leandro M. Colmanetti

Médico Radiologista CRM 5995 MT RQE 4585 MT

v1.0 Chave: <http://sistema.imaggi.com.br/validar.php?chave=703494037565359214057351857575>

