

Exame n.º :730061

CPF :054.804.891-60
CNPJ :03.788.312/0001-08
Nascimento :01/11/1988
Motivo :Demissional
Repouso :14h
Data do Exame : 02/04/2025

Paciente :Juliano Cesar de Figueiredo
Razão :SOMATEM SOCIEDADE MATOGROSSENSE DE EMPREENDIMENTOS LTDA
Idade : 36 anos
Setor :SEPULTAMENTO
Função :AUXILIAR DE COVEIRO

RG :/

Orelha Direita



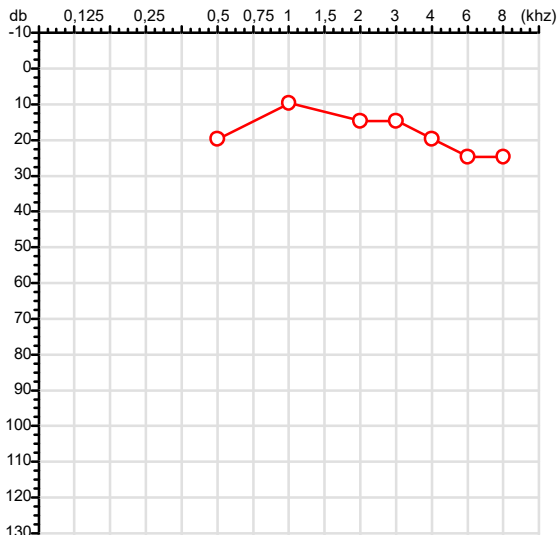

Aérea

KhZ	0,25	0,5	1	2	3	4	6	8
OD db	NDG	20	10	15	15	20	25	25

Ossea

KhZ	0,25	0,5	1	2	3	4	6
OD db	NDG	NDG	NDG	NDG	NDG	NDG	NDG

Médias Tritonais

KhZ	0,5	1	2	=	3	4	6	=
OD db	20	10	15	15	15	20	25	20

Laudo Clínico OD

Audição normal

Classificações: tipo de perda auditiva (Silman e Silvermam - 1997), grau de perda auditiva média 500khz, 1000khz e 2000khz (Lloyd e Kaplan - 1978) e configuração audiométrica (Silman e Silverman - 1997 - adaptada de Carhart, 1945 e Lloyd e Kaplan, 1978)

Emanuel Sempio
Fonoaudiólogo
Audiologia Clínica e Ocupacional
CRFa 5-5297-8

Emanuel Sempio
Fonoaudiólogo
CRFa 5 - 5297 - 8

Assinatura eletrônica :295482CED1C96B8C5B6A2A1C58C8EBBC

Para validar a assinatura : <https://sistema.hismet.com.br/validacao.php>

Juliano Cesar de Figueiredo

** Assinado por biometria **

Modelo do Audiometro :AVS500 - VIBRASOM

Última Aferição :12/08/2024

Audiometria

Orelha Esquerda



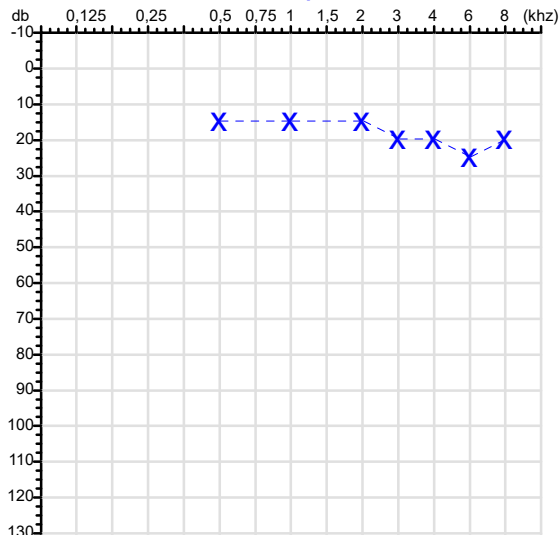

KhZ	0,25	0,5	1	2	3	4	6	8
OE db	NDG	15	15	15	20	20	25	20

KhZ	0,25	0,5	1	2	3	4	6
OE db	NDG	NDG	NDG	NDG	NDG	NDG	NDG

KhZ	0,5	1	2	=	3	4	6	=
OE db	15	15	15	15	20	20	25	22

Laudo Clínico OE

Audição normal

Classificações: tipo de perda auditiva (Silman e Silvermam - 1997), grau de perda auditiva média 500khz, 1000khz e 2000khz (Lloyd e Kaplan - 1978) e configuração audiométrica (Silman e Silverman - 1997 - adaptada de Carhart, 1945 e Lloyd e Kaplan, 1978)

Cod.: 522995	Paciente: Juliano Cesar de Figueiredo	Sexo: Masculino	Idade: 36 (A)
Atendido em: 02/04/2025	Profissional Solicitante: Dr.(a) Rafael Correa da Costa	Cadastro de Pessoas Físicas: CPF: 05480489160	Convênio: Hismet

HEMOGRAMA

Método: Automação VIDACOUNT 860 Material: PLASMA EDTA Coletado em: 02/04/2025 Liberado em: 02/04/2025 14:50

Eritrograma

Hemácias em milhões/ mm³.....: **4,82**
Hemoglobina em g/dL.....: **14,3**
Hematócrito em %.....: **43,6**
Vol. Glob. Média em fl.....: **90,5**
Hem. Glob. Média em pg.....: **29,7**
C.H. Glob. Média em g/dL.....: **32,8**
RDW.....: **13,5**

Valores de Referência

4,30 a 5,70/mm³
13,5 a 17,5g/dL
39,0 a 50,0%
80,0 a 95,0fl
26,0 a 34,0pg
31,0 a 36,0g/dL
11,0 a 15,0%

Leucograma

Leucócitos.....: **8.150/mm³**

3.500 a 10.000/mm³

Neutrófilos.....: **75,1%**
Blastos.....: **0,0%**
Promielocitos.....: **0,0%**
Mielocitos.....: **0,0%**
Metamielocitos.....: **0,0%**
Bastões.....: **0,0%**
Segmentados.....: **75,1%**
Eosinófilos.....: **0,8%**
Basófilos.....: **0,1%**
Linfócitos típicos....: **15,2%**
Linfócitos atípicos...: **0,0%**
Monócitos.....: **8,8%**

6.121/mm³ 50 a 70 2000 a 7000
0/mm³ 0 0
0/mm³ 0 0
0/mm³ 0 0
0/mm³ 0 0
0/mm³ 0 a 6 0 a 600
6.121/mm³ 50 a 70 2000 a 7000
65/mm³ 2 a 4 80 a 600
8/mm³ 0 a 2 0 a 200
1.239/mm³ 25 a 35 1000 a 3500
0/mm³ 0 0
717/mm³ 2 a 10 400 a 1000

Plaquetas

Plaquetas.....: **307.000/mm³**
VPM.....: **9,4/fl**
Plaquetócrito.....: **0,288%**
PDW.....: **13,9**

150.000 a 450.000/mm³
6,7 a 10,0fl
0,10 a 0,50%
15,0 a 17,9%



Assinado Digitalmente


Dra. Julia Cristina da Silva
Biomédica
CRBM - 24963

A interpretação de qualquer teste com finalidade diagnóstica ou prognóstica depende de avaliação conjunta dos dados clínicos e da história médica do paciente.
Responsável Técnico: Bruno Bini Napoleão - CRBM 2121

Endereço: Av. General Vale,350, Bandeirantes.
Telefone:65-99295 3662
CNES: 3055612

Protocolo : 2504021214589 Data : 02/04/2025
Paciente : JULIANO CESAR DE FIGUEIREDO
Nasc. : 01/11/1988 RG : CPF : 05480489160
Exame : RX COLUNA LOMBO SACRA AP / PERFIL

Resultado

CORPOS VERTEBRAIS VISUALIZADOS COM MORFOLOGIA E TEXTURA HABITUAIS.
APÓFISES ESPINHOSAS, TRANSVERSAS E PEDÍCULOS SEM ANORMALIDADES.
ESPAÇOS DISCAIS DENTRO DOS LIMITES DA NORMALIDADE.
AUSÊNCIA DE ASSIMETRIAS EVIDENTES OU ESCOLIOSE DA COLUNA.
LINHA DE PESO PROJETADO ANTERIOR A BASE DO SACRO.
ALTERAÇÕES DEGENERATIVAS DAS INTERAPOFISÁRIAS EM L5-S1.
ANTEROLISTESE GRAU I DE L5 SOBRE S1. TRAÇO RADIOLUCENTE NOS ISTMOS INTERAPOFISÁRIOS DE L5
INFERINDO LISE OU IMAGEM FORMADA.



Dr. Leandro M. Colmanetti
Médico Radiologista CRM 5995 MT RQE 4585 MT

v1.0 Chave: <http://sistema.imaggi.com.br/validar.php?chave=921094156091014380653509830792>

