HISMET - MEDICINA DO TRABALHO
AV. GENERAL MELLO, 227. POÇÃO. CUIABÁ MT
Tel. (65)3321-7051

ID: 730340
Primeiro Nome: WENDER MARTINS DA
Sobrenome: SILVA
Data: 03/04/2025

Data de nascimento: 20/04/2004
Sexo : Macho
Peso (kg): 64.0
Altura (cm): 183.0



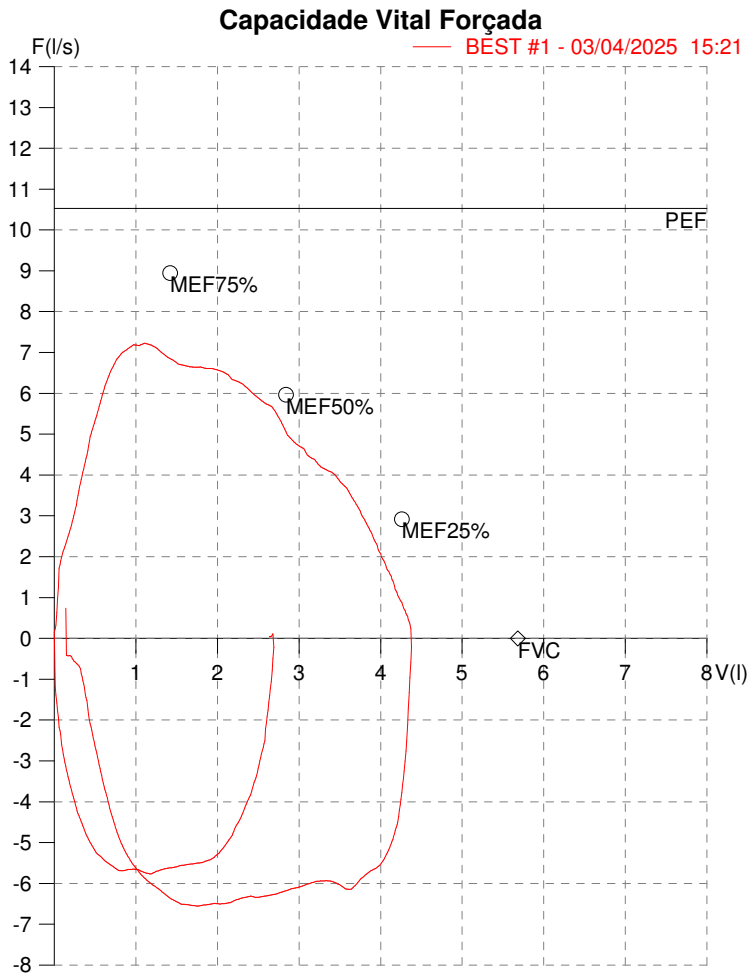

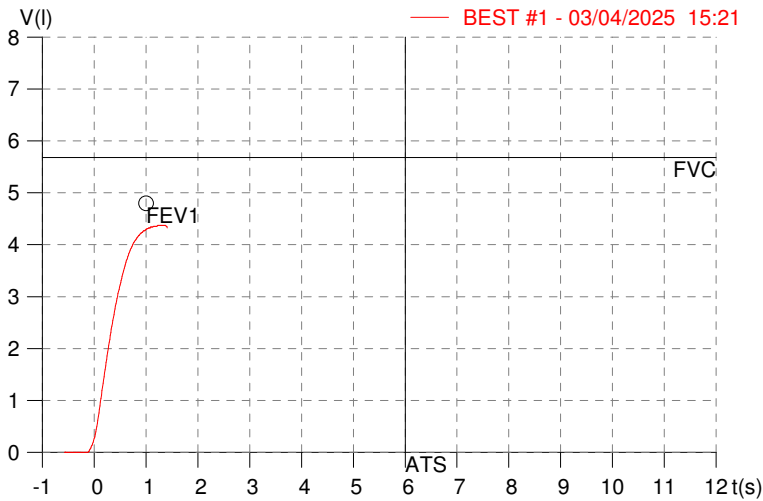

Parâmetro	UM	Descrição
Best FVC	l(btps)	Melhor Capacidade Vital Forçada
FVC	l(btps)	Capacidade Vital Forçada
FEV1	l(btps)	Volume Exp Forçada em 1 seg
PEF	l/sec	Pico de Fluxo expiratório
PIF	l/sec	Pico de Fluxo Inspiratório
FEV1/FVC%	%	FEV1 em % da FVC
FEF25-75%	l/sec	Fluxo expiratório médio forçado
MEF75%	l/sec	Fluxo Exp Máx @ 25% FVC
MEF50%	l/sec	Fluxo Exp Máx @ 50% FVC
MEF25%	l/sec	Fluxo Exp Máx @ 75% FVC
FET100%	sec	Tempo de Expiração forçada
PEFr	l/min	Pico de Fluxo expiratório (l/min)

Prev.	BEST#1	% Prev.
5.68	4.39	77.3
5.68	4.39	77.3
4.80	4.30	89.6
10.53	7.23	68.7
	6.55	
83.6	97.9	117.1
5.39	5.85	108.5
8.94	7.23	80.8
5.97	6.34	106.3
2.92	4.15	142.4
	1.2	
631.6	433.6	68.7

Diagnóstico:
Anormalidade MODERADO

Impresso 03/04/2025

Protocolo : 2504031703439

Data : 03/04/2025

Paciente : WENDER MARTINS DA SILVA

Nasc. : 20/04/2004 RG :

CPF : 08589156184

Exame : RX COLUNA LOMBO SACRA AP / PERFIL

Resultado

CORPOS VERTEBRAIS VISUALIZADOS COM MORFOLOGIA E TEXTURA HABITUAIS.
APÓFISES ESPINHOSAS, TRANSVERSAS E PEDÍCULOS SEM ANORMALIDADES.
TRANSIÇÃO LOMBOSSACRA DE ASPECTO NORMAL.
ESPAÇOS DISCAIS DENTRO DOS LIMITES DA NORMALIDADE.
AUSÊNCIA DE ASSIMETRIAS EVIDENTES OU ESCOLIOSE DA COLUNA.

A blue ink signature of Dr. Leandro M. Colmanetti, consisting of a stylized 'L' followed by a cursive 'M' and a circular flourish.

Dr. Leandro M. Colmanetti

Médico Radiologista CRM 5995 MT RQE 4585 MT

v1.0 Chave: <http://sistema.imaggi.com.br/validar.php?chave=963754232733588050653004517355>

