

Exame n.º :730684

CPF :602.680.083-29
CNPJ :09.514.263/0001-93
Nascimento :24/12/1990
Motivo :Periódico
Repouso :14h
Data do Exame : 04/04/2025

Paciente :Marciano Carneiro Ferreira
Razão :SANETUBOS INDUSTRIA DE ARTEFATOS DE CIMENTO LTDA
Idade : 34 anos
Setor :PRODUCAO
Função :AJUDANTE DE PRE MOLDADO

RG :/

Orelha Direita



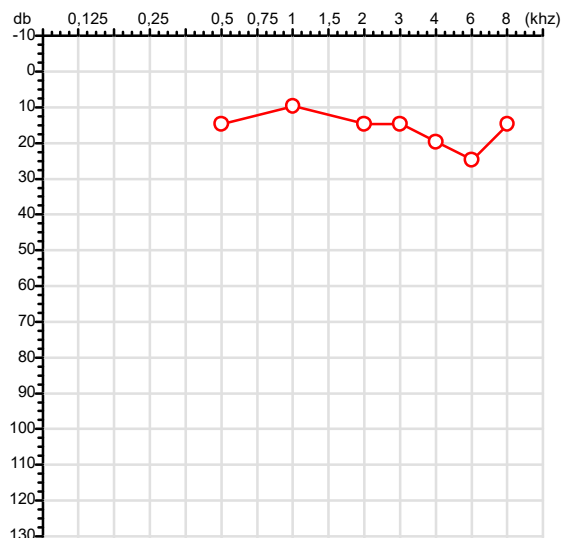

Aérea

KhZ	0,25	0,5	1	2	3	4	6	8
OD db	NDG	15	10	15	15	20	25	15

Ossea

KhZ	0,25	0,5	1	2	3	4	6
OD db	NDG	NDG	NDG	NDG	NDG	NDG	NDG

Médias Tritonais

KhZ	0,5	1	2	=	3	4	6	=
OD db	15	10	15	13	15	20	25	20

Laudo Clínico OD

Audição normal

Classificações: tipo de perda auditiva (Silman e Silvermam - 1997), grau de perda auditiva média 500khz, 1000khz e 2000khz (Lloyd e Kaplan - 1978) e configuração audiométrica (Silman e Silverman - 1997 - adaptada de Carhart, 1945 e Lloyd e Kaplan, 1978)

Audiometria

Orelha Esquerda



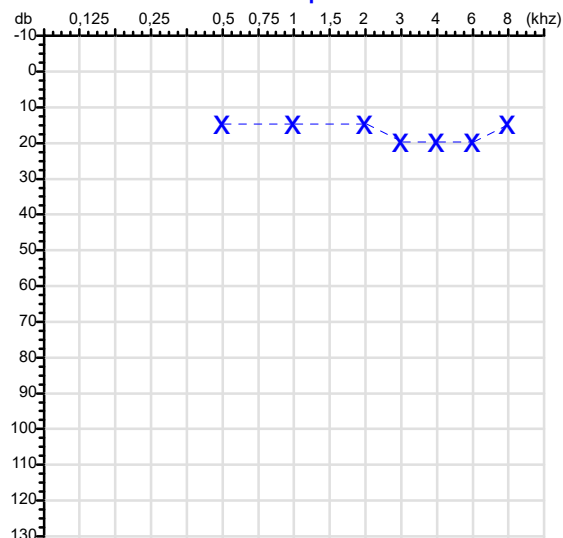

KhZ	0,25	0,5	1	2	3	4	6	8
OE db	NDG	15	15	15	20	20	20	15

KhZ	0,25	0,5	1	2	3	4	6
OE db	NDG	NDG	NDG	NDG	NDG	NDG	NDG

KhZ	0,5	1	2	=	3	4	6	=
OE db	15	15	15	15	20	20	20	20

Laudo Clínico OE

Audição normal

Classificações: tipo de perda auditiva (Silman e Silvermam - 1997), grau de perda auditiva média 500khz, 1000khz e 2000khz (Lloyd e Kaplan - 1978) e configuração audiométrica (Silman e Silverman - 1997 - adaptada de Carhart, 1945 e Lloyd e Kaplan, 1978)

Emanuel Sempio
Fonoaudiólogo
Audiologia Clínica e Ocupacional
CRFa 5-5297-8

Emanuel Sempio
Fonoaudiólogo
CRFa 5 - 5297 - 8

Assinatura eletrônica :20A39EFA8CD07E550A65B844D9DA8BDF

Para validar a assinatura : <https://sistema.hismet.com.br/validacao.php>

Marciano Carneiro Ferreira

** Assinado por biometria **

Modelo do Audiometro :AVS500 - VIBRASOM

Última Aferição :12/08/2024

HISMET - MEDICINA DO TRABALHO
AV. GENERAL MELLO, 227. POÇÃO. CUIABÁ MT
Tel. (65)3321-7051

ID: 730684
Primeiro Nome: MARCIANO CARNEIRO
Sobrenome: FERREIRA
Data: 04/04/2025

Data de nascimento: 24/12/1990
Sexo : Macho
Peso (kg): 64.0
Altura (cm): 160.0



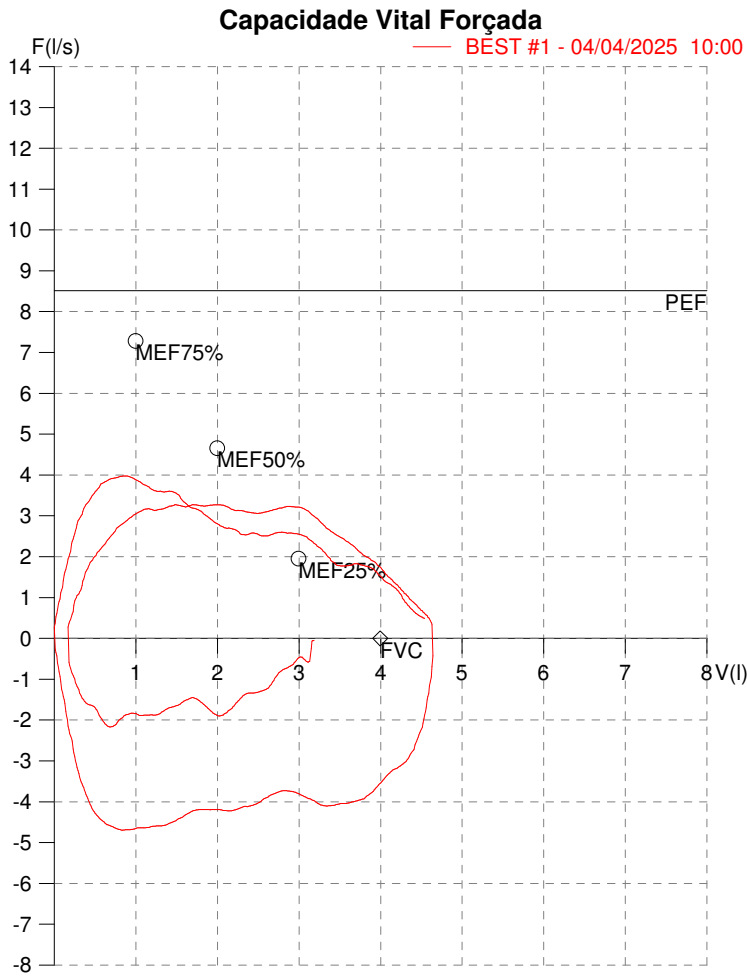

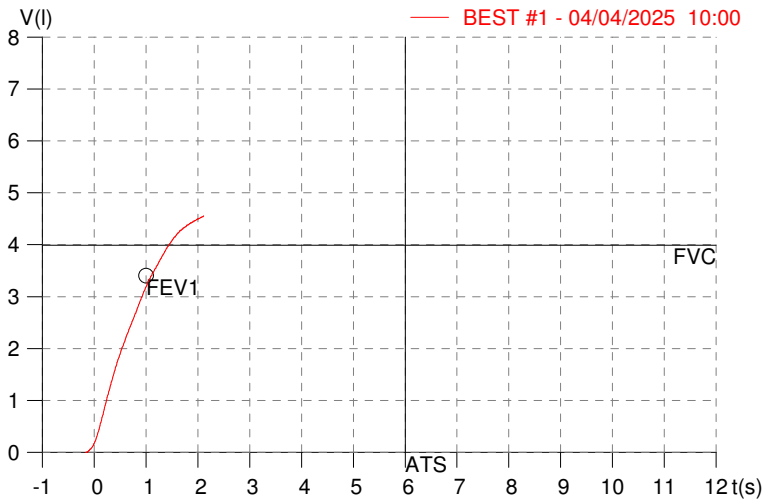

Parâmetro	UM	Descrição	Prev.	BEST#1	% Prev.
Best FVC	l(btps)	Melhor Capacidade Vital Forçada	3.99	4.57	114.5
FVC	l(btps)	Capacidade Vital Forçada	3.99	4.57	114.5
FEV1	l(btps)	Volume Exp Forçada em 1 seg	3.40	3.16	92.9
PEF	l/sec	Pico de Fluxo expiratório	8.51	3.97	46.7
FEV1/FVC% %		FEV1 em % da FVC	81.1	69.1	85.3
FEF25-75% l/sec		Fluxo expiratório médio forçado	4.34	2.72	62.7
MEF75% l/sec		Fluxo Exp Máx @ 25% FVC	7.28	3.71	50.9
MEF50% l/sec		Fluxo Exp Máx @ 50% FVC	4.66	2.56	55.0
MEF25% l/sec		Fluxo Exp Máx @ 75% FVC	1.95	1.84	94.3
FET100% sec		Tempo de Expiração forçada		2.1	
PEFr l/min		Pico de Fluxo expiratório (l/min)	510.7	238.4	46.7

Diagnóstico:
Espirometria normal
Impresso 04/04/2025

Cod.: 523319	Paciente: Marciano Carneiro Ferreira	Sexo: Masculino	Idade: 34 (A)
Atendido em: 04/04/2025	Profissional Solicitante: Dr.(a) Rafael Correa da Costa	Cadastro de Pessoas Físicas: CPF: 60268008329	Convênio: Hismet

HEMOGRAMA

Método: Automação VIDACOUNT 860 Material: PLASMA EDTA Coletado em: 04/04/2025 Liberado em: 04/04/2025 14:58

Eritrograma

Valores de Referência

Hemácias em milhões/ mm ³:	4,66	4,30 a 5,70/mm ³
Hemoglobina em g/dL.....:	13,4	13,5 a 17,5g/dL
Hematócrito em %.....:	40,8	39,0 a 50,0%
Vol. Glob. Média em fl.....:	87,6	80,0 a 95,0fl
Hem. Glob. Média em pg.....:	28,8	26,0 a 34,0pg
C.H. Glob. Média em g/dL.....:	32,8	31,0 a 36,0g/dL
RDW.....:	13,5	11,0 a 15,0%

Leucograma

Leucócitos.....:	8.760/mm³	3.500 a 10.000/mm ³
Neutrófilos.....:	76,5%	6.701/mm³ 50 a 70 2000 a 7000
Blastos.....:	0,0%	0/mm³ 0 0
Promielocitos.....:	0,0%	0/mm³ 0 0
Mielocitos.....:	0,0%	0/mm³ 0 0
Metamielocitos.....:	0,0%	0/mm³ 0 0
Bastões.....:	0,0%	0/mm³ 0 a 6 0 a 600
Segmentados.....:	76,5%	6.701/mm³ 50 a 70 2000 a 7000
Eosinófilos.....:	3,5%	307/mm³ 2 a 4 80 a 600
Basófilos.....:	0,2%	18/mm³ 0 a 2 0 a 200
Linfócitos típicos....:	15,3%	1.340/mm³ 25 a 35 1000 a 3500
Linfócitos atípicos...:	0,0%	0/mm³ 0 0
Monócitos.....:	4,5%	394/mm³ 2 a 10 400 a 1000

Plaquetas

Plaquetas.....:	229.000/mm³	150.000 a 450.000/mm ³
VPM.....:	10,1/fl	6,7 a 10,0fl
Plaquetócrito.....:	0,231%	0,10 a 0,50%
PDW.....:	15,3	15,0 a 17,9%



Assinado Digitalmente


Dra. Julia Cristina da Silva
Biomédica
CRBM - 24963

A interpretação de qualquer teste com finalidade diagnóstica ou prognóstica depende de avaliação conjunta dos dados clínicos e da história médica do paciente.
Responsável Técnico: Bruno Bini Napoleão - CRBM 2121

Endereço: Av. General Vale,350, Bandeirantes.
Telefone:65-99295 3662
CNES: 3055612

Protocolo : 2504041037079

Data : 04/04/2025

Paciente : MARCIANO CARNEIRO FERREIRA

Nasc. : 24/12/1990 RG :

CPF : 60268008329

Exame : RX COLUNA LOMBO SACRA AP / PERFIL

Resultado

CORPOS VERTEBRAIS VISUALIZADOS COM MORFOLOGIA E TEXTURA HABITUAIS.
APÓFISES ESPINHOSAS, TRANSVERSAS E PEDÍCULOS SEM ANORMALIDADES.
TRANSIÇÃO LOMBOSSACRA DE ASPECTO NORMAL.
AUSÊNCIA DE ASSIMETRIAS EVIDENTES OU ESCOLIOSE DA COLUMA.
OSTEOFITOS MARGINAIS INCIPIENTES EM CORPOS VERTEBRAIS.
LINHA DE PESO PROJETADO ANTERIOR A BASE DO SACRO.
REDUÇÃO DO ESPAÇO DISCAL NO NÍVEL L1-L2, COM OSTÉOFITOS MARGINAIS ADJACENTES.
DEMAIS ESPAÇOS DISCAIS DENTRO DOS LIMITES DA NORMALIDADE.
ALTERAÇÕES DEGENERATIVAS DAS INTERAPOFISÁRIAS EM L5-S1.
ANTEROLISTESE GRAU I DE L5 SOBRE S1



Dr. Leandro M. Colmanetti

Médico Radiologista CRM 5995 MT RQE 4585 MT

v1.0 Chave: <http://sistema.imaggi.com.br/validar.php?chave=489140117898999302527296865568>

