



ATESTADO DE ACUIDADE VISUAL

CNPJ : 12106914000110 Fantasia : PIRAJU TRANSPORTES
Razão Social : PIRAJU TRANSPORTES LTDA
Endereço : RUA FREI COIMBRA (LOT R N.º 5665 Complemento :
Cidade / UF : VÁRZEA GRANDE / MT CEP : 78132033

Funcionário

Nome : Eliel Ferreira de Oliveira Setor: TRANSPORTE
CPF : 04969393869 Cargo: MOTORISTA DE CARRETA
RG : / Nascimento: 24/01/1962

Ficha de Acuidade Visual

Longe

Método de avaliação : Escala Optométrica de Snellen

SEM CORREÇÃO

OD: 20/30

OE: 20/30

COM CORREÇÃO

OD: /

OE: /

Perto

Método de avaliação : Tabela de Jaeger

CORREÇÃO : NÃO

RESULTADO OLHO DIREITO : J3

RESULTADO OLHO ESQUERDO : J3

Teste Cromático

Visão Cromatica: NORMAL

Usa lente/óculos: Não

Várzea Grande 4 de abril de 2025

Resultado: ALTERADO

Amanda B. Costa
Dra. Amanda Bejamim da Costa
Médica
CRM-MT 15466

Drª Amanda Bejamim da Costa
CRM-MT Nº 15466
NIS 20211764080

Autenticação Assinatura :8B7E7F6E0F34F2FA4576239ACBB44D2A
Para validar a assinatura : <https://sistema.hismet.com.br/validacao.php>

| | | |
|----------------------------|--------------------------------------|-------|
| CPF :049.693.938-69 | Paciente :ELIEL FERREIRA DE OLIVEIRA | RG :/ |
| CNPJ : 12.106.914/0001-10 | Razão :PIRAJU TRANSPORTES LTDA | |
| Nascimento :24/01/1962 | Idade : 63 anos | |
| Motivo :Demissional | Setor :TRANSPORTE | |
| Reposuo :14h | Função :MOTORISTA DE CARRETA | |
| Data do Exame : 04/04/2025 | | |

Orelha Direita

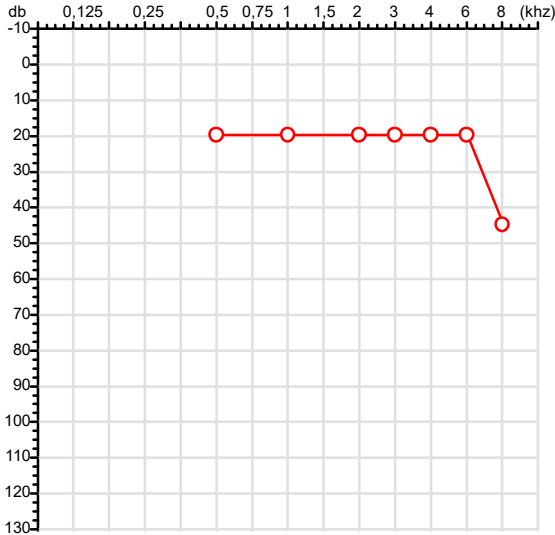

Aérea

| Khz | 0,25 | 0,5 | 1 | 2 | 3 | 4 | 6 | 8 |
|-------|------|-----|----|----|----|----|----|----|
| OD db | NDG | 20 | 20 | 20 | 20 | 20 | 20 | 45 |

Ossea

| Khz | 0,25 | 0,5 | 1 | 2 | 3 | 4 | 6 |
|-------|------|-----|-----|-----|-----|-----|-----|
| OD db | NDG | NDG | NDG | NDG | NDG | NDG | NDG |

Médias Tritonais

| Khz | 0,5 | 1 | 2 | = | 3 | 4 | 6 | = |
|-------|-----|----|----|----|----|----|----|----|
| OD db | 20 | 20 | 20 | 20 | 20 | 20 | 20 | 20 |

Laudo Clínico OD

Alteração auditiva

Classificações: tipo de perda auditiva (Silman e Silvermam - 1997), grau de perda auditiva média 500khz, 1000khz e 2000khz (Lloyd e Kaplan - 1978) e configuração audiométrica (Silman e Silverman - 1997 - adaptada de Carhart, 1945 e Lloyd e Kaplan, 1978)

Audiometria

Orelha Esquerda

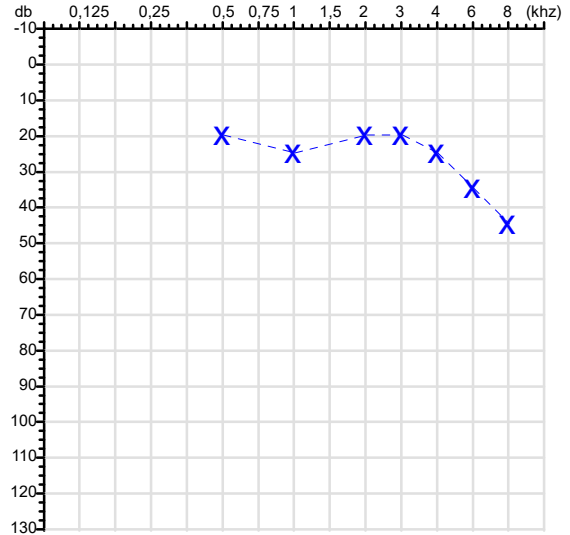

| Khz | 0,25 | 0,5 | 1 | 2 | 3 | 4 | 6 | 8 |
|-------|------|-----|----|----|----|----|----|----|
| OE db | NDG | 20 | 25 | 20 | 20 | 25 | 35 | 45 |

| Khz | 0,25 | 0,5 | 1 | 2 | 3 | 4 | 6 |
|-------|------|-----|-----|-----|-----|-----|-----|
| OE db | NDG | NDG | NDG | NDG | NDG | NDG | NDG |

| Khz | 0,5 | 1 | 2 | = | 3 | 4 | 6 | = |
|-------|-----|----|----|----|----|----|----|----|
| OE db | 20 | 25 | 20 | 22 | 20 | 25 | 35 | 27 |

Laudo Clínico OE

Alteração auditiva

Classificações: tipo de perda auditiva (Silman e Silvermam - 1997), grau de perda auditiva média 500khz, 1000khz e 2000khz (Lloyd e Kaplan - 1978) e configuração audiométrica (Silman e Silverman - 1997 - adaptada de Carhart, 1945 e Lloyd e Kaplan, 1978)

Amanda B. Costa
 Dra. Amanda Bejanim da Costa
 Médica
 CRM-MT N° 15466
 NIS : 20211764080

Assinatura eletrônica :49A929A1F3EF9CEE7233345CF3443260
 Para validar a assinatura : <https://sistema.hismet.com.br/validacao.php>

Eliel Ferreira de Oliveira

**** Assinado por biometria ****

Modelo do Audiometro :AS-60 - AUDITEC
 Última Aferição :12/08/2024

| | | | |
|----------------------------|------------------------------------------------------------|--------------------------------------------------|---------------------|
| Cod.: 523390 | Paciente: Eliel Ferreira de Oliveira | Sexo: Masculino | Idade: 63 (A) |
| Atendido em: 04/04/2025 | Profissional Solicitante: Dr.(a) Rafael Correa da Costa | Cadastro de Pessoas Físicas: CPF: 04969393869 | Convênio: Hismet |

HEMOGRAMA

Método: Automação VIDACOUNT 860 Material: PLASMA EDTA Coletado em: 05/04/2025 Liberado em: 05/04/2025 10:17

Eritrograma

| | | Valores de Referência |
|---------------------------------------------|-------------|-----------------------------|
| Hemácias em milhões/ mm ³: | 4,42 | 4,30 a 5,70/mm ³ |
| Hemoglobina em g/dL.....: | 13,5 | 13,5 a 17,5g/dL |
| Hematócrito em %.....: | 42,9 | 39,0 a 50,0% |
| Vol. Glob. Média em fl.....: | 97,1 | 80,0 a 95,0fl |
| Hem. Glob. Média em pg.....: | 30,5 | 26,0 a 34,0pg |
| C.H. Glob. Média em g/dL.....: | 31,5 | 31,0 a 36,0g/dL |
| RDW.....: | 13,1 | 11,0 a 15,0% |

Leucograma

| | | | |
|-------------------------|-----------------------------|-----------------------------|--------------------------------|
| Leucócitos.....: | 7.900/mm³ | | 3.500 a 10.000/mm ³ |
| Neutrófilos.....: | 62,8% | 4.961/mm³ | 50 a 70 2000 a 7000 |
| Blastos.....: | 0,0% | 0/mm³ | 0 0 |
| Promielocitos.....: | 0,0% | 0/mm³ | 0 0 |
| Mielocitos.....: | 0,0% | 0/mm³ | 0 0 |
| Metamielocitos.....: | 0,0% | 0/mm³ | 0 0 |
| Bastões.....: | 0,0% | 0/mm³ | 0 a 6 0 a 600 |
| Segmentados.....: | 62,8% | 4.961/mm³ | 50 a 70 2000 a 7000 |
| Eosinófilos.....: | 2,8% | 221/mm³ | 2 a 4 80 a 600 |
| Basófilos.....: | 0,3% | 24/mm³ | 0 a 2 0 a 200 |
| Linfócitos típicos....: | 32,6% | 2.575/mm³ | 25 a 35 1000 a 3500 |
| Linfócitos atípicos...: | 0,0% | 0/mm³ | 0 0 |
| Monócitos.....: | 1,5% | 119/mm³ | 2 a 10 400 a 1000 |

Plaquetas

| | | |
|---------------------|-------------------------------|-----------------------------------|
| Plaquetas.....: | 318.000/mm³ | 150.000 a 450.000/mm ³ |
| VPM.....: | 9,8/fl | 6,7 a 10,0fl |
| Plaquetócrito.....: | 0,312% | 0,10 a 0,50% |
| PDW.....: | 15,2 | 15,0 a 17,9% |



Assinado Digitalmente


Dra. Julia Cristina da Silva
 Biomédica
 CRBM - 24963

A interpretação de qualquer teste com finalidade diagnóstica ou prognóstica depende de avaliação conjunta dos dados clínicos e da história médica do paciente.
 Responsável Técnico: Bruno Bini Napoleão - CRBM 2121

Endereço: Av. General Vale,350, Bandeirantes.
 Telefone:65-99295 3662
 CNES: 3055612



Nome: ELIEL FERREIRA DE OLIVEIRA

Data Nasc.: 24/01/1962

Médico: HISMET

CRM: 175069-MT

Data: 04/04/2025

Protocolo: 924263

Exame: RX COLUNA LOMBO-SACRA - 3 INCIDENCIAS

Senha: 639277

RAIO-X COLUNA LOMBO-SACRA

Exame radiográfico evidenciou:

Textura óssea normal.

Alterações degenerativas com osteófitos nas margens de corpos vertebrais.

Redução dos espaços discais.

rbe

Dr. Raul Bernardo Paniagua Eljach
CRM-MT 8230 RQE N° 4157
Título de Especialista em Radiologia
e Diagnóstico por Imagem.

Para sua maior comodidade, acesse seu exame pelo site www.ceico.com.br com o **Protocolo** e **Senha** disponíveis no cabeçalho do laudo.

Responsável Técnico: Dr. Raul Bernardo P. Eljach CRM 8230-MT
Inscrição Pessoa Jurídica CRM 437-MT