



## ATESTADO DE ACUIDADE VISUAL

CNPJ : 22957980000158 Fantasia : GRUPO ATUAL  
Razão Social : ATUAL TERCEIRIZACOES E SERVICOS ELETRICOS LTDA  
Endereço : R POMPILO JOSE GONCALVES N.º 1824 Complemento : QUADRA9 LOTE 7  
Cidade / UF : RONDONÓPOLIS / MT CEP : 78714232

### Funcionário

Nome : Ronaldo Pereira Alexandre da Costa Setor: OBRAS  
CPF : 80718760115 Cargo: ELETRICISTA DE DISTRIBUICAO  
RG : / Nascimento: 22/09/1978

### Ficha de Acuidade Visual

#### Longe

Método de avaliação : Escala Optométrica de Snellen

##### SEM CORREÇÃO

OD: 20/10

OE: 20/10

##### COM CORREÇÃO

OD: /

OE: /

#### Perto

Método de avaliação : Tabela de Jaeger

CORREÇÃO : NÃO

RESULTADO OLHO DIREITO : J1

RESULTADO OLHO ESQUERDO : J1

#### Teste Cromático

Visão Cromatica: NORMAL

Usa lente/óculos: Não

Resultado: NORMAL

Cuiabá 7 de abril de 2025

Dr. João Batista de Almeida  
Médico  
CRM-MT 15709

Dr. João Batista de Almeida Junior

CRM-MT 15809

Autenticação Assintatura :FA818D8B94B5FC441FF7E76DB225807F  
Para validar a assinatura : <https://sistema.hismet.com.br/validacao.php>

## Exame n.º :730916

CPF :807.187.601-15  
CNPJ :22.957.980/0001-58  
Nascimento :22/09/1978  
Motivo :Periódico  
Repouso :14h  
Data do Exame : 07/04/2025

Paciente :Ronaldo Pereira Alexandre da Costa  
Razão :ATUAL TERCEIRIZACOES E SERVICOS ELETRICOS LTDA  
Idade : 46 anos  
Setor :OBRAS  
Função :ELETRICISTA DE DISTRIBUICAO

RG :/

## Audiometria

## Orelha Direita



## Aérea

| Khz   | 0,25 | 0,5 | 1  | 2  | 3  | 4  | 6  | 8  |
|-------|------|-----|----|----|----|----|----|----|
| OD db | NDG  | 20  | 15 | 20 | 20 | 25 | 25 | 20 |

## Ossea

| Khz   | 0,25 | 0,5 | 1   | 2   | 3   | 4   | 6   |
|-------|------|-----|-----|-----|-----|-----|-----|
| OD db | NDG  | NDG | NDG | NDG | NDG | NDG | NDG |

## Médias Tritonais

| Khz   | 0,5 | 1  | 2  | =  | 3  | 4  | 6  | =  |
|-------|-----|----|----|----|----|----|----|----|
| OD db | 20  | 15 | 20 | 18 | 20 | 25 | 25 | 23 |

## Laudo Clínico OD

Audição normal

Classificações: tipo de perda auditiva (Silman e Silvermam - 1997), grau de perda auditiva média 500khz, 1000khz e 2000khz (Lloyd e Kaplan - 1978) e configuração audiométrica (Silman e Silverman - 1997 - adaptada de Carhart, 1945 e Lloyd e Kaplan, 1978)

## Orelha Esquerda



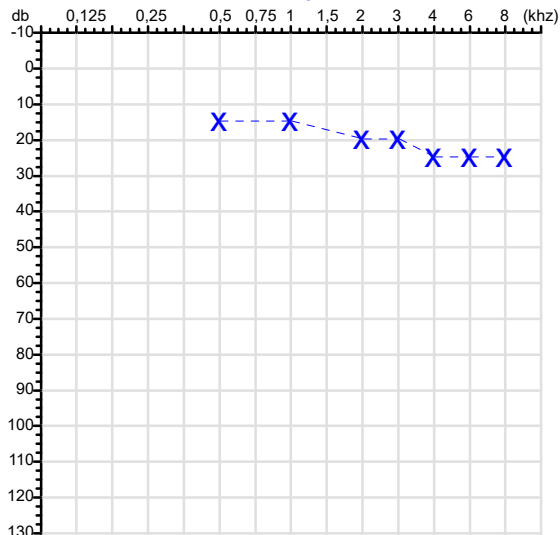

| Khz   | 0,25 | 0,5 | 1  | 2  | 3  | 4  | 6  | 8  |
|-------|------|-----|----|----|----|----|----|----|
| OE db | NDG  | 15  | 15 | 20 | 20 | 25 | 25 | 25 |

| Khz   | 0,25 | 0,5 | 1   | 2   | 3   | 4   | 6   |
|-------|------|-----|-----|-----|-----|-----|-----|
| OE db | NDG  | NDG | NDG | NDG | NDG | NDG | NDG |

| Khz   | 0,5 | 1  | 2  | =  | 3  | 4  | 6  | =  |
|-------|-----|----|----|----|----|----|----|----|
| OE db | 15  | 15 | 20 | 17 | 20 | 25 | 25 | 23 |

## Laudo Clínico OE

Audição normal

Classificações: tipo de perda auditiva (Silman e Silvermam - 1997), grau de perda auditiva média 500khz, 1000khz e 2000khz (Lloyd e Kaplan - 1978) e configuração audiométrica (Silman e Silverman - 1997 - adaptada de Carhart, 1945 e Lloyd e Kaplan, 1978)

*Emanuel Sempio*  
Fonoaudiólogo  
Audiologia Clínica e Ocupacional  
CRFa 5-5297-8

Emanuel Sempio  
Fonoaudiólogo  
CRFa 5 - 5297 - 8

Assinatura eletrônica :76BFDB98074A45ADB71259AC566CF8A0

Para validar a assinatura : <https://sistema.hismet.com.br/validacao.php>*Ronaldo Pereira Alexandre da Costa*

\*\* Assinado por biometria \*\*

Modelo do Audiometro :AVS500 - VIBRASOM

Última Aferição :12/08/2024



**ATENDIMENTO CLÍNICO**  
**EXAME N.º 730916**

**Paciente**

Nome : RONALDO PEREIRA ALEXANDRE DA COSTA

CPF : 80718760115

RG : /

Cargo : ELETRICISTA DE DISTRIBUICAO

Nascimento : 22/09/1978

**AVALIAÇÃO PSICOLÓGICA**

**I.DESCRICÃO DE DEMANDA**

A presente avaliação teve por objetivo cumprir o regimento do processo periódico com uso de uma entrevista, um teste psicométrico e o questionário SRQ 20. \_\_\_\_\_

**II.PROCEDIMENTO**

Para atender a demanda proposta foi realizada a aplicação do teste AC, que é considerado um teste que avalia a atenção concentrada e o formulário SRQ 20, sendo um instrumento de rastreamento psiquiátrico composto por vinte itens. \_\_\_\_\_

**III.ANÁLISE**

No geral obteve-se um resultado bom, obtendo percentil 75, o que representa um processo atencional médio superior, perante os sujeitos de sua mesma faixa etária e população. No questionário de rastreamento de transtornos mentais, o sujeito relatou não apresentar sintomas. Com estado mental aparentemente conservado. \_\_\_\_\_

**IV.CONCLUSÃO**

Em relação aos dados apresentados e analisados, mais as observações, há indícios de que o sujeito tem condições de exercer sua função. \_\_\_\_\_

**V. PRAZO DE VALIDADE DA AVALIAÇÃO**

Considerando que a personalidade é dinâmica e multideterminada, esta avaliação será válida para o presente momento.

Cuiabá-MT, 07 de abril de 2025

**Juliany Karoline dos Santos Faccenda**  
**CRP-MT N.º 1803950**

Autenticação Assinatura : 191845BA225F896C2BC54A58ACD62B05  
Para validar a assinatura : <https://sistema.hismet.com.br/validacao.php>

Protocolo : 25040709060046      Data : 07/04/2025  
Paciente : RONALDO PEREIRA ALEXANDRE DA COSTA  
Nasc. : 22/09/1978    RG :      CPF : 80718760115  
Exame : ELETROCARDIOGRAMA    ECG

### Resultado

FC = 76BPM (VARIA DE 50 A 100BPM, DE ACORDO COM AS ÚLTIMAS DIRETRIZES DE ECG DA SBC).

P-R = 0,12S (NORMAL = 0,10 A 0,20S), P SINUSAL (ONDA P SINUSAL SE POSITIVA E, D1, D2, D3, AVF).

QRS = 0,08S (NORMAL = 0,07 A 0,11S) OBS: Q PATOLÓGICA SE AMPLITUDE FOR PELO MENOS 25% DA ONDA R.

QTC = 0,40S (NORMAL = 0,34 A 0,45S P/ HOMENS A 0,47S P/ MULHERES).

RITMO SINUSAL.

SÂQRS = +60° (NORMAL = 0 A 90°, ALGUNS AUTORES CONSIDERAM NORMAL = -30 A +110°).

### Impressão diagnóstica

DENTRO DOS PARÂMETROS NORMAIS.

DRA. JAMILA LEITE XAVIER  
Cardiologista CRM MT 6422 RQE 4016 MT

*Dr. Jamila L. Xavier*  
CRM-MT 6422

v1.0 Chave: <http://sistema.imaggi.com.br/validar.php?chave=222386812785745287220716396068>



**Protocolo :25040709011246      Data:07/04/2025**  
**Paciente:RONALDO PEREIRA ALEXANDRE DA COSTA**  
**Nasc.:22/09/1978    RG :                      CPF:80718760115**  
**Exame :ELETROENCEFALOGRAMA CLINICO**

### **Resultado**

**A ATIVIDADE ELÉTRICA CEREBRAL DE REPOUSO MOSTROU-SE SIMÉTRICA ENTRE ÁREAS HOMÓLOGAS, ORGANIZADA, CONSTITUÍDA POR UM RITMO ALFA DOMINANTE, 09-10HZ DE MÉDIA AMPLITUDE, COM PREDOMÍNIO NAS REGIÕES POSTERIO.**  
**AUSÊNCIA DE ATIVIDADE EPILEPTIFORME.**  
**DURANTE TODO O DECORRER DO EXAME, MESMO COM A ATIVAÇÃO PELA HIPERPNÉIA, NÃO FORAM REGISTRADOS GRAFOELEMENTOS PATOLÓGICOS.**  
**ELETROENCEFALOGRAMA DIGITAL, REALIZADO DURANTE VIGÍLIA, EM CONDIÇÕES TÉCNICAS SATISFATÓRIAS.**

### **Impressão diagnóstica**

**DENTRO DOS PARÂMETROS NORMAIS.**

**DR. CESAR ANDROLAGE**  
**Neurologista CRM 7432 MT RQE 4011 MT**  
**CRM-MT 7432**

v1.0 Chave:<http://sistema.imaggi.com.br/validar.php?chave=784737319687495831381591531738>

|             |                                    |        |            |        |             |           |         |            |                         |       |             |       |
|-------------|------------------------------------|--------|------------|--------|-------------|-----------|---------|------------|-------------------------|-------|-------------|-------|
| Nome        | RONALDO PEREIRA ALEXANDRE DA COSTA |        | ID1        | 730916 | Sexo        | Masculino | Idade   | 46,5       | Peso (kg)               | 86,00 | Altura (cm) | 174,0 |
| Agrupamento | --                                 | D.O.B. | 22/09/1978 | --     | BMI (kg/m2) | 28,4      | Fumante | Ex-fumante | Anos de Tabag...        | 10    | Cig/Dia     | 20    |
| Técnico     | --                                 | Médico | --         | --     | Classe 2    | --        | Etnia   | --         | Outros/Não Especificado |       |             |       |

|                          |                               |                  |                  |
|--------------------------|-------------------------------|------------------|------------------|
| CAPACIDADE VITAL FORÇADA | Imprimir Resultado dos testes | Definir previsão | Posição do Teste |
|                          | 08:12                         | GLI              | SENTADO          |

|             |   | Meas.       | Pred | % Pred | z score                |  |
|-------------|---|-------------|------|--------|------------------------|--|
| FVC         | L | <b>3,18</b> | 4,45 | 71     | <div><div></div></div> |  |
| FEV1        | L | <b>3,06</b> | 3,58 | 85     | <div><div></div></div> |  |
| FEV1/FVC%   | % | <b>96,2</b> | 80,8 | 119    | <div><div></div></div> |  |
| FEV1/Vcmax% | % | <b>96,2</b> | 80,8 | 119    | <div><div></div></div> |  |



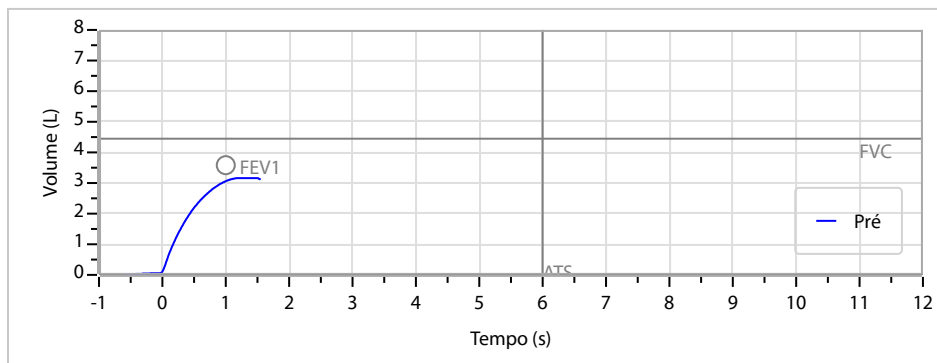

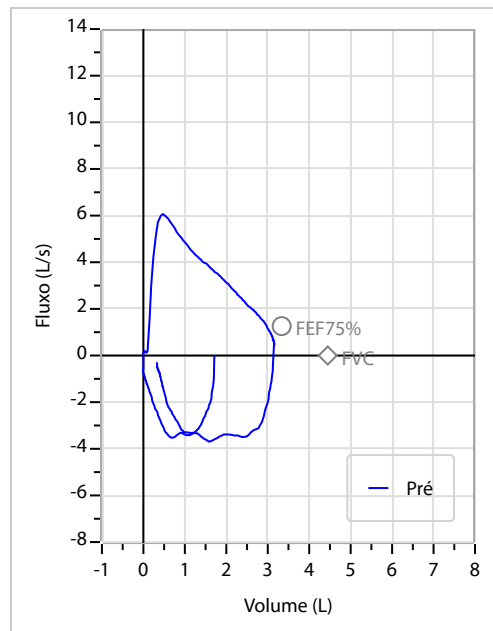

### Interpretação

O indivíduo tem uma relação FEV1/FVC% de 96,2% que está dentro do limite normal e um valor FVC de 3,18 L que está abaixo de LLN. Os resultados do teste indicam uma POSSÍVEL RESTRIÇÃO.

Assinatura: \_\_\_\_\_



|                            |                                                            |                                                  |                     |
|----------------------------|------------------------------------------------------------|--------------------------------------------------|---------------------|
| Cod.:<br>523511            | Paciente:<br><b>Ronaldo Pereira Alexandre da Costa</b>     | Sexo:<br>Masculino                               | Idade:<br>46 (A)    |
| Atendido em:<br>07/04/2025 | Profissional Solicitante:<br>Dr.(a) Rafael Correa da Costa | Cadastro de Pessoas Físicas:<br>CPF: 80718760115 | Convênio:<br>Hismet |

## GLICOSE EM JEJUM

**146 mg/dL**

Método: Enzimático Colorimétrico    Material: Soro    Coletado em: 07/04/2025    Liberado em: 07/04/2025 17:18

**Exame repetido e confirmado na mesma amostra.**

Valores de Referência:

70 a 99 mg/dL

Histórico de Resultados

**136 mg/dL**

09/04/2024



Assinado Digitalmente

**Dr. Bruno Bini Napoleão**  
Biomédico  
CRBM - 2121

A interpretação de qualquer teste com finalidade diagnóstica ou prognóstica depende de avaliação conjunta dos dados clínicos e da história médica do paciente.  
Responsável Técnico: Bruno Bini Napoleão - CRBM 2121

Endereço: Av. General Vale, 350, Bandeirantes.  
Telefone: 65-99295 3662  
CNPJ: 3055612

|                            |                                                            |                                                  |                     |
|----------------------------|------------------------------------------------------------|--------------------------------------------------|---------------------|
| Cod.:<br>523511            | Paciente:<br><b>Ronaldo Pereira Alexandre da Costa</b>     | Sexo:<br>Masculino                               | Idade:<br>46 (A)    |
| Atendido em:<br>07/04/2025 | Profissional Solicitante:<br>Dr.(a) Rafael Correa da Costa | Cadastro de Pessoas Físicas:<br>CPF: 80718760115 | Convênio:<br>Hismet |

## HEMOGRAMA

Método: Automação VIDACOUNT 860 Material: PLASMA EDTA Coletado em: 07/04/2025 Liberado em: 07/04/2025 15:00

### Eritrograma

Valores de Referência

|                                             |             |                             |
|---------------------------------------------|-------------|-----------------------------|
| Hemácias em milhões/ mm <sup>3</sup> .....: | <b>4,97</b> | 4,30 a 5,70/mm <sup>3</sup> |
| Hemoglobina em g/dL.....:                   | <b>15,2</b> | 13,5 a 17,5g/dL             |
| Hematócrito em %.....:                      | <b>45,9</b> | 39,0 a 50,0%                |
| Vol. Glob. Média em fl.....:                | <b>92,4</b> | 80,0 a 95,0fl               |
| Hem. Glob. Média em pg.....:                | <b>30,6</b> | 26,0 a 34,0pg               |
| C.H. Glob. Média em g/dL.....:              | <b>33,1</b> | 31,0 a 36,0g/dL             |
| RDW.....:                                   | <b>13,9</b> | 11,0 a 15,0%                |

### Leucograma

|                         |                              |                                                 |
|-------------------------|------------------------------|-------------------------------------------------|
| Leucócitos.....:        | <b>10.710/mm<sup>3</sup></b> | 3.500 a 10.000/mm <sup>3</sup>                  |
| Neutrófilos.....:       | <b>71,9%</b>                 | <b>7.700/mm<sup>3</sup></b> 50 a 70 2000 a 7000 |
| Blastos.....:           | <b>0,0%</b>                  | <b>0/mm<sup>3</sup></b> 0 0                     |
| Promielocitos.....:     | <b>0,0%</b>                  | <b>0/mm<sup>3</sup></b> 0 0                     |
| Mielocitos.....:        | <b>0,0%</b>                  | <b>0/mm<sup>3</sup></b> 0 0                     |
| Metamielocitos.....:    | <b>0,0%</b>                  | <b>0/mm<sup>3</sup></b> 0 0                     |
| Bastões.....:           | <b>0,0%</b>                  | <b>0/mm<sup>3</sup></b> 0 a 6 0 a 600           |
| Segmentados.....:       | <b>71,9%</b>                 | <b>7.700/mm<sup>3</sup></b> 50 a 70 2000 a 7000 |
| Eosinófilos.....:       | <b>2,7%</b>                  | <b>289/mm<sup>3</sup></b> 2 a 4 80 a 600        |
| Basófilos.....:         | <b>0,1%</b>                  | <b>11/mm<sup>3</sup></b> 0 a 2 0 a 200          |
| Linfócitos típicos....: | <b>20,9%</b>                 | <b>2.238/mm<sup>3</sup></b> 25 a 35 1000 a 3500 |
| Linfócitos atípicos...: | <b>0,0%</b>                  | <b>0/mm<sup>3</sup></b> 0 0                     |
| Monócitos.....:         | <b>4,4%</b>                  | <b>471/mm<sup>3</sup></b> 2 a 10 400 a 1000     |

### Plaquetas

|                     |                               |                                   |
|---------------------|-------------------------------|-----------------------------------|
| Plaquetas.....:     | <b>252.000/mm<sup>3</sup></b> | 150.000 a 450.000/mm <sup>3</sup> |
| VPM.....:           | <b>11,1/fl</b>                | 6,7 a 10,0fl                      |
| Plaquetócrito.....: | <b>0,281%</b>                 | 0,10 a 0,50%                      |
| PDW.....:           | <b>17,4</b>                   | 15,0 a 17,9%                      |



Assinado Digitalmente

  
Dr. Bruno Bini Napoleão  
Biomédico  
CRBM - 2121

A interpretação de qualquer teste com finalidade diagnóstica ou prognóstica depende de avaliação conjunta dos dados clínicos e da história médica do paciente.  
Responsável Técnico: Bruno Bini Napoleão - CRBM 2121

Endereço: Av. General Vale,350, Bandeirantes.  
Telefone:65-99295 3662  
CNES: 3055612

Protocolo : 2504070924349      Data : 07/04/2025  
Paciente : RONALDO PEREIRA ALEXANDRE DA COSTA  
Nasc. : 22/09/1978    RG :      CPF : 80718760115  
Exame : RX COLUNA LOMBO SACRA AP / PERFIL

### **Resultado**

CORPOS VERTEBRAIS VISUALIZADOS COM MORFOLOGIA E TEXTURA HABITUAIS.  
APÓFISES ESPINHOSAS, TRANSVERSAS E PEDÍCULOS SEM ANORMALIDADES.  
TRANSIÇÃO LOMBOSSACRA DE ASPECTO NORMAL.  
ESPAÇOS DISCAIS DENTRO DOS LIMITES DA NORMALIDADE.  
AUSÊNCIA DE ASSIMETRIAS EVIDENTES OU ESCOLIOSE DA COLUNA.  
OSTEOFITOS MARGINAIS INCIPIENTES EM CORPOS VERTEBRAIS.  
LINHA DE PESO PROJETADO ANTERIOR A BASE DO SACRO.



---

Dr. Leandro M. Colmanetti  
Médico Radiologista CRM 5995 MT RQE 4585 MT

v1.0 Chave: <http://sistema.imaggi.com.br/validar.php?chave=534717697097350839634460624470>



Protocolo:2504070916509

Data:07/04/2025

Paciente:RONALDO PEREIRA ALEXANDRE DA COSTA

Nasc.:22/09/1978 RG :

CPF:80718760115

Exame :RX COLUNA TOTAL

### Resultado

**RX DA COLUNA CERVICAL:**

CORPOS VERTEBRAIS VISUALIZADOS COM MORFOLOGIA E TEXTURA HABITUAIS.  
APÓFISES ESPINHOSAS, TRANSVERSAS E PEDÍCULOS SEM ANORMALIDADES.  
ESPAÇOS DISCAIS DENTRO DOS LIMITES DA NORMALIDADE.

**RX DA COLUNA DORSAL:**

CORPOS VERTEBRAIS VISUALIZADOS COM MORFOLOGIA E TEXTURA HABITUAIS.  
APÓFISES ESPINHOSAS, TRANSVERSAS E PEDÍCULOS SEM ANORMALIDADES.  
ESPAÇOS DISCAIS DENTRO DOS LIMITES DA NORMALIDADE.  
AUSÊNCIA DE ASSIMETRIAS EVIDENTES OU ESCOLIOSE DA COLUNA.

**RX DA COLUNA LOMBOSSACRA:**

CORPOS VERTEBRAIS VISUALIZADOS COM MORFOLOGIA E TEXTURA HABITUAIS.  
APÓFISES ESPINHOSAS, TRANSVERSAS E PEDÍCULOS SEM ANORMALIDADES.  
TRANSIÇÃO LOMBOSSACRA DE ASPECTO NORMAL.  
ESPAÇOS DISCAIS DENTRO DOS LIMITES DA NORMALIDADE.  
AUSÊNCIA DE ASSIMETRIAS EVIDENTES OU ESCOLIOSE DA COLUNA.  
OSTEOFITOS MARGINAIS INCIPIENTES EM CORPOS VERTEBRAIS.  
LINHA DE PESO PROJETADO ANTERIOR A BASE DO SACRO.



---

Dr. Leandro M. Colmanetti

Médico Radiologista CRM 5995 MT RQE 4585 MT

v1.0 Chave:<http://sistema.imaggi.com.br/validar.php?chave=517145150234238100328966556625>

