



ATESTADO DE ACUIDADE VISUAL

CNPJ : 77591402000132 Fantasia : CONSTRUTORA J.L.
Razão Social : JOTA ELE CONSTRUÇOES CIVIS S/A
Endereço : R CORONEL PEDRO SCHERER N.º 222 Complemento :
Cidade / UF : CURITIBA / PR CEP : 80050470

Funcionário

Nome : Junior de Almeida Moraes Setor: OPERACIONAL
CPF : 03544763192 Cargo: PEDREIRO
RG : / Nascimento: 13/11/1987

Ficha de Acuidade Visual

Longe

Método de avaliação : Escala Optométrica de Snellen

SEM CORREÇÃO

OD: 20/10

OE: 20/10

COM CORREÇÃO

OD: /

OE: /

Perto

Método de avaliação : Tabela de Jaeger

CORREÇÃO : NÃO

RESULTADO OLHO DIREITO : J1

RESULTADO OLHO ESQUERDO : J1

Teste Cromático

Visão Cromatica: NORMAL

Usa lente/óculos: Não

Resultado: NORMAL

Cuiabá 7 de abril de 2025

Dr. João Batista de Almeida
Médico
CRM-MT 15709

Dr. João Batista de Almeida Junior

CRM-MT 15809

Autenticação Assinatura : FAFBEE0D073F3816271B6DD7CDB7DF22
Para validar a assinatura : <https://sistema.hismet.com.br/validacao.php>

Exame n.º :731097

CPF :035.447.631-92
CNPJ :77.591.402/0001-32
Nascimento :13/11/1987
Motivo :Demissional
Repouso :14h
Data do Exame : 07/04/2025

Paciente :Junior de Almeida Moraes
Razão :JOTA ELE CONSTRUÇOES CIVIS S/A
Idade : 37 anos
Setor :OPERACIONAL
Função :PEDREIRO

RG :/

Audiometria

Orelha Direita



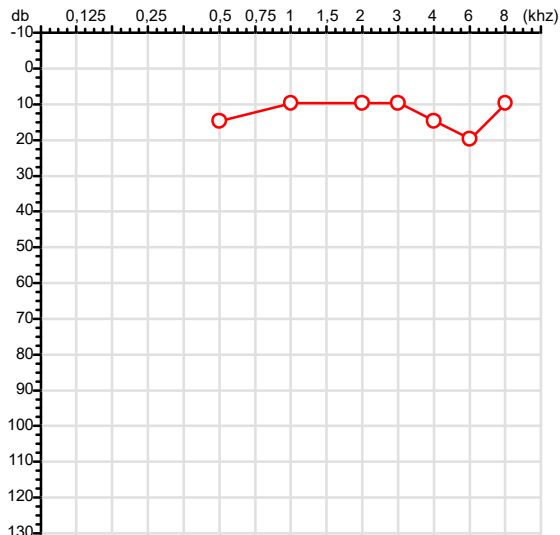

Aérea

KhZ	0,25	0,5	1	2	3	4	6	8
OD db	NDG	15	10	10	10	15	20	10

Ossea

KhZ	0,25	0,5	1	2	3	4	6
OD db	NDG	NDG	NDG	NDG	NDG	NDG	NDG

Médias Tritonais

KhZ	0,5	1	2	=	3	4	6	=
OD db	15	10	10	12	10	15	20	15

Laudo Clínico OD

Audição normal

Classificações: tipo de perda auditiva (Silman e Silvermam - 1997), grau de perda auditiva média 500khz, 1000khz e 2000khz (Lloyd e Kaplan - 1978) e configuração audiométrica (Silman e Silverman - 1997 - adaptada de Carhart, 1945 e Lloyd e Kaplan, 1978)

Orelha Esquerda



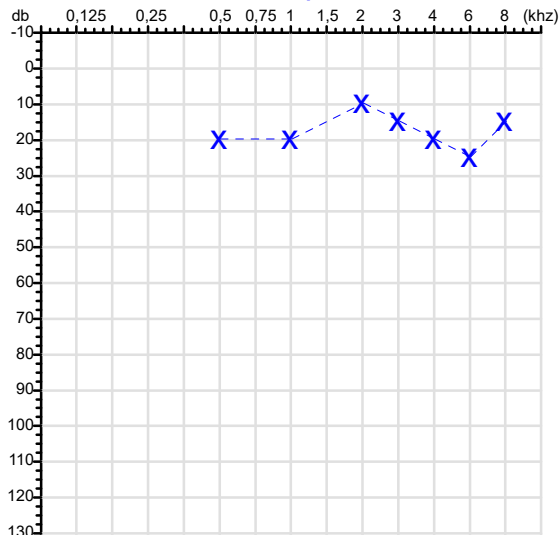

KhZ	0,25	0,5	1	2	3	4	6	8
OE db	NDG	20	20	10	15	20	25	15

KhZ	0,25	0,5	1	2	3	4	6
OE db	NDG	NDG	NDG	NDG	NDG	NDG	NDG

KhZ	0,5	1	2	=	3	4	6	=
OE db	20	20	10	17	15	20	25	20

Laudo Clínico OE

Audição normal

Classificações: tipo de perda auditiva (Silman e Silvermam - 1997), grau de perda auditiva média 500khz, 1000khz e 2000khz (Lloyd e Kaplan - 1978) e configuração audiométrica (Silman e Silverman - 1997 - adaptada de Carhart, 1945 e Lloyd e Kaplan, 1978)

Emanuel Sempio
Fonoaudiólogo
Audiologia Clínica e Ocupacional
CRFa 5-5297-8

Emanuel Sempio
Fonoaudiólogo
CRFa 5 - 5297 - 8

Assinatura eletrônica :996D88FD9EC22C4006553FBEF1254954

Para validar a assinatura : <https://sistema.hismet.com.br/validacao.php>*Junior de Almeida Moraes*

** Assinado por biometria **

Modelo do Audiometro :AVS500 - VIBRASOM

Última Aferição :12/08/2024

HISMET - MEDICINA DO TRABALHO
AV. GENERAL MELLO, 227. POÇÃO. CUIABÁ MT
Tel. (65)3321-7051

ID: 731097
Primeiro Nome: JUNIOR DE ALMEIDA
Sobrenome: MORAIS
Data: 07/04/2025

Data de nascimento: 13/11/1987
Sexo : Macho
Peso (kg): 80.0
Altura (cm): 160.0



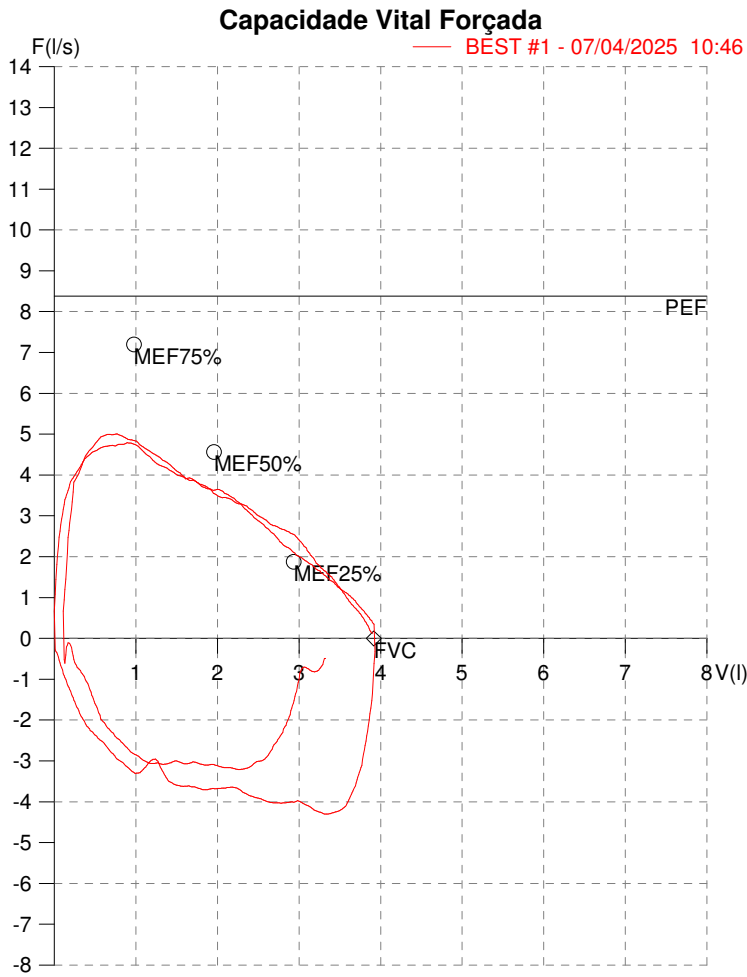

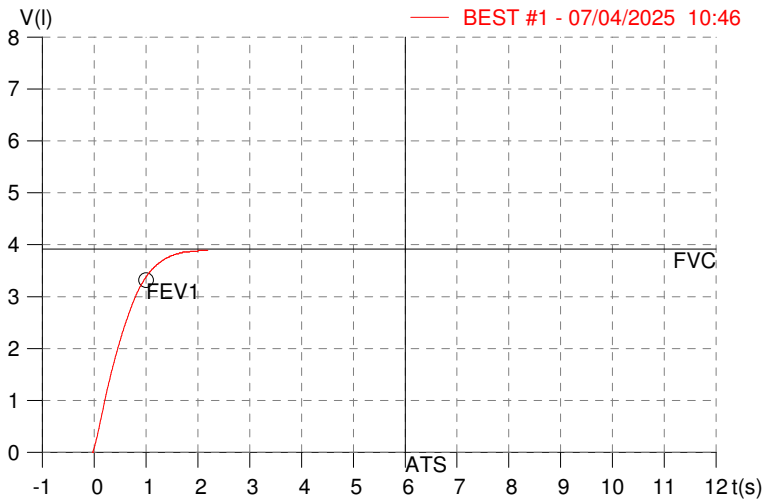

Parâmetro	UM	Descrição	Prev.	BEST#1	% Prev.
Best FVC	l(btps)	Melhor Capacidade Vital Forçada	3.91	3.92	100.2
FVC	l(btps)	Capacidade Vital Forçada	3.91	3.92	100.2
FEV1	l(btps)	Volume Exp Forçada em 1 seg	3.32	3.38	101.9
PEF	l/sec	Pico de Fluxo expiratório	8.38	4.79	57.1
FEV1/FVC% %		FEV1 em % da FVC	80.6	86.2	107.0
FEF25-75%	l/sec	Fluxo expiratório médio forçado	4.21	3.46	82.2
MEF75%	l/sec	Fluxo Exp Máx @ 25% FVC	7.19	4.75	66.0
MEF50%	l/sec	Fluxo Exp Máx @ 50% FVC	4.57	3.56	77.8
MEF25%	l/sec	Fluxo Exp Máx @ 75% FVC	1.87	2.56	136.6
FET100%	sec	Tempo de Expiração forçada		2.0	
PEFr	l/min	Pico de Fluxo expiratório (l/min)	503.0	287.3	57.1

Diagnóstico:
Espirometria normal
Impresso 07/04/2025

Protocolo:2504071158029 Data:07/04/2025
Paciente:Junior de Almeida Moraes
Nasc.:13/11/1987 RG : CPF:03544763192
Exame :RX COLUNA LOMBO SACRA AP / PERFIL

Resultado

CORPOS VERTEBRAIS VISUALIZADOS COM MORFOLOGIA E TEXTURA HABITUAIS.
APÓFISES ESPINHOSAS, TRANSVERSAS E PEDÍCULOS SEM ANORMALIDADES.
TRANSIÇÃO LOMBOSSACRA DE ASPECTO NORMAL.
ESPAÇOS DISCAIS DENTRO DOS LIMITES DA NORMALIDADE.
AUSÊNCIA DE ASSIMETRIAS EVIDENTES OU ESCOLIOSE DA COLUNA.
LINHA DE PESO PROJETADO ANTERIOR A BASE DO SACRO.



Dr. Leandro M. Colmanetti
Médico Radiologista CRM 5995 MT RQE 4585 MT

v1.0 Chave:<http://sistema.imaggi.com.br/validar.php?chave=957091023765610671281858208114>

