

Exame n.º :731538

CPF :021.321.741-48
CNPJ :22.390.238/0001-03
Nascimento :26/08/1986
Motivo :Demissional
Repouso :14h
Data do Exame : 09/04/2025

Paciente :LUCAS FERNANDES DOS SANTOS
Razão :CENTRO SUL SERVICOS E LOGISTICA LTDA
Idade : 38 anos
Setor :GERAL
Função :ESTOQUISTA.

RG :18608582/SSP MT

Orelha Direita



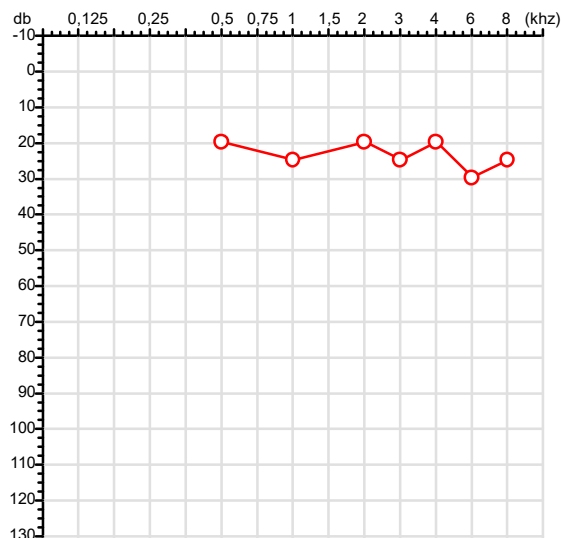

Aérea

Khz	0,25	0,5	1	2	3	4	6	8
OD db	NDG	20	25	20	25	20	30	25

Ossea

Khz	0,25	0,5	1	2	3	4	6
OD db	NDG	NDG	NDG	NDG	NDG	NDG	NDG

Médias Tritonais

Khz	0,5	1	2	=	3	4	6	=
OD db	20	25	20	22	25	20	30	25

Laudo Clínico OD

Alteração auditiva

Classificações: tipo de perda auditiva (Silman e Silverman - 1997), grau de perda auditiva média 500khz, 1000khz e 2000khz (Lloyd e Kaplan - 1978) e configuração audiométrica (Silman e Silverman - 1997 - adaptada de Carhart, 1945 e Lloyd e Kaplan, 1978)

Amanda B. Costa
Dra. Amanda Bejamim da Costa
Médica
CRM-MT N° 15466
NIS : 20211764080

Assinatura eletrônica :9D31478919D5E29B50D9C2FB747D4ED5

Para validar a assinatura : <https://sistema.hismet.com.br/validacao.php>

Lucas Fernandes Dos Santos

** Assinado por biometria **

Modelo do Audiometro :AS-60 - AUDITEC

Última Aferição :12/08/2024

Audiometria

Orelha Esquerda



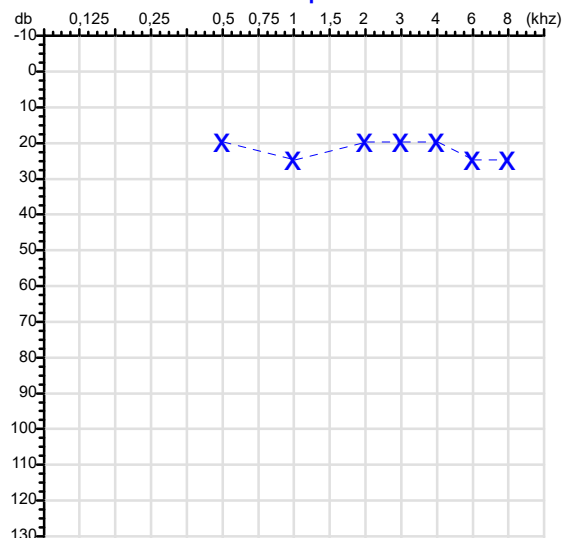

Khz	0,25	0,5	1	2	3	4	6	8
OE db	NDG	20	25	20	20	20	25	25

Khz	0,25	0,5	1	2	3	4	6
OE db	NDG	NDG	NDG	NDG	NDG	NDG	NDG

Khz	0,5	1	2	=	3	4	6	=
OE db	20	25	20	22	20	20	25	22

Laudo Clínico OE

Audição normal

Classificações: tipo de perda auditiva (Silman e Silverman - 1997), grau de perda auditiva média 500khz, 1000khz e 2000khz (Lloyd e Kaplan - 1978) e configuração audiométrica (Silman e Silverman - 1997 - adaptada de Carhart, 1945 e Lloyd e Kaplan, 1978)



Nome: LUCAS FERNANDES DOS SANTOS

Data Nasc.: 26/08/1986

Médico: HISMET

CRM: 175069-MT

Data: 09/04/2025

Protocolo: 925354

Exame: RX COLUNA LOMBO-SACRA - 3 INCIDENCIAS

Senha: 645731

RAIO-X COLUNA LOMBO-SACRA

Exame radiográfico evidenciou:

Textura óssea normal.

Escorregamento anterior do corpo vertebral de L5 (Espondilolistese grau I).

Demais corpos vertebrais íntegros e alinhados.

Espaços discais conservados.

rbe

Dr. Raul Bernardo Paniagua Eljach

CRM-MT 8230 RQE N° 4157

**Título de Especialista em Radiologia
e Diagnóstico por Imagem.**

Para sua maior comodidade, acesse seu exame pelo site www.ceico.com.br com o **Protocolo** e **Senha** disponíveis no cabeçalho do laudo.

Responsável Técnico: Dr. Raul Bernardo P. Eljach CRM 8230-MT
Inscrição Pessoa Jurídica CRM 437-MT

1/1