



ATESTADO DE ACUIDADE VISUAL

CNPJ : 01877874000194 Fantasia : MOSAICO PEDRAS DECORATIVAS
Razão Social : GLL MARMORARIA LTDA
Endereço : AV MIGUEL SUTIL N.º 6578 Complemento :
Cidade / UF : CUIABÁ / MT CEP : 78008040

Funcionário

Nome : Renan Pires Dos Santos Setor: PRODUCAO
CPF : 07078106121 Cargo: ACABADOR E INSTALADOR EXTERNO
RG : / Nascimento: 08/03/1998

Ficha de Acuidade Visual

Longe

Método de avaliação : Escala Optométrica de Snellen

SEM CORREÇÃO

OD: 20/10

OE: 20/10

COM CORREÇÃO

OD: /

OE: /

Perto

Método de avaliação : Tabela de Jaeger

CORREÇÃO : NÃO

RESULTADO OLHO DIREITO : J1

RESULTADO OLHO ESQUERDO : J1

Teste Cromático

Visão Cromatica: NORMAL

Usa lente/óculos: Não

Resultado: NORMAL

Cuiabá 9 de abril de 2025

Dr. João Batista de Almeida
Médico
CRM-MT 15709

Dr. João Batista de Almeida Junior

CRM-MT 15809

Autenticação Assinatura :2DE51C08153BE9460F74FA7B6C6F3DED
Para validar a assinatura : <https://sistema.hismet.com.br/validacao.php>

Exame n.º :731547

CPF :070.781.061-21
CNPJ :01.877.874/0001-94
Nascimento :08/03/1998
Motivo :Admissional
Repouso :14h
Data do Exame : 09/04/2025

Paciente :RENAN PIRES DOS SANTOS
Razão :GLL MARMORARIA LTDA
Idade : 27 anos
Setor :PRODUCAO
Função :ACABADOR E INSTALADOR EXTERNO

RG :/

Audiometria

Orelha Direita



Aérea

Khz	0,25	0,5	1	2	3	4	6	8
OD db	NDG	15	10	15	15	15	20	15

Ossea

Khz	0,25	0,5	1	2	3	4	6
OD db	NDG	NDG	NDG	NDG	NDG	NDG	NDG

Médias Tritonais

Khz	0,5	1	2	=	3	4	6	=
OD db	15	10	15	13	15	15	20	17

Laudo Clínico OD

Audição normal

Classificações: tipo de perda auditiva (Silman e Silvermam - 1997), grau de perda auditiva média 500khz, 1000khz e 2000khz (Lloyd e Kaplan - 1978) e configuração audiométrica (Silman e Silverman - 1997 - adaptada de Carhart, 1945 e Lloyd e Kaplan, 1978)

Orelha Esquerda



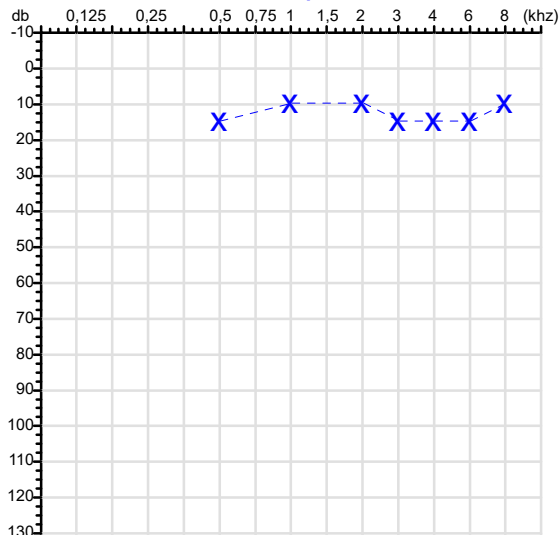

Khz	0,25	0,5	1	2	3	4	6	8
OE db	NDG	15	10	10	15	15	15	10

Khz	0,25	0,5	1	2	3	4	6
OE db	NDG	NDG	NDG	NDG	NDG	NDG	NDG

Khz	0,5	1	2	=	3	4	6	=
OE db	15	10	10	12	15	15	15	15

Laudo Clínico OE

Audição normal

Classificações: tipo de perda auditiva (Silman e Silvermam - 1997), grau de perda auditiva média 500khz, 1000khz e 2000khz (Lloyd e Kaplan - 1978) e configuração audiométrica (Silman e Silverman - 1997 - adaptada de Carhart, 1945 e Lloyd e Kaplan, 1978)

Emanuel Sempio
Fonoaudiólogo
Audiologia Clínica e Ocupacional
CRFa 5-5297-8

Emanuel Sempio
Fonoaudiólogo
CRFa 5 - 5297 - 8

Assinatura eletrônica :58E6A94E2299C0E218B3B4CC461F87E3

Para validar a assinatura : <https://sistema.hismet.com.br/validacao.php>*Renan Pires Dos Santos*

** Assinado por biometria **

Modelo do Audiometro :AVS500 - VIBRASOM

Última Aferição :12/08/2024



Nome	RENAN PIRES DOS SANTOS		ID1	761547	Sexo	Masculino	Idade	27,0	Peso (kg)	82,00	Altura (cm)	180,0
Agrupamento	--	D.O.B.	08/03/1998	--	BMI (kg/m2)	25,3	Fumante	Sim	Anos de Tabag...	20	Cig/Dia	25
Técnico	--	Médico	--	--	Classe 2	--	Etnia	--	Outros/Não Especificado			

CAPACIDADE VITAL FORÇADA	Imprimir Resultado dos testes	Definir previsão	Posição do Teste
	11:00	GLI	SENTADO

		Meas.	Pred	% Pred	z score	
FVC	L	3,54	5,22	68		
FEV1	L	2,90	4,38	66		
FEV1/FVC%	%	81,8	84,3	97		
FEV1/Vcmax%	%	81,8	84,3	97		



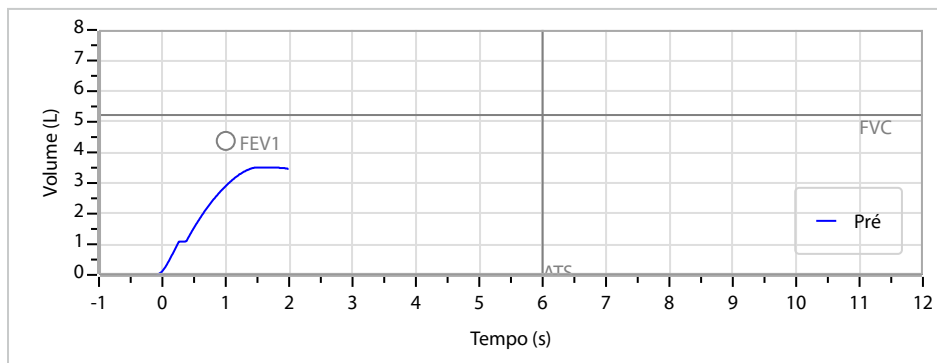

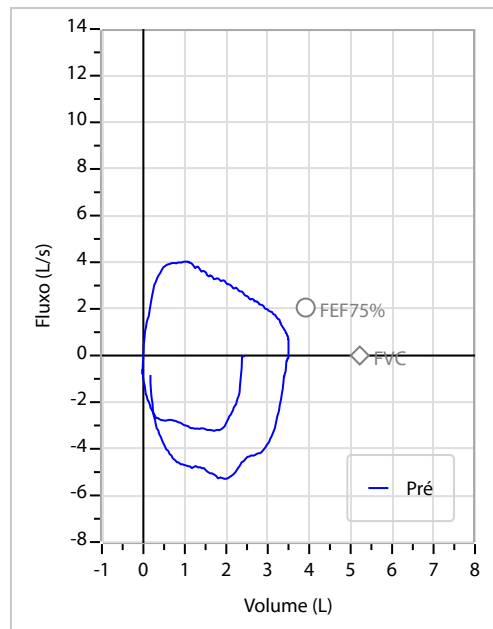

Interpretação

O indivíduo tem uma relação FEV1/FVC% de 81,8% que está dentro do limite normal e um valor FVC de 3,54 L que está abaixo de LLN. Os resultados do teste indicam uma POSSÍVEL RESTRIÇÃO.

Assinatura: _____

Protocolo : 25040911205447

Data : 09/04/2025

Paciente : RENAN PIRES DOS SANTOS

Nasc. : 08/03/1998 RG :

CPF : 07078106121

Exame : RX COLUNA LOMBO SACRA AP / PERFIL

Resultado

CORPOS VERTEBRAIS VISUALIZADOS COM MORFOLOGIA E TEXTURA HABITUAIS.
APÓFISES ESPINHOSAS, TRANSVERSAS E PEDÍCULOS SEM ANORMALIDADES.
TRANSIÇÃO LOMBOSSACRA DE ASPECTO NORMAL.
ESPAÇOS DISCAIS DENTRO DOS LIMITES DA NORMALIDADE.
AUSÊNCIA DE ASSIMETRIAS EVIDENTES OU ESCOLIOSE DA COLUNA.



Dr. Leandro M. Colmanetti

Médico Radiologista CRM 5995 MT RQE 4585 MT

v1.0 Chave: <http://sistema.imaggi.com.br/validar.php?chave=235072579847424382392469846666>

