

Exame n.º :731573

CPF :077.183.581-78
CNPJ :57.590.454/0001-87
Nascimento :18/01/2007
Motivo :Admissional
Repouso :14h
Data do Exame : 09/04/2025

Paciente :MONIQUE SOUSA DE MELO
Razão :OBRATUDO ATACAREJO DA CONSTRUCAO LTDA
Idade : 18 anos
Setor :GERAL
Função :ASSISTENTE DE VENDAS

RG :/

Orelha Direita



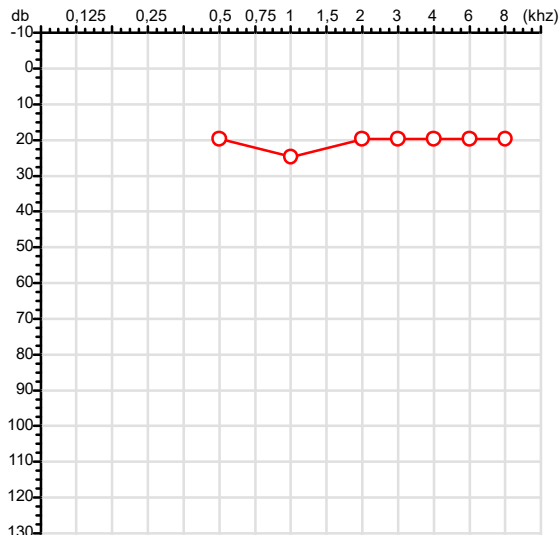

Aérea

Khaz	0,25	0,5	1	2	3	4	6	8
OD db	NDG	20	25	20	20	20	20	20

Óssea

Khaz	0,25	0,5	1	2	3	4	6
OD db	NDG	NDG	NDG	NDG	NDG	NDG	NDG

Médias Tritonais

Khaz	0,5	1	2	=	3	4	6	=
OD db	20	25	20	22	20	20	20	20

Laudo Clínico OD

Audição normal

Classificações: tipo de perda auditiva (Silman e Silvermam - 1997), grau de perda auditiva média 500khz, 1000khz e 2000khz (Lloyd e Kaplan - 1978) e configuração audiométrica (Silman e Silverman - 1997 - adaptada de Carhart, 1945 e Lloyd e Kaplan, 1978)

Amanda B. Costa
Dra. Amanda Bejamim da Costa
Médica
CRM-MT N° 15466
NIS : 20211764080

Assinatura eletrônica :B3C16A824BE238A8D05262E1D34CC55A

Para validar a assinatura : <https://sistema.hismet.com.br/validacao.php>

Monique Sousa de Melo

** Assinado por biometria **

Modelo do Audiometro :AS-60 - AUDITEC

Última Aferição :12/08/2024

Audiometria

Orelha Esquerda



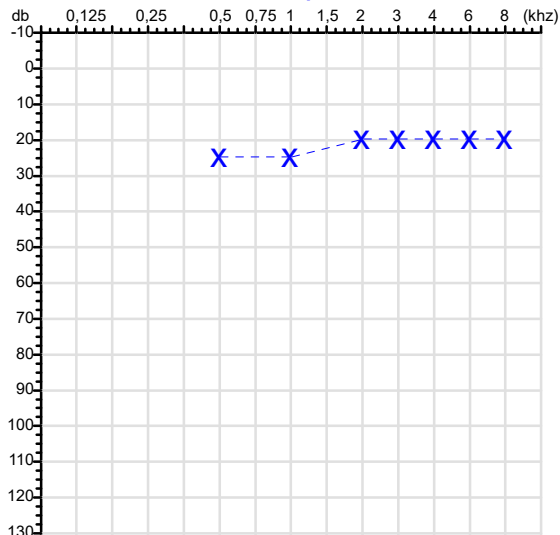

Khaz	0,25	0,5	1	2	3	4	6	8
OE db	NDG	25	25	20	20	20	20	20

Khaz	0,25	0,5	1	2	3	4	6
OE db	NDG	NDG	NDG	NDG	NDG	NDG	NDG

Khaz	0,5	1	2	=	3	4	6	=
OE db	25	25	20	23	20	20	20	20

Laudo Clínico OE

Audição normal

Classificações: tipo de perda auditiva (Silman e Silvermam - 1997), grau de perda auditiva média 500khz, 1000khz e 2000khz (Lloyd e Kaplan - 1978) e configuração audiométrica (Silman e Silverman - 1997 - adaptada de Carhart, 1945 e Lloyd e Kaplan, 1978)



Nome: MONIQUE SOUSA DE MELO

Médico: HISMET

Data: 09/04/2025

Exame: RX TORAX - 1 INCIDENCIA

Data Nasc.: 18/01/2007

CRM: 175069-MT

Protocolo: 925392

Senha: 663462

RAIO-X TÓRAX

Exame radiográfico evidenciou:

Arcabouço ósseo íntegro.

Campos pulmonares bem expandidos com transparência e vascularidade conservada.

Seios costo-frênicos livres.

Área cardíaca normal.

ID: Tórax radiologicamente normal.

rbe

Dr. Raul Bernardo Paniagua Eljach

CRM-MT 8230 RQE N° 4157

**Título de Especialista em Radiologia
e Diagnóstico por Imagem.**

Para sua maior comodidade, acesse seu exame pelo site www.ceico.com.br com o **Protocolo** e **Senha** disponíveis no cabeçalho do laudo.

Responsável Técnico: Dr. Raul Bernardo P. Eljach CRM 8230-MT
Inscrição Pessoa Jurídica CRM 437-MT

1/1



Nome: MONIQUE SOUSA DE MELO

Data Nasc.: 18/01/2007

Médico: HISMET

CRM: 175069-MT

Data: 09/04/2025

Protocolo: 925392

Exame: RX COLUNA LOMBO-SACRA - 3 INCIDENCIAS

Senha: 663462

RAIO-X COLUNA LOMBO-SACRA

Exame radiográfico evidenciou:

Textura óssea normal.

Corpos vertebrais íntegros e alinhados.

Espaços discais conservados.

ID: Dentro de padrões de normalidades.

rbe

Dr. Raul Bernardo Paniagua Eljach
CRM-MT 8230 RQE N° 4157

**Título de Especialista em Radiologia
e Diagnóstico por Imagem.**

Para sua maior comodidade, acesse seu exame pelo site www.ceico.com.br com o **Protocolo** e **Senha** disponíveis no cabeçalho do laudo.

Responsável Técnico: Dr. Raul Bernardo P. Eljach CRM 8230-MT
Inscrição Pessoa Jurídica CRM 437-MT