



ATESTADO DE ACUIDADE VISUAL

CNPJ : 77591402000132 Fantasia : CONSTRUTORA J.L.
Razão Social : JOTA ELE CONSTRUÇOES CIVIS S/A
Endereço : R CORONEL PEDRO SCHERER N.º 222 Complemento :
Cidade / UF : CURITIBA / PR CEP : 80050470

Funcionário

Nome : Gean Cesar da Silva Nogueira Setor: OPERACIONAL
CPF : 92653405334 Cargo: PEDREIRO
RG : / Nascimento: 12/09/1979

Ficha de Acuidade Visual

Longe

Método de avaliação : Escala Optométrica de Snellen

SEM CORREÇÃO

OD: 20/10

OE: 20/10

COM CORREÇÃO

OD: /

OE: /

Perto

Método de avaliação : Tabela de Jaeger

CORREÇÃO : NÃO

RESULTADO OLHO DIREITO : J1

RESULTADO OLHO ESQUERDO : J1

Teste Cromático

Visão Cromatica: NORMAL

Usa lente/óculos: Não

Resultado: NORMAL

Cuiabá 9 de abril de 2025

Dr. João Batista de Almeida
Médico
CRM-MT 15709

Dr. João Batista de Almeida Junior

CRM-MT 15809

Autenticação Assintatura :191253118FC77B2035CC74A010859178
Para validar a assinatura : <https://sistema.hismet.com.br/validacao.php>

Exame n.º :731581

CPF :926.534.053-34
CNPJ :77.591.402/0001-32
Nascimento :12/09/1979
Motivo :Demissional
Repouso :14h
Data do Exame : 09/04/2025

Paciente :GEAN CESAR DA SILVA NOGUEIRA
Razão :JOTA ELE CONSTRUÇOES CIVIS S/A
Idade : 45 anos
Setor :OPERACIONAL
Função :PEDREIRO

RG :/

Audiometria

Orelha Direita



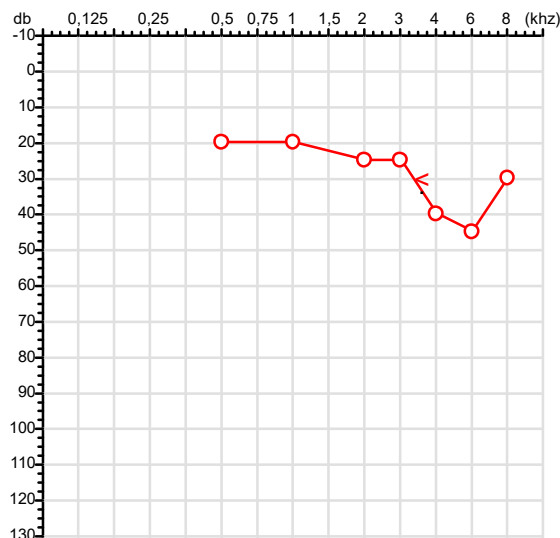

Aérea

KhZ	0,25	0,5	1	2	3	4	6	8
OD db	NDG	20	20	25	25	40	45	30

Óssea

KhZ	0,25	0,5	1	2	3	4	6
OD db	NDG	NDG	NDG	NDG	NDG	30	NDG

Médias Tritonais

KhZ	0,5	1	2	=	3	4	6	=
OD db	20	20	25	22	25	40	45	37

Laudo Clínico OD

Alteração auditiva neurosensorial com configuração em entalhe

Classificações: tipo de perda auditiva (Silman e Silvermam - 1997), grau de perda auditiva média 500khz, 1000khz e 2000khz (Lloyd e Kaplan - 1978) e configuração audiométrica (Silman e Silverman - 1997 - adaptada de Carhart, 1945 e Lloyd e Kaplan, 1978)

Orelha Esquerda



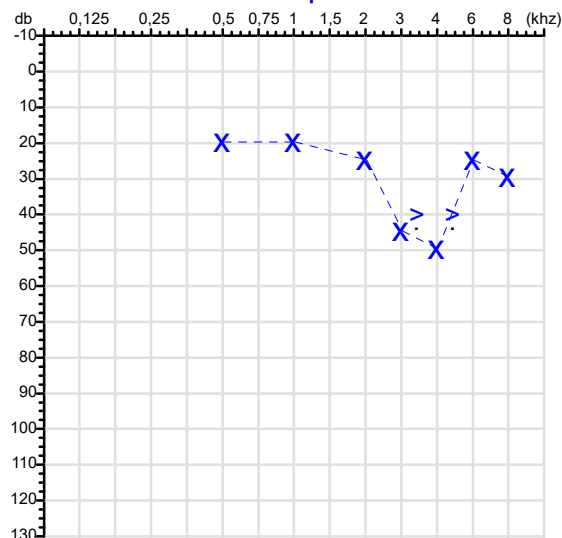

KhZ	0,25	0,5	1	2	3	4	6	8
OE db	NDG	20	20	25	45	50	25	30

KhZ	0,25	0,5	1	2	3	4	6
OE db	NDG	NDG	NDG	NDG	40	40	NDG

KhZ	0,5	1	2	=	3	4	6	=
OE db	20	20	25	22	45	50	25	40

Laudo Clínico OE

Alteração auditiva neurosensorial com configuração em U

Classificações: tipo de perda auditiva (Silman e Silvermam - 1997), grau de perda auditiva média 500khz, 1000khz e 2000khz (Lloyd e Kaplan - 1978) e configuração audiométrica (Silman e Silverman - 1997 - adaptada de Carhart, 1945 e Lloyd e Kaplan, 1978)

Emanuel Sempio
Fonoaudiólogo
Audiologia Clínica e Ocupacional
CRFa 5-5297-8

Emanuel Sempio
Fonoaudiólogo
CRFa 5 - 5297 - 8

Assinatura eletrônica :B15327347CDA88220A7A5093A4823620

Para validar a assinatura : <https://sistema.hismet.com.br/validacao.php>

Gean Cesar da Silva Nogueira

** Assinado por biometria **

Modelo do Audiometro :AVS500 - VIBRASOM

Última Aferição :12/08/2024

HISMET - MEDICINA DO TRABALHO
AV. GENERAL MELLO, 227. POÇÃO. CUIABÁ MT
Tel. (65)3321-7051

ID: 731581
Primeiro Nome: GEAN CESAR DA
Sobrenome: SILVA NOGUEIRA
Data: 09/04/2025

Data de nascimento: 12/09/1979
Sexo: Macho
Peso (kg): 94.0
Altura (cm): 175.0



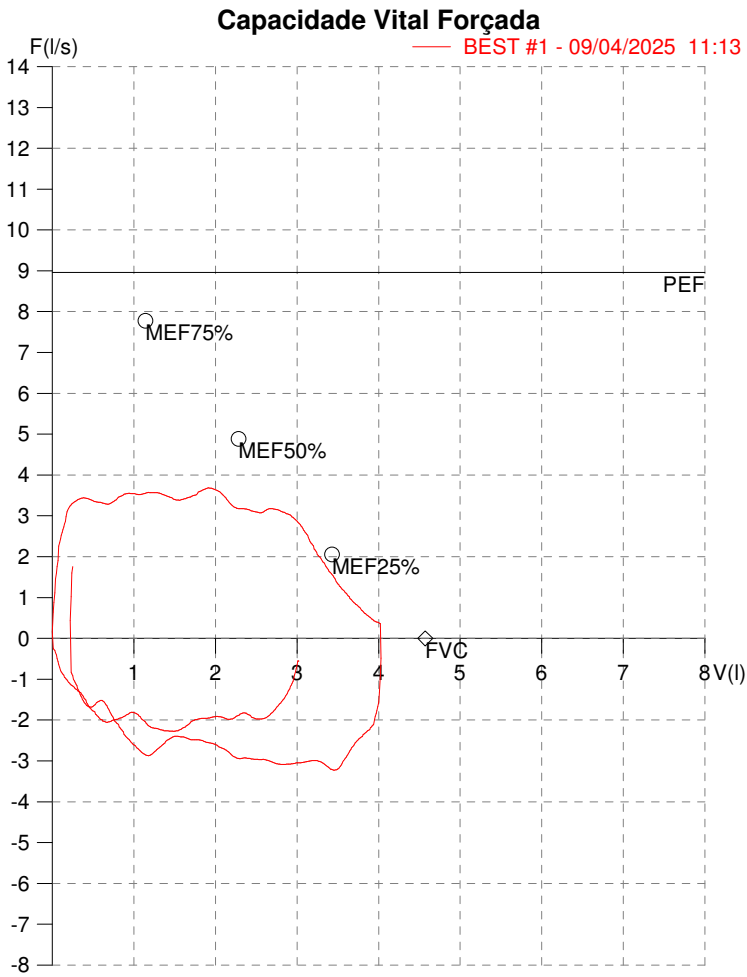

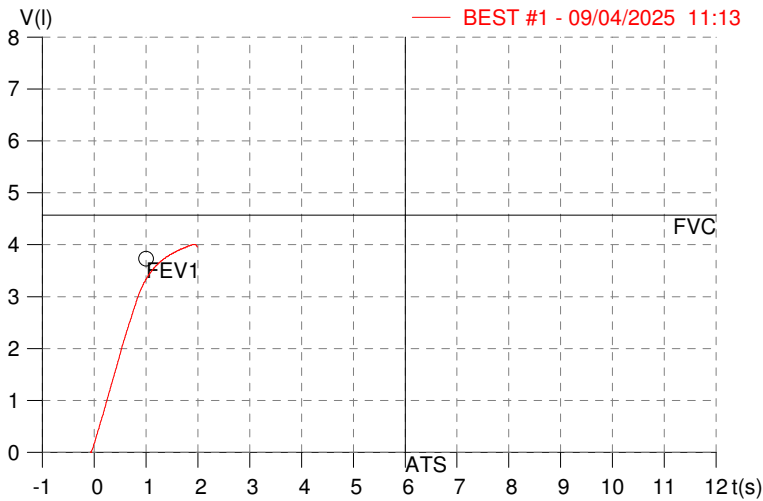

Parâmetro	UM	Descrição	Prev.	BEST#1	% Prev.
Best FVC	l(btps)	Melhor Capacidade Vital Forçada	4.57	4.04	88.3
FVC	l(btps)	Capacidade Vital Forçada	4.57	4.04	88.3
FEV1	l(btps)	Volume Exp Forçada em 1 seg	3.73	3.33	89.2
PEF	l/sec	Pico de Fluxo expiratório	8.96	3.69	41.1
PIF	l/sec	Pico de Fluxo Inspiratório		3.23	
FEV1/FVC% %		FEV1 em % da FVC	79.1	82.4	104.2
FEF25-75% l/sec		Fluxo expiratório médio forçado	4.16	3.34	80.2
MEF75% l/sec		Fluxo Exp Máx @ 25% FVC	7.78	3.55	45.6
MEF50% l/sec		Fluxo Exp Máx @ 50% FVC	4.89	3.62	74.1
MEF25% l/sec		Fluxo Exp Máx @ 75% FVC	2.06	2.81	136.4
FET100% sec		Tempo de Expiração forçada		1.9	
PEFr l/min		Pico de Fluxo expiratório (l/min)	537.6	221.2	41.1

Diagnóstico:
Espirometria normal
Impresso 09/04/2025

Protocolo : 25040912030747 Data : 09/04/2025
Paciente : GEAN CESAR DA SILVA NOGUEIRA
Nasc. : 12/09/1979 RG : CPF : 92653405334
Exame : RX COLUNA LOMBO SACRA AP / PERFIL

Resultado

CORPOS VERTEBRAIS VISUALIZADOS COM MORFOLOGIA E TEXTURA HABITUAIS.
APÓFISES ESPINHOSAS, TRANSVERSAS E PEDÍCULOS SEM ANORMALIDADES.
TRANSIÇÃO LOMBOSSACRA DE ASPECTO NORMAL.
ESPAÇOS DISCAIS DENTRO DOS LIMITES DA NORMALIDADE.
AUSÊNCIA DE ASSIMETRIAS EVIDENTES OU ESCOLIOSE DA COLUNA.
OSTEOFITOS MARGINAIS INCIPIENTES EM CORPOS VERTEBRAIS.
LINHA DE PESO PROJETADO ANTERIOR A BASE DO SACRO.



Dr. Leandro M. Colmanetti
Médico Radiologista CRM 5995 MT RQE 4585 MT

v1.0 Chave: <http://sistema.imaggi.com.br/validar.php?chave=228363494637384811956950601249>

