



ATESTADO DE ACUIDADE VISUAL

CNPJ : 77591402000132 Fantasia : CONSTRUTORA J.L.
Razão Social : JOTA ELE CONSTRUÇOES CIVIS S/A
Endereço : R CORONEL PEDRO SCHERER N.º 222 Complemento :
Cidade / UF : CURITIBA / PR CEP : 80050470

Funcionário

Nome : Gilberto Araujo Cruz Setor: OPERACIONAL
CPF : 06206699501 Cargo: PEDREIRO
RG : / Nascimento: 25/01/1991

Ficha de Acuidade Visual

Longe

Método de avaliação : Escala Optométrica de Snellen

SEM CORREÇÃO

OD: 20/10

OE: 20/15

COM CORREÇÃO

OD: /

OE: /

Perto

Método de avaliação : Tabela de Jaeger

CORREÇÃO : NÃO

RESULTADO OLHO DIREITO : J1

RESULTADO OLHO ESQUERDO : J1

Teste Cromático

Visão Cromatica: NORMAL

Usa lente/óculos: Não

Resultado: NORMAL

Cuiabá 9 de abril de 2025

Dr. João Batista de Almeida
Médico
CRM-MT 15709

Dr. João Batista de Almeida Junior

CRM-MT 15809

Autenticação Assinatura : 7E2B449E5FB79069ED27BE28E1B1A30C
Para validar a assinatura : <https://sistema.hismet.com.br/validacao.php>

Exame n.º :731582

CPF :062.066.995-01
CNPJ :77.591.402/0001-32
Nascimento :25/01/1991
Motivo :Demissional
Repouso :14h
Data do Exame : 09/04/2025

Paciente :Gilberto Araujo Cruz
Razão :JOTA ELE CONSTRUÇOES CIVIS S/A
Idade : 34 anos
Setor :OPERACIONAL
Função :PEDREIRO

RG :/

Audiometria

Orelha Direita



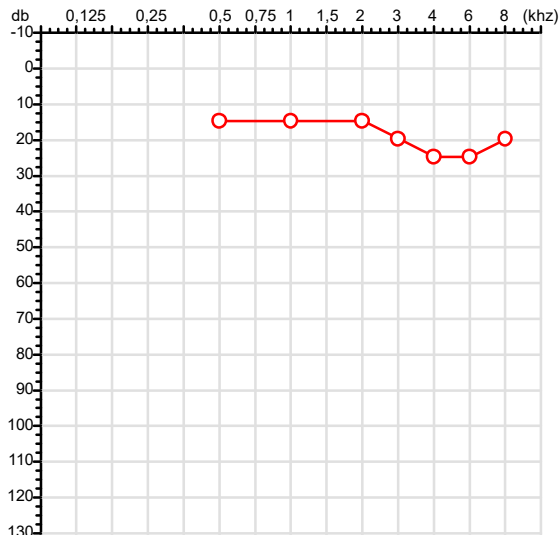

Orelha Esquerda



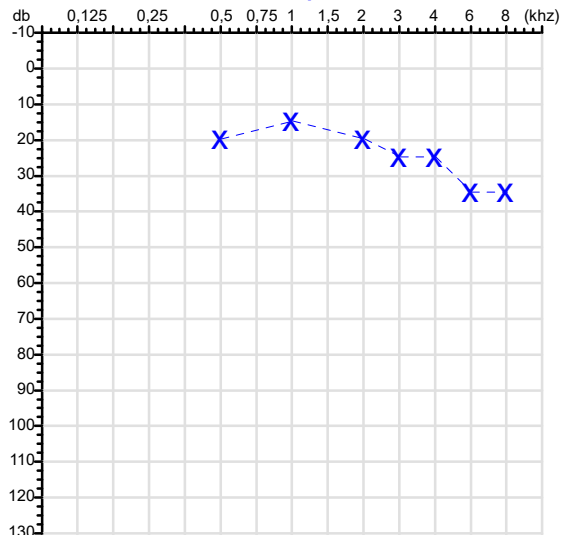

Aérea

Khz	0,25	0,5	1	2	3	4	6	8
OD db	NDG	15	15	15	20	25	25	20

Ossea

Khz	0,25	0,5	1	2	3	4	6
OD db	NDG	NDG	NDG	NDG	NDG	NDG	NDG

Médias Tritonais

Khz	0,5	1	2	=	3	4	6	=
OD db	15	15	15	15	20	25	25	23

Laudo Clínico OD

Audição normal

Classificações: tipo de perda auditiva (Silman e Silverman - 1997), grau de perda auditiva média 500khz, 1000khz e 2000khz (Lloyd e Kaplan - 1978) e configuração audiométrica (Silman e Silverman - 1997 - adaptada de Carhart, 1945 e Lloyd e Kaplan, 1978)

Emanuel Sempio
Fonoaudiólogo
Audiologia Clínica e Ocupacional
CRFa 5-5297-8

Emanuel Sempio
Fonoaudiólogo
CRFa 5 - 5297 - 8

Assinatura eletrônica :BD7859051725A8FBA81F41C0D28F05AF

Para validar a assinatura : <https://sistema.hismet.com.br/validacao.php>*Gilberto Araujo Cruz*

** Assinado por biometria **

Modelo do Audiometro :AVS500 - VIBRASOM

Última Aferição :12/08/2024

HISMET - MEDICINA DO TRABALHO
AV. GENERAL MELLO, 227. POÇÃO. CUIABÁ MT
Tel. (65)3321-7051

ID: 731582
Primeiro Nome: GILBERTO ARAUJO CRUZ
Sobrenome:
Data: 09/04/2025

Data de nascimento: 25/01/1991
Sexo : Macho
Peso (kg): 121.0
Altura (cm): 179.0



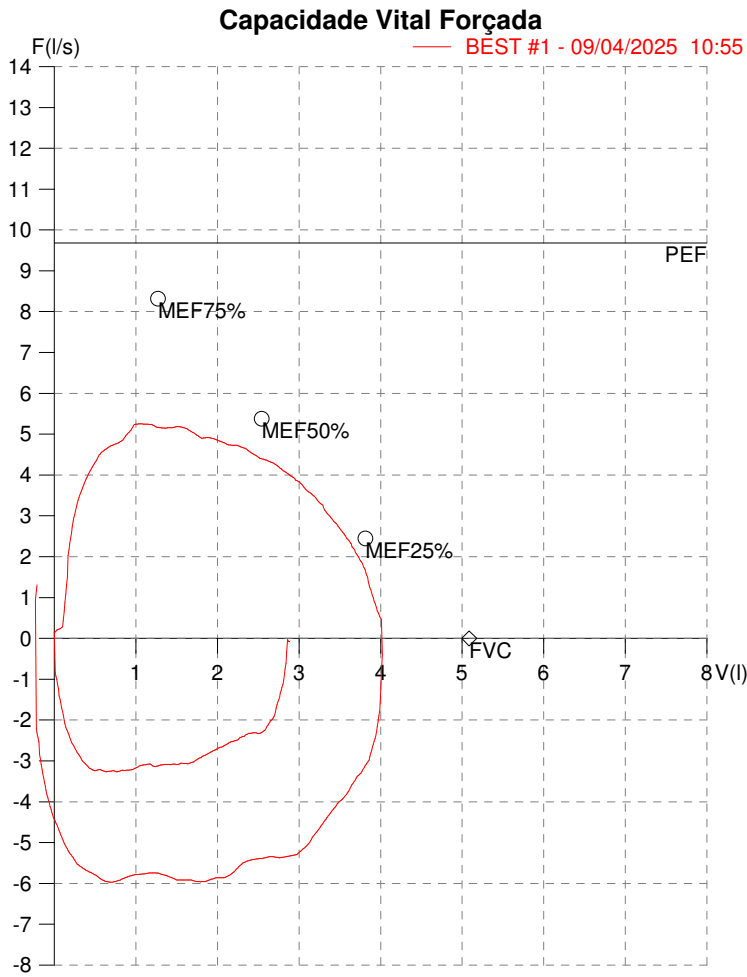

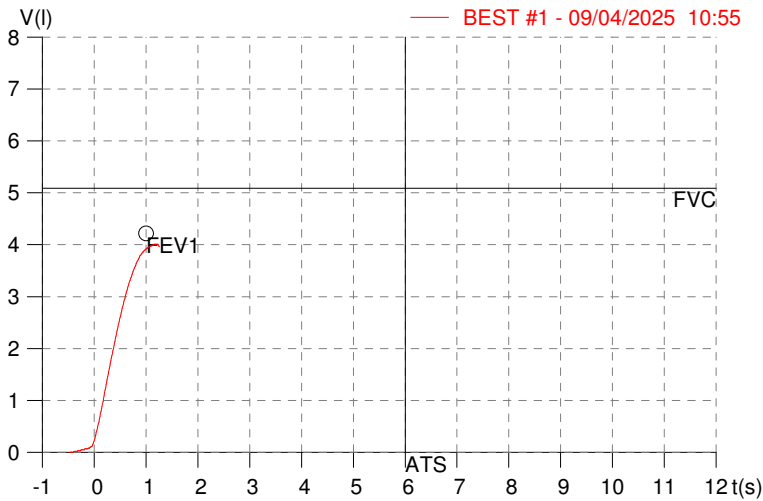

Parâmetro	UM	Descrição	Prev.	BEST#1	% Prev.
Best FVC	l(btps)	Melhor Capacidade Vital Forçada	5.09	4.03	79.1
FVC	l(btps)	Capacidade Vital Forçada	5.09	4.03	79.1
FEV1	l(btps)	Volume Exp Forçada em 1 seg	4.22	3.92	92.9
PEF	l/sec	Pico de Fluxo expiratório	9.68	5.25	54.3
PIF	l/sec	Pico de Fluxo Inspiratório		5.97	
FEV1/FVC%	%	FEV1 em % da FVC	81.1	97.5	120.2
FEF25-75%	l/sec	Fluxo expiratório médio forçado	4.71	4.71	99.9
MEF75%	l/sec	Fluxo Exp Máx @ 25% FVC	8.32	5.25	63.2
MEF50%	l/sec	Fluxo Exp Máx @ 50% FVC	5.38	4.85	90.2
MEF25%	l/sec	Fluxo Exp Máx @ 75% FVC	2.45	3.82	156.1
FET100%	sec	Tempo de Expiração forçada		1.2	
PEFr	l/min	Pico de Fluxo expiratório (l/min)	580.7	315.2	54.3

Diagnóstico:
Anormalidade MODERADO

Impresso 09/04/2025

Protocolo : 2504091149589

Data : 09/04/2025

Paciente : GILBERTO ARAUJO CRUZ

Nasc. : 25/01/1991 RG :

CPF : 06206699501

Exame : RX COLUNA LOMBO SACRA AP / PERFIL

Resultado

CORPOS VERTEBRAIS VISUALIZADOS COM MORFOLOGIA E TEXTURA HABITUAIS.
APÓFISES ESPINHOSAS, TRANSVERSAS E PEDÍCULOS SEM ANORMALIDADES.
TRANSIÇÃO LOMBOSSACRA DE ASPECTO NORMAL.
ESPAÇOS DISCAIS DENTRO DOS LIMITES DA NORMALIDADE.
AUSÊNCIA DE ASSIMETRIAS EVIDENTES OU ESCOLIOSE DA COLUNA.
OSTEOFITOS MARGINAIS INCIPIENTES EM CORPOS VERTEBRAIS.
LINHA DE PESO PROJETADO ANTERIOR A BASE DO SACRO.



Dr. Leandro M. Colmanetti

Médico Radiologista CRM 5995 MT RQE 4585 MT

v1.0 Chave: <http://sistema.imaggi.com.br/validar.php?chave=726795437928951078484494503044>

