



ATESTADO DE ACUIDADE VISUAL

CNPJ : 12106914000110 Fantasia : PIRAJU TRANSPORTES
Razão Social : PIRAJU TRANSPORTES LTDA
Endereço : RUA FREI COIMBRA (LOT R N.º 5665 Complemento :
Cidade / UF : VARZEA GRANDE / MT CEP : 78132033

Funcionário

Nome : Wilson Canuto Gomes Filho Setor: TRANSPORTE
CPF : 71665285249 Cargo: MOTORISTA DE CARRETA
RG : / Nascimento: 02/08/1979

Ficha de Acuidade Visual

Longe

Método de avaliação : Escala Optométrica de Snellen

SEM CORREÇÃO

OD: 20/15

OE: 20/15

COM CORREÇÃO

OD: /

OE: /

Perto

Método de avaliação : Tabela de Jaeger

CORREÇÃO : NÃO

RESULTADO OLHO DIREITO : J2

RESULTADO OLHO ESQUERDO : J2

Teste Cromático

Visão Cromatica: NORMAL

Usa lente/óculos: Não

Várzea Grande 9 de abril de 2025

Resultado: NORMAL

Amanda B. Costa
Dra. Amanda Bejamim da Costa
Médica
CRM-MT 15466

Drª Amanda Bejamim da Costa
CRM-MT Nº 15466
NIS 20211764080

Autenticação Assinatura :EF382CD38790D9A2FAEFE74C69E8AD09
Para validar a assinatura : <https://sistema.hismet.com.br/validacao.php>

Exame n.º :731695

CPF :716.652.852-49
CNPJ :12.106.914/0001-10
Nascimento :02/08/1979
Motivo :Admissional
Repouso :14h
Data do Exame : 09/04/2025

Paciente :WILSON CANUTO GOMES FILHO
Razão :PIRAJU TRANSPORTES LTDA
Idade : 45 anos
Setor :TRANSPORTE
Função :MOTORISTA DE CARRETA

RG :/

Orelha Direita



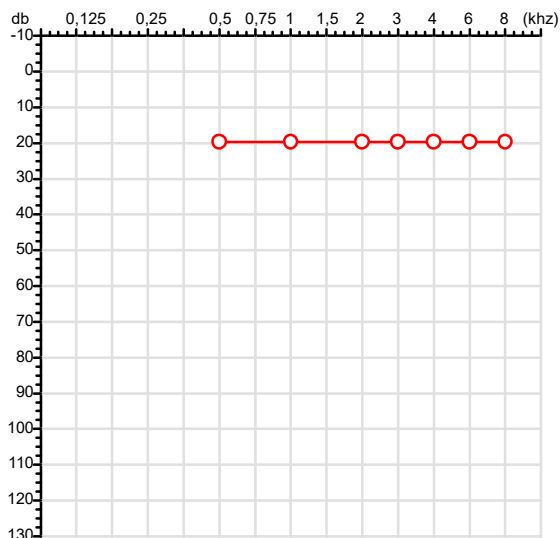

Aérea

KhZ	0,25	0,5	1	2	3	4	6	8
OD db	NDG	20	20	20	20	20	20	20

Ossea

KhZ	0,25	0,5	1	2	3	4	6
OD db	NDG	NDG	NDG	NDG	NDG	NDG	NDG

Médias Tritonais

KhZ	0,5	1	2	=	3	4	6	=
OD db	20	20	20	20	20	20	20	20

Laudo Clínico OD

Audição normal

Classificações: tipo de perda auditiva (Silman e Silvermam - 1997), grau de perda auditiva média 500khz, 1000khz e 2000khz (Lloyd e Kaplan - 1978) e configuração audiométrica (Silman e Silverman - 1997 - adaptada de Carhart, 1945 e Lloyd e Kaplan, 1978)

Amanda B. Costa
Dra. Amanda Bejamim da Costa
Médica
CRM-MT N° 15466
NIS : 20211764080

Assinatura eletrônica :D5AF527887D8E17B8EC52C506CCA5D2C

Para validar a assinatura : <https://sistema.hismet.com.br/validacao.php>

Wilson Canuto Gomes Filho

** Assinado por biometria **

Modelo do Audiometro :AS-60 - AUDITEC

Última Aferição :12/08/2024

Audiometria

Orelha Esquerda



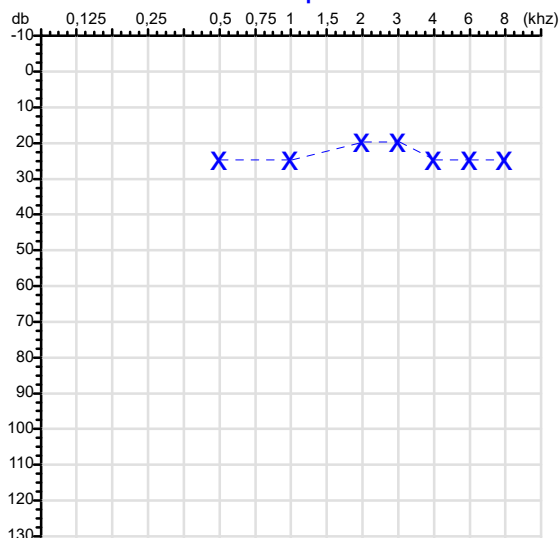

KhZ	0,25	0,5	1	2	3	4	6	8
OE db	NDG	25	25	20	20	25	25	25

KhZ	0,25	0,5	1	2	3	4	6
OE db	NDG	NDG	NDG	NDG	NDG	NDG	NDG

KhZ	0,5	1	2	=	3	4	6	=
OE db	25	25	20	23	20	25	25	23

Laudo Clínico OE

Audição normal

Classificações: tipo de perda auditiva (Silman e Silvermam - 1997), grau de perda auditiva média 500khz, 1000khz e 2000khz (Lloyd e Kaplan - 1978) e configuração audiométrica (Silman e Silverman - 1997 - adaptada de Carhart, 1945 e Lloyd e Kaplan, 1978)

Protocolo : 25042414252937

Data : 24/04/2025

Paciente : WILSON CANUTO GOMES FILHO

Nasc. : 02/08/1979 RG :

CPF : 71665285249

Exame : ELETROCARDIOGRAMA ECG

Resultado

FC = 77BPM (VARIA DE DE 50 A 100BPM, DE ACORDO COM AS ÚLTIMAS DIRETRIZES DE ECG DA SBC).

P-R = 0,12S (NORMAL = 0,10 A 0,20S), P SINUSAL (ONDA P SINUSAL SE POSITIVA E, D1, D2, D3, AVF).

QRS = 0,08S (NORMAL = 0,07 A 0,11S) OBS: Q PATOLÓGICA SE AMPLITUDE FOR PELO MENOS 25% DA ONDA R.

QTC = 0,40S (NORMAL = 0,34 A 0,45S P/ HOMENS A 0,47S P/ MULHERES).

RITMO SINUSAL.

SÂQRS = +30° (NORMAL = 0 A 90°, ALGUNS AUTORES CONSIDERAM NORMAL = -30 A +110°).

Impressão diagnóstica

DENTRO DOS PARÂMETROS NORMAIS.

DRA. JAMILA LEITE XAVIER
Cardiologista CRM MT 6422 RQE 4016 MT

Dr. Jamila L. Xavier

v1.0 Chave: <http://sistema.imaggi.com.br/validar.php?chave=3901420580682160090655966131370>

CRM-MT 6422

AV. GENERAL MELLO, 227 - POÇÃO - CEP 78015-300 - CUIABÁ - MT

FONE: (65) 3055-2051 - IMAGGI@IMAGGI.COM.BR



Protocolo : 25040916201037 Data : 09/04/2025
Paciente : WILSON CANUTO GOMES FILHO
Nasc. : 02/08/1979 RG : CPF : 71665285249
Exame : ELETROENCEFALOGRAMA CLINICO

Resultado

A ATIVIDADE ELÉTRICA CEREBRAL DE REPOUSO MOSTROU-SE SIMÉTRICA ENTRE ÁREAS HOMÓLOGAS, ORGANIZADA, CONSTITUÍDA POR UM RITMO ALFA DOMINANTE, 09-10HZ DE MÉDIA AMPLITUDE, COM PREDOMÍNIO NAS REGIÕES POSTERIO.
AUSÊNCIA DE ATIVIDADE EPILEPTIFORME.
DURANTE TODO O DECORRER DO EXAME, MESMO COM A ATIVAÇÃO PELA HIPERPNÉIA, NÃO FORAM REGISTRADOS GRAFOELEMENTOS PATOLÓGICOS.
ELETROENCEFALOGRAMA DIGITAL, REALIZADO DURANTE VIGÍLIA, EM CONDIÇÕES TÉCNICAS SATISFATÓRIAS.

Impressão diagnóstica

DENTRO DOS PARÂMETROS NORMAIS.

DR. CESAR ANDROLAGE
Neurologista CRM 7432 MT RQE 4011 MT
CRM-MT 7432

v1.0 Chave: <http://sistema.imaggi.com.br/validar.php?chave=573722855865702431349666570554>



Cod.: 523959	Paciente: Wilson Canuto Gomes Filho	Sexo: Masculino	Idade: 45 (A)
Atendido em: 09/04/2025	Profissional Solicitante: Dr.(a) Rafael Correa da Costa	Cadastro de Pessoas Físicas: CPF: 71665285249	Convênio: Hismet

HEMOGRAMA

Método: Automação VIDACOUNT 860 Material: PLASMA EDTA Coletado em: 09/04/2025 Liberado em: 09/04/2025 18:52

Eritrograma

		Valores de Referência
Hemácias em milhões/ mm ³	5,09	4,30 a 5,70/mm ³
Hemoglobina em g/dL.....	16,2	13,5 a 17,5g/dL
Hematócrito em %.....	44,0	39,0 a 50,0%
Vol. Glob. Média em fl.....	86,4	80,0 a 95,0fl
Hem. Glob. Média em pg.....	31,8	26,0 a 34,0pg
C.H. Glob. Média em g/dL.....	36,8	31,0 a 36,0g/dL
RDW.....	17,0	11,0 a 15,0%

Leucograma

				Valores de Referência
Leucócitos.....	12.890/mm³			3.500 a 10.000/mm ³
Neutrófilos.....	72,5%	9.345/mm³	50 a 70	2000 a 7000
Blastos.....	0,0%	0/mm³	0	0
Promielocitos.....	0,0%	0/mm³	0	0
Mielocitos.....	0,0%	0/mm³	0	0
Metamielocitos.....	0,0%	0/mm³	0	0
Bastões.....	0,0%	0/mm³	0 a 6	0 a 600
Segmentados.....	72,5%	9.345/mm³	50 a 70	2000 a 7000
Eosinófilos.....	1,8%	232/mm³	2 a 4	80 a 600
Basófilos.....	0,1%	13/mm³	0 a 2	0 a 200
Linfócitos típicos.....	20,0%	2.578/mm³	25 a 35	1000 a 3500
Linfócitos atípicos....	0,0%	0/mm³	0	0
Monócitos.....	5,6%	722/mm³	2 a 10	400 a 1000

Plaquetas

Plaquetas.....	414.000/mm³	150.000 a 450.000/mm ³
VPM.....	10,1/fl	6,7 a 10,0fl
Plaquetócrito.....	0,418%	0,10 a 0,50%
PDW.....	14,7	15,0 a 17,9%

Histórico de Resultados

	21/02/2025
Hemácias em milhões/mm ³	5,55
Hemoglobina em g/dL	15,6
Hematócrito em %	46,9
Leucócitos	12.990
Plaquetas	322.000


Dra. Julia Cristina da Silva
 Biomédica
 CRBM - 24963

A interpretação de qualquer teste com finalidade diagnóstica ou prognóstica depende de avaliação conjunta dos dados clínicos e da história médica do paciente.

Responsável Técnico: Bruno Bini Napoleão - CREM 2121

Endereço: Av. General Vale, 350, Bandeirantes.

Telefone: 65-99295 3662

CNES: 3055612



Nome: WILSON CANUTO GOMES FILHO

Data Nasc.: 02/08/1979

Médico: HISMET

CRM: 175069-MT

Data: 09/04/2025

Protocolo: 925489

Exame: RX COLUNA LOMBO-SACRA - 3 INCIDENCIAS

Senha: 643566

RAIO-X COLUNA LOMBO-SACRA

Exame radiográfico evidenciou:

Textura óssea normal.

Alterações degenerativas com osteófitos nas margens de corpos vertebrais.

Espaços discais conservados.

rbe

Dr. Raul Bernardo Paniagua Eljach
CRM-MT 8230 RQE N° 4157

**Título de Especialista em Radiologia
e Diagnóstico por Imagem.**

Para sua maior comodidade, acesse seu exame pelo site www.ceico.com.br com o **Protocolo** e **Senha** disponíveis no cabeçalho do laudo.

Responsável Técnico: Dr. Raul Bernardo P. Eljach CRM 8230-MT
Inscrição Pessoa Jurídica CRM 437-MT

1/1