

Exame n.º :731903

CPF :025.864.071-56
CNPJ :01.880.499/0001-31
Nascimento :09/03/1990
Motivo :Mudança de Riscos Ocupacionais
Repouso :14h
Data do Exame : 10/04/2025

Paciente :Will Bruno Goncalves Lobo
Razão :ITALIA HOME INDUSTRIA E COMERCIO DE MARMORES LTDA
Idade : 35 anos
Cargo :PRODUCAO - ACABAMENTO
Função : ACABADOR JUNIOR II

RG :/

Orelha Direita



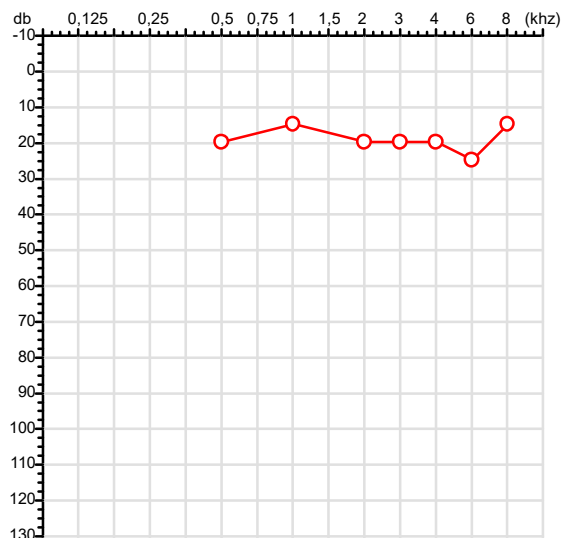

Aérea

Khz	0,25	0,5	1	2	3	4	6	8
OD db	NDG	20	15	20	20	20	25	15

Ossea

Khz	0,25	0,5	1	2	3	4	6
OD db	NDG	NDG	NDG	NDG	NDG	NDG	NDG

Médias Tritonais

Khz	0,5	1	2	=	3	4	6	=
OD db	20	15	20	18	20	20	25	22

Laudo Clínico OD

Audição normal

Classificações: tipo de perda auditiva (Silman e Silvermam - 1997), grau de perda auditiva média 500khz, 1000khz e 2000khz (Lloyd e Kaplan - 1978) e configuração audiométrica (Silman e Silverman - 1997 - adaptada de Carhart, 1945 e Lloyd e Kaplan, 1978)

Audiometria

Orelha Esquerda



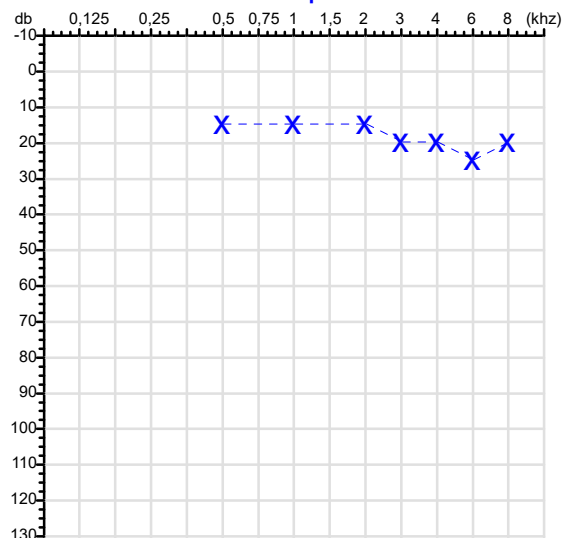

Khz	0,25	0,5	1	2	3	4	6	8
OE db	NDG	15	15	15	20	20	25	20

Khz	0,25	0,5	1	2	3	4	6
OE db	NDG	NDG	NDG	NDG	NDG	NDG	NDG

Khz	0,5	1	2	=	3	4	6	=
OE db	15	15	15	15	20	20	25	22

Laudo Clínico OE

Audição normal

Classificações: tipo de perda auditiva (Silman e Silvermam - 1997), grau de perda auditiva média 500khz, 1000khz e 2000khz (Lloyd e Kaplan - 1978) e configuração audiométrica (Silman e Silverman - 1997 - adaptada de Carhart, 1945 e Lloyd e Kaplan, 1978)

Emanuel Sempio
Fonoaudiólogo
Audiologia Clínica e Ocupacional
CRFa 5-5297-8

Emanuel Sempio
Fonoaudiólogo
CRFa 5 - 5297 - 8

Assinatura eletrônica :0D996029806046EEB063EF8E4B3C191C

Para validar a assinatura : <https://sistema.hismet.com.br/validacao.php>

Will Bruno Goncalves Lobo

** Assinado por biometria **

Modelo do Audiometro :AVS500 - VIBRASOM

Última Aferição :12/08/2024

HISMET - MEDICINA DO TRABALHO
AV. GENERAL MELLO, 227. POÇÃO. CUIABÁ MT
Tel. (65)3321-7051

ID: 731903
Primeiro Nome: WILL BRUNO GONCALVES
Sobrenome: LOBO
Data: 10/04/2025

Data de nascimento: 09/03/1990
Sexo : Macho
Peso (kg): 73.0
Altura (cm): 173.0



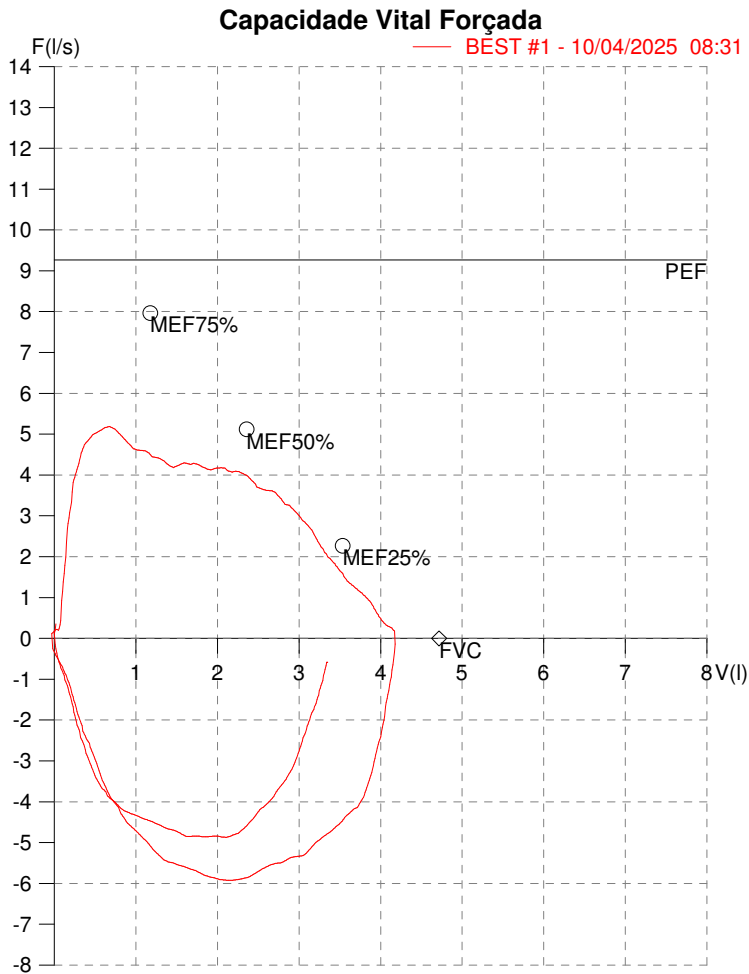

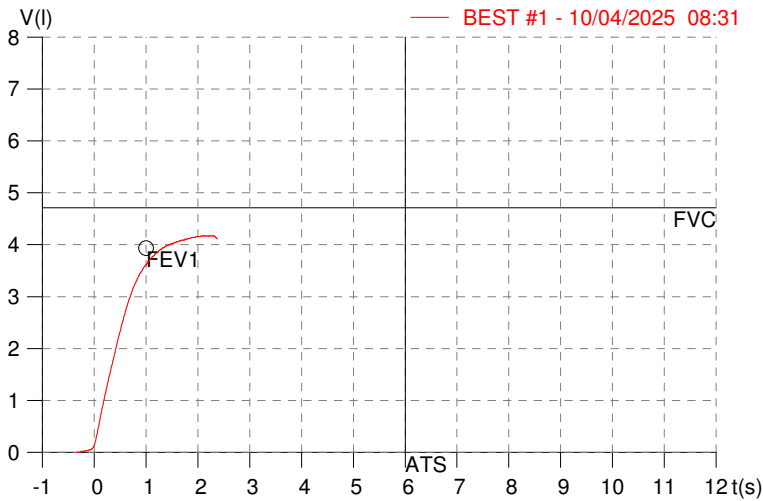

Parâmetro	UM	Descrição	Prev.	BEST#1	% Prev.
Best FVC	l(btps)	Melhor Capacidade Vital Forçada	4.71	4.19	88.8
FVC	l(btps)	Capacidade Vital Forçada	4.71	4.19	88.8
FEV1	l(btps)	Volume Exp Forçada em 1 seg	3.93	3.61	91.9
PEF	l/sec	Pico de Fluxo expiratório	9.27	5.19	56.0
PIF	l/sec	Pico de Fluxo Inspiratório		5.93	
FEV1/FVC%	%	FEV1 em % da FVC	80.9	86.3	106.6
FEF25-75%	l/sec	Fluxo expiratório médio forçado	4.55	3.84	84.5
MEF75%	l/sec	Fluxo Exp Máx @ 25% FVC	7.96	4.60	57.8
MEF50%	l/sec	Fluxo Exp Máx @ 50% FVC	5.12	4.17	81.4
MEF25%	l/sec	Fluxo Exp Máx @ 75% FVC	2.27	2.71	119.8
FET100%	sec	Tempo de Expiração forçada		2.1	
PEFr	l/min	Pico de Fluxo expiratório (l/min)	556.0	311.2	56.0

Diagnóstico:
Espirometria normal
Impresso 10/04/2025

Protocolo : 2504100928559 Data : 10/04/2025
Paciente : WILL BRUNO GONCALVES LOBO
Nasc. : 09/03/1990 RG : CPF : 02586407156
Exame : RX COLUNA LOMBO SACRA AP / PERFIL

Resultado

CORPOS VERTEBRAIS VISUALIZADOS COM MORFOLOGIA E TEXTURA HABITUAIS.
APÓFISES ESPINHOSAS, TRANSVERSAS E PEDÍCULOS SEM ANORMALIDADES.
TRANSIÇÃO LOMBOSSACRA DE ASPECTO NORMAL.
ESPAÇOS DISCAIS DENTRO DOS LIMITES DA NORMALIDADE.
AUSÊNCIA DE ASSIMETRIAS EVIDENTES OU ESCOLIOSE DA COLUNA.
OSTEOFITOS MARGINAIS INCIPIENTES EM CORPOS VERTEBRAIS.
LINHA DE PESO PROJETADO ANTERIOR A BASE DO SACRO.



Dr. Leandro M. Colmanetti
Médico Radiologista CRM 5995 MT RQE 4585 MT

v1.0 Chave: <http://sistema.imaggi.com.br/validar.php?chave=882007197126355587398297107797>

