

Exame n.º :732673

CPF :060.284.841-56
CNPJ :36.777.076/0018-13
Nascimento :10/11/2000
Motivo :Admissional
Repouso :14h
Data do Exame : 14/04/2025

Paciente :GUSTAVO CHRISTIAN SILVA DA COSTA
Razão :VEIPECAS COMERCIO IMPORTACAO LTDA
Idade : 24 anos
Setor :OFICINA
Função :AUXILIAR DE MECANICO

RG :/

Orelha Direita



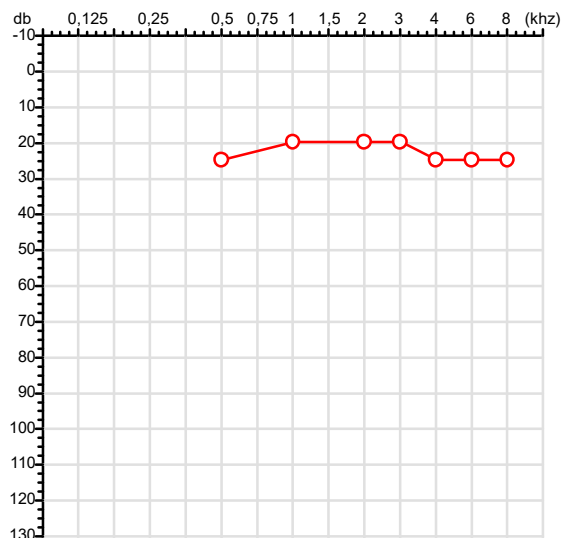

Aérea

KhZ	0,25	0,5	1	2	3	4	6	8
OD db	NDG	25	20	20	20	25	25	25

Ossea

KhZ	0,25	0,5	1	2	3	4	6
OD db	NDG	NDG	NDG	NDG	NDG	NDG	NDG

Médias Tritonais

KhZ	0,5	1	2	=	3	4	6	=
OD db	25	20	20	22	20	25	25	23

Laudo Clínico OD

Audição normal

Classificações: tipo de perda auditiva (Silman e Silvermam - 1997), grau de perda auditiva média 500khz, 1000khz e 2000khz (Lloyd e Kaplan - 1978) e configuração audiométrica (Silman e Silverman - 1997 - adaptada de Carhart, 1945 e Lloyd e Kaplan, 1978)

Amanda B. Costa
Dra. Amanda Bejamim da Costa
Médica
CRM-MT N° 15466
NIS : 20211764080

Assinatura eletrônica :2A1A01AEF8BB99D67484576A92E2326F

Para validar a assinatura : <https://sistema.hismet.com.br/validacao.php>

Gustavo Christian Silva da Costa

** Assinado por biometria **

Modelo do Audiometro :AS-60 - AUDITEC

Última Aferição :12/08/2024

Audiometria

Orelha Esquerda



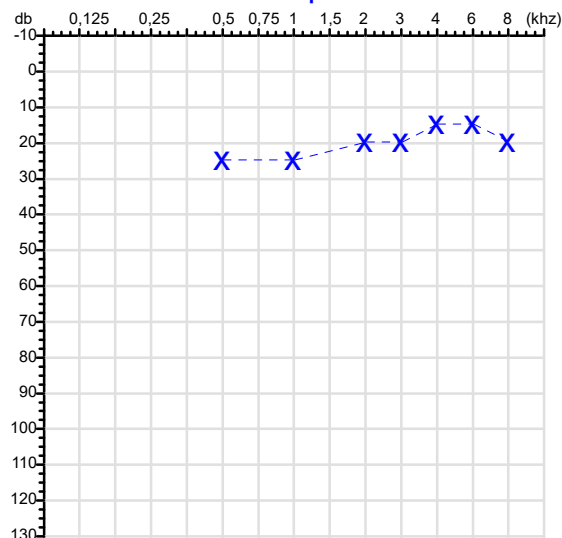

KhZ	0,25	0,5	1	2	3	4	6	8
OE db	NDG	25	25	20	20	15	15	20

KhZ	0,25	0,5	1	2	3	4	6
OE db	NDG	NDG	NDG	NDG	NDG	NDG	NDG

KhZ	0,5	1	2	=	3	4	6	=
OE db	25	25	20	23	20	15	15	17

Laudo Clínico OE

Audição normal

Classificações: tipo de perda auditiva (Silman e Silvermam - 1997), grau de perda auditiva média 500khz, 1000khz e 2000khz (Lloyd e Kaplan - 1978) e configuração audiométrica (Silman e Silverman - 1997 - adaptada de Carhart, 1945 e Lloyd e Kaplan, 1978)



Nome: GUSTAVO CHRISTIAN SILVA DA COSTA

Data Nasc.: 10/11/2000

Médico: HISMET

CRM: 175069-MT

Data: 14/04/2025

Protocolo: 926632

Exame: RX COLUNA LOMBO-SACRA - 3 INCIDENCIAS

Senha: 663853

RAIO-X COLUNA LOMBO-SACRA

Exame radiográfico evidenciou:

Textura óssea normal.

Traço radioluciente no istmo de L5 (Espondilólise).

Escorregamento anterior do corpo vertebral de L5 (espondilolistese grau I).

Espaços discais conservados.

rbe

Dr. Raul Bernardo Paniagua Eljach
CRM-MT 8230 RQE N° 4157
Título de Especialista em Radiologia
e Diagnóstico por Imagem.

Para sua maior comodidade, acesse seu exame pelo site www.ceico.com.br com o **Protocolo** e **Senha** disponíveis no cabeçalho do laudo.

Responsável Técnico: Dr. Raul Bernardo P. Eljach CRM 8230-MT
Inscrição Pessoa Jurídica CRM 437-MT

1/1