



ATESTADO DE ACUIDADE VISUAL

CNPJ : 56100572000105 Fantasia : CAVALO VAPOR TRANSPORTE
Razão Social : CAVALO VAPOR LTDA
Endereço : RODOVIA NOVO MUNDO LOT JD N N.º SN Complemento :
Cidade / UF : VARZEA GRANDE / MT CEP : 78149130

Funcionário

Nome : Washington Alves Cordeiro Setor: TRANSPORTE/TERRESTRE
CPF : 02036604129 Cargo: MOTORISTA DE CAMINHAO
RG : / Nascimento: 16/07/1987

Ficha de Acuidade Visual

Longe

Método de avaliação : Escala Optométrica de Snellen

SEM CORREÇÃO

OD: 20/13

OE: 20/10

COM CORREÇÃO

OD: /

OE: /

Perto

Método de avaliação : Tabela de Jaeger

CORREÇÃO : NÃO

RESULTADO OLHO DIREITO : J1

RESULTADO OLHO ESQUERDO : J1

Teste Cromático

Visão Cromatica: NORMAL

Usa lente/óculos: Não

Resultado: NORMAL

Cuiabá 15 de abril de 2025

Dr. João Batista de Almeida
Médico
CRM-MT 15709

Dr. João Batista de Almeida Junior

CRM-MT 15809

Autenticação Assinatura :EB9C515765560EE3FC3D40BA43F22D0C
Para validar a assinatura : <https://sistema.hismet.com.br/validacao.php>

Exame n.º :732925

CPF :020.366.041-29
CNPJ :56.100.572/0001-05
Nascimento :16/07/1987
Motivo :Admissional
Repouso :14h
Data do Exame : 15/04/2025

Paciente :WASHINGTON ALVES CORDEIRO
Razão :CAVALO VAPOR LTDA
Idade : 37 anos
Setor :TRANSPORTE/TERRESTRE
Função :MOTORISTA DE CAMINHAO

RG :/

Orelha Direita



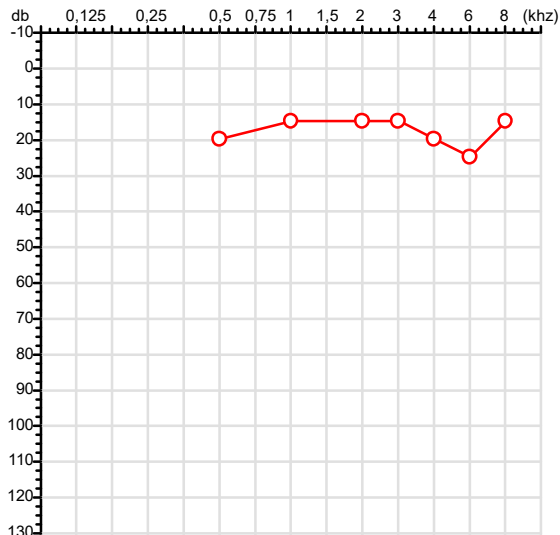

Aérea

KhZ	0,25	0,5	1	2	3	4	6	8
OD db	NDG	20	15	15	15	20	25	15

Ossea

KhZ	0,25	0,5	1	2	3	4	6
OD db	NDG	NDG	NDG	NDG	NDG	NDG	NDG

Médias Tritonais

KhZ	0,5	1	2	=	3	4	6	=
OD db	20	15	15	17	15	20	25	20

Laudo Clínico OD

Audição normal

Classificações: tipo de perda auditiva (Silman e Silvermam - 1997), grau de perda auditiva média 500khz, 1000khz e 2000khz (Lloyd e Kaplan - 1978) e configuração audiométrica (Silman e Silverman - 1997 - adaptada de Carhart, 1945 e Lloyd e Kaplan, 1978)

Emanuel Sempio
Fonoaudiólogo
Audiologia Clínica e Ocupacional
CRFa 5-5297-8

Emanuel Sempio
Fonoaudiólogo
CRFa 5 - 5297 - 8

Assinatura eletrônica :6B8FAAECBAEDE571FBCF2CABA4BF59AC

Para validar a assinatura : <https://sistema.hismet.com.br/validacao.php>

Washington Alves Cordeiro

** Assinado por biometria **

Modelo do Audiometro :AVS500 - VIBRASOM

Última Aferição :12/08/2024

Audiometria

Orelha Esquerda



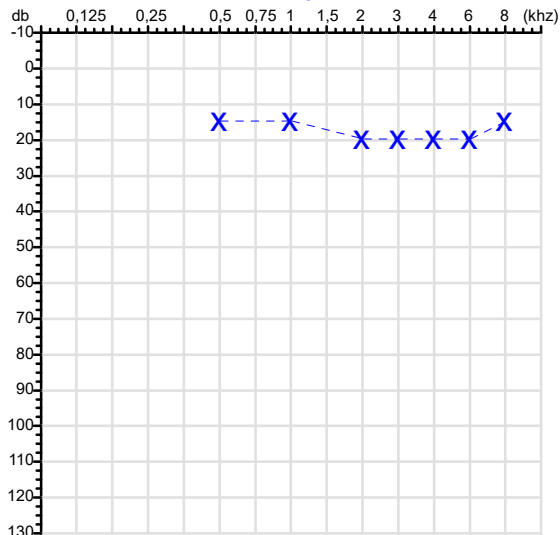

KhZ	0,25	0,5	1	2	3	4	6	8
OE db	NDG	15	15	20	20	20	20	15

KhZ	0,25	0,5	1	2	3	4	6
OE db	NDG	NDG	NDG	NDG	NDG	NDG	NDG

KhZ	0,5	1	2	=	3	4	6	=
OE db	15	15	20	17	20	20	20	20

Laudo Clínico OE

Audição normal

Classificações: tipo de perda auditiva (Silman e Silvermam - 1997), grau de perda auditiva média 500khz, 1000khz e 2000khz (Lloyd e Kaplan - 1978) e configuração audiométrica (Silman e Silverman - 1997 - adaptada de Carhart, 1945 e Lloyd e Kaplan, 1978)

Cod.: 524931	Paciente: Washington Alves Cordeiro	Sexo: Masculino	Idade: 37 (A)
Atendido em: 15/04/2025	Profissional Solicitante: Dr.(a) Rafael Correa da Costa	Cadastro de Pessoas Físicas: CPF: 02036604129	Convênio: Hismet

HEMOGRAMA

Método: Automação VIDACOUNT 860 Material: PLASMA EDTA Coletado em: 15/04/2025 Liberado em: 16/04/2025 09:33

Eritrograma

		Valores de Referência
Hemácias em milhões/ mm ³:	4,77	4,30 a 5,70/mm ³
Hemoglobina em g/dL.....:	14,1	13,5 a 17,5g/dL
Hematócrito em %.....:	43,7	39,0 a 50,0%
Vol. Glob. Média em fl.....:	91,6	80,0 a 95,0fl
Hem. Glob. Média em pg.....:	29,6	26,0 a 34,0pg
C.H. Glob. Média em g/dL.....:	32,3	31,0 a 36,0g/dL
RDW.....:	15,5	11,0 a 15,0%

Leucograma

			Valores de Referência
Leucócitos.....:	5.810/mm³		3.500 a 10.000/mm ³
Neutrófilos.....:	61,0%	3.544/mm³	50 a 70
Blastos.....:	0,0%	0/mm³	0
Promielocitos.....:	0,0%	0/mm³	0
Mielocitos.....:	0,0%	0/mm³	0
Metamielocitos.....:	0,0%	0/mm³	0
Bastões.....:	0,0%	0/mm³	0 a 6
Segmentados.....:	61,0%	3.544/mm³	50 a 70
Eosinófilos.....:	0,7%	41/mm³	2 a 4
Basófilos.....:	0,3%	17/mm³	0 a 2
Linfócitos típicos.....:	32,2%	1.871/mm³	25 a 35
Linfócitos atípicos.....:	0,0%	0/mm³	0
Monócitos.....:	5,8%	337/mm³	2 a 10

Plaquetas

Plaquetas.....:	237.000/mm³	150.000 a 450.000/mm ³
VPM.....:	10,9/fl	6,7 a 10,0fl
Plaquetócrito.....:	0,258%	0,10 a 0,50%
PDW.....:	15,9	15,0 a 17,9%



Assinado Digitalmente


Dra. Julia Cristina da Silva
Biomédica
CRBM - 24963

A interpretação de qualquer teste com finalidade diagnóstica ou prognóstica depende de avaliação conjunta dos dados clínicos e da história médica do paciente.

Responsável Técnico: Bruno Bini Napoleão - CRBM 2121

Endereço: Av. General Vale,350, Bandeirantes.
Telefone:65-99295 3662
CNPJ: 08.555.542

Protocolo : 2504151011009 Data : 15/04/2025
Paciente : WASHINGTON ALVES CORDEIRO
Nasc. : 16/07/1987 RG : CPF : 02036604129
Exame : RX COLUNA LOMBO SACRA AP / PERFIL

Resultado

CORPOS VERTEBRAIS VISUALIZADOS COM MORFOLOGIA E TEXTURA HABITUAIS.
APÓFISES ESPINHOSAS, TRANSVERSAS E PEDÍCULOS SEM ANORMALIDADES.
TRANSIÇÃO LOMBOSSACRA DE ASPECTO NORMAL.
ESPAÇOS DISCAIS DENTRO DOS LIMITES DA NORMALIDADE.
AUSÊNCIA DE ASSIMETRIAS EVIDENTES OU ESCOLIOSE DA COLUNA.
OSTEOFITOS MARGINAIS INCIPIENTES EM CORPOS VERTEBRAIS.
LINHA DE PESO PROJETADO ANTERIOR A BASE DO SACRO.
ALTERAÇÕES DEGENERATIVAS DAS INTERAPOFISÁRIAS EM L5-S1.



Dr. Leandro M. Colmanetti
Médico Radiologista CRM 5995 MT RQE 4585 MT

v1.0 Chave: <http://sistema.imaggi.com.br/validar.php?chave=953072488039588578444780014567>

