



## ATESTADO DE ACUIDADE VISUAL

CNPJ : 39904147000141 Fantasia : CONSORCIO JOTA ELE / MBM  
Razão Social : CONSORCIO JOTA ELE / MBM  
Endereço : AV SAO SEBASTIAO N.º 3567 Complemento : QUARTEL COWORKING  
Cidade / UF : CUIABÁ / MT CEP : 78045000

### Funcionário

Nome : Jose Ramom Silva Barros Setor: OPERACIONAL - ALVENARIA  
CPF : 10255781393 Cargo: PEDREIRO  
RG : / Nascimento: 13/07/2004

### Ficha de Acuidade Visual

#### Longe

Método de avaliação : Escala Optométrica de Snellen

##### SEM CORREÇÃO

OD: 20/10

OE: 20/15

##### COM CORREÇÃO

OD: /

OE: /

#### Perto

Método de avaliação : Tabela de Jaeger

CORREÇÃO : NÃO

RESULTADO OLHO DIREITO : J1

RESULTADO OLHO ESQUERDO : J1

### Teste Cromático

Visão Cromatica: NORMAL

Usa lente/óculos: Não

Resultado: NORMAL

Cuiabá 15 de abril de 2025

Dr. João Batista de Almeida  
Médico  
CRM-MT 15709

Dr. João Batista de Almeida Junior

CRM-MT 15809

Autenticação Assinatura :8A0C13C674FB73196D8FBC2232AC9076  
Para validar a assinatura : <https://sistema.hismet.com.br/validacao.php>

## Exame n.º :732973

CPF :102.557.813-93  
CNPJ :39.904.147/0001-41  
Nascimento :13/07/2004  
Motivo :Mudança de Riscos Ocupacionais  
Repouso :14h  
Data do Exame : 15/04/2025

Paciente :JOSE RAMOM SILVA BARROS  
Razão :CONSORCIO JOTA ELE / MBM  
Idade : 20 anos  
Setor :OPERACIONAL - ALVENARIA  
Função :PEDREIRO

RG :/

## Orelha Direita



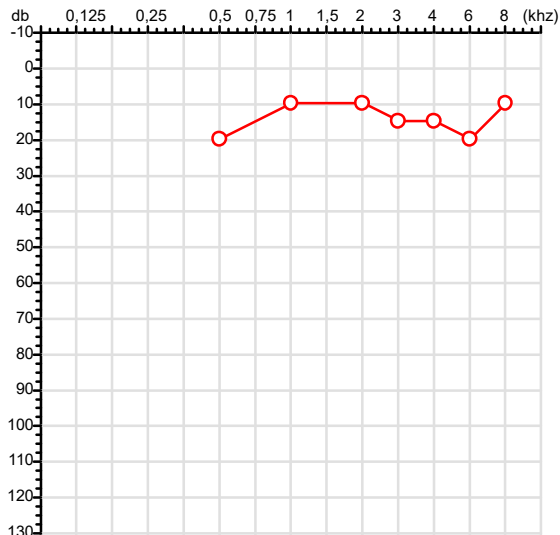

## Aérea

| KhZ   | 0,25 | 0,5 | 1  | 2  | 3  | 4  | 6  | 8  |
|-------|------|-----|----|----|----|----|----|----|
| OD db | NDG  | 20  | 10 | 10 | 15 | 15 | 20 | 10 |

## Ossea

| KhZ   | 0,25 | 0,5 | 1   | 2   | 3   | 4   | 6   |
|-------|------|-----|-----|-----|-----|-----|-----|
| OD db | NDG  | NDG | NDG | NDG | NDG | NDG | NDG |

## Médias Tritonais

| KhZ   | 0,5 | 1  | 2  | =  | 3  | 4  | 6  | =  |
|-------|-----|----|----|----|----|----|----|----|
| OD db | 20  | 10 | 10 | 13 | 15 | 15 | 20 | 17 |

## Laudo Clínico OD

Audição normal

Classificações: tipo de perda auditiva (Silman e Silvermam - 1997), grau de perda auditiva média 500khz, 1000khz e 2000khz (Lloyd e Kaplan - 1978) e configuração audiométrica (Silman e Silverman - 1997 - adaptada de Carhart, 1945 e Lloyd e Kaplan, 1978)

*Emanuel Sempio*  
Fonoaudiólogo  
Audiologia Clínica e Ocupacional  
CRFa 5-5297-8

Emanuel Sempio  
Fonoaudiólogo  
CRFa 5 - 5297 - 8

Assinatura eletrônica :F7AABBB479CDEA13632A00FAF16C41F9

Para validar a assinatura : <https://sistema.hismet.com.br/validacao.php>*Jose Ramom Silva Barros*

\*\* Assinado por biometria \*\*

Modelo do Audiometro :AVS500 - VIBRASOM

Última Aferição :12/08/2024

## Audiometria

## Orelha Esquerda



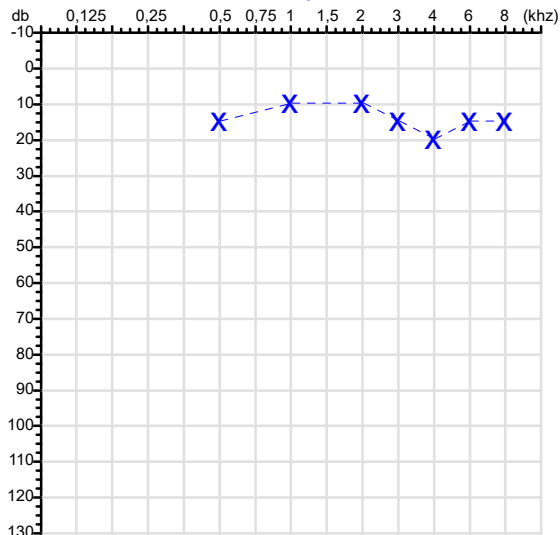

| KhZ   | 0,25 | 0,5 | 1  | 2  | 3  | 4  | 6  | 8  |
|-------|------|-----|----|----|----|----|----|----|
| OE db | NDG  | 15  | 10 | 10 | 15 | 20 | 15 | 15 |

| KhZ   | 0,25 | 0,5 | 1   | 2   | 3   | 4   | 6   |
|-------|------|-----|-----|-----|-----|-----|-----|
| OE db | NDG  | NDG | NDG | NDG | NDG | NDG | NDG |

| KhZ   | 0,5 | 1  | 2  | =  | 3  | 4  | 6  | =  |
|-------|-----|----|----|----|----|----|----|----|
| OE db | 15  | 10 | 10 | 12 | 15 | 20 | 15 | 17 |

## Laudo Clínico OE

Audição normal

Classificações: tipo de perda auditiva (Silman e Silvermam - 1997), grau de perda auditiva média 500khz, 1000khz e 2000khz (Lloyd e Kaplan - 1978) e configuração audiométrica (Silman e Silverman - 1997 - adaptada de Carhart, 1945 e Lloyd e Kaplan, 1978)



**ATENDIMENTO CLÍNICO**  
**EXAME N.º 732973**

**Paciente**

Nome : JOSE RAMOM SILVA BARROS

CPF : 10255781393

RG : /

Cargo : PEDREIRO

Nascimento : 13/07/2004

**AVALIAÇÃO PSICOLÓGICA**

**I.DESCRICÃO DE DEMANDA**

A presente avaliação teve por objetivo cumprir o regimento de mudança de riscos ocupacionais com uso de uma entrevista, um teste psicométrico e o questionário SRQ 20. \_\_\_\_\_

**II.PROCEDIMENTO**

Para atender a demanda proposta foi realizada a aplicação do teste AC, que é considerado um teste que avalia a atenção concentrada e o formulário SRQ 20, sendo um instrumento de rastreamento psiquiátrico composto por vinte itens. \_\_\_\_\_

**III.ANÁLISE**

No geral obteve-se um resultado bom, obtendo percentil 70, o que representa um processo atencional médio, perante os sujeitos de sua mesma faixa etária e população. No questionário de rastreamento de transtornos mentais, o sujeito relatou não apresentar sintomas. Com estado mental aparentemente conservado. \_\_\_\_\_

**IV.CONCLUSÃO**

Em relação aos dados apresentados e analisados, mais as observações, há indícios de que o sujeito tem condições de exercer sua função. \_\_\_\_\_

**V. PRAZO DE VALIDADE DA AVALIAÇÃO**

Considerando que a personalidade é dinâmica e multideterminada, esta avaliação será válida para o presente momento.

Cuiabá-MT, 15 de abril de 2025

**Juliany Karoline dos Santos Faccenda**  
**CRP-MT N.º 1803950**

Autenticação Assinatura :36927EFC0C1EA1DE29C68D1F3BA048D9  
Para validar a assinatura : <https://sistema.hismet.com.br/validacao.php>

Protocolo : 25041514324648      Data : 15/04/2025  
Paciente : JOSE RAMOM SILVA BARROS  
Nasc. : 13/07/2004    RG :      CPF : 10255781393  
Exame : ELETROCARDIOGRAMA    ECG

### Resultado

FC = 53BPM (VARIA DE DE 50 A 100BPM, DE ACORDO COM AS ÚLTIMAS DIRETRIZES DE ECG DA SBC).  
P-R = 0,12S (NORMAL = 0,10 A 0,20S), P SINUSAL (ONDA P SINUSAL SE POSITIVA E, D1, D2, D3, AVF).  
QRS = 0,08\_S (NORMAL = 0,07 A 0,11S) OBS: Q PATOLÓGICA SE AMPLITUDE FOR PELO MENOS 25% DA ONDA R.  
RITMO SINUSAL.  
SÂQRS = 0° (NORMAL = 0 A 90°, ALGUNS AUTORES CONSIDERAM NORMAL = -30 A +110°).

#### Impressão diagnóstica

DENTRO DOS PARÂMETROS NORMAIS.

DRA. JAMILA LEITE XAVIER  
Cardiologista CRM MT 6422 RQE 4016 MT

*Dr. Jamila L. Xavier*  
8338759031096621692667

v1.0 Chave: <http://sistema.imaggi.com.br/validar.php?chave=73893938338759031096621692667>

CRM-MT 6422

AV. GENERAL MELLO, 227 - POÇÃO - CEP 78015-300 - CUIABÁ - MT  
FONE: (65) 3055-2051 - IMAGGI@IMAGGI.COM.BR



Protocolo : 25041514433448      Data : 15/04/2025  
Paciente : JOSE RAMOM SILVA BARROS  
Nasc. : 13/07/2004    RG :      CPF : 10255781393  
Exame : ELETROENCEFALOGRAMA CLINICO

### Resultado

A ATIVIDADE ELÉTRICA CEREBRAL DE REPOUSO MOSTROU-SE SIMÉTRICA ENTRE ÁREAS HOMÓLOGAS, ORGANIZADA, CONSTITUÍDA POR UM RITMO ALFA DOMINANTE, 09-10HZ DE MÉDIA AMPLITUDE, COM PREDOMÍNIO NAS REGIÕES POSTERIO.  
AUSÊNCIA DE ATIVIDADE EPILEPTIFORME.  
DURANTE TODO O DECORRER DO EXAME, MESMO COM A ATIVAÇÃO PELA HIPERPNÉIA, NÃO FORAM REGISTRADOS GRAFOELEMENTOS PATOLÓGICOS.  
ELETROENCEFALOGRAMA DIGITAL, REALIZADO DURANTE VIGÍLIA, EM CONDIÇÕES TÉCNICAS SATISFATÓRIAS.

### Impressão diagnóstica

DENTRO DOS PARÂMETROS NORMAIS.

DR. CESAR ANDROLAGE  
Neurologista CRM 7432 MT RQE 4011 MT  
CRM-MT 7432

v1.0 Chave: <http://sistema.imaggi.com.br/validar.php?chave=014050223853757450557120057838>



HISMET - MEDICINA DO TRABALHO  
AV. GENERAL MELLO, 227. POÇÃO. CUIABÁ MT  
Tel. (65)3321-7051

ID: 732973  
Primeiro Nome: JOSE RAMOM SILVA  
Sobrenome: BARROS  
Data: 15/04/2025

Data de nascimento: 13/07/2004  
Sexo : Macho  
Peso (kg): 62.0  
Altura (cm): 170.0



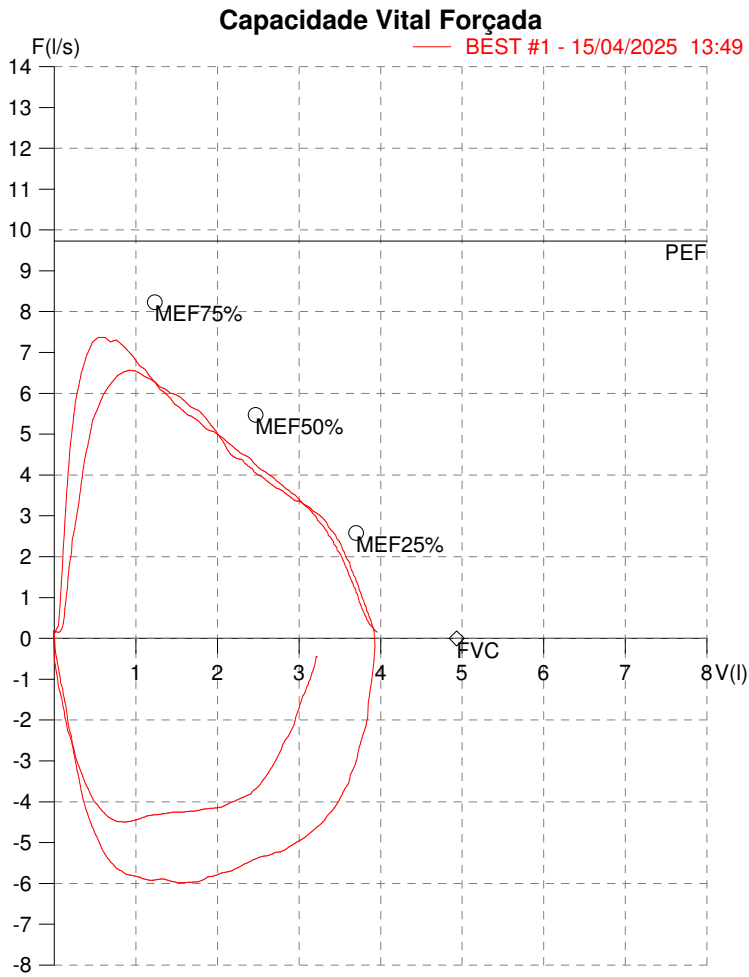

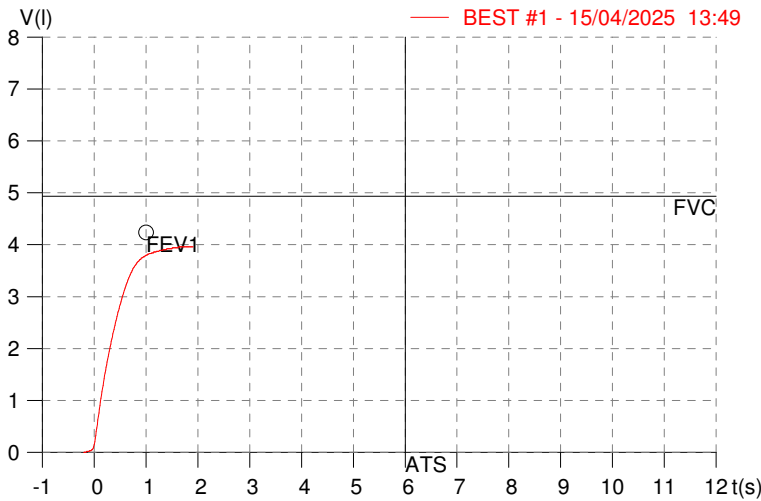

| Parâmetro   | UM      | Descrição                         |
|-------------|---------|-----------------------------------|
| Best FVC    | l(btps) | Melhor Capacidade Vital Forçada   |
| FVC         | l(btps) | Capacidade Vital Forçada          |
| FEV1        | l(btps) | Volume Exp Forçada em 1 seg       |
| PEF         | l/sec   | Pico de Fluxo expiratório         |
| FEV1/FVC% % |         | FEV1 em % da FVC                  |
| FEF25-75%   | l/sec   | Fluxo expiratório médio forçado   |
| MEF75%      | l/sec   | Fluxo Exp Máx @ 25% FVC           |
| MEF50%      | l/sec   | Fluxo Exp Máx @ 50% FVC           |
| MEF25%      | l/sec   | Fluxo Exp Máx @ 75% FVC           |
| FET100%     | sec     | Tempo de Expiração forçada        |
| PEFr        | l/min   | Pico de Fluxo expiratório (l/min) |

| Prev. | BEST#1 | % Prev. |
|-------|--------|---------|
| 4.93  | 3.98   | 80.6    |
| 4.93  | 3.98   | 80.6    |
| 4.24  | 3.80   | 89.7    |
| 9.73  | 7.37   | 75.7    |
| 83.6  | 95.7   | 114.4   |
| 5.14  | 4.82   | 93.7    |
| 8.23  | 6.69   | 81.3    |
| 5.47  | 4.99   | 91.2    |
| 2.58  | 3.45   | 133.7   |
|       | 1.6    |         |
| 583.7 | 442.0  | 75.7    |

**Diagnóstico:**  
Espirometria normal  
Impresso 15/04/2025



|                            |                                                            |                                                  |                     |
|----------------------------|------------------------------------------------------------|--------------------------------------------------|---------------------|
| Cod.:<br>524985            | Paciente:<br><b>Jose Ramom Silva Barros</b>                | Sexo:<br>Masculino                               | Idade:<br>20 (A)    |
| Atendido em:<br>15/04/2025 | Profissional Solicitante:<br>Dr.(a) Rafael Correa da Costa | Cadastro de Pessoas Físicas:<br>CPF: 10255781393 | Convênio:<br>Hismet |

## GLICOSE EM JEJUM

84 mg/dL

Método: Enzimático Colorimétrico Material: Soro Coletado em: 15/04/2025 Liberado em: 15/04/2025 15:05

Valores de Referência:

70 a 99 mg/dL

Histórico de Resultados

80 mg/dL

15/04/2024



Assinado Digitalmente

  
**Dra. Julia Cristina da Silva**  
Biomédica  
CRBM - 24963

A interpretação de qualquer teste com finalidade diagnóstica ou prognóstica depende de avaliação conjunta dos dados clínicos e da história médica do paciente.

Responsável Técnico: Bruno Bini Napoleão - CRBM 2121

Endereço: Av. General Vale, 350, Bandeirantes.  
Telefone: 65-99295 3662

|                            |                                                            |                                                  |                     |
|----------------------------|------------------------------------------------------------|--------------------------------------------------|---------------------|
| Cod.:<br>524985            | Paciente:<br><b>Jose Ramon Silva Barros</b>                | Sexo:<br>Masculino                               | Idade:<br>20 (A)    |
| Atendido em:<br>15/04/2025 | Profissional Solicitante:<br>Dr.(a) Rafael Correa da Costa | Cadastro de Pessoas Físicas:<br>CPF: 10255781393 | Convênio:<br>Hismet |

## HEMOGRAMA

Método: Automação VIDACOUNT 860 Material: PLASMA EDTA Coletado em: 15/04/2025 Liberado em: 16/04/2025 09:31

### Eritrograma

|                                             |             | Valores de Referência       |
|---------------------------------------------|-------------|-----------------------------|
| Hemácias em milhões/ mm <sup>3</sup> .....: | <b>5,23</b> | 4,30 a 5,70/mm <sup>3</sup> |
| Hemoglobina em g/dL.....:                   | <b>16,0</b> | 13,5 a 17,5g/dL             |
| Hematócrito em %.....:                      | <b>47,9</b> | 39,0 a 50,0%                |
| Vol. Glob. Média em fl.....:                | <b>91,6</b> | 80,0 a 95,0fl               |
| Hem. Glob. Média em pg.....:                | <b>30,6</b> | 26,0 a 34,0pg               |
| C.H. Glob. Média em g/dL.....:              | <b>33,4</b> | 31,0 a 36,0g/dL             |
| RDW.....:                                   | <b>13,3</b> | 11,0 a 15,0%                |

### Leucograma

|                           |                             |                                                 |
|---------------------------|-----------------------------|-------------------------------------------------|
| Leucócitos.....:          | <b>7.200/mm<sup>3</sup></b> | 3.500 a 10.000/mm <sup>3</sup>                  |
| Neutrófilos.....:         | <b>64,5%</b>                | <b>4.644/mm<sup>3</sup></b> 50 a 70 2000 a 7000 |
| Blastos.....:             | <b>0,0%</b>                 | <b>0/mm<sup>3</sup></b> 0 0                     |
| Promielocitos.....:       | <b>0,0%</b>                 | <b>0/mm<sup>3</sup></b> 0 0                     |
| Mielocitos.....:          | <b>0,0%</b>                 | <b>0/mm<sup>3</sup></b> 0 0                     |
| Metamielocitos.....:      | <b>0,0%</b>                 | <b>0/mm<sup>3</sup></b> 0 0                     |
| Bastões.....:             | <b>0,0%</b>                 | <b>0/mm<sup>3</sup></b> 0 a 6 0 a 600           |
| Segmentados.....:         | <b>64,5%</b>                | <b>4.644/mm<sup>3</sup></b> 50 a 70 2000 a 7000 |
| Eosinófilos.....:         | <b>3,5%</b>                 | <b>252/mm<sup>3</sup></b> 2 a 4 80 a 600        |
| Basófilos.....:           | <b>0,2%</b>                 | <b>14/mm<sup>3</sup></b> 0 a 2 0 a 200          |
| Linfócitos típicos.....:  | <b>27,6%</b>                | <b>1.987/mm<sup>3</sup></b> 25 a 35 1000 a 3500 |
| Linfócitos atípicos.....: | <b>0,0%</b>                 | <b>0/mm<sup>3</sup></b> 0 0                     |
| Monócitos.....:           | <b>4,2%</b>                 | <b>302/mm<sup>3</sup></b> 2 a 10 400 a 1000     |

### Plaquetas

|                     |                               |                                   |
|---------------------|-------------------------------|-----------------------------------|
| Plaquetas.....:     | <b>203.000/mm<sup>3</sup></b> | 150.000 a 450.000/mm <sup>3</sup> |
| VPM.....:           | <b>12,6/fl</b>                | 6,7 a 10,0fL                      |
| Plaquetócrito.....: | <b>0,255%</b>                 | 0,10 a 0,50%                      |
| PDW.....:           | <b>18,4</b>                   | 15,0 a 17,9%                      |



Assinado Digitalmente

  
Dra. Julia Cristina da Silva  
Biomédica  
CRBM - 24963

A interpretação de qualquer teste com finalidade diagnóstica ou prognóstica depende de avaliação conjunta dos dados clínicos e da história médica do paciente.

Responsável Técnico: Bruno Bini Napoleão - CRBM 2121

Endereço: Av. General Vale,350, Bandeirantes.  
Telefone:65-99295 3662  
CNPJ: 08.555.542



Protocolo : 25041512195647      Data : 15/04/2025  
Paciente : JOSE RAMOM SILVA BARROS  
Nasc. : 13/07/2004    RG :      CPF : 10255781393  
Exame : RX COLUNA LOMBO SACRA AP / PERFIL

### **Resultado**

CORPOS VERTEBRAIS VISUALIZADOS COM MORFOLOGIA E TEXTURA HABITUAIS.  
APÓFISES ESPINHOSAS, TRANSVERSAS E PEDÍCULOS SEM ANORMALIDADES.  
TRANSIÇÃO LOMBOSSACRA DE ASPECTO NORMAL.  
ESPAÇOS DISCAIS DENTRO DOS LIMITES DA NORMALIDADE.  
AUSÊNCIA DE ASSIMETRIAS EVIDENTES OU ESCOLIOSE DA COLUNA.  
LINHA DE PESO PROJETADO ANTERIOR A BASE DO SACRO.  
ALTERAÇÕES DEGENERATIVAS DAS INTERAPOFISÁRIAS EM L5-S1.



---

Dr. Leandro M. Colmanetti  
Médico Radiologista CRM 5995 MT RQE 4585 MT

v1.0 Chave: <http://sistema.imaggi.com.br/validar.php?chave=759096554361537459955225858976>

