



ATESTADO DE ACUIDADE VISUAL

CNPJ : 48670776000145 Fantasia : CONSORCIO VIA PARECIS
Razão Social : CONSORCIO VIA PARECIS
Endereço : RODOVIA ARQUITETO HELDER N.º 1200 Complemento : KM 3.5 AREA DE EXP SETOR OESTE
Cidade / UF : CUIABÁ / MT CEP : 78048150

Funcionário

Nome : Esequias de Vasconcelos Setor: APOIO
CPF : 01242535470 Cargo: AUXILIAR GERAL
RG : / Nascimento: 11/12/1980

Ficha de Acuidade Visual

Longe

Método de avaliação : Escala Optométrica de Snellen

SEM CORREÇÃO

OD: 20/10

OE: 20/10

COM CORREÇÃO

OD: /

OE: /

Perto

Método de avaliação : Tabela de Jaeger

CORREÇÃO : NÃO

RESULTADO OLHO DIREITO : J1

RESULTADO OLHO ESQUERDO : J1

Teste Cromático

Visão Cromatica: NORMAL

Usa lente/óculos: Não

Resultado: NORMAL

Cuiabá 16 de abril de 2025

Dr. João Batista de Almeida
Médico
CRM-MT 15709

Dr. João Batista de Almeida Junior

CRM-MT 15809

Autenticação Assinatura :5B128BDE27C2D5B12F67CCF34528B646
Para validar a assinatura : <https://sistema.hismet.com.br/validacao.php>

Exame n.º :733295

CPF :012.425.354-70
CNPJ :48.670.776/0001-45
Nascimento :11/12/1980
Motivo :Admissional
Repouso :14h
Data do Exame : 16/04/2025

Paciente :Esequias de Vasconcelos
Razão :CONSORCIO VIA PARECIS
Idade : 44 anos
Setor :APOIO
Função :AUXILIAR GERAL

RG :/

Orelha Direita



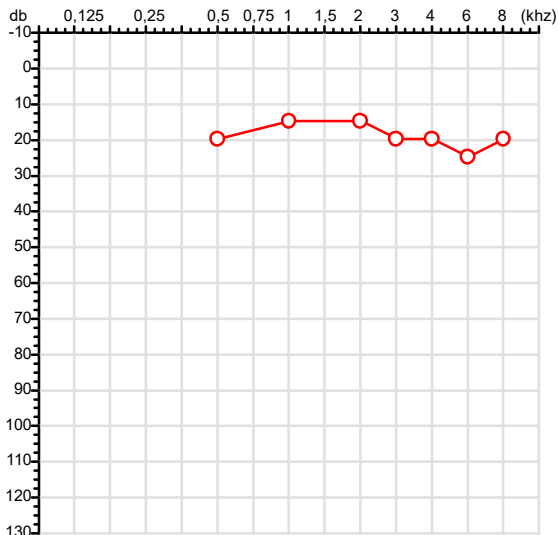

Aérea

KhZ	0,25	0,5	1	2	3	4	6	8
OD db	NDG	20	15	15	20	20	25	20

Ossea

KhZ	0,25	0,5	1	2	3	4	6
OD db	NDG	NDG	NDG	NDG	NDG	NDG	NDG

Médias Tritonais

KhZ	0,5	1	2	=	3	4	6	=
OD db	20	15	15	17	20	20	25	22

Laudo Clínico OD

Audição normal

Classificações: tipo de perda auditiva (Silman e Silvermam - 1997), grau de perda auditiva média 500khz, 1000khz e 2000khz (Lloyd e Kaplan - 1978) e configuração audiométrica (Silman e Silverman - 1997 - adaptada de Carhart, 1945 e Lloyd e Kaplan, 1978)

Audiometria

Orelha Esquerda



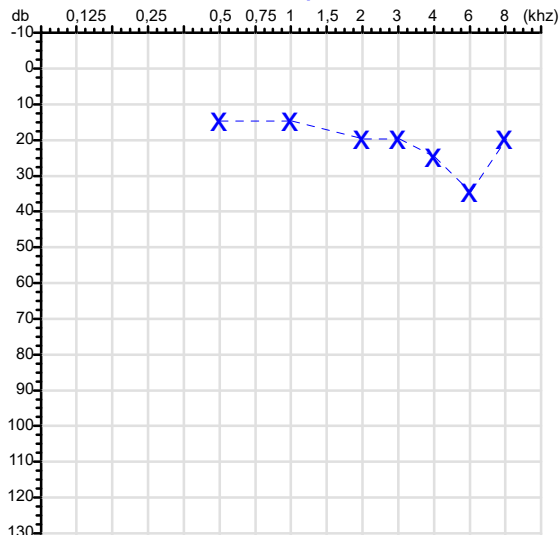

KhZ	0,25	0,5	1	2	3	4	6	8
OE db	NDG	15	15	20	20	25	35	20

KhZ	0,25	0,5	1	2	3	4	6
OE db	NDG	NDG	NDG	NDG	NDG	NDG	NDG

KhZ	0,5	1	2	=	3	4	6	=
OE db	15	15	20	17	20	25	35	27

Laudo Clínico OE

Alteração auditiva com configuração em entalhe

Classificações: tipo de perda auditiva (Silman e Silvermam - 1997), grau de perda auditiva média 500khz, 1000khz e 2000khz (Lloyd e Kaplan - 1978) e configuração audiométrica (Silman e Silverman - 1997 - adaptada de Carhart, 1945 e Lloyd e Kaplan, 1978)

Emanuel Sempio
Fonoaudiólogo
Audiologia Clínica e Ocupacional
CRFa 5-5297-8

Emanuel Sempio
Fonoaudiólogo
CRFa 5 - 5297 - 8

Assinatura eletrônica :DEDA1BEC69A596418C954F51C9B790F3

Para validar a assinatura : <https://sistema.hismet.com.br/validacao.php>

Esequias de Vasconcelos

** Assinado por biometria **

Modelo do Audiometro :AVS500 - VIBRASOM

Última Aferição :12/08/2024

HISMET - MEDICINA DO TRABALHO
AV. GENERAL MELLO, 227. POÇÃO. CUIABÁ MT
Tel. (65)3321-7051

ID: 733295
Primeiro Nome: ESEQUIAS DE
Sobrenome: VASCONCELOS
Data: 16/04/2025

Data de nascimento: 11/12/1980
Sexo: Macho
Peso (kg): 70.0
Altura (cm): 165.0



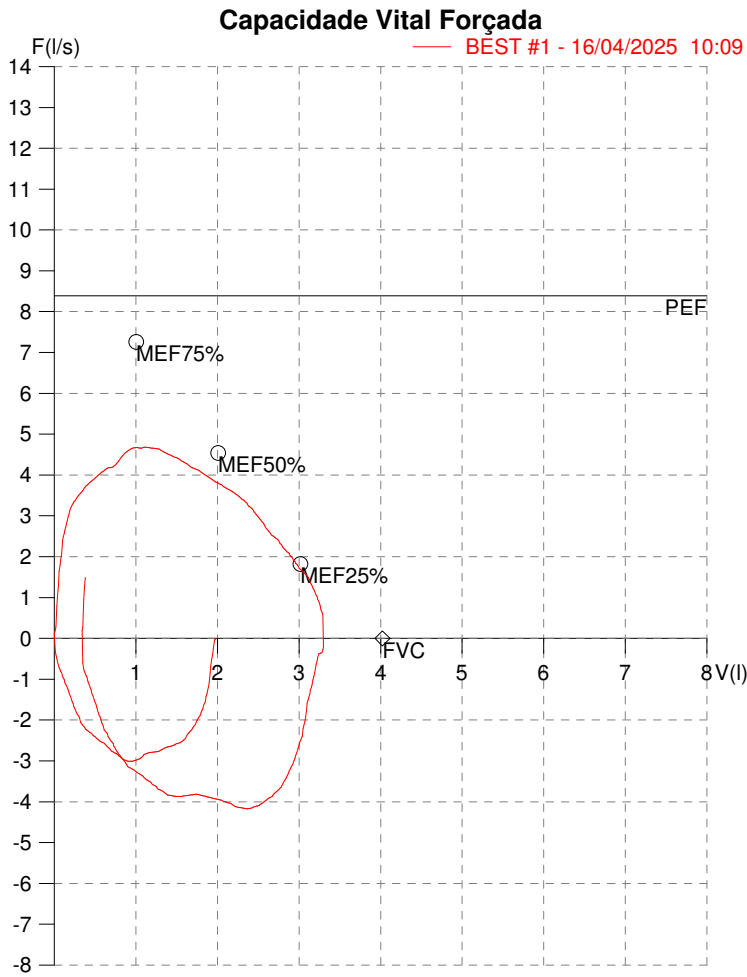

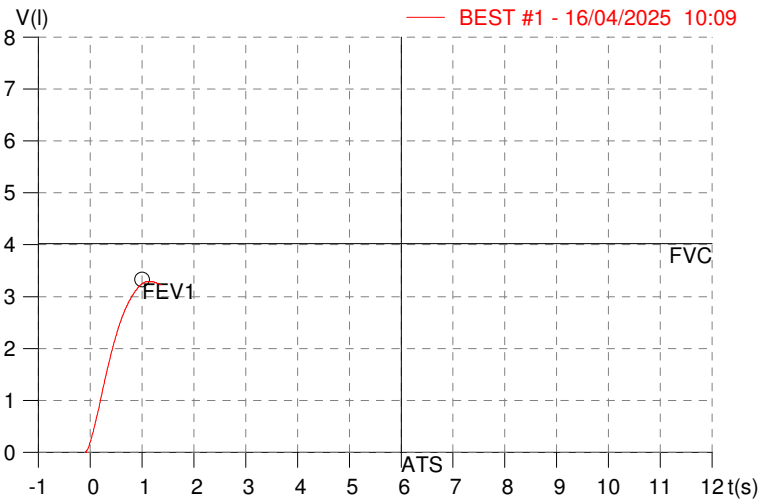

Parâmetro	UM	Descrição	Prev.	BEST#1	% Prev.
Best FVC	l(btps)	Melhor Capacidade Vital Forçada	4.02	3.30	82.2
FVC	l(btps)	Capacidade Vital Forçada	4.02	3.30	82.2
FEV1	l(btps)	Volume Exp Forçada em 1 seg	3.33	3.25	97.5
PEF	l/sec	Pico de Fluxo expiratório	8.39	4.68	55.8
PIF	l/sec	Pico de Fluxo Inspiratório		4.17	
FEV1/FVC%	%	FEV1 em % da FVC	79.3	98.2	123.9
FEF25-75%	l/sec	Fluxo expiratório médio forçado	4.01	4.05	100.9
MEF75%	l/sec	Fluxo Exp Máx @ 25% FVC	7.26	4.46	61.4
MEF50%	l/sec	Fluxo Exp Máx @ 50% FVC	4.54	4.25	93.6
MEF25%	l/sec	Fluxo Exp Máx @ 75% FVC	1.82	3.02	165.8
FET100%	sec	Tempo de Expiração forçada		1.1	
PEFr	l/min	Pico de Fluxo expiratório (l/min)	503.3	280.9	55.8

Diagnóstico:
Espirometria normal
Impresso 16/04/2025

Protocolo : 25041611245347 Data : 16/04/2025
Paciente : ESEQUIAS DE VASCONCELOS
Nasc. : 11/12/1980 RG : CPF : 01242535470
Exame : RX COLUNA LOMBO SACRA AP / PERFIL

Resultado

CORPOS VERTEBRAIS VISUALIZADOS COM MORFOLOGIA E TEXTURA HABITUAIS.
APÓFISES ESPINHOSAS, TRANSVERSAS E PEDÍCULOS SEM ANORMALIDADES.
TRANSIÇÃO LOMBOSSACRA DE ASPECTO NORMAL.
ESPAÇOS DISCAIS DENTRO DOS LIMITES DA NORMALIDADE.
AUSÊNCIA DE ASSIMETRIAS EVIDENTES OU ESCOLIOSE DA COLUNA.
OSTEOFITOS MARGINAIS INCIPIENTES EM CORPOS VERTEBRAIS.
LINHA DE PESO PROJETADO ANTERIOR A BASE DO SACRO.



Dr. Leandro M. Colmanetti
Médico Radiologista CRM 5995 MT RQE 4585 MT

v1.0 Chave: <http://sistema.imaggi.com.br/validar.php?chave=499015896939494132535389597703>

