



ATESTADO DE ACUIDADE VISUAL

CNPJ : 48670776000145 Fantasia : CONSORCIO VIA PARECIS
Razão Social : CONSORCIO VIA PARECIS
Endereço : RODOVIA ARQUITETO HELDER N.º 1200 Complemento : KM 3.5 AREA DE EXP SETOR OESTE
Cidade / UF : CUIABÁ / MT CEP : 78048150

Funcionário

Nome : Josival Jose Dos Santos Setor: APOIO
CPF : 48508420463 Cargo: AUXILIAR GERAL
RG : / Nascimento: 03/01/1963

Ficha de Acuidade Visual

Longe

Método de avaliação : Escala Optométrica de Snellen

SEM CORREÇÃO

OD: 20/13

OE: 20/13

COM CORREÇÃO

OD: /

OE: /

Perto

Método de avaliação : Tabela de Jaeger

CORREÇÃO : NÃO

RESULTADO OLHO DIREITO : J1

RESULTADO OLHO ESQUERDO : J1

Teste Cromático

Visão Cromatica: NORMAL

Usa lente/óculos: Não

Resultado: NORMAL

Cuiabá 16 de abril de 2025

Dr. João Batista de Almeida
Médico
CRM-MT 15709

Dr. João Batista de Almeida Junior

CRM-MT 15809

Autenticação Assinatura :EB0D1AC8E12572A30D0E23E7AA7B67E9
Para validar a assinatura : <https://sistema.hismet.com.br/validacao.php>

Exame n.º :733297

CPF :485.084.204-63
CNPJ :48.670.776/0001-45
Nascimento :03/01/1963
Motivo :Admissional
Repouso :14h
Data do Exame : 16/04/2025

Paciente :Josival Jose Dos Santos
Razão :CONSORCIO VIA PARECIS
Idade : 62 anos
Setor :APOIO
Função :AUXILIAR GERAL

RG :/

Audiometria

Orelha Direita



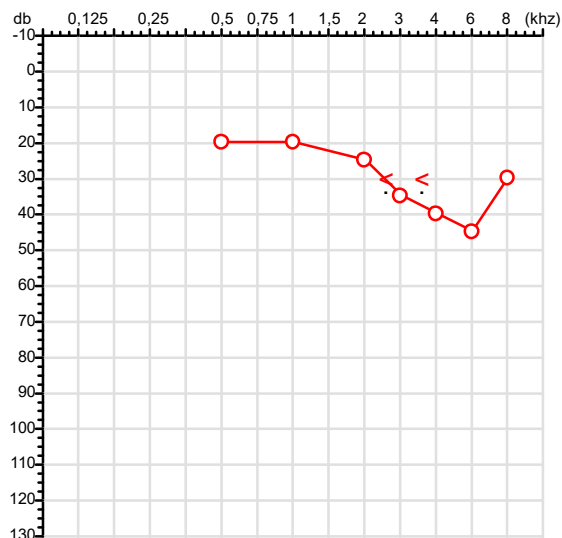

Aérea

KhZ	0,25	0,5	1	2	3	4	6	8
OD db	NDG	20	20	25	35	40	45	30

Ossea

KhZ	0,25	0,5	1	2	3	4	6
OD db	NDG	NDG	NDG	NDG	30	30	NDG

Médias Tritonais

KhZ	0,5	1	2	=	3	4	6	=
OD db	20	20	25	22	35	40	45	40

Laudo Clínico OD

Alteração auditiva neurossensorial com configuração em entalhe

Classificações: tipo de perda auditiva (Silman e Silvermam - 1997), grau de perda auditiva média 500khz, 1000khz e 2000khz (Lloyd e Kaplan - 1978) e configuração audiométrica (Silman e Silverman - 1997 - adaptada de Carhart, 1945 e Lloyd e Kaplan, 1978)

Orelha Esquerda



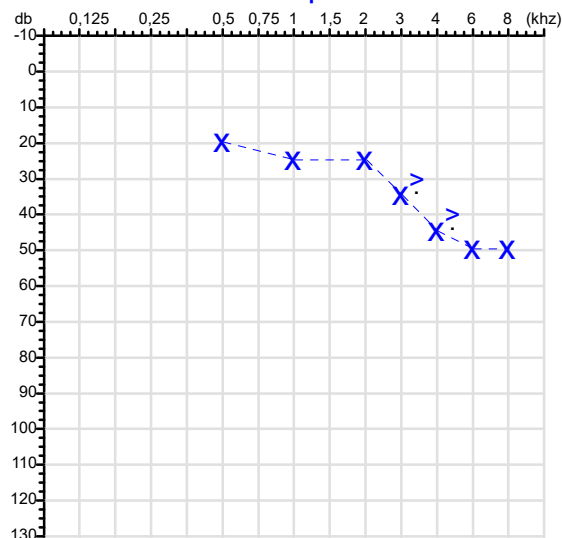

KhZ	0,25	0,5	1	2	3	4	6	8
OE db	NDG	20	25	25	35	45	50	50

KhZ	0,25	0,5	1	2	3	4	6
OE db	NDG	NDG	NDG	NDG	30	40	NDG

KhZ	0,5	1	2	=	3	4	6	=
OE db	20	25	25	23	35	45	50	43

Laudo Clínico OE

Alteração auditiva neurossensorial com configuração descendente leve

Classificações: tipo de perda auditiva (Silman e Silvermam - 1997), grau de perda auditiva média 500khz, 1000khz e 2000khz (Lloyd e Kaplan - 1978) e configuração audiométrica (Silman e Silverman - 1997 - adaptada de Carhart, 1945 e Lloyd e Kaplan, 1978)

Emanuel Sempio
Fonoaudiólogo
Audiologia Clínica e Ocupacional
CRFa 5-5297-8

Emanuel Sempio
Fonoaudiólogo
CRFa 5 - 5297 - 8

Assinatura eletrônica :05BAB1F007C3C63DEBA929F290A37EDA

Para validar a assinatura : <https://sistema.hismet.com.br/validacao.php>

Josival Jose Dos Santos

** Assinado por biometria **

Modelo do Audiometro :AVS500 - VIBRASOM

Última Aferição :12/08/2024

HISMET - MEDICINA DO TRABALHO
AV. GENERAL MELLO, 227. POÇÃO. CUIABÁ MT
Tel. (65)3321-7051

ID: 733297
Primeiro Nome: JOSIVAL JOSE DOS
Sobrenome: SANTOS
Data: 16/04/2025

Data de nascimento: 03/01/1963
Sexo : Macho
Peso (kg): 73.0
Altura (cm): 165.0



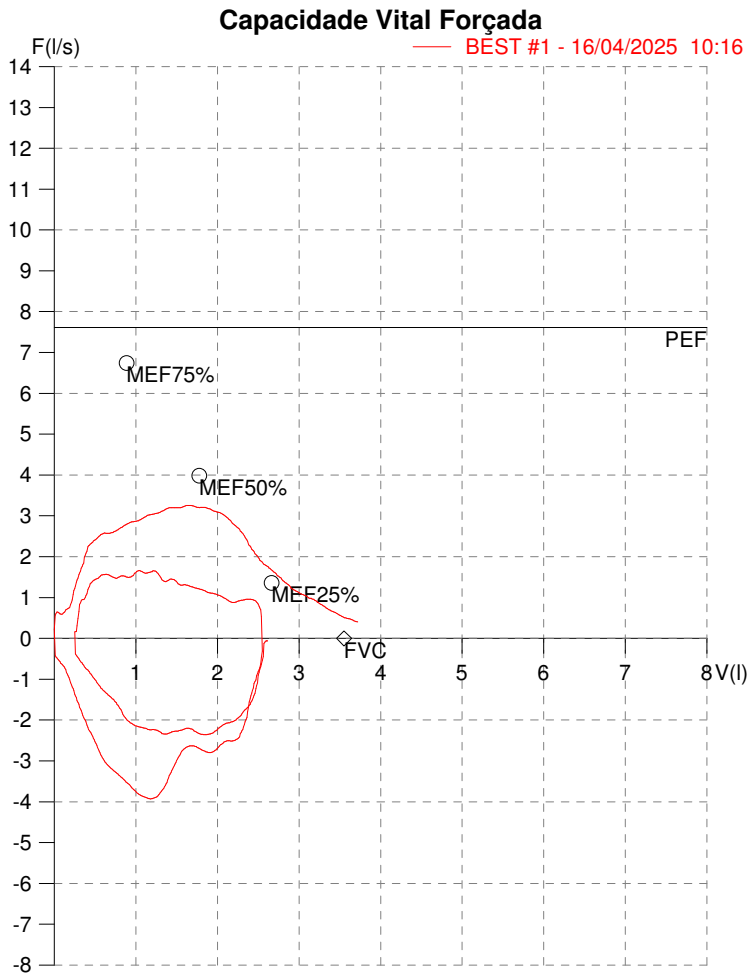

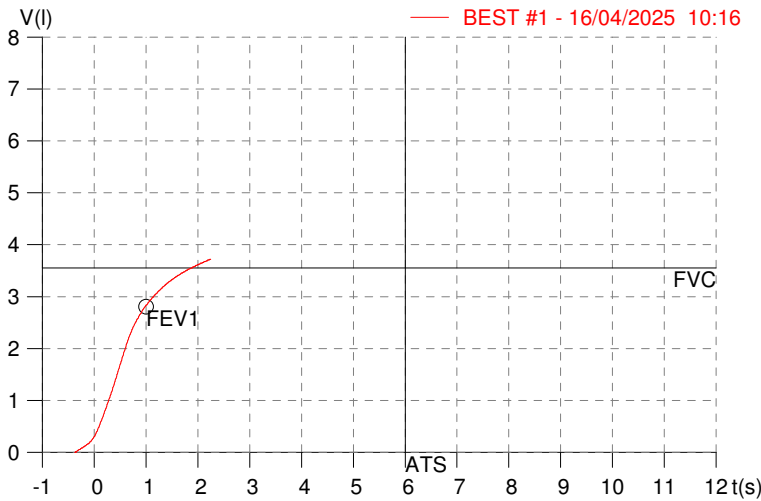

Parâmetro	UM	Descrição	Prev.	BEST#1	% Prev.
Best FVC	l(btps)	Melhor Capacidade Vital Forçada	3.55	3.74	105.2
FVC	l(btps)	Capacidade Vital Forçada	3.55	3.74	105.2
FEV1	l(btps)	Volume Exp Forçada em 1 seg	2.81	2.82	100.5
PEF	l/sec	Pico de Fluxo expiratório	7.62	3.26	42.8
FEV1/FVC%	%	FEV1 em % da FVC	76.1	75.5	99.3
FEF25-75%	l/sec	Fluxo expiratório médio forçado	3.24	2.61	80.6
MEF75%	l/sec	Fluxo Exp Máx @ 25% FVC	6.74	2.83	42.0
MEF50%	l/sec	Fluxo Exp Máx @ 50% FVC	3.98	3.19	80.1
MEF25%	l/sec	Fluxo Exp Máx @ 75% FVC	1.35	1.44	106.5
FET100%	sec	Tempo de Expiração forçada		2.2	
PEFr	l/min	Pico de Fluxo expiratório (l/min)	456.9	195.5	42.8

Diagnóstico:
Espirometria normal
Impresso 16/04/2025

Protocolo : 25041611285147 Data : 16/04/2025
Paciente : JOSIVAL JOSE DOS SANTOS
Nasc. : 03/01/1963 RG : CPF : 48508420463
Exame : RX COLUNA LOMBO SACRA AP / PERFIL

Resultado

CORPOS VERTEBRAIS VISUALIZADOS COM MORFOLOGIA E TEXTURA HABITUAIS.
APÓFISES ESPINHOSAS, TRANSVERSAS E PEDÍCULOS SEM ANORMALIDADES.
AUSÊNCIA DE ASSIMETRIAS EVIDENTES OU ESCOLIOSE DA COLUNA.
OSTEOFITOS MARGINAIS INCIPIENTES EM CORPOS VERTEBRAIS.
LINHA DE PESO PROJETADO ANTERIOR A BASE DO SACRO.
REDUÇÃO DO ESPAÇO DISCAL NO NÍVEL L5-S1, COM OSTEÓFITOS MARGINAIS ADJACENTES.
DEMAIS ESPAÇOS DISCAIS DENTRO DOS LIMITES DA NORMALIDADE.
ALTERAÇÕES DEGENERATIVAS DAS INTERAPOFISÁRIAS EM L5-S1.
ANTEROLISTESE GRAU I DE L5 SOBRE S1 ASSOCIADO A ESPONDILÓLISE.



Dr. Leandro M. Colmanetti
Médico Radiologista CRM 5995 MT RQE 4585 MT

v1.0 Chave: <http://sistema.imaggi.com.br/validar.php?chave=338899692874095399899905888255>

