



## ATESTADO DE ACUIDADE VISUAL

CNPJ : 37457942000103 Fantasia : TRAEI TRANSFORMADORES ELETRICOS  
Razão Social : TRAEI TRANSFORMADORES ELETRICOS LTDA  
Endereço : RUA N N.º 244 Complemento : QUADRA 17  
Cidade / UF : CUIABÁ / MT CEP : 78098400

### Funcionário

Nome : Joari Constantino de Oliveira Junior Setor: FORCA - BOBINAGEM BT - FORCA  
CPF : 00449044106 Cargo: AUXILIAR DE PRODUCAO  
RG : / Nascimento: 15/10/1981

### Ficha de Acuidade Visual

#### Longe

Método de avaliação : Escala Optométrica de Snellen

##### SEM CORREÇÃO

OD: 20/20

OE: 20/40

##### COM CORREÇÃO

OD: 20/10

OE: 20/10

#### Perto

Método de avaliação : Tabela de Jaeger

CORREÇÃO : NÃO

RESULTADO OLHO DIREITO : J1

RESULTADO OLHO ESQUERDO : J1

### Teste Cromático

Visão Cromatica: NORMAL

Usa lente/óculos: Sim

Resultado: NORMAL

Cuiabá 22 de abril de 2025

Dr. João Batista de Almeida  
Médico  
CRM-MT 15709

Dr. João Batista de Almeida Junior

CRM-MT 15809

Autenticação Assinatura :B8F02BBCD88B85E15DCDD3F81F3A1230  
Para validar a assinatura : <https://sistema.hismet.com.br/validacao.php>

## Exame n.º :733767

CPF :004.490.441-06  
CNPJ :37.457.942/0001-03  
Nascimento :15/10/1981  
Motivo :Admissional  
Repouso :14h  
Data do Exame : 22/04/2025

Paciente :JOARI CONSTANTINO DE OLIVEIRA JUNIOR  
Razão :TRAEI TRANSFORMADORES ELETRICOS LTDA  
Idade : 43 anos  
Setor :FORCA - BOBINAGEM BT - FORCA  
Função :AUXILIAR DE PRODUCAO

RG :/

## Audiometria

## Orelha Direita



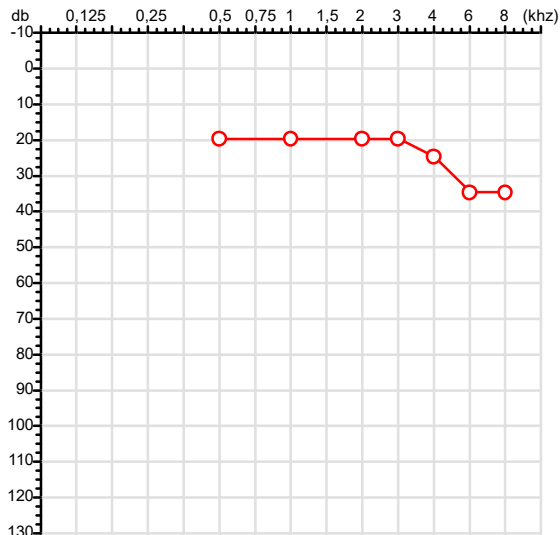

## Aérea

| KhZ   | 0,25 | 0,5 | 1  | 2  | 3  | 4  | 6  | 8  |
|-------|------|-----|----|----|----|----|----|----|
| OD db | NDG  | 20  | 20 | 20 | 20 | 25 | 35 | 35 |

## Ossea

| KhZ   | 0,25 | 0,5 | 1   | 2   | 3   | 4   | 6   |
|-------|------|-----|-----|-----|-----|-----|-----|
| OD db | NDG  | NDG | NDG | NDG | NDG | NDG | NDG |

## Médias Tritonais

| KhZ   | 0,5 | 1  | 2  | =  | 3  | 4  | 6  | =  |
|-------|-----|----|----|----|----|----|----|----|
| OD db | 20  | 20 | 20 | 20 | 20 | 25 | 35 | 27 |

## Laudo Clínico OD

Alteração auditiva com configuração descendente leve

Classificações: tipo de perda auditiva (Silman e Silverman - 1997), grau de perda auditiva média 500khz, 1000khz e 2000khz (Lloyd e Kaplan - 1978) e configuração audiométrica (Silman e Silverman - 1997 - adaptada de Carhart, 1945 e Lloyd e Kaplan, 1978)

## Orelha Esquerda



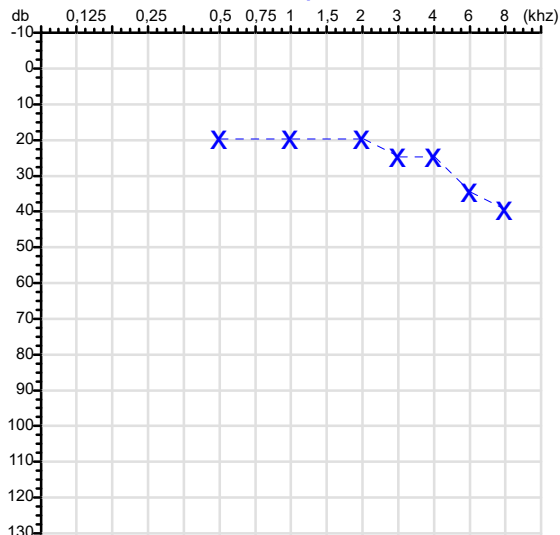

| KhZ   | 0,25 | 0,5 | 1  | 2  | 3  | 4  | 6  | 8  |
|-------|------|-----|----|----|----|----|----|----|
| OE db | NDG  | 20  | 20 | 20 | 25 | 25 | 35 | 40 |

| KhZ   | 0,25 | 0,5 | 1   | 2   | 3   | 4   | 6   |
|-------|------|-----|-----|-----|-----|-----|-----|
| OE db | NDG  | NDG | NDG | NDG | NDG | NDG | NDG |

| KhZ   | 0,5 | 1  | 2  | =  | 3  | 4  | 6  | =  |
|-------|-----|----|----|----|----|----|----|----|
| OE db | 20  | 20 | 20 | 20 | 25 | 25 | 35 | 28 |

## Laudo Clínico OE

Alteração auditiva com configuração descendente leve

Classificações: tipo de perda auditiva (Silman e Silverman - 1997), grau de perda auditiva média 500khz, 1000khz e 2000khz (Lloyd e Kaplan - 1978) e configuração audiométrica (Silman e Silverman - 1997 - adaptada de Carhart, 1945 e Lloyd e Kaplan, 1978)

*Emanuel Sempio*  
Fonoaudiólogo  
Audiologia Clínica e Ocupacional  
CRFa 5-5297-8

Emanuel Sempio  
Fonoaudiólogo  
CRFa 5 - 5297 - 8

Assinatura eletrônica :C53C373476233D714E080CED234572BA

Para validar a assinatura : <https://sistema.hismet.com.br/validacao.php>*Joari Constantino de Oliveira Junior*

\*\* Assinado por biometria \*\*

Modelo do Audiometro :AVS500 - VIBRASOM

Última Aferição :12/08/2024

HISMET - MEDICINA DO TRABALHO  
AV. GENERAL MELLO, 227. POÇÃO. CUIABÁ MT  
Tel. (65)3321-7051

ID: 733767  
Primeiro Nome: JOARI CONSTANTINO DE  
Sobrenome: OLIVEIRA JUNIOR  
Data: 22/04/2025

Data de nascimento: 15/10/1981  
Sexo : Macho  
Peso (kg): 86.0  
Altura (cm): 178.0



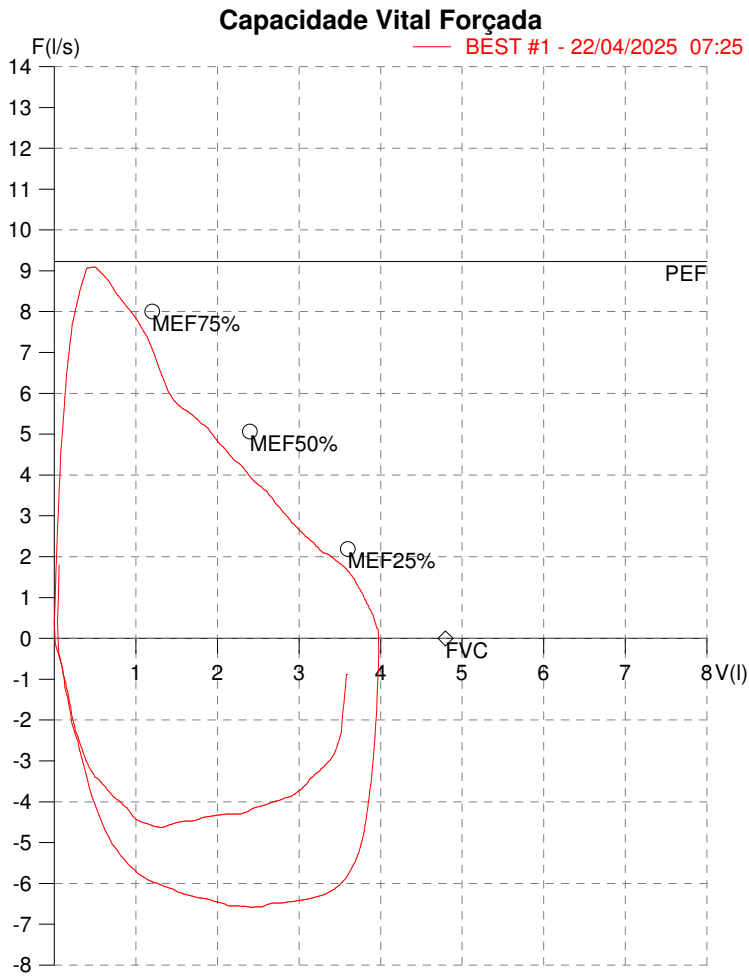

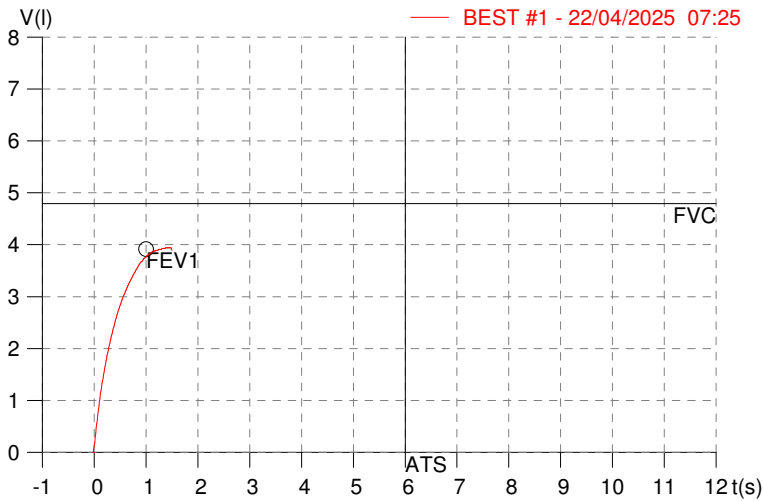

| Parâmetro | UM      | Descrição                         | Prev. | BEST#1 | % Prev. |
|-----------|---------|-----------------------------------|-------|--------|---------|
| Best FVC  | l(btps) | Melhor Capacidade Vital Forçada   | 4.79  | 3.99   | 83.1    |
| FVC       | l(btps) | Capacidade Vital Forçada          | 4.79  | 3.99   | 83.1    |
| FEV1      | l(btps) | Volume Exp Forçada em 1 seg       | 3.92  | 3.79   | 96.8    |
| PEF       | l/sec   | Pico de Fluxo expiratório         | 9.23  | 9.10   | 98.6    |
| PIF       | l/sec   | Pico de Fluxo Inspiratório        |       | 6.58   |         |
| FEV1/FVC% | %       | FEV1 em % da FVC                  | 79.5  | 95.2   | 119.8   |
| FEF25-75% | l/sec   | Fluxo expiratório médio forçado   | 4.30  | 4.50   | 104.6   |
| MEF75%    | l/sec   | Fluxo Exp Máx @ 25% FVC           | 8.00  | 7.84   | 98.0    |
| MEF50%    | l/sec   | Fluxo Exp Máx @ 50% FVC           | 5.06  | 4.86   | 96.0    |
| MEF25%    | l/sec   | Fluxo Exp Máx @ 75% FVC           | 2.19  | 2.73   | 124.6   |
| FET100%   | sec     | Tempo de Expiração forçada        |       | 1.4    |         |
| PEFr      | l/min   | Pico de Fluxo expiratório (l/min) | 553.8 | 545.8  | 98.6    |

**Diagnóstico:**  
Espirometria normal  
Impresso 22/04/2025

Protocolo : 2504220812059      Data : 22/04/2025  
Paciente : JOARI CONSTANTINO DE OLIVEIRA JUNIOR  
Nasc. : 15/10/1981    RG :      CPF : 00449044106  
Exame : RX COLUNA LOMBO SACRA AP / PERFIL

### **Resultado**

CORPOS VERTEBRAIS VISUALIZADOS COM MORFOLOGIA E TEXTURA HABITUAIS.  
APÓFISES ESPINHOSAS, TRANSVERSAS E PEDÍCULOS SEM ANORMALIDADES.  
TRANSIÇÃO LOMBOSSACRA DE ASPECTO NORMAL.  
ESPAÇOS DISCAIS DENTRO DOS LIMITES DA NORMALIDADE.  
AUSÊNCIA DE ASSIMETRIAS EVIDENTES OU ESCOLIOSE DA COLUNA.  
OSTEOFITOS MARGINAIS INCIPIENTES EM CORPOS VERTEBRAIS.  
LINHA DE PESO PROJETADO ANTERIOR A BASE DO SACRO.

A handwritten signature in blue ink, appearing to read "Leandro M. Colmanetti", is positioned above a horizontal line.

Dr. Leandro M. Colmanetti  
Médico Radiologista CRM 5995 MT RQE 4585 MT

v1.0 Chave: <http://sistema.imaggi.com.br/validar.php?chave=302061404164063771306663269352>



Protocolo :2504220832549

Data:22/04/2025

Paciente:JOARI CONSTANTINO DE OLIVEIRA JUNIOR

Nasc.:15/10/1981 RG :

CPF:00449044106

Exame :RX TORAX PA

### **Resultado**

OSSOS COM MORFOLOGIA E TEXTURA NORMAIS.

MEDIASTINO CENTRADO E SEM MASSAS VISÍVEIS NA SUA TOPOGRAFIA.

HILOS E TRAMA VASCULAR PULMONAR DE ASPECTO HABITUAL.

CAMPOS PLEUROPULMONARES COM TRANSPARÊNCIA SATISFATÓRIA.

CÚPULAS DIAFRAGMÁTICAS DE CONTORNOS NÍTIDOS E SEIOS COSTOFRÊNICOS LIVRES.

ÁREA CARDÍACA NOS LIMITES DA NORMALIDADE.



---

Dr. Leandro M. Colmanetti

Médico Radiologista CRM 5995 MT RQE 4585 MT

v1.0 Chave:<http://sistema.imaggi.com.br/validar.php?chave=124358336669562224350933510366>

