HISMET - MEDICINA DO TRABALHO
AV. GENERAL MELLO, 227. POÇÃO. CUIABÁ MT
Tel. (65)3321-7051

ID: 733830
Primeiro Nome: TALYSON GERALDES DA
Sobrenome: SILVA
Data: 22/04/2025

Data de nascimento: 21/02/2000
Sexo : Macho
Peso (kg): 68.0
Altura (cm): 185.0



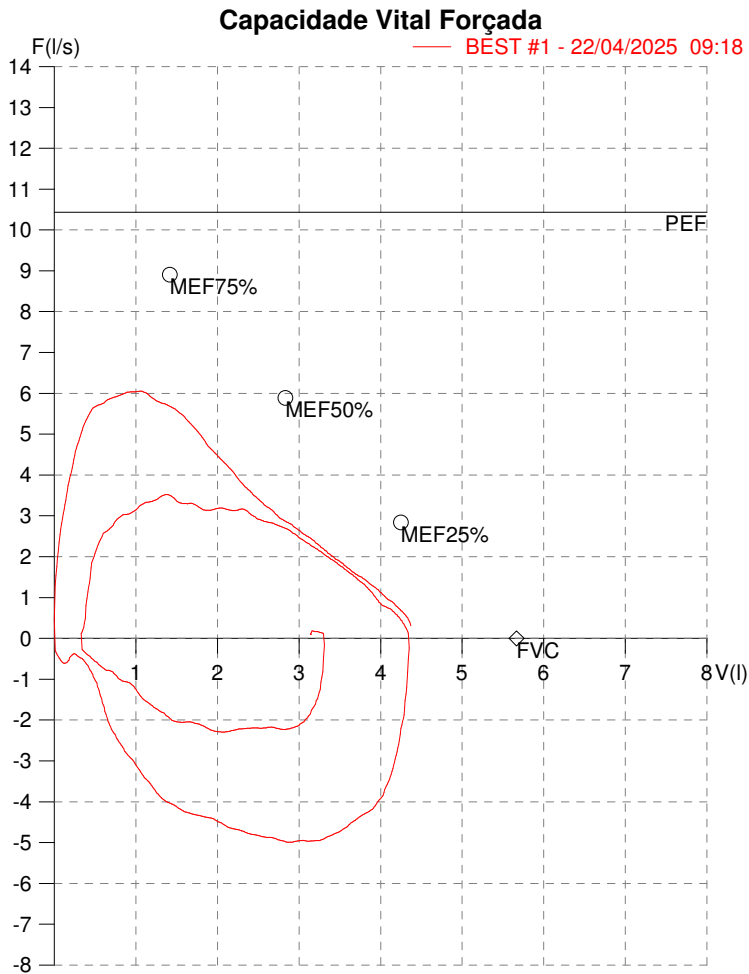

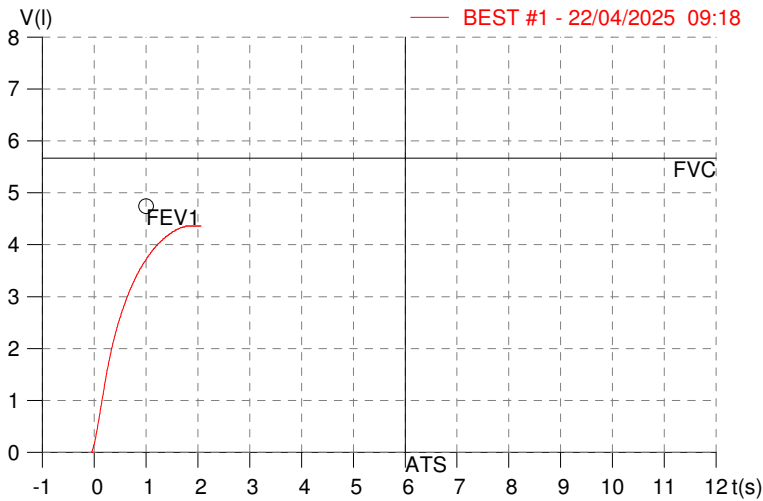

Parâmetro	UM	Descrição
Best FVC	l(btps)	Melhor Capacidade Vital Forçada
FVC	l(btps)	Capacidade Vital Forçada
FEV1	l(btps)	Volume Exp Forçada em 1 seg
PEF	l/sec	Pico de Fluxo expiratório
FEV1/FVC%	%	FEV1 em % da FVC
FEF25-75%	l/sec	Fluxo expiratório médio forçado
MEF75%	l/sec	Fluxo Exp Máx @ 25% FVC
MEF50%	l/sec	Fluxo Exp Máx @ 50% FVC
MEF25%	l/sec	Fluxo Exp Máx @ 75% FVC
FET100%	sec	Tempo de Expiração forçada
PEFr	l/min	Pico de Fluxo expiratório (l/min)

Prev.	BEST#1	% Prev.
5.67	4.39	77.5
5.67	4.39	77.5
4.74	3.71	78.3
10.43	6.06	58.1
82.7	84.6	102.3
5.21	3.72	71.3
8.91	6.01	67.4
5.89	4.08	69.3
2.84	2.20	77.3
	1.8	
626.0	363.5	58.1

Diagnóstico:
Anormalidade MODERADO

Impresso 22/04/2025

Protocolo : 2504221002249 Data : 22/04/2025
Paciente : TALYSON GERALDES DA SILVA
Nasc. : 21/02/2000 RG : CPF : 70366898116
Exame : RX COLUNA LOMBO SACRA AP / PERFIL

Resultado

CORPOS VERTEBRAIS VISUALIZADOS COM MORFOLOGIA E TEXTURA HABITUAIS.
APÓFISES ESPINHOSAS, TRANSVERSAS E PEDÍCULOS SEM ANORMALIDADES.
TRANSIÇÃO LOMBOSSACRA DE ASPECTO NORMAL.
ESPAÇOS DISCAIS DENTRO DOS LIMITES DA NORMALIDADE.
AUSÊNCIA DE ASSIMETRIAS EVIDENTES OU ESCOLIOSE DA COLUNA.
LINHA DE PESO PROJETADO ANTERIOR A BASE DO SACRO.



Dr. Leandro M. Colmanetti
Médico Radiologista CRM 5995 MT RQE 4585 MT

v1.0 Chave: <http://sistema.imaggi.com.br/validar.php?chave=769663380966370730749493351821>

