



ATESTADO DE ACUIDADE VISUAL

CNPJ : 15264721000186

Fantasia : BR PAVING

Razão Social : BR PAVING CONSTRUÇOES E SERVICOS EIRELI

Endereço : RODOVIA MT 402

N.º S/N

Complemento : KM 1,20 ESTRADA DE ACESSO AO

Cidade / UF : CUIABÁ / MT

CEP : 78108000

Funcionário

Nome : Ruan Carlos de Souza Castilho

Setor: CAMPO GERAL

CPF : 05582332103

Cargo: AJUDANTE

RG : /

Nascimento: 13/05/1998

Ficha de Acuidade Visual

Longe

Método de avaliação : Escala Optométrica de Snellen

SEM CORREÇÃO

COM CORREÇÃO

OD: 20/13

OD: /

OE: 20/10

OE: /

Perto

Método de avaliação : Tabela de Jaeger

CORREÇÃO : NÃO

RESULTADO OLHO DIREITO : J1

RESULTADO OLHO ESQUERDO : J1

Teste Cromático

Visão Cromatica: NORMAL

Usa lente/óculos: Não

Resultado: NORMAL

Cuiabá 22 de abril de 2025

Dr. João Batista de Almeida
Médico
CRM-MT 15709

Dr. João Batista de Almeida Junior

CRM-MT 15809

Autenticação Assintatura :C5031E6AF8B3EF1639A4A4B3E1E3A91A
Para validar a assinatura : <https://sistema.hismet.com.br/validacao.php>

Exame n.º :733896

CPF :055.823.321-03
CNPJ :15.264.721/0001-86
Nascimento :13/05/1998
Motivo :Admissional
Repouso :14h
Data do Exame : 22/04/2025

Paciente :RUAN CARLOS DE SOUZA CASTILHO
Razão :BR PAVING CONSTRUÇOES E SERVICOS EIRELI
Idade : 26 anos
Setor :CAMPO GERAL
Função :AJUDANTE

RG :/

Orelha Direita



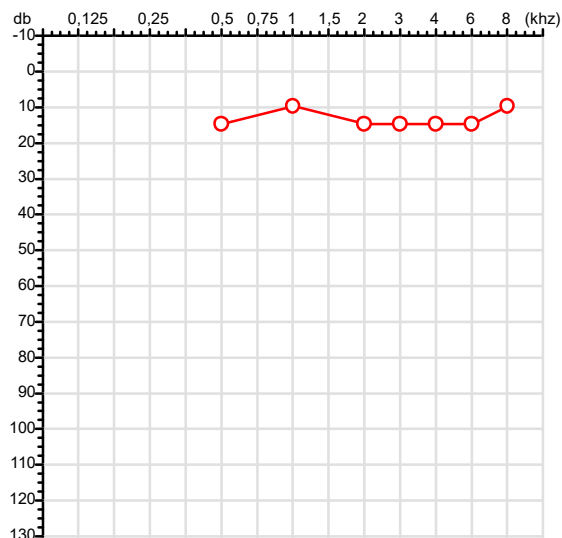

Aérea

KhZ	0,25	0,5	1	2	3	4	6	8
OD db	NDG	15	10	15	15	15	15	10

Óssea

KhZ	0,25	0,5	1	2	3	4	6
OD db	NDG	NDG	NDG	NDG	NDG	NDG	NDG

Médias Tritonais

KhZ	0,5	1	2	=	3	4	6	=
OD db	15	10	15	13	15	15	15	15

Laudo Clínico OD

Audição normal

Classificações: tipo de perda auditiva (Silman e Silvermam - 1997), grau de perda auditiva média 500khz, 1000khz e 2000khz (Lloyd e Kaplan - 1978) e configuração audiométrica (Silman e Silverman - 1997 - adaptada de Carhart, 1945 e Lloyd e Kaplan, 1978)

Audiometria

Orelha Esquerda



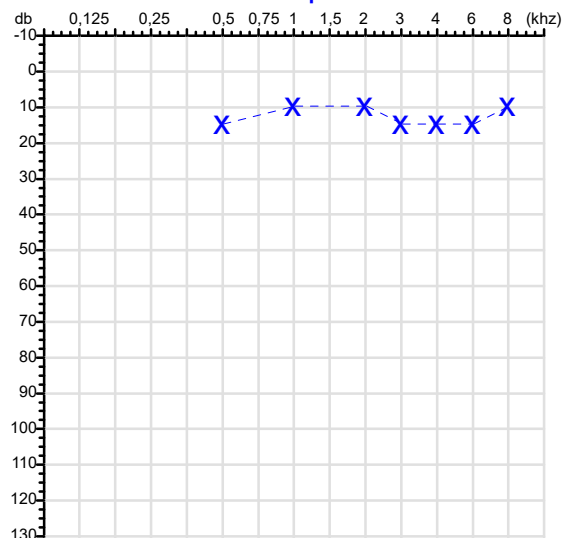

KhZ	0,25	0,5	1	2	3	4	6	8
OE db	NDG	15	10	10	15	15	15	10

KhZ	0,25	0,5	1	2	3	4	6
OE db	NDG	NDG	NDG	NDG	NDG	NDG	NDG

KhZ	0,5	1	2	=	3	4	6	=
OE db	15	10	10	12	15	15	15	15

Laudo Clínico OE

Audição normal

Classificações: tipo de perda auditiva (Silman e Silvermam - 1997), grau de perda auditiva média 500khz, 1000khz e 2000khz (Lloyd e Kaplan - 1978) e configuração audiométrica (Silman e Silverman - 1997 - adaptada de Carhart, 1945 e Lloyd e Kaplan, 1978)

Emanuel Sempio
Fonoaudiólogo
Audiologia Clínica e Ocupacional
CRFa 5-5297-8

Emanuel Sempio
Fonoaudiólogo
CRFa 5 - 5297 - 8

Assinatura eletrônica :11FC32E7D7790A67CF7C5A3392014154

Para validar a assinatura : <https://sistema.hismet.com.br/validacao.php>

Ruan Carlos de Souza Castilho

** Assinado por biometria **

Modelo do Audiometro :AVS500 - VIBRASOM

Última Aferição :12/08/2024

HISMET - MEDICINA DO TRABALHO
AV. GENERAL MELLO, 227. POÇÃO. CUIABÁ MT
Tel. (65)3321-7051

ID: 733896
Primeiro Nome: RUAN CARLOS DE SOUZA
Sobrenome: CASTILHO
Data: 22/04/2025

Data de nascimento: 13/05/1998
Sexo : Macho
Peso (kg): 64.0
Altura (cm): 170.0



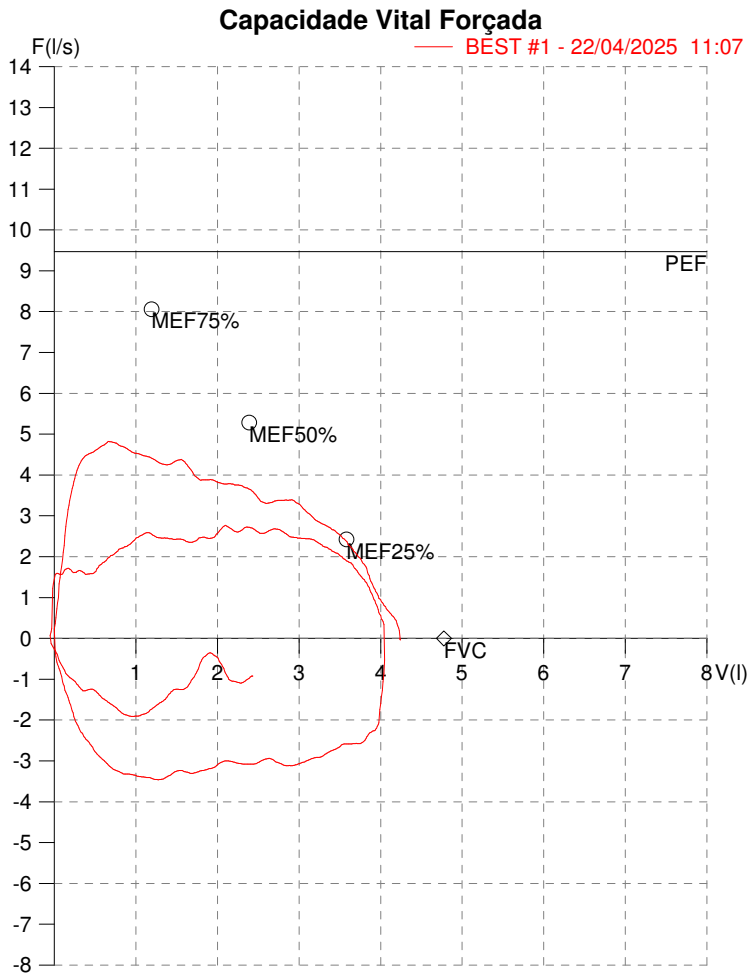

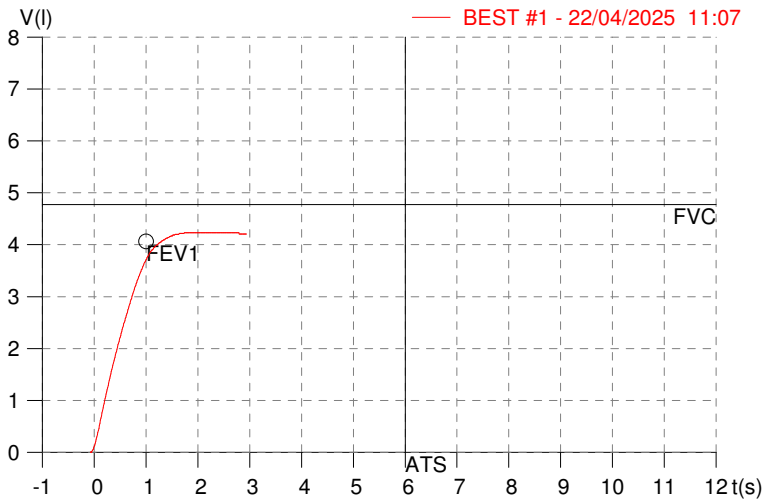

Parâmetro	UM	Descrição	Prev.	BEST#1	% Prev.
Best FVC	l(btps)	Melhor Capacidade Vital Forçada	4.78	4.25	89.0
FVC	l(btps)	Capacidade Vital Forçada	4.78	4.25	89.0
FEV1	l(btps)	Volume Exp Forçada em 1 seg	4.07	3.69	90.7
PEF	l/sec	Pico de Fluxo expiratório	9.47	4.82	50.9
FEV1/FVC% %		FEV1 em % da FVC	82.5	86.7	105.1
FEF25-75% l/sec		Fluxo expiratório médio forçado	4.88	3.73	76.4
MEF75% l/sec		Fluxo Exp Máx @ 25% FVC	8.06	4.48	55.6
MEF50% l/sec		Fluxo Exp Máx @ 50% FVC	5.29	3.79	71.6
MEF25% l/sec		Fluxo Exp Máx @ 75% FVC	2.42	2.92	120.4
FET100% sec		Tempo de Expiração forçada		1.7	
PEFr l/min		Pico de Fluxo expiratório (l/min)	568.2	289.2	50.9

Diagnóstico:
Espirometria normal
Impresso 22/04/2025

Protocolo : 2504221114369 Data : 22/04/2025
Paciente : RUAN CARLOS DE SOUZA CASTILHO
Nasc. : 13/05/1998 RG : CPF : 05582332103
Exame : RX COLUNA LOMBO SACRA AP / PERFIL

Resultado

CORPOS VERTEBRAIS VISUALIZADOS COM MORFOLOGIA E TEXTURA HABITUAIS.
APÓFISES ESPINHOSAS, TRANSVERSAS E PEDÍCULOS SEM ANORMALIDADES.
TRANSIÇÃO LOMBOSSACRA DE ASPECTO NORMAL.
ESPAÇOS DISCAIS DENTRO DOS LIMITES DA NORMALIDADE.
AUSÊNCIA DE ASSIMETRIAS EVIDENTES OU ESCOLIOSE DA COLUNA.
OSTEOFITOS MARGINAIS INCIPIENTES EM CORPOS VERTEBRAIS.
LINHA DE PESO PROJETADO ANTERIOR A BASE DO SACRO.



Dr. Leandro M. Colmanetti
Médico Radiologista CRM 5995 MT RQE 4585 MT

v1.0 Chave: <http://sistema.imaggi.com.br/validar.php?chave=690716337732129340589952507669>

