



## ATESTADO DE ACUIDADE VISUAL

CNPJ : 37457942000103 Fantasia : TRAEI TRANSFORMADORES ELETRICOS  
Razão Social : TRAEI TRANSFORMADORES ELETRICOS LTDA  
Endereço : RUA N N.º 244 Complemento : QUADRA 17  
Cidade / UF : CUIABÁ / MT CEP : 78098400

### Funcionário

Nome : Nilton Severino da Costa Filho Setor: FORCA - PARTE ATIVA - FORCA  
CPF : 67296505168 Cargo: AUXILIAR DE PRODUCAO  
RG : / Nascimento: 15/06/1974

### Ficha de Acuidade Visual

#### Longe

Método de avaliação : Escala Optométrica de Snellen

##### SEM CORREÇÃO

OD: 20/25

OE: 20/25

##### COM CORREÇÃO

OD: 20/10

OE: 20/10

#### Perto

Método de avaliação : Tabela de Jaeger

CORREÇÃO : NÃO

RESULTADO OLHO DIREITO : J1

RESULTADO OLHO ESQUERDO : J1

#### Teste Cromático

Visão Cromatica: NORMAL

Usa lente/óculos: Sim

Resultado: NORMAL

Cuiabá 24 de abril de 2025

Dr. João Batista de Almeida  
Médico  
CRM-MT 15709

Dr. João Batista de Almeida Junior

CRM-MT 15809

Autenticação Assinatura : A23CF50416AAB861357822897D9AAC6C  
Para validar a assinatura : <https://sistema.hismet.com.br/validacao.php>

## Exame n.º :734373

CPF :672.965.051-68  
CNPJ :37.457.942/0001-03  
Nascimento :15/06/1974  
Motivo :Admissional  
Repouso :14h  
Data do Exame : 24/04/2025

Paciente :NILTON SEVERINO DA COSTA FILHO  
Razão :TRAEI TRANSFORMADORES ELETRICOS LTDA  
Idade : 50 anos  
Setor :FORCA - PARTE ATIVA - FORCA  
Função :AUXILIAR DE PRODUCAO

RG :/

## Audiometria

## Orelha Direita



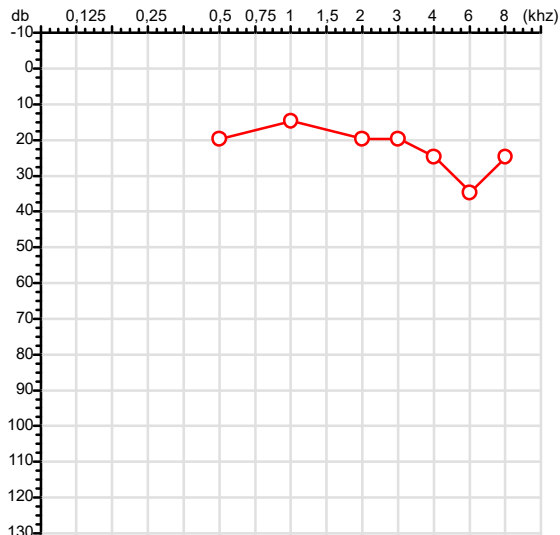

## Aérea

| KhZ   | 0,25 | 0,5 | 1  | 2  | 3  | 4  | 6  | 8  |
|-------|------|-----|----|----|----|----|----|----|
| OD db | NDG  | 20  | 15 | 20 | 20 | 25 | 35 | 25 |

## Ossea

| KhZ   | 0,25 | 0,5 | 1   | 2   | 3   | 4   | 6   |
|-------|------|-----|-----|-----|-----|-----|-----|
| OD db | NDG  | NDG | NDG | NDG | NDG | NDG | NDG |

## Médias Tritonais

| KhZ   | 0,5 | 1  | 2  | =  | 3  | 4  | 6  | =  |
|-------|-----|----|----|----|----|----|----|----|
| OD db | 20  | 15 | 20 | 18 | 20 | 25 | 35 | 27 |

## Laudo Clínico OD

Alteração auditiva com configuração em entalhe

Classificações: tipo de perda auditiva (Silman e Silverman - 1997), grau de perda auditiva média 500khz, 1000khz e 2000khz (Lloyd e Kaplan - 1978) e configuração audiométrica (Silman e Silverman - 1997 - adaptada de Carhart, 1945 e Lloyd e Kaplan, 1978)

## Orelha Esquerda



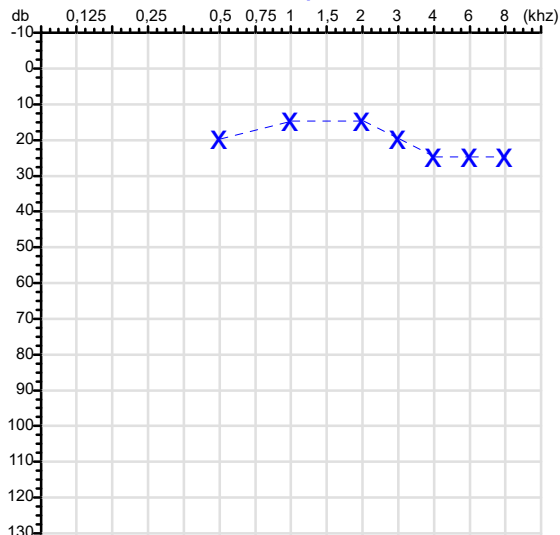

| KhZ   | 0,25 | 0,5 | 1  | 2  | 3  | 4  | 6  | 8  |
|-------|------|-----|----|----|----|----|----|----|
| OE db | NDG  | 20  | 15 | 15 | 20 | 25 | 25 | 25 |

| KhZ   | 0,25 | 0,5 | 1   | 2   | 3   | 4   | 6   |
|-------|------|-----|-----|-----|-----|-----|-----|
| OE db | NDG  | NDG | NDG | NDG | NDG | NDG | NDG |

| KhZ   | 0,5 | 1  | 2  | =  | 3  | 4  | 6  | =  |
|-------|-----|----|----|----|----|----|----|----|
| OE db | 20  | 15 | 15 | 17 | 20 | 25 | 25 | 23 |

## Laudo Clínico OE

Audição normal

Classificações: tipo de perda auditiva (Silman e Silverman - 1997), grau de perda auditiva média 500khz, 1000khz e 2000khz (Lloyd e Kaplan - 1978) e configuração audiométrica (Silman e Silverman - 1997 - adaptada de Carhart, 1945 e Lloyd e Kaplan, 1978)

*Emanuel Sempio*  
Fonoaudiólogo  
Audiologia Clínica e Ocupacional  
CRFa 5-5297-8

Emanuel Sempio  
Fonoaudiólogo  
CRFa 5 - 5297 - 8

Assinatura eletrônica :0273577552AC2568E4B6D3A58549E028

Para validar a assinatura : <https://sistema.hismet.com.br/validacao.php>*Nilton Severino da Costa Filho*

\*\* Assinado por biometria \*\*

Modelo do Audiometro :AVS500 - VIBRASOM

Última Aferição :12/08/2024

HISMET - MEDICINA DO TRABALHO  
AV. GENERAL MELLO, 227. POÇÃO. CUIABÁ MT  
Tel. (65)3321-7051

ID: 734373  
Primeiro Nome: NILTON SEVERINO DA  
Sobrenome: COSTA FILHO  
Data: 24/04/2025

Data de nascimento: 15/06/1974  
Sexo: Macho  
Peso (kg): 65.0  
Altura (cm): 172.0



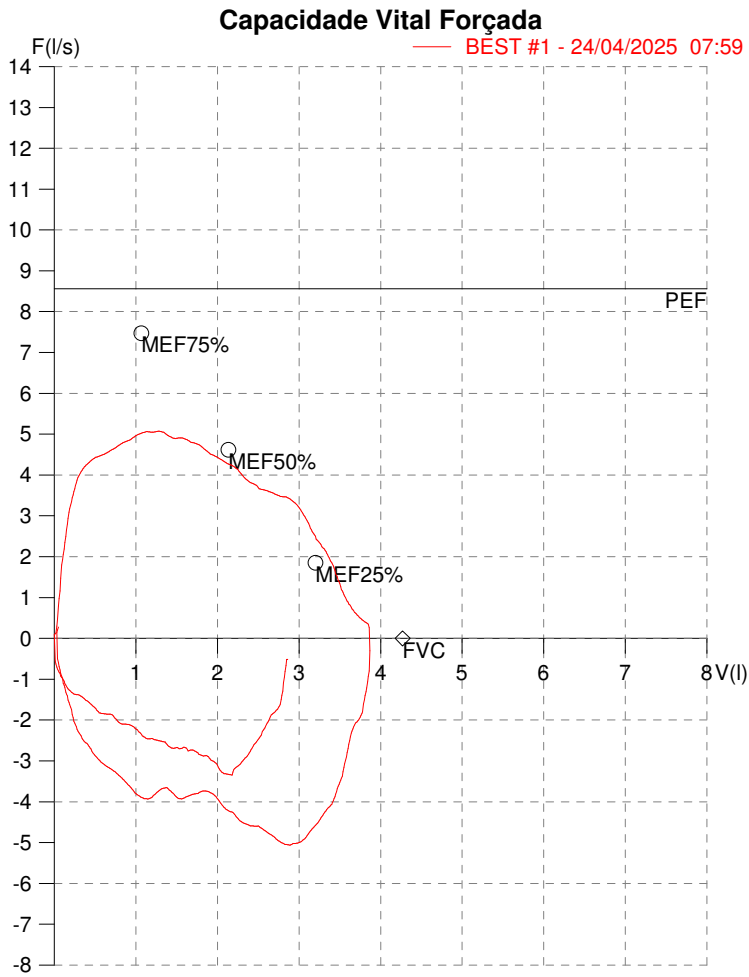

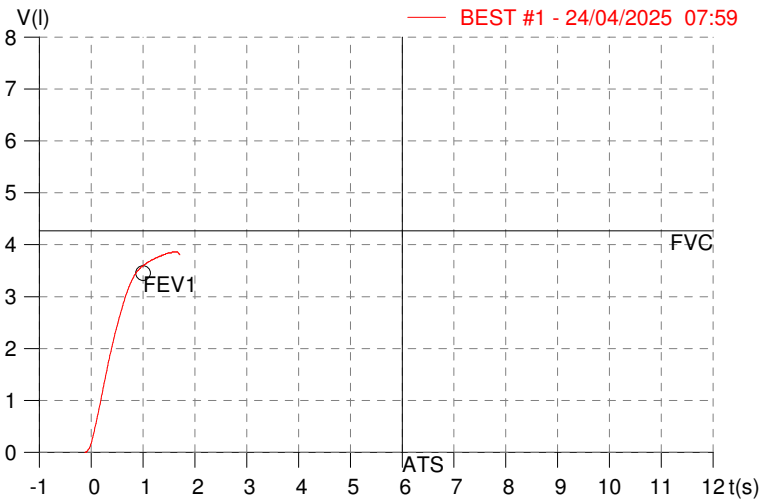

| Parâmetro       | UM      | Descrição                         | Prev. | BEST#1 | % Prev. |
|-----------------|---------|-----------------------------------|-------|--------|---------|
| Best FVC        | l(btps) | Melhor Capacidade Vital Forçada   | 4.27  | 3.88   | 90.9    |
| FVC             | l(btps) | Capacidade Vital Forçada          | 4.27  | 3.88   | 90.9    |
| FEV1            | l(btps) | Volume Exp Forçada em 1 seg       | 3.46  | 3.60   | 104.1   |
| PEF             | l/sec   | Pico de Fluxo expiratório         | 8.56  | 5.07   | 59.3    |
| PIF             | l/sec   | Pico de Fluxo Inspiratório        |       | 5.06   |         |
| FEV1/FVC% %     |         | FEV1 em % da FVC                  | 78.2  | 92.8   | 118.6   |
| FEF25-75% l/sec |         | Fluxo expiratório médio forçado   | 3.89  | 4.30   | 110.6   |
| MEF75% l/sec    |         | Fluxo Exp Máx @ 25% FVC           | 7.47  | 4.93   | 66.0    |
| MEF50% l/sec    |         | Fluxo Exp Máx @ 50% FVC           | 4.62  | 4.49   | 97.1    |
| MEF25% l/sec    |         | Fluxo Exp Máx @ 75% FVC           | 1.85  | 3.40   | 183.6   |
| FET100% sec     |         | Tempo de Expiração forçada        |       | 1.6    |         |
| PEFr l/min      |         | Pico de Fluxo expiratório (l/min) | 513.6 | 304.4  | 59.3    |

**Diagnóstico:**  
Espirometria normal  
Impresso 24/04/2025

|                            |                                                            |                                                  |                     |
|----------------------------|------------------------------------------------------------|--------------------------------------------------|---------------------|
| Cod.:<br>525841            | Paciente:<br><b>Nilton Severino da Costa Filho</b>         | Sexo:<br>Masculino                               | Idade:<br>50 (A)    |
| Atendido em:<br>24/04/2025 | Profissional Solicitante:<br>Dr.(a) Rafael Correa da Costa | Cadastro de Pessoas Físicas:<br>CPF: 67296505168 | Convênio:<br>Hismet |

## HEMOGRAMA

Método: Automação VIDACOUNT 860 Material: PLASMA EDTA Coletado em: 24/04/2025 Liberado em: 24/04/2025 12:29

### Eritrograma

|                                             |             | Valores de Referência       |
|---------------------------------------------|-------------|-----------------------------|
| Hemácias em milhões/ mm <sup>3</sup> .....: | <b>4,57</b> | 4,30 a 5,70/mm <sup>3</sup> |
| Hemoglobina em g/dL.....:                   | <b>13,2</b> | 13,5 a 17,5g/dL             |
| Hematócrito em %.....:                      | <b>40,9</b> | 39,0 a 50,0%                |
| Vol. Glob. Média em fl.....:                | <b>89,5</b> | 80,0 a 95,0fl               |
| Hem. Glob. Média em pg.....:                | <b>28,9</b> | 26,0 a 34,0pg               |
| C.H. Glob. Média em g/dL.....:              | <b>32,3</b> | 31,0 a 36,0g/dL             |
| RDW.....:                                   | <b>13,7</b> | 11,0 a 15,0%                |

### Leucograma

|                           |                             |                                                 |
|---------------------------|-----------------------------|-------------------------------------------------|
| Leucócitos.....:          | <b>6.140/mm<sup>3</sup></b> | 3.500 a 10.000/mm <sup>3</sup>                  |
| Neutrófilos.....:         | <b>69,7%</b>                | <b>4.280/mm<sup>3</sup></b> 50 a 70 2000 a 7000 |
| Blastos.....:             | <b>0,0%</b>                 | <b>0/mm<sup>3</sup></b> 0 0                     |
| Promielocitos.....:       | <b>0,0%</b>                 | <b>0/mm<sup>3</sup></b> 0 0                     |
| Mielocitos.....:          | <b>0,0%</b>                 | <b>0/mm<sup>3</sup></b> 0 0                     |
| Metamielocitos.....:      | <b>0,0%</b>                 | <b>0/mm<sup>3</sup></b> 0 0                     |
| Bastões.....:             | <b>0,0%</b>                 | <b>0/mm<sup>3</sup></b> 0 a 6 0 a 600           |
| Segmentados.....:         | <b>69,7%</b>                | <b>4.280/mm<sup>3</sup></b> 50 a 70 2000 a 7000 |
| Eosinófilos.....:         | <b>5,3%</b>                 | <b>325/mm<sup>3</sup></b> 2 a 4 80 a 600        |
| Basófilos.....:           | <b>0,1%</b>                 | <b>6/mm<sup>3</sup></b> 0 a 2 0 a 200           |
| Linfócitos típicos.....:  | <b>21,5%</b>                | <b>1.320/mm<sup>3</sup></b> 25 a 35 1000 a 3500 |
| Linfócitos atípicos.....: | <b>0,0%</b>                 | <b>0/mm<sup>3</sup></b> 0 0                     |
| Monócitos.....:           | <b>3,4%</b>                 | <b>209/mm<sup>3</sup></b> 2 a 10 400 a 1000     |

### Plaquetas

|                     |                               |                                   |
|---------------------|-------------------------------|-----------------------------------|
| Plaquetas.....:     | <b>245.000/mm<sup>3</sup></b> | 150.000 a 450.000/mm <sup>3</sup> |
| VPM.....:           | <b>10,8/fl</b>                | 6,7 a 10,0fl                      |
| Plaquetócrito.....: | <b>0,265%</b>                 | 0,10 a 0,50%                      |
| PDW.....:           | <b>15,2</b>                   | 15,0 a 17,9%                      |



Assinado Digitalmente

  
Suzane Naiara Santos Duarte  
Biomédica  
CRBM - 25964

A interpretação de qualquer teste com finalidade diagnóstica ou prognóstica depende de avaliação conjunta dos dados clínicos e da história médica do paciente.

Responsável Técnico: Bruno Bini Napoleão - CRBM 2121

Endereço: Av. General Vale,350, Bandeirantes.  
Telefone:65-99295 3662

Protocolo : 2504240912039

Data : 24/04/2025

Paciente : NILTON SEVERINO DA COSTA FILHO

Nasc. : 15/06/1974 RG :

CPF : 67296505168

Exame : RX COLUNA LOMBO SACRA AP / PERFIL

### Resultado

CORPOS VERTEBRAIS VISUALIZADOS COM MORFOLOGIA E TEXTURA HABITUAIS.  
APÓFISES ESPINHOSAS, TRANSVERSAS E PEDÍCULOS SEM ANORMALIDADES.  
TRANSIÇÃO LOMBOSSACRA DE ASPECTO NORMAL.  
ESPAÇOS DISCAIS DENTRO DOS LIMITES DA NORMALIDADE.  
AUSÊNCIA DE ASSIMETRIAS EVIDENTES OU ESCOLIOSE DA COLUNA.  
OSTEOFITOS MARGINAIS INCIPIENTES EM CORPOS VERTEBRAIS.  
LINHA DE PESO PROJETADO ANTERIOR A BASE DO SACRO.  
ALTERAÇÕES DEGENERATIVAS DAS INTERAPOFISÁRIAS EM L4-L5 E L5-S1.



---

Dr. Leandro M. Colmanetti

Médico Radiologista CRM 5995 MT RQE 4585 MT

v1.0 Chave: <http://sistema.imaggi.com.br/validar.php?chave=471701718871040243817441772009>



Protocolo :2504240908249

Data:24/04/2025

Paciente:NILTON SEVERINO DA COSTA FILHO

Nasc.:15/06/1974 RG :

CPF:67296505168

Exame :RX TORAX PA

### **Resultado**

OSSOS COM MORFOLOGIA E TEXTURA NORMAIS.  
MEDIASTINO CENTRADO E SEM MASSAS VISÍVEIS NA SUA TOPOGRAFIA.  
HILOS E TRAMA VASCULAR PULMONAR DE ASPECTO HABITUAL.  
CAMPOS PLEUROPULMONARES COM TRANSPARÊNCIA SATISFATÓRIA.  
CÚPULAS DIAFRAGMÁTICAS DE CONTORNOS NÍTIDOS E SEIOS COSTOFRÊNICOS LIVRES.  
ÁREA CARDÍACA NOS LIMITES DA NORMALIDADE.



---

Dr. Leandro M. Colmanetti

Médico Radiologista CRM 5995 MT RQE 4585 MT

v1.0 Chave:<http://sistema.imaggi.com.br/validar.php?chave=067742655203944804955292470258>

