

Exame n.º :735108

CPF :064.012.585-94
CNPJ :04.503.660/0041-33
Nascimento :04/10/1995
Motivo :Admissional
Repouso :14h
Data do Exame : 28/04/2025

Paciente :Wanderson Diego Dos Santos
Razão :TRANSPORTES BERTOLINI LTDA
Idade : 29 anos
Setor :GHE - OPERACAO ARMAZEM E PORTO
Função :AUXILIAR DE OPERACOES

RG :/

Orelha Direita



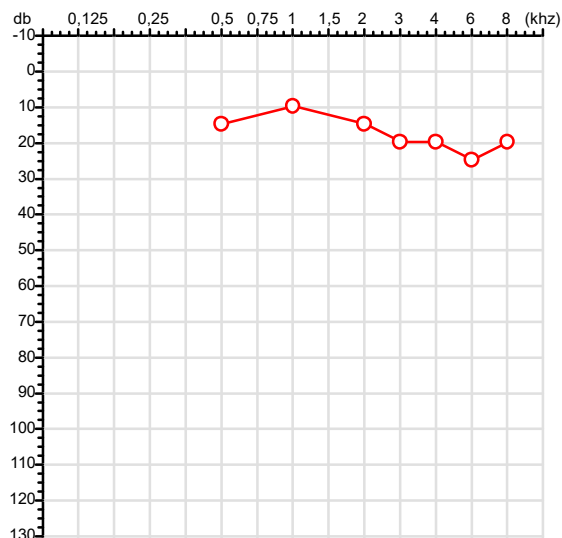

Aérea

Khaz	0,25	0,5	1	2	3	4	6	8
OD db	NDG	15	10	15	20	20	25	20

Ossea

Khaz	0,25	0,5	1	2	3	4	6
OD db	NDG	NDG	NDG	NDG	NDG	NDG	NDG

Médias Tritonais

Khaz	0,5	1	2	=	3	4	6	=
OD db	15	10	15	13	20	20	25	22

Laudo Clínico OD

Audição normal

Classificações: tipo de perda auditiva (Silman e Silvermam - 1997), grau de perda auditiva média 500khz, 1000khz e 2000khz (Lloyd e Kaplan - 1978) e configuração audiométrica (Silman e Silverman - 1997 - adaptada de Carhart, 1945 e Lloyd e Kaplan, 1978)

Audiometria

Orelha Esquerda



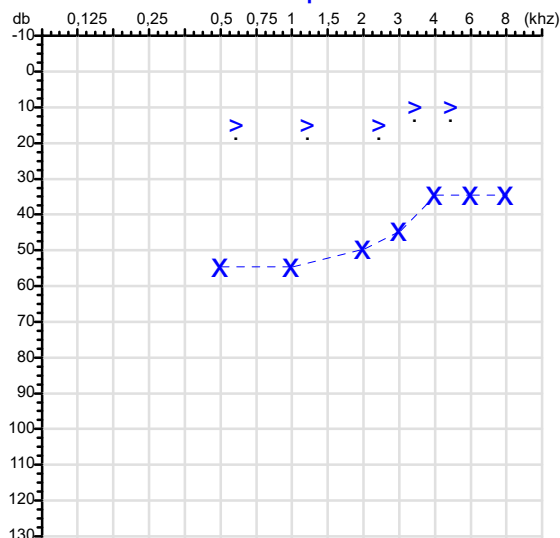

Khaz	0,25	0,5	1	2	3	4	6	8
OE db	NDG	55	55	50	45	35	35	35

Khaz	0,25	0,5	1	2	3	4	6
OE db	NDG	15	15	15	10	10	NDG

Khaz	0,5	1	2	=	3	4	6	=
OE db	55	55	50	53	45	35	35	38

Laudo Clínico OE

Perda auditiva condutiva de grau moderado com configuração ascendente

Classificações: tipo de perda auditiva (Silman e Silvermam - 1997), grau de perda auditiva média 500khz, 1000khz e 2000khz (Lloyd e Kaplan - 1978) e configuração audiométrica (Silman e Silverman - 1997 - adaptada de Carhart, 1945 e Lloyd e Kaplan, 1978)

Emanuel Sempio
Fonoaudiólogo
Audiologia Clínica e Ocupacional
CRFa 5-5297-8

Emanuel Sempio
Fonoaudiólogo
CRFa 5 - 5297 - 6

Assinatura eletrônica :FC44C6DBEBE24603D06708322AEE1DCB

Para validar a assinatura : <https://sistema.hismet.com.br/validacao.php>

Wanderson Diego Dos Santos

** Assinado por biometria **

Modelo do Audiometro :AVS500 - VIBRASOM

Última Aferição :12/08/2024

Protocolo : 250428114409 Data : 28/04/2025
Paciente : WANDERSON DIEGO DOS SANTOS
Nasc. : 04/10/1995 RG : - CPF : 06401258594
Exame : RX COLUNA LOMBO SACRA AP / PERFIL

Resultado

CORPOS VERTEBRAIS VISUALIZADOS COM MORFOLOGIA E TEXTURA HABITUAIS.
APÓFISES ESPINHOSAS, TRANSVERSAS E PEDÍCULOS SEM ANORMALIDADES.
TRANSIÇÃO LOMBOSSACRA DE ASPECTO NORMAL.
ESPAÇOS DISCAIS DENTRO DOS LIMITES DA NORMALIDADE.
AUSÊNCIA DE ASSIMETRIAS EVIDENTES OU ESCOLIOSE DA COLUNA.
LINHA DE PESO PROJETADO ANTERIOR A BASE DO SACRO.



Dr. Leandro M. Colmanetti
Médico Radiologista CRM 5995 MT RQE 4585 MT

v1.0 Chave: <http://sistema.imaggi.com.br/validar.php?chave=366872309873560798124453807138>

