

Exame n.º :735347

CPF :012.419.551-23
CNPJ :10.914.514/0001-06
Nascimento :21/11/1984
Motivo :Periódico
Repouso :14h
Data do Exame : 29/04/2025

Paciente :Cleiton Cezar Zonoece
Razão :PB BRASIL INDUSTRIA E COMERCIO DE GELATINAS LTDA
Idade : 40 anos
Setor :GHE 11.2 - MEIO AMBIENTE
Função :OPERADOR SISTEMA DE TRATAMENTO AGUA E EFLUENTE

RG :/

Audiometria

Orelha Direita



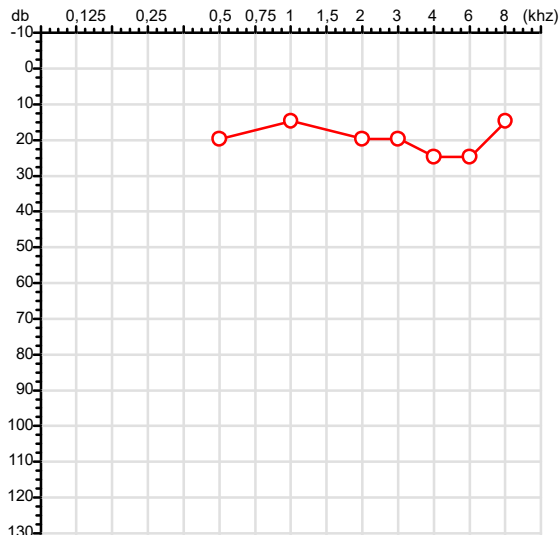

Orelha Esquerda



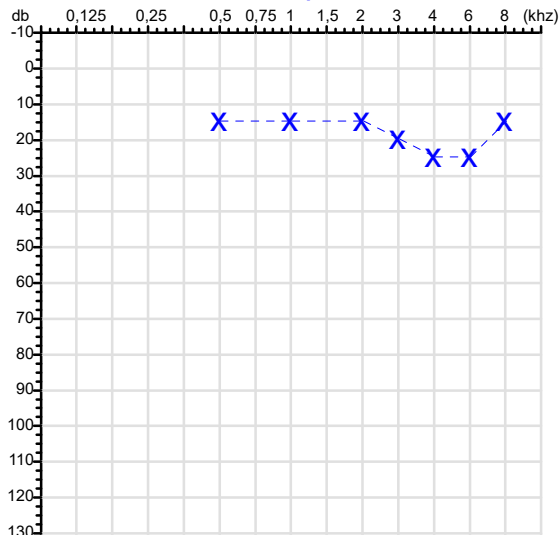

Aérea

KhZ	0,25	0,5	1	2	3	4	6	8
OD db	NDG	20	15	20	20	25	25	15

Ossea

KhZ	0,25	0,5	1	2	3	4	6
OD db	NDG	NDG	NDG	NDG	NDG	NDG	NDG

Médias Tritonais

KhZ	0,5	1	2	=	3	4	6	=
OD db	20	15	20	18	20	25	25	23

Laudo Clínico OD

Audição normal

Classificações: tipo de perda auditiva (Silman e Silvermam - 1997), grau de perda auditiva média 500khz, 1000khz e 2000khz (Lloyd e Kaplan - 1978) e configuração audiométrica (Silman e Silverman - 1997 - adaptada de Carhart, 1945 e Lloyd e Kaplan, 1978)

Emanuel Sempio
Fonoaudiólogo
Audiologia Clínica e Ocupacional
CRFa 5-5297-8

Emanuel Sempio
Fonoaudiólogo
CRFa 5 - 5297 - 8

Assinatura eletrônica :96EDCCFF1567727435DB84B8BBC93836

Para validar a assinatura : <https://sistema.hismet.com.br/validacao.php>*Cleiton Cezar Zonoece*

** Assinado por biometria **

Modelo do Audiometro :AVS500 - VIBRASOM

Última Aferição :12/08/2024

Cod.: 526413	Paciente: Cleiton Cezar Zonoece	Sexo: Feminino	Idade: 40 (A)
Atendido em: 29/04/2025	Profissional Solicitante: Dr.(a) Rafael Correa da Costa	Cadastro de Pessoas Físicas: CPF: 01241955123	Convênio: Hismet

PARASITOLOGICO DE FEZES - EPF

Material: Fezes Coletado em: 29/04/2025 Método: Faust-Hoffmann, Pons e Janer

HELMINTOS: **Amostra negativa**

PROTOZOÁRIOS: **Amostra negativa**

Valores de Referência:
Negativo

Histórico de Resultados

	07/07/2023	17/06/2024
HELMINTOS	Amostra negativa	Amostra negativa
PROTOZOÁRIOS	Amostra negativa	Amostra negativa



Assinado Digitalmente


Dra. Julia Cristina da Silva
Biomédica
CRBM - 24963

A interpretação de qualquer teste com finalidade diagnóstica ou prognóstica depende de avaliação conjunta dos dados clínicos e da história médica do paciente.

Responsável Técnico: Bruno Bini Napoleão - CRBM 2121

Endereço: Av. General Vale,350, Bandeirantes.
Telefone:65-99295 3662

Cod.: 526413	Paciente: Cleiton Cezar Zonoece	Sexo: Feminino	Idade: 40 (A)
Atendido em: 29/04/2025	Profissional Solicitante: Dr.(a) Rafael Correa da Costa	Cadastro de Pessoas Físicas: CPF: 01241955123	Convênio: Hismet

HEMOGRAMA

Método: Automação VIDACOUNT 860 Material: PLASMA EDTA Coletado em: 29/04/2025 Liberado em: 29/04/2025 12:00

Eritrograma

		Valores de Referência
Hemácias em milhões/ mm ³:	5,47	3,9 a 5,0/mm ³
Hemoglobina em g/dL.....:	17,9	11,5 a 15,5g/dL
Hematócrito em %.....:	53,9	35,0 a 45,0%
Vol. Glob. Média em fl.....:	98,5	80,0 a 96,0fl
Hem. Glob. Média em pg.....:	32,7	26,0 a 34,0pg
C.H. Glob. Média em g/dL.....:	33,2	31,0 a 36,0g/dL
RDW.....:	13,3	11,0 a 15,0%

Leucograma

			Valores de Referência
Leucócitos.....:	6.030/mm³		3.500 a 10.000/mm ³
Neutrófilos.....:	66,6%	4.016/mm³	50 a 70
Blastos.....:	0,0%	0/mm³	0
Promielocitos.....:	0,0%	0/mm³	0
Mielocitos.....:	0,0%	0/mm³	0
Metamielocitos.....:	0,0%	0/mm³	0
Bastões.....:	0,0%	0/mm³	0 a 6
Segmentados.....:	66,6%	4.016/mm³	50 a 70
Eosinófilos.....:	3,4%	205/mm³	2 a 4
Basófilos.....:	0,1%	6/mm³	0 a 2
Linfócitos típicos.....:	21,7%	1.309/mm³	25 a 35
Linfócitos atípicos.....:	0,0%	0/mm³	0
Monócitos.....:	8,2%	494/mm³	2 a 10

Plaquetas

Plaquetas.....:	205.000/mm³	150.000 a 450.000/mm ³
VPM.....:	10,4/fl	6,7 a 10,0
Plaquetócrito.....:	0,21%	0,10 a 0,50%
PDW.....:	15,5	15,0 a 17,9%



Assinado Digitalmente


Dra. Julia Cristina da Silva
Biomédica
CRBM - 24963

A interpretação de qualquer teste com finalidade diagnóstica ou prognóstica depende de avaliação conjunta dos dados clínicos e da história médica do paciente.

Responsável Técnico: Bruno Bini Napoleão - CRBM 2121

Endereço: Av. General Vale,350, Bandeirantes.
Telefone:65-99295 3662
CNPJ: 08.555.542

Protocolo : 2504290947549

Data : 29/04/2025

Paciente : CLEITON CEZAR ZONOECE

Nasc. : 21/11/1984 RG : -

CPF : 01241955123

Exame : RX COLUNA LOMBO SACRA AP / PERFIL

Resultado

CORPOS VERTEBRAIS VISUALIZADOS COM MORFOLOGIA E TEXTURA HABITUAIS.
APÓFISES ESPINHOSAS, TRANSVERSAS E PEDÍCULOS SEM ANORMALIDADES.
AUSÊNCIA DE ASSIMETRIAS EVIDENTES OU ESCOLIOSE DA COLUNA.
OSTEOFITOS MARGINAIS INCIPIENTES EM CORPOS VERTEBRAIS.
LINHA DE PESO PROJETADO ANTERIOR A BASE DO SACRO.
REDUÇÃO DO ESPAÇO DISCAL NO NÍVEL L4-L5, COM OSTEÓFITOS MARGINAIS ADJACENTES.
DEMAIS ESPAÇOS DISCAIS DENTRO DOS LIMITES DA NORMALIDADE.
MEGAPOFISE TRANSVERSA à ESQUERDA DE L5 ARTICULADA COM O SACRO.



Dr. Leandro M. Colmanetti

Médico Radiologista CRM 5995 MT RQE 4585 MT

v1.0 Chave: <http://sistema.imaggi.com.br/validar.php?chave=738735183628153169514216338520>

