

Exame n.º :735402

CPF :027.891.651-14
CNPJ :09.136.703/0003-88
Nascimento :07/07/1986
Motivo :Demissional
Repouso :14h
Data do Exame : 29/04/2025

Paciente :Jose Antonio Rodrigues
Razão :TRANSPORTADORA MUNDO NOVO LTDA
Idade : 38 anos
Setor :GERAL
Função :MOTORISTA DE CAMINHAO COM MAIS DE UMA ARTICULACAO

RG :1311680/SESDEC

Orelha Direita



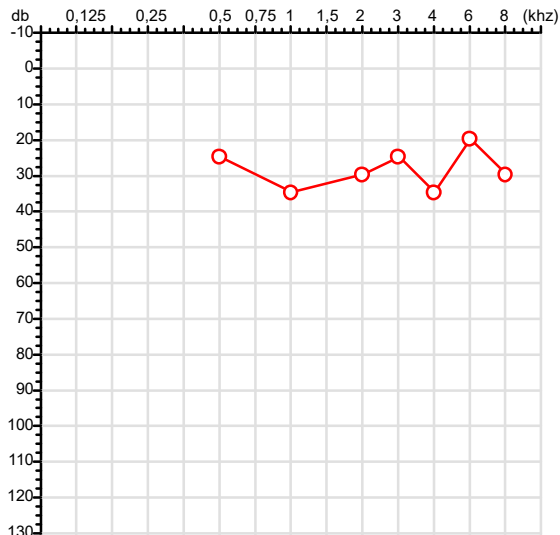

Aérea

Khz	0,25	0,5	1	2	3	4	6	8
OD db	NDG	25	35	30	25	35	20	30

Óssea

Khz	0,25	0,5	1	2	3	4	6
OD db	NDG	NDG	NDG	NDG	NDG	NDG	NDG

Médias Tritonais

Khz	0,5	1	2	=	3	4	6	=
OD db	25	35	30	30	25	35	20	27

Laudo Clínico OD

Perda auditiva de grau leve com configuração ascendente

Classificações: tipo de perda auditiva (Silman e Silvermam - 1997), grau de perda auditiva média 500khz, 1000khz e 2000khz (Lloyd e Kaplan - 1978) e configuração audiométrica (Silman e Silverman - 1997 - adaptada de Carhart, 1945 e Lloyd e Kaplan, 1978)

Audiometria

Orelha Esquerda



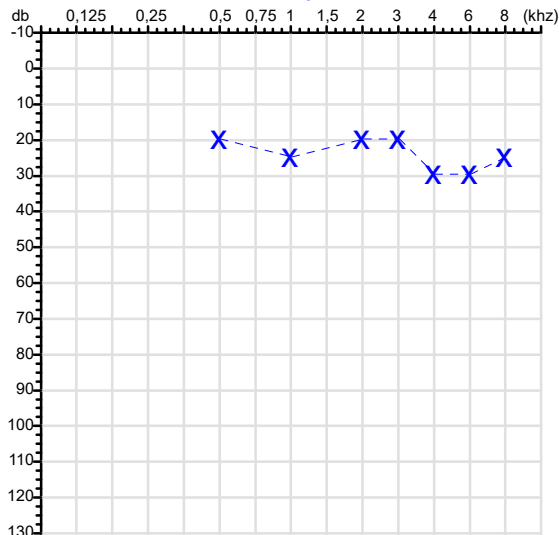

Khz	0,25	0,5	1	2	3	4	6	8
OE db	NDG	20	25	20	20	30	30	25

Khz	0,25	0,5	1	2	3	4	6
OE db	NDG	NDG	NDG	NDG	NDG	NDG	NDG

Khz	0,5	1	2	=	3	4	6	=
OE db	20	25	20	22	20	30	30	27

Laudo Clínico OE

Alteração auditiva

Classificações: tipo de perda auditiva (Silman e Silvermam - 1997), grau de perda auditiva média 500khz, 1000khz e 2000khz (Lloyd e Kaplan - 1978) e configuração audiométrica (Silman e Silverman - 1997 - adaptada de Carhart, 1945 e Lloyd e Kaplan, 1978)

Gabriel H A de Vargas
Médico
CRM-MT 14169

Dr. Gabriel Henrique Angelo de Vargas
CRM-MT 14169
NIS : 271.13887.39-8

Assinatura eletrônica :DBFA221D8ACEC12F52C28DE1977E0B4E

Para validar a assinatura : <https://sistema.hismet.com.br/validacao.php>

Jose Antonio Rodrigues

** Assinado por biometria **

Modelo do Audiometro :AVS500 - VIBRASOM

Última Aferição :12/08/2024



Nome: JOSE ANTONIO RODRIGUES

Data Nasc.: 07/07/1986

Médico: HISMET

CRM: 175069-MT

Data: 29/04/2025

Protocolo: 931132

Exame: RX COLUNA LOMBO-SACRA - 3 INCIDENCIAS

Senha: 664965

RAIO-X COLUNA LOMBO-SACRA

Exame radiográfico evidenciou:

Textura óssea normal.

Corpos vertebrais íntegros e alinhados.

Sacralização de L5, com megapófise transversa articulada à esquerda.

Redução do espaço discal em L5-S1.

rbe

Dr. Raul Bernardo Paniagua Eljach
CRM-MT 8230 RQE N° 4157
Título de Especialista em Radiologia
e Diagnóstico por Imagem.

Para sua maior comodidade, acesse seu exame pelo site www.ceico.com.br com o **Protocolo** e **Senha** disponíveis no cabeçalho do laudo.

Responsável Técnico: Dr. Raul Bernardo P. Eljach CRM 8230-MT
Inscrição Pessoa Jurídica CRM 437-MT

1/1