HISMET - MEDICINA DO TRABALHO
AV. GENERAL MELLO, 227. POÇÃO. CUIABÁ MT
Tel. (65)3321-7051

ID: 735595
Primeiro Nome: CELSO FELIPE
Sobrenome: PEDROSO QUERUBIM
Data: 29/04/2025

Data de nascimento: 28/10/1998
Sexo: Macho
Peso (kg): 80.0
Altura (cm): 195.0



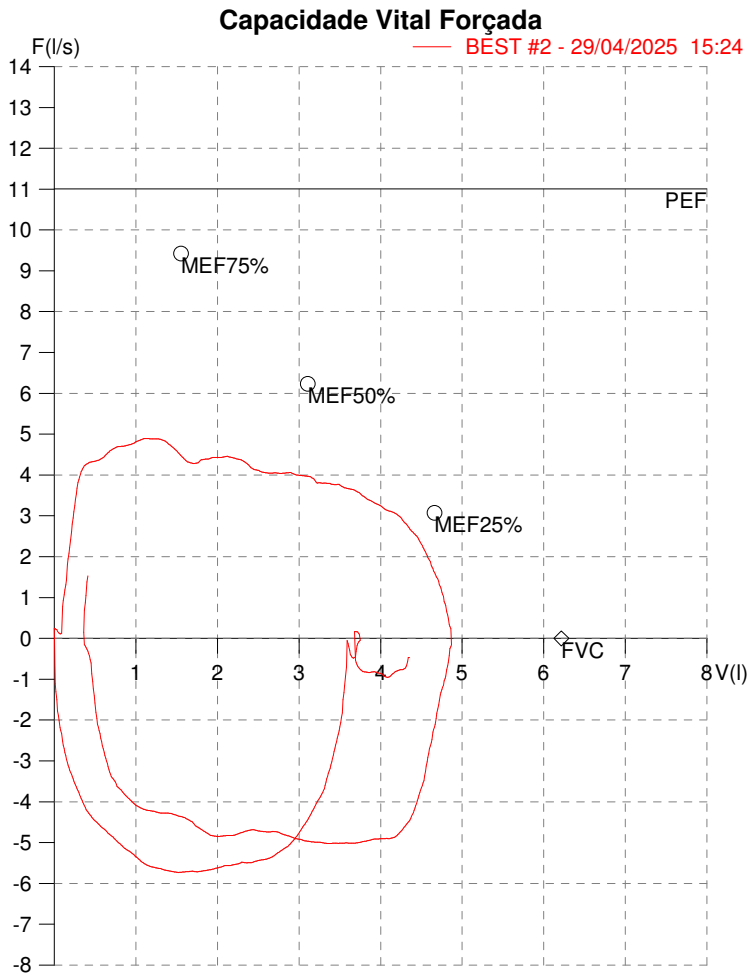

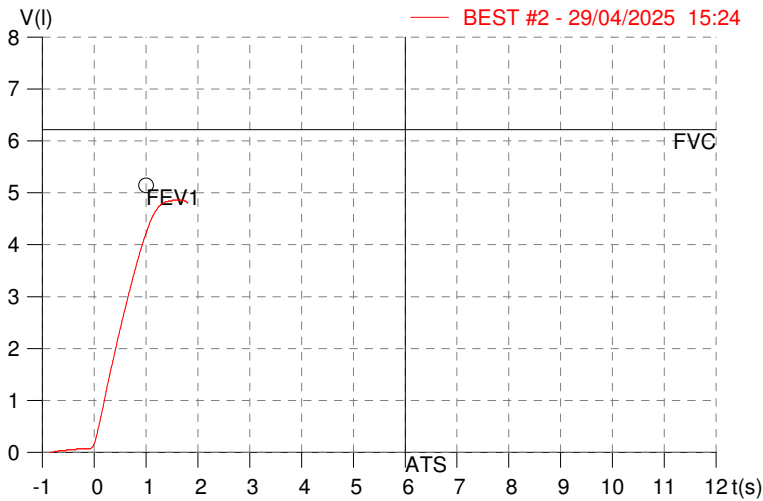

Parâmetro	UM	Descrição
Best FVC	l(btps)	Melhor Capacidade Vital Forçada
FVC	l(btps)	Capacidade Vital Forçada
FEV1	l(btps)	Volume Exp Forçada em 1 seg
PEF	l/sec	Pico de Fluxo expiratório
PIF	l/sec	Pico de Fluxo Inspiratório
FEV1/FVC% %		FEV1 em % da FVC
FEF25-75%	l/sec	Fluxo expiratório médio forçado
MEF75%	l/sec	Fluxo Exp Máx @ 25% FVC
MEF50%	l/sec	Fluxo Exp Máx @ 50% FVC
MEF25%	l/sec	Fluxo Exp Máx @ 75% FVC
FET100%	sec	Tempo de Expiração forçada
PEFr	l/min	Pico de Fluxo expiratório (l/min)

Prev.	BEST#2	% Prev.
6.22	4.88	78.4
6.22	4.88	78.4
5.14	4.18	81.3
11.01	4.89	44.5
	5.02	
82.5	85.7	103.9
5.37	4.17	77.7
9.42	4.89	51.9
6.23	4.13	66.3
3.07	3.64	118.5
	1.5	
660.3	293.6	44.5

Diagnóstico:
Anormalidade Moderada

Impresso 29/04/2025

Protocolo : 250429161812 Data : 29/04/2025
Paciente : CELSO FELIPE PEDROSO QUERUBIM
Nasc. : 28/10/1998 RG : - CPF : 07295347151
Exame : RX COLUNA LOMBO SACRA AP / PERFIL

Resultado

CORPOS VERTEBRAIS VISUALIZADOS COM MORFOLOGIA E TEXTURA HABITUAIS.
APÓFISES ESPINHOSAS, TRANSVERSAS E PEDÍCULOS SEM ANORMALIDADES.
TRANSIÇÃO LOMBOSSACRA DE ASPECTO NORMAL.
AUSÊNCIA DE ASSIMETRIAS EVIDENTES OU ESCOLIOSE DA COLUNA.
REDUÇÃO DO ESPAÇO DISCAL NO NÍVEL L5-S1.
DEMAIS ESPAÇOS DISCAIS DENTRO DOS LIMITES DA NORMALIDADE.



Dr. Leandro M. Colmanetti
Médico Radiologista CRM 5995 MT RQE 4585 MT

v1.0 Chave: <http://sistema.imaggi.com.br/validar.php?chave=162573282507877606809457633887>

