

Exame n.º :736231

CPF :071.859.001-58
CNPJ :29.551.302/0002-10
Nascimento :19/10/2004
Motivo :Admissional
Repouso :14h
Data do Exame : 02/05/2025

Paciente :Ana Carolina Albuquerque da Silva
Razão :SOLPI INSTALACOES INDUSTRIALIZADAS LTDA
Idade : 20 anos
Setor :GERAL
Função :AUXILIAR DE SERVICOS GERAIS

RG :2932667-2/SESP/MT

Audiometria

Orelha Direita



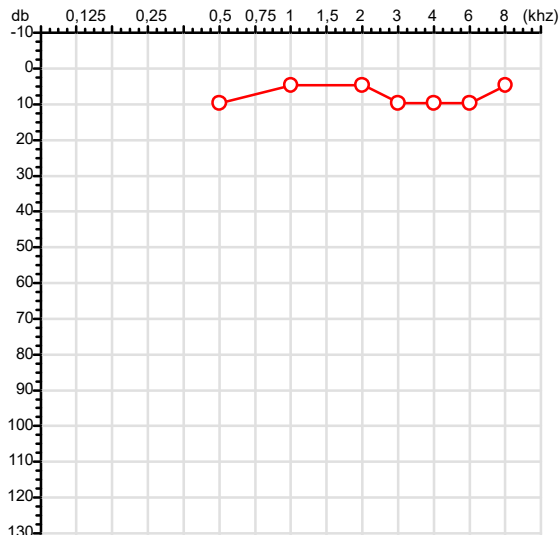

Orelha Esquerda



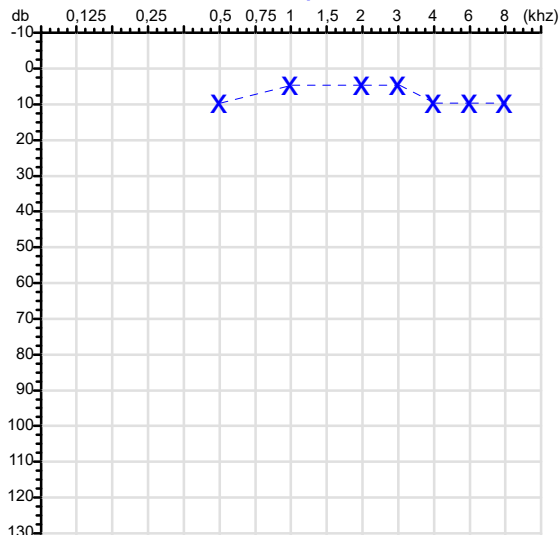

Aérea

Khz	0,25	0,5	1	2	3	4	6	8
OD db	NDG	10	5	5	10	10	10	5

Ossea

Khz	0,25	0,5	1	2	3	4	6
OD db	NDG	NDG	NDG	NDG	NDG	NDG	NDG

Médias Tritonais

Khz	0,5	1	2	=	3	4	6	=
OD db	10	5	5	7	10	10	10	10

Laudo Clínico OD

Audição normal

Classificações: tipo de perda auditiva (Silman e Silvermam - 1997), grau de perda auditiva média 500khz, 1000khz e 2000khz (Lloyd e Kaplan - 1978) e configuração audiométrica (Silman e Silverman - 1997 - adaptada de Carhart, 1945 e Lloyd e Kaplan, 1978)

Khz	0,25	0,5	1	2	3	4	6	8
OE db	NDG	10	5	5	5	10	10	10

Khz	0,25	0,5	1	2	3	4	6
OE db	NDG	NDG	NDG	NDG	NDG	NDG	NDG

Khz	0,5	1	2	=	3	4	6	=
OE db	10	5	5	7	5	10	10	8

Laudo Clínico OE

Audição normal

Classificações: tipo de perda auditiva (Silman e Silvermam - 1997), grau de perda auditiva média 500khz, 1000khz e 2000khz (Lloyd e Kaplan - 1978) e configuração audiométrica (Silman e Silverman - 1997 - adaptada de Carhart, 1945 e Lloyd e Kaplan, 1978)

Emanuel Sempio
Fonoaudiólogo
Audiologia Clínica e Ocupacional
CRFa 5-5297-8

Emanuel Sempio
Fonoaudiólogo
CRFa 5 - 5297 - 8

Assinatura eletrônica :B8AAFA9BF1FEEDFCE67F91897395E50E

Para validar a assinatura : <https://sistema.hismet.com.br/validacao.php>*Ana Carolina Albuquerque da Silva*

** Assinado por biometria **

Modelo do Audiometro :AVS500 - VIBRASOM

Última Aferição :12/08/2024

Protocolo : 2505021141519

Data : 02/05/2025

Paciente : ANA CAROLINA ALBUQUERQUE DA SILVA

Nasc. : 19/10/2004 RG : 2932667-2-SESP/MT

CPF : 07185900158

Exame : RX COLUNA LOMBAR AP/P

Resultado

CORPOS VERTEBRAIS VISUALIZADOS COM MORFOLOGIA E TEXTURA HABITUAIS.

APÓFISES ESPINHOSAS, TRANSVERSAS E PEDÍCULOS SEM ANORMALIDADES.

TRANSIÇÃO LOMBOSSACRA DE ASPECTO NORMAL.

ESPAÇOS DISCAIS DENTRO DOS LIMITES DA NORMALIDADE.

LINHA DE PESO PROJETADO ANTERIOR A BASE DO SACRO.

ASSIMETRIA DO EIXO LONGITUDINAL DA COLUNA LOMBAR COM CONVEXIDADE à ESQUERDA



Dr. Leandro M. Colmanetti

Médico Radiologista CRM 5995 MT RQE 4585 MT

v1.0 Chave: <http://sistema.imaggi.com.br/validar.php?chave=825197349555767277608021348681>

