

Exame n.º :737495

CPF :362.953.611-53
CNPJ :15.473.704/0001-59
Nascimento :25/01/1968
Motivo :Admissional
Repouso :14h
Data do Exame : 07/05/2025

Paciente :MARIONEI VAZ DE PAULA
Razão :CELSO R FERREIRA TRANSPORTES
Idade : 57 anos
Setor :GERAL
Função :MOTORISTA

RG :04824555/SSP

Orelha Direita



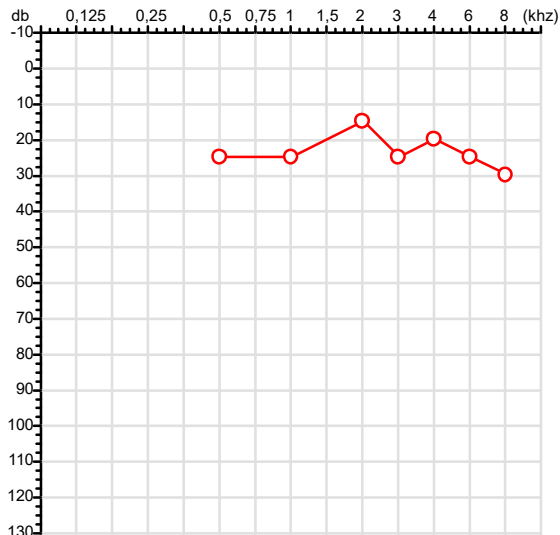

Aérea

Khaz	0,25	0,5	1	2	3	4	6	8
OD db	NDG	25	25	15	25	20	25	30

Óssea

Khaz	0,25	0,5	1	2	3	4	6
OD db	NDG	NDG	NDG	NDG	NDG	NDG	NDG

Médias Tritonais

Khaz	0,5	1	2	=	3	4	6	=
OD db	25	25	15	22	25	20	25	23

Laudo Clínico OD

Alteração auditiva

Classificações: tipo de perda auditiva (Silman e Silvermam - 1997), grau de perda auditiva média 500khz, 1000khz e 2000khz (Lloyd e Kaplan - 1978) e configuração audiométrica (Silman e Silverman - 1997 - adaptada de Carhart, 1945 e Lloyd e Kaplan, 1978)

Audiometria

Orelha Esquerda



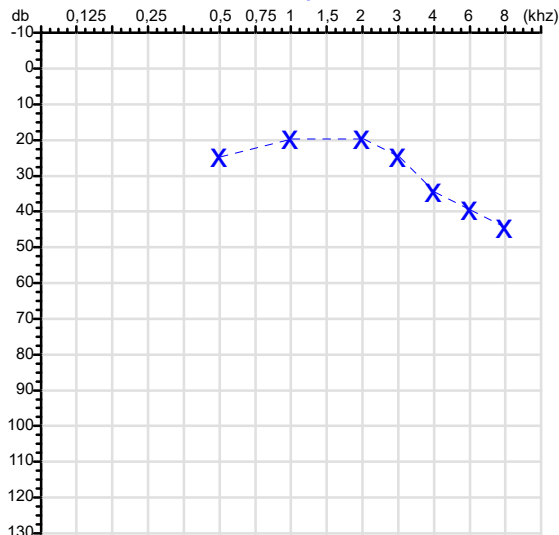

Khaz	0,25	0,5	1	2	3	4	6	8
OE db	NDG	25	20	20	25	35	40	45

Khaz	0,25	0,5	1	2	3	4	6
OE db	NDG	NDG	NDG	NDG	NDG	NDG	NDG

Khaz	0,5	1	2	=	3	4	6	=
OE db	25	20	20	22	25	35	40	33

Laudo Clínico OE

Alteração auditiva

Classificações: tipo de perda auditiva (Silman e Silvermam - 1997), grau de perda auditiva média 500khz, 1000khz e 2000khz (Lloyd e Kaplan - 1978) e configuração audiométrica (Silman e Silverman - 1997 - adaptada de Carhart, 1945 e Lloyd e Kaplan, 1978)

Dr Rafael Correa da Costa
Médico - CRM/MT 8885
Clínica Médica - RQE 6747
Médico do Trabalho - RQE 6179

Dr. Rafael Correa da Costa - 65-3321 7051

CRM-MT 8885 RQE 6179

NIS : 267.88034.91-3

Medico do Trabalho

Assinatura eletrônica :1866C2E116D565CCC2C5336D7301E023

Para validar a assinatura : <https://sistema.hismet.com.br/validacao.php>

Marionei Vaz de Paula

** Assinado por biometria **

Modelo do Audiometro :AVS500 - VIBRASOM

Última Aferição :12/08/2024

Protocolo : 25050912144137

Data : 09/05/2025

Paciente : MARIONEI VAZ DE PAULA

Nasc. : 25/01/1968 RG : 04824555-SSP

CPF : 36295361153

Exame : ELETROENCEFALOGRAMA CLINICO

Resultado

A ATIVIDADE ELÉTRICA CEREBRAL DE REPOUSO MOSTROU-SE SIMÉTRICA ENTRE ÁREAS HOMÓLOGAS, ORGANIZADA, CONSTITUÍDA POR UM RITMO ALFA DOMINANTE, 09-10HZ DE MÉDIA AMPLITUDE, COM PREDOMÍNIO NAS REGIÕES POSTERIO. AUSÊNCIA DE ATIVIDADE EPILEPTIFORME. DURANTE TODO O DECORRER DO EXAME, MESMO COM A ATIVAÇÃO PELA HIPERPNÉIA, NÃO FORAM REGISTRADOS GRAFOELEMENTOS PATOLÓGICOS. ELETROENCEFALOGRAMA DIGITAL, REALIZADO DURANTE VIGÍLIA, EM CONDIÇÕES TÉCNICAS SATISFATÓRIAS.

Impressão diagnóstica

DENTRO DOS PARÂMETROS NORMAIS.

DR. CESAR ANDROLAGE
Neurologista CRM 7432 MT RQE 4011 MT
CRM-MT 7432

v1.0 Chave: <http://sistema.imaggi.com.br/validar.php?chave=344561626037039825033250036158>





ATESTADO DE ACUIDADE VISUAL

CNPJ : 15473704000159 Fantasia : FLEX TRANSPORTES
Razão Social : CELSO R FERREIRA TRANSPORTES
Endereço : R SANTA GENOVEVA N.º S/N Complemento : QUADRA05 BLOCO B1 APT 201 SALA
Cidade / UF : VÁRZEA GRANDE / MT CEP : 78125070ⁿ¹

Funcionário

Nome : Marionei Vaz de Paula Setor: GERAL
CPF : 36295361153 Cargo: MOTORISTA
RG : 04824555 / SSP Nascimento: 25/01/1968

Ficha de Acuidade Visual

Longe

Método de avaliação : Escala Optométrica de Snellen

SEM CORREÇÃO

OD: 20/25

OE: 20/20

COM CORREÇÃO

OD: /

OE: /

Perto

Método de avaliação : Tabela de Jaeger

CORREÇÃO : NÃO

RESULTADO OLHO DIREITO : J1

RESULTADO OLHO ESQUERDO : J1

Teste Cromático

Visão Cromatica: NORMAL

Usa lente/óculos: Não

Várzea Grande 7 de maio de 2025

Resultado: NORMAL

Dr. Rafael Correa da Costa
Médico - CRM-MT 8885
Clínica Médica - RQE 6747
Médico do Trabalho - RQE 6179
Hismet - Medicina do Trabalho - 65-3321 7051

Dr. Rafael Corrêa da Costa
CRM-MT 8885 RQE 6179
NIS 267.88034.91-3

Autenticação Assinatura :4EC078792CF9B8846FD3AA82187F03A5
Para validar a assinatura : <https://sistema.hismet.com.br/validacao.php>

Protocolo : 25050715180237

Data : 07/05/2025

Paciente : MARIONEI VAZ DE PAULA

Nasc. : 25/01/1968 RG : 04824555-SSP

CPF : 36295361153

Exame : ELETROCARDIOGRAMA ECG

Resultado

FC = 82BPM (VARIA DE 50 A 100BPM, DE ACORDO COM AS ÚLTIMAS DIRETRIZES DE ECG DA SBC).

P-R = 0,16S (NORMAL = 0,10 A 0,20S), P SINUSAL (ONDA P SINUSAL SE POSITIVA E, D1, D2, D3, AVF).

QRS = 0,08S (NORMAL = 0,07 A 0,11S) OBS: Q PATOLÓGICA SE AMPLITUDE FOR PELO MENOS 25% DA ONDA R.

QTC = 0,43S (NORMAL = 0,34 A 0,45S P/ HOMENS A 0,47S P/ MULHERES).

RITMO SINUSAL.

SÂQRS = +60° (NORMAL = 0 A 90°, ALGUNS AUTORES CONSIDERAM NORMAL = -30 A +110°).

Impressão diagnóstica

DENTRO DOS PARÂMETROS NORMAIS.

DRA. JAMILA LEITE XAVIER
Cardiologista CRM MT 6422 RQE 4016 MT

Dr. Jamila L. Xavier

v1.0 Chave: <http://sistema.imaggi.com.br/validar.php?chave=349993887480078612696377464047>

CRM-MT 6422

AV. GENERAL MELLO, 227 - POÇÃO - CEP 78015-300 - CUIABÁ - MT

FONE: (65) 3055-2051 - IMAGGI@IMAGGI.COM.BR





Nome: MARIONEI VAZ DE PAULA

Data Nasc.: 25/01/1968

Médico: HISMET

CRM: 175069-MT

Data: 07/05/2025

Protocolo: 933655

Exame: RX COLUNA LOMBO-SACRA - 3 INCIDENCIAS

Senha: 22427

RAIO-X COLUNA LOMBO-SACRA

Exame radiográfico evidenciou:

Textura óssea normal.

Alterações degenerativas com osteófitos nas margens de corpos vertebrais.

Redução dos espaços discais em L2-L3 e L3-L4.

rbe

Dr. Raul Bernardo Paniagua Eljach
CRM-MT 8230 RQE N° 4157
Título de Especialista em Radiologia
e Diagnóstico por Imagem.

Para sua maior comodidade, acesse seu exame pelo site www.ceico.com.br com o **Protocolo** e **Senha** disponíveis no cabeçalho do laudo.

Responsável Técnico: Dr. Raul Bernardo P. Eljach CRM 8230-MT
Inscrição Pessoa Jurídica CRM 437-MT

1/1