



ATESTADO DE ACUIDADE VISUAL

CNPJ : 37457942000103 Fantasia : TRAEI TRANSFORMADORES ELETRICOS
Razão Social : TRAEI TRANSFORMADORES ELETRICOS LTDA
Endereço : RUA N N.º 244 Complemento : QUADRA 17
Cidade / UF : CUIABÁ / MT CEP : 78098400

Funcionário

Nome : Estephane Del Jesus Zacarias Cordero Setor: MEDIA FORCA - PINTURA - MEDIA FORCA
CPF : 11138369209 Cargo: AUXILIAR DE PRODUCAO
RG : / Nascimento: 21/04/2003

Ficha de Acuidade Visual

Longe

Método de avaliação : Escala Optométrica de Snellen

SEM CORREÇÃO

OD: 20/10

OE: 20/10

COM CORREÇÃO

OD: /

OE: /

Perto

Método de avaliação : Tabela de Jaeger

CORREÇÃO : NÃO

RESULTADO OLHO DIREITO : J1

RESULTADO OLHO ESQUERDO : J1

Teste Cromático

Visão Cromatica: NORMAL

Usa lente/óculos: Não

Resultado: NORMAL

Cuiabá 8 de maio de 2025

Dr. João Batista de Almeida
Médico
CRM-MT 15709

Dr. João Batista de Almeida Junior

CRM-MT 15709

Autenticação Assinatura :28DF85ADE12F1A01530234A88345FE98
Para validar a assinatura : <https://sistema.hismet.com.br/validacao.php>

Exame n.º :737724

CPF :111.383.692-09

CNPJ :37.457.942/0001-03

Nascimento :21/04/2003

Motivo :Mudança de Riscos Ocupacionais

Repouso :14h

Data do Exame : 08/05/2025

Paciente :Estephane Del Jesus Zacarias Cordero

Razão :TRAEL TRANSFORMADORES ELETRICOS LTDA

Idade : 22 anos

Cargo :MEDIA FORCA - PINTURA - MEDIA FORCA

Função :AUXILIAR DE PRODUCAO

RG :/

Orelha Direita



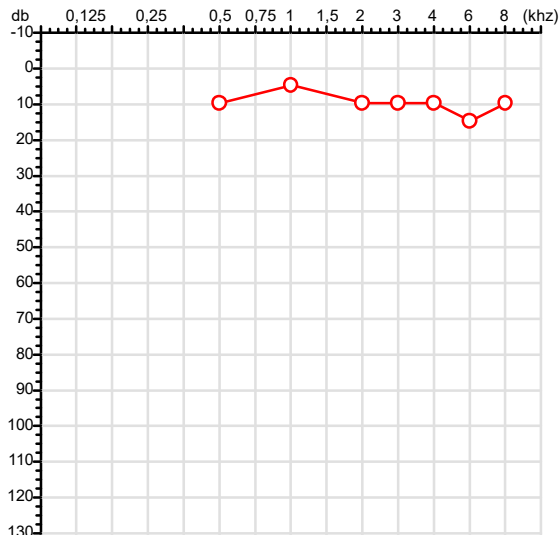

Aérea

KhZ	0,25	0,5	1	2	3	4	6	8
OD db	NDG	10	5	10	10	10	15	10

Ossea

KhZ	0,25	0,5	1	2	3	4	6
OD db	NDG	NDG	NDG	NDG	NDG	NDG	NDG

Médias Tritonais

KhZ	0,5	1	2	=	3	4	6	=
OD db	10	5	10	8	10	10	15	12

Laudo Clínico OD

Audição normal

Classificações: tipo de perda auditiva (Silman e Silvermam - 1997), grau de perda auditiva média 500khz, 1000khz e 2000khz (Lloyd e Kaplan - 1978) e configuração audiométrica (Silman e Silverman - 1997 - adaptada de Carhart, 1945 e Lloyd e Kaplan, 1978)

Audiometria

Orelha Esquerda



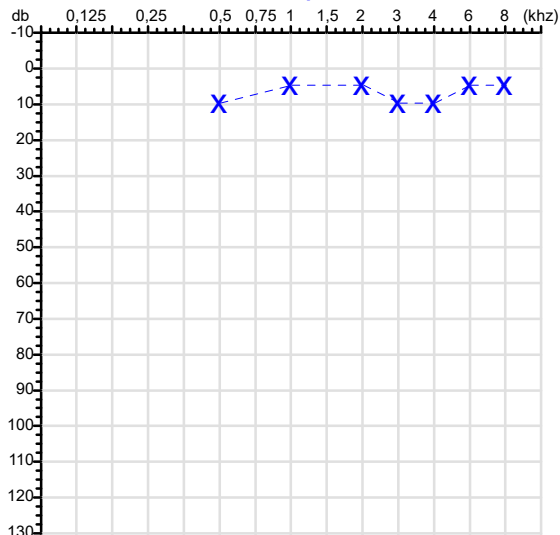

KhZ	0,25	0,5	1	2	3	4	6	8
OE db	NDG	10	5	5	10	10	5	5

KhZ	0,25	0,5	1	2	3	4	6
OE db	NDG	NDG	NDG	NDG	NDG	NDG	NDG

KhZ	0,5	1	2	=	3	4	6	=
OE db	10	5	5	7	10	10	5	8

Laudo Clínico OE

Audição normal

Classificações: tipo de perda auditiva (Silman e Silvermam - 1997), grau de perda auditiva média 500khz, 1000khz e 2000khz (Lloyd e Kaplan - 1978) e configuração audiométrica (Silman e Silverman - 1997 - adaptada de Carhart, 1945 e Lloyd e Kaplan, 1978)

Emanuel Sempio
Fonoaudiólogo
Audiologia Clínica e Ocupacional
CRFa 5-5297-8

Emanuel Sempio

Fonoaudiólogo

CRFa 5 - 5297 - 8

Assinatura eletrônica :06C5348FCE0F7756CE1B672CDEA787A6

Para validar a assinatura : <https://sistema.hismet.com.br/validacao.php>*Estephane Del Jesus Zacarias Cordero*

** Assinado por biometria **

Modelo do Audiometro :AVS500 - VIBRASOM

Última Aferição :12/08/2024

Nome	ESTEPHANIE DEL JESUS ZACARIAS CORDERO		ID1	737724	Sexo	Feminino	Idade	22,0	Peso (kg)	60,00	Altura (cm)	157,0
Agrupamento	--	D.O.B.	21/04/2003	--	BMI (kg/m2)	24,3	Fumante	Não	Anos de Tabag...	--	Cig/Dia	--
Técnico	--	Médico	--	--	Classe 2	--	Etnia	--	Outros/Não Especificado			

CAPACIDADE VITAL FORÇADA	Imprimir Resultado dos testes	Definir previsão	Posição do Teste
	09:30	GLI	SENTADO

		Meas.	Pred	% Pred	z score	
FVC	L	2,61	3,24	81		

FEV1	L	2,29	2,87	80		

FEV1/FVC%	%	87,7	88,9	99		

FEV1/Vcmax%	%	87,7	88,9	99		



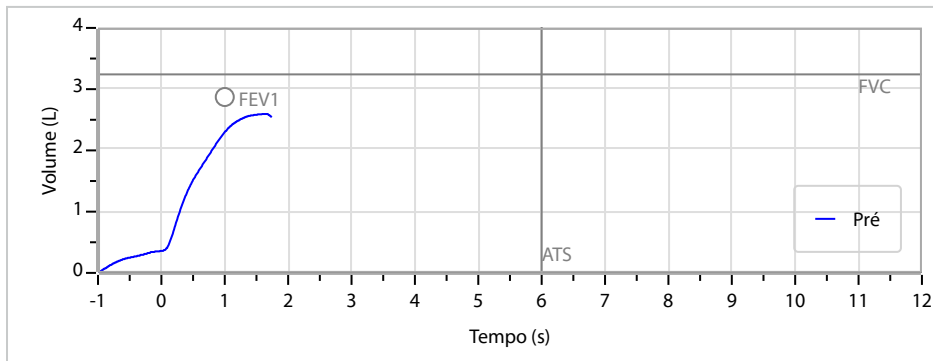

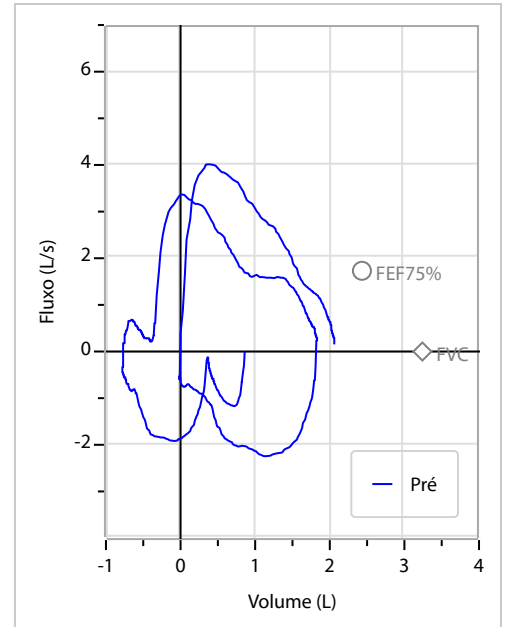

Interpretação

O indivíduo tem uma relação FEV1/FVC% de 87,7% que está dentro do limite normal e um valor FVC de 2,61 L que está abaixo de LLN. Os resultados do teste indicam uma POSSÍVEL RESTRIÇÃO.

Assinatura: _____

Cod.: 527880	Paciente: Estephanie Del Jesus Zacarias Cordero	Sexo: Feminino	Idade: 22 (A)
Atendido em: 08/05/2025	Profissional Solicitante: Dr.(a) Rafael Correa da Costa	Cadastro de Pessoas Físicas: CPF: 11138369209	Convênio: Hismet

HEMOGRAMA

Método: Automação VIDACOUNT 860 Material: PLASMA EDTA Coletado em: 08/05/2025 Liberado em: 09/05/2025 09:23

Eritrograma

		Valores de Referência
Hemácias em milhões/ mm ³:	4,81	3,9 a 5,0/mm ³
Hemoglobina em g/dL.....:	14,7	11,5 a 15,5g/dL
Hematócrito em %.....:	44,1	35,0 a 45,0%
Vol. Glob. Média em fl.....:	91,7	80,0 a 96,0fl
Hem. Glob. Média em pg.....:	30,6	26,0 a 34,0pg
C.H. Glob. Média em g/dL.....:	33,3	31,0 a 36,0g/dL
RDW.....:	13,7	11,0 a 15,0%

Leucograma

				Valores de Referência
Leucócitos.....:	8.200/mm³			3.500 a 10.000/mm ³
Neutrófilos.....:	64,0%	5.248/mm³	50 a 70	2000 a 7000
Blastos.....:	0,0%	0/mm³	0	0
Promielocitos.....:	0,0%	0/mm³	0	0
Mielocitos.....:	0,0%	0/mm³	0	0
Metamielocitos.....:	0,0%	0/mm³	0	0
Bastões.....:	0,0%	0/mm³	0 a 6	0 a 600
Segmentados.....:	64,0%	5.248/mm³	50 a 70	2000 a 7000
Eosinófilos.....:	2,4%	197/mm³	2 a 4	80 a 600
Basófilos.....:	0,4%	33/mm³	0 a 2	0 a 200
Linfócitos típicos.....:	30,2%	2.476/mm³	25 a 35	1000 a 3500
Linfócitos atípicos.....:	0,0%	0/mm³	0	0
Monócitos.....:	3,0%	246/mm³	2 a 10	400 a 1000

Plaquetas

Plaquetas.....:	466.000/mm³	150.000 a 450.000/mm ³
VPM.....:	13,4/fl	6,7 a 10,0
Plaquetócrito.....:	0,62%	0,10 a 0,50%
PDW.....:	18,8	15,0 a 17,9%



Assinado Digitalmente


Dra. Julia Cristina da Silva
Biomédica
CRBM - 24963

A interpretação de qualquer teste com finalidade diagnóstica ou prognóstica depende de avaliação conjunta dos dados clínicos e da história médica do paciente.

Responsável Técnico: Bruno Bini Napoleão - CRBM 2121

Endereço: Av. General Vale,350, Bandeirantes.
Telefone:65-99295 3662
CNPJ: 08.555.142

Protocolo:2505081043489

Data:08/05/2025

Paciente:ESTEPHANIE DEL JESUS ZACARIAS CORDERO

Nasc.:21/04/2003 RG :-

CPF:11138369209

Exame :RX COLUNA LOMBO SACRA AP / PERFIL

Resultado

CORPOS VERTEBRAIS VISUALIZADOS COM MORFOLOGIA E TEXTURA HABITUAIS.
APÓFISES ESPINHOSAS, TRANSVERSAS E PEDÍCULOS SEM ANORMALIDADES.
TRANSIÇÃO LOMBOSSACRA DE ASPECTO NORMAL.
ESPAÇOS DISCAIS DENTRO DOS LIMITES DA NORMALIDADE.
AUSÊNCIA DE ASSIMETRIAS EVIDENTES OU ESCOLIOSE DA COLUNA.
LINHA DE PESO PROJETADO ANTERIOR A BASE DO SACRO.



Dr. Leandro M. Colmanetti

Médico Radiologista CRM 5995 MT RQE 4585 MT

v1.0 Chave:<http://sistema.imaggi.com.br/validar.php?chave=634130787000323956085641568590>



Protocolo : 2505081039379

Data : 08/05/2025

Paciente : ESTEPHANIE DEL JESUS ZACARIAS CORDERO

Nasc. : 21/04/2003 RG : -

CPF : 11138369209

Exame : RX TORAX PA

Resultado

OSSOS COM MORFOLOGIA E TEXTURA NORMAIS.

MEDIASTINO CENTRADO E SEM MASSAS VISÍVEIS NA SUA TOPOGRAFIA.

HILOS E TRAMA VASCULAR PULMONAR DE ASPECTO HABITUAL.

IMAGEM NODULAR RADIOPACA MEDINDO 0,5 CM NO TERÇO MÉDIO PULMONAR DIREITO.

CAMPOS PLEUROPULMONARES COM TRANSPARÊNCIA SATISFATÓRIA.

CÚPULAS DIAFRAGMÁTICAS DE CONTORNOS NÍTIDOS E SEIOS COSTOFRÊNICOS LIVRES.

ÁREA CARDÍACA NOS LIMITES DA NORMALIDADE.



Dr. Leandro M. Colmanetti

Médico Radiologista CRM 5995 MT RQE 4585 MT

v1.0 Chave: <http://sistema.imaggi.com.br/validar.php?chave=344108235158313954417738898591>

